



Paciente: Natalino Azevedo Oliveira
Data Nasc.: 28/12/1983 Idade: 40a.7m.
Data Ex.: 22/08/2024
Doutor: Mariana Sá
Nº Pedido: 18604

Ide:Face
IMAGEM DIAGNÓSTICA E ESTUDO DA FACE



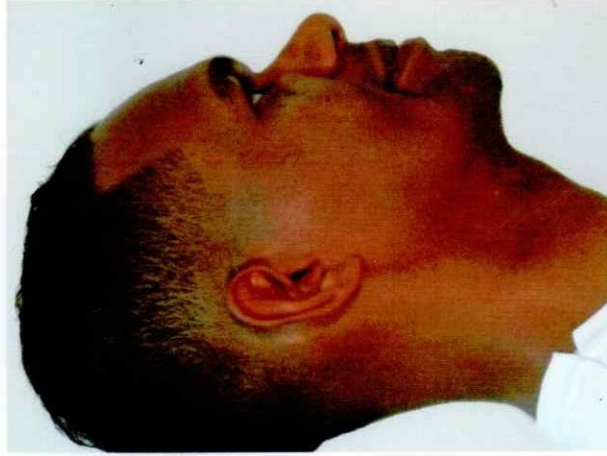

Fotografia Perfil



Fotografia Sorriso



Fotografia Frontal



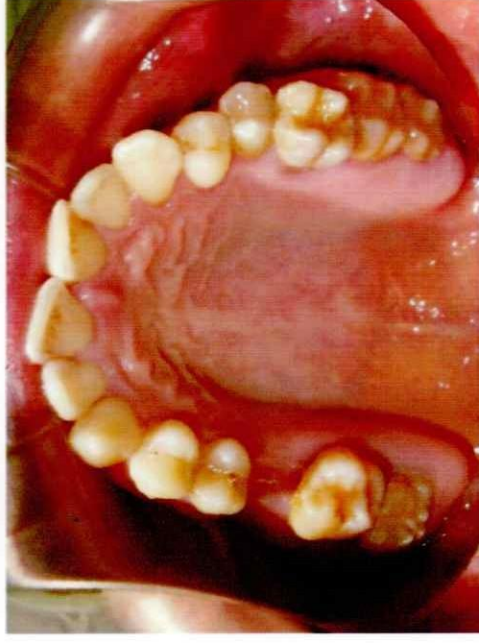

Oclusal Superior



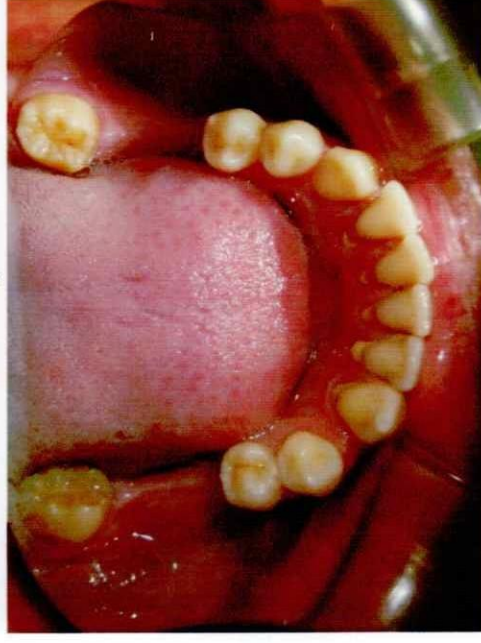

Oclusal Inferior



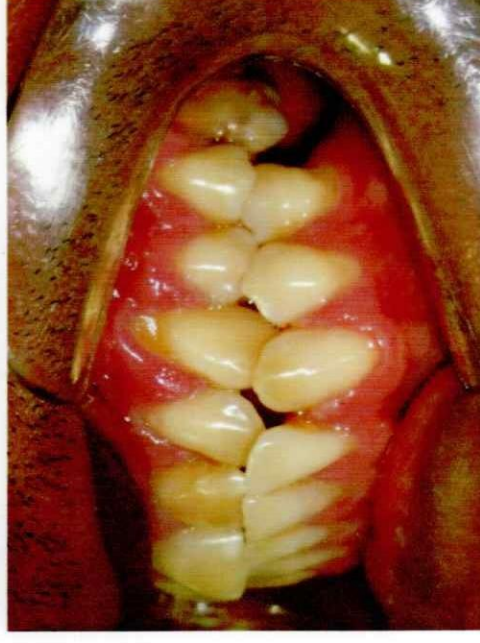

Intra-Oral-Esquerda



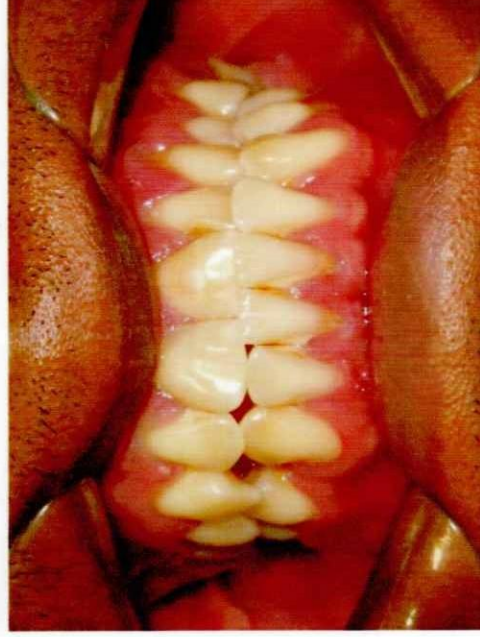

Intra-Oral-Frontal



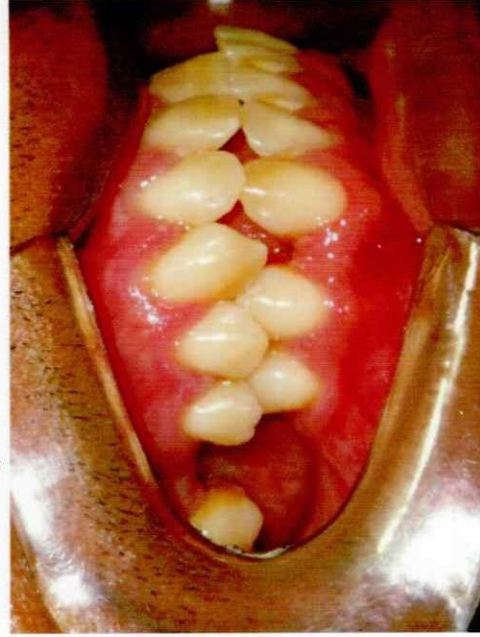

Intra-Oral-Direita

03XC 50108154: Scan: 16:11:43, Aspecto



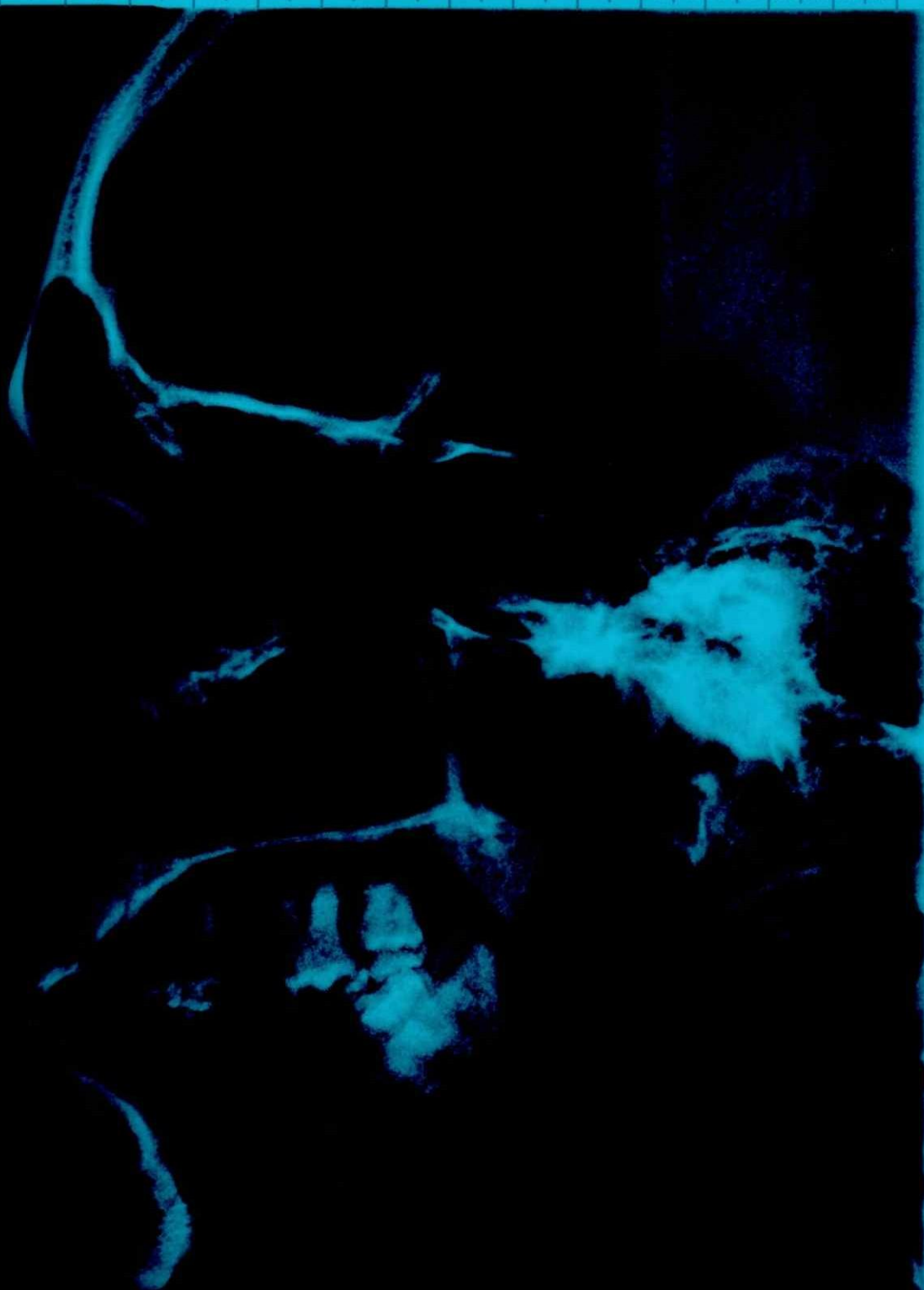

Pont. 50108154 16 11 43

SIDE XIX XC 5 93



Paciente: Natalino Azevedo Oliveira
Nasc. [idade]: 28/12/1983 [40a. 7m]
Doutor(a): Mariana Sá

OS: 18604
Sexo: Masculino
Data: 22/08/2024



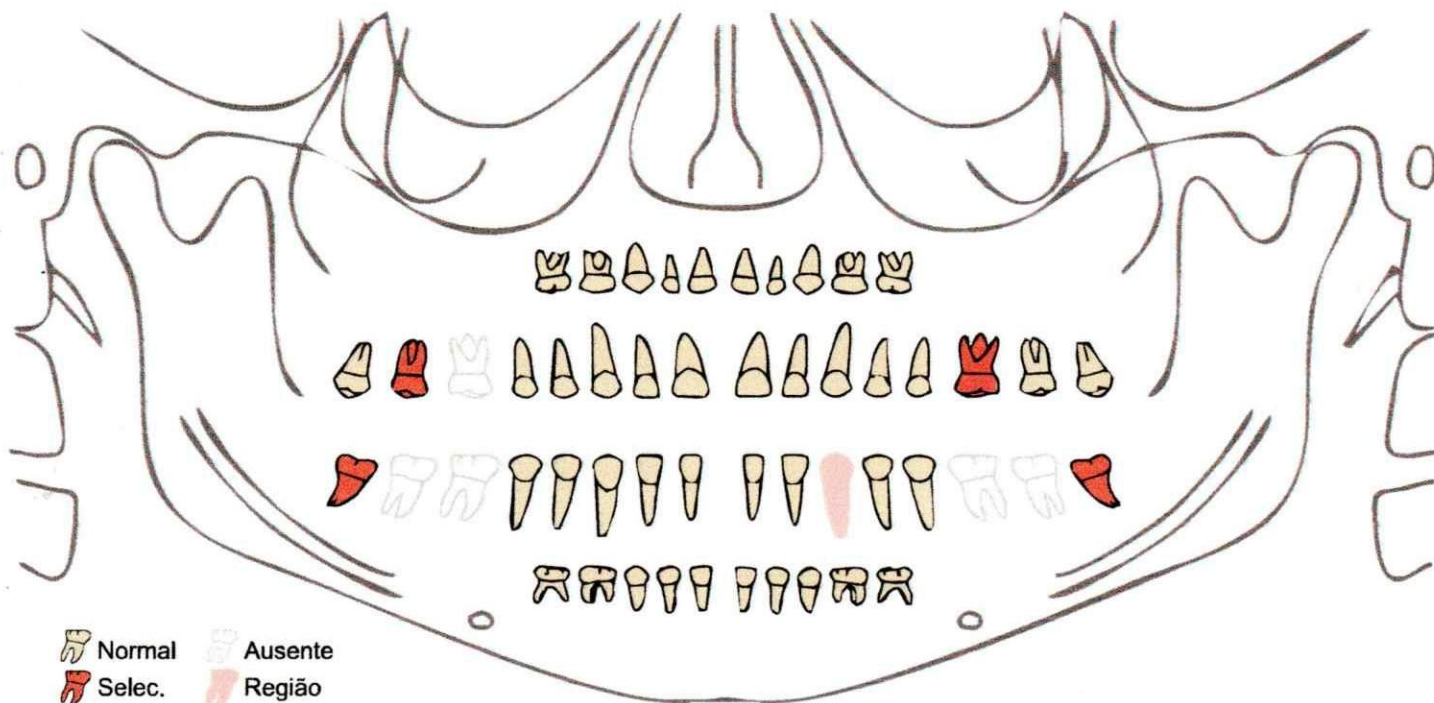

Estruturas ósseas bem conservadas e sem alterações patológicas visíveis nesse exame.
Espessamento de Mucosa no Seio Maxilar esquerdo.
Processos condilares da mandíbula sem alterações anatômicas/patológicas visíveis nesse exame.
Perda óssea (horizontal) em ambas as arcadas.
Cálculo presente. Observar condição periodontal.
Dente Ausente 16; 37; 36; 46; 47.
Dente mesioangulado 38; 48.
Extrusão dente 17; 26.
Canal obturado no dente 26.
Rarefação Óssea Periapical Circunscrita no dente 26. Em regressão??
Diastemas na Arcada Inferior
Esclerose Óssea na região mesial ao dente 33.

Mariana Sá
CRM - 3805
CPF: 006.101.424-53

Paciente: Natalino Azevedo Oliveira

Idade: 40 anos e 7 meses

Sexo: Masculino

Doutor(a): Mariana Sá

Data: 22/08/2024



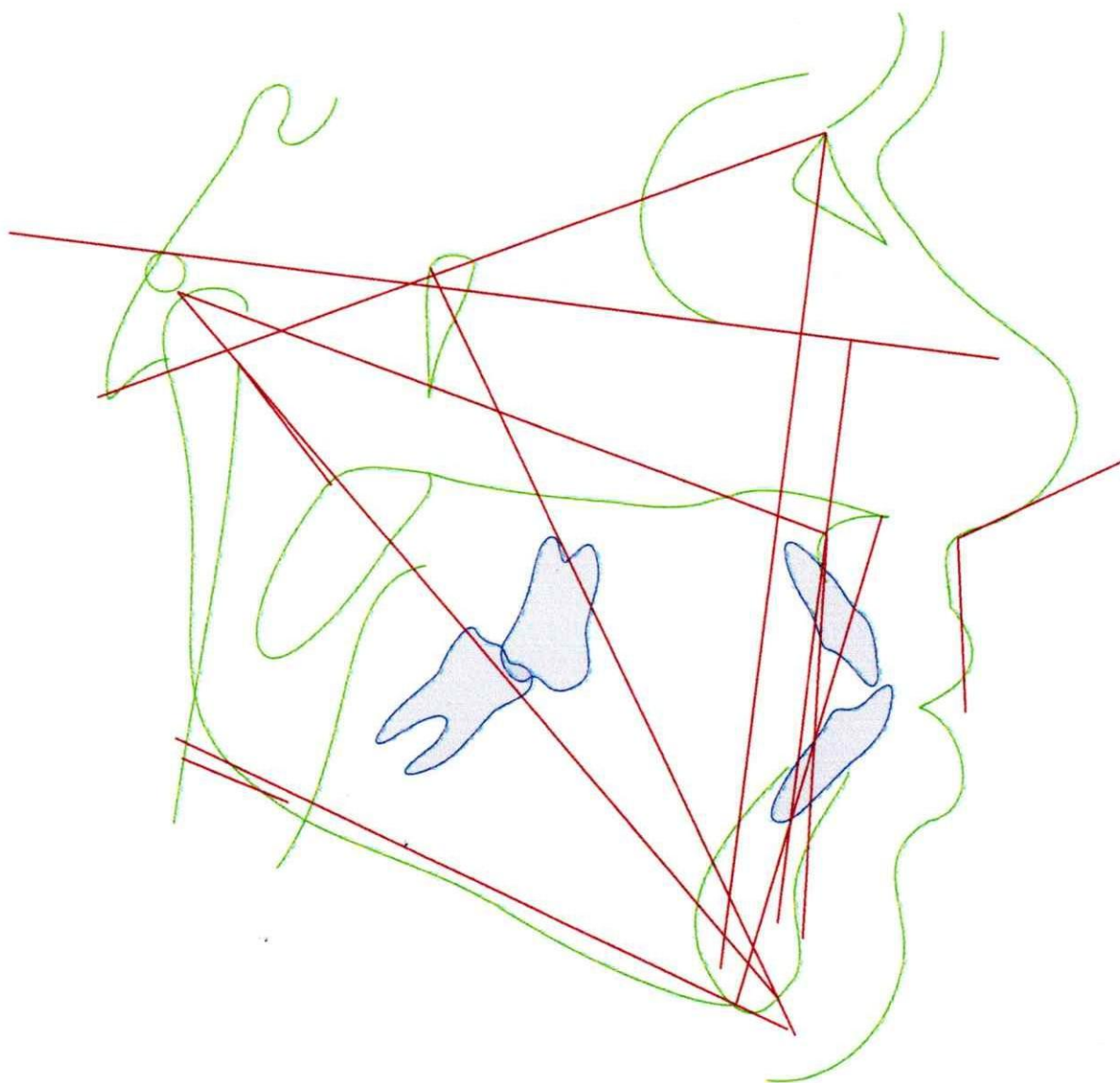

Paciente: Natalino Azevedo Oliveira

Idade: 40 anos e 7 meses

Sexo: Masculino

Doutor(a): Mariana Sá

Data: 22/08/2024



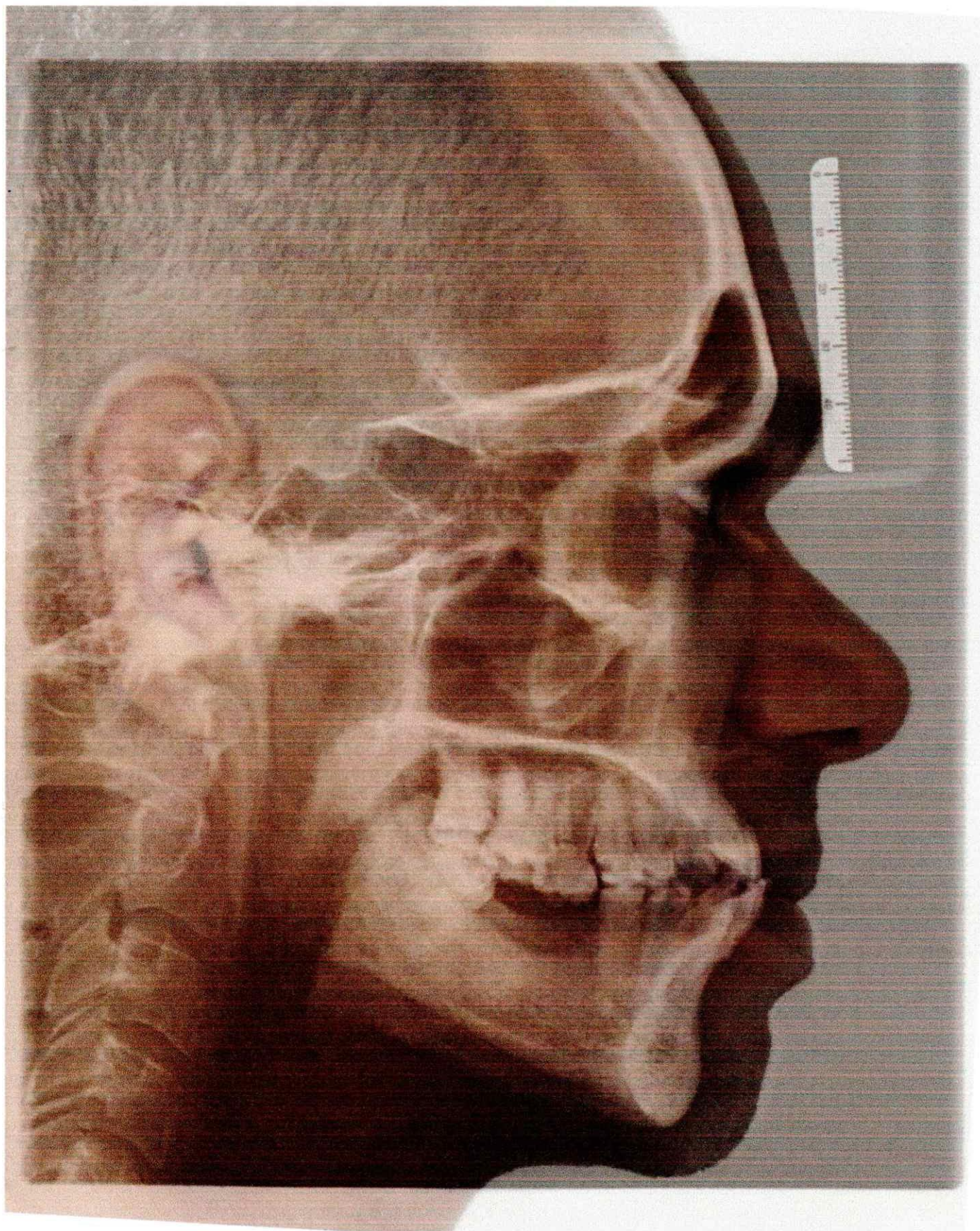

Paciente: Natalino Azevedo Oliveira

Idade: 40 anos e 7 meses

Sexo: Masculino

Doutor(a): Mariana Sá

Data: 22/08/2024

Fatores	Valor obtido	Norma/Classif.	Desvios
Maxila x Base do Crânio			
1 A-N Perpendicular	6.64 mm	1.10 ± 2.70	++
2 Prn.(Sn-Ls)	112.49 gr	104.40 ± 12.50	
Maxila x Mandíbula			
3 Co-Gn	120.57 mm	113 - 116	-
4 Co-A	90.20 mm	99.80 ± 6.00	-
5 Diferença Mx - Md	30.37	34.50 ± 4.00	-
6 Ena-Me	66.32 mm	63 - 64	-
7 (Po-Or).(Go-Me)	18.07 gr	21.30 ± 3.90	
8 (Ba-N).(Ptm-Gn)	5.59 gr	0.50 ± 3.50	+
Mandíbula x Base do Crânio			
9 Pog-N Perpendicular	10.12 mm	-0.30 ± 3.80	++
Dentes			
10 Sf1/-A Perpendicular	9.15 mm	5.30 ± 2.00	+
11 Iii-(A-Pog)	9.45 mm	2.30 ± 2.40	++
Vias Aéreas			
12 Nfa-Nfp	20.00 mm	17.40 ± 4.30	
13 Bfa-Bfp	15.09 mm	13.50 ± 4.30	

Diagnóstico Sumário

A-N Perpendicular: Protrusão maxilar

Prn.(Sn-Ls): Bom ângulo

Pog-N Perpendicular: Protrusão mandibular

Sf1/-A Perpendicular: Protrusão incisiva

Iii-(A-Pog): Protrusão inc. inf.

Paciente: Natalino Azevedo Oliveira

Idade: 40 anos e 7 meses

Sexo: Masculino

Doutor(a): Mariana Sá

Data: 22/08/2024



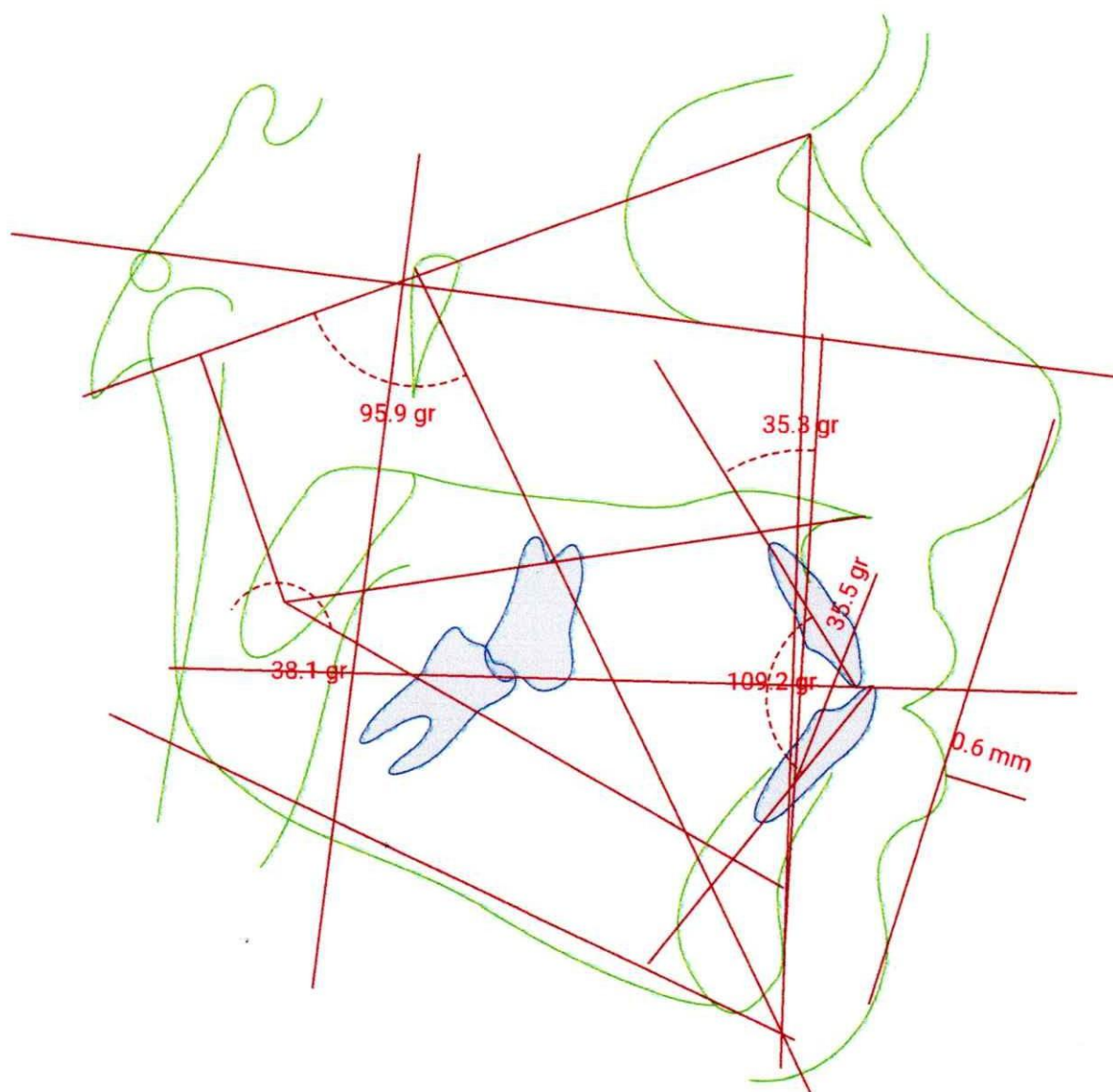

Paciente: Natalino Azevedo Oliveira

Idade: 40 anos e 7 meses

Sexo: Masculino

Doutor(a): Mariana Sá

Data: 22/08/2024

Fatores	Valor obtido	Norma/Classif.	Desvios
Campo I - Problemas Dentários			
1 Relação Molar	9.98 mm	-3.00 ± 3.00	++++
2 Relação Canina	3.20 mm	-2.00 ± 3.00	+
3 Trespasse Horizontal	-2.21 mm	2.50 ± 2.50	-
4 Trespasse Vertical	0.46 mm	2.50 ± 2.50	
5 Extrusão Incisiva Inferior	0.22 mm	1.25 ± 2.00	
6 Ângulo Interincisal	109.17 gr	130.00 ± 6.00	--
Campo II - Problemas Esqueléticos			
7 Convexidade do Ponto A	1.61 mm	1.78 ± 2.00	
8 Altura Facial Inferior	38.14 gr	45.00 ± 3.00	--
Campo III - Dentadura em Relação ao Esqueleto			
9 Posição Molar Superior	17.25 mm	13.08 ± 3.00	+
10 Protrusão Incisivo Inferior	9.45 mm	2.00 ± 2.00	+++
11 Protrusão Incisivo Superior	7.26 mm	3.50 ± 2.50	+
12 Inclinação Incisivo Inferior	35.54 gr	22.00 ± 4.00	+++
13 Inclinação Incisivo Sup.	35.29 gr	28.00 ± 4.00	+
14 Pl. Oclusal/Ramo Mand.- Xi	-8.87 mm	0.04 ± 3.00	--
15 Inclinação Plano Oclusal	28.15 gr	23.04 ± 4.00	+
Campo IV - Problemas Estéticos			
16 Protrusão Labial Inferior	0.55 mm	-1.78 ± 2.00	+
17 Comprimento Lábio Superior	25.42 mm	24.00 ± 2.00	
18 Comissura Labial/P.Oclusal	2.71 mm	-3.39 ± 2.00	+++
Campo V - Relação Crânio-Facial			
19 Profundidade Facial	95.54 gr	87.36 ± 3.00	++
20 Ângulo do Eixo Facial	95.88 gr	90.00 ± 3.00	+
21 Cone Facial	66.39 gr	68.00 ± 3.50	
22 Profundidade da Maxila	97.30 gr	90.00 ± 3.00	++
23 Altura Maxilar	51.74 gr	53.43 ± 3.00	
24 Altura Facial Total	54.77 gr	60.00 ± 3.00	-
25 Plano Palatal	1.86 gr	1.00 ± 3.50	
26 Ângulo do Plano Mandibular	18.07 gr	25.64 ± 4.50	-
Campo VI - Estruturas Esqueléticas Internas			
27 Deflexão Craniana	27.15 gr	27.00 ± 3.00	
28 Comprimento Craniano Ant.	59.56 mm	55.87 ± 2.50	+
29 Altura da Face Posterior	66.93 mm	55.87 ± 3.50	+++
30 Posição do Ramo	77.00 gr	76.00 ± 3.00	
31 Localização do Pório	-33.13 mm	-39.04 ± 2.00	++
32 Arco Mandibular	41.47 gr	26.54 ± 4.00	+++

	Fatores	Valor obtido	Norma/Classif.	Desvios
33	Comprimento do Corpo	74.94 mm	66.73 ± 2.50	+++

Diagnóstico Sumário

Relação Molar: Classe II

Relação Canina: Classe III

Convexidade do Ponto A: Perfil reto

Protrusão Incisivo Superior: Protrusão inc. sup.

Inclinação Incisivo Inferior: Protrusão inc. inf.

Protrusão Labial Inferior: Protrusão

Profundidade Facial: Protrusão mandibular

Profundidade da Maxila: Protrusão maxilar

Comprimento Craniano Ant.: Grande

Tipo Facial

Ângulo do Eixo Facial	Provertido
Altura Facial Total	Provertido
Altura da Dentição	Provertido

Cálculo do VERT

2.48 => Braqui Severo

Paciente: Natalino Azevedo Oliveira

Idade: 40 anos e 7 meses

Sexo: Masculino

Doutor(a): Mariana Sá

Data: 22/08/2024



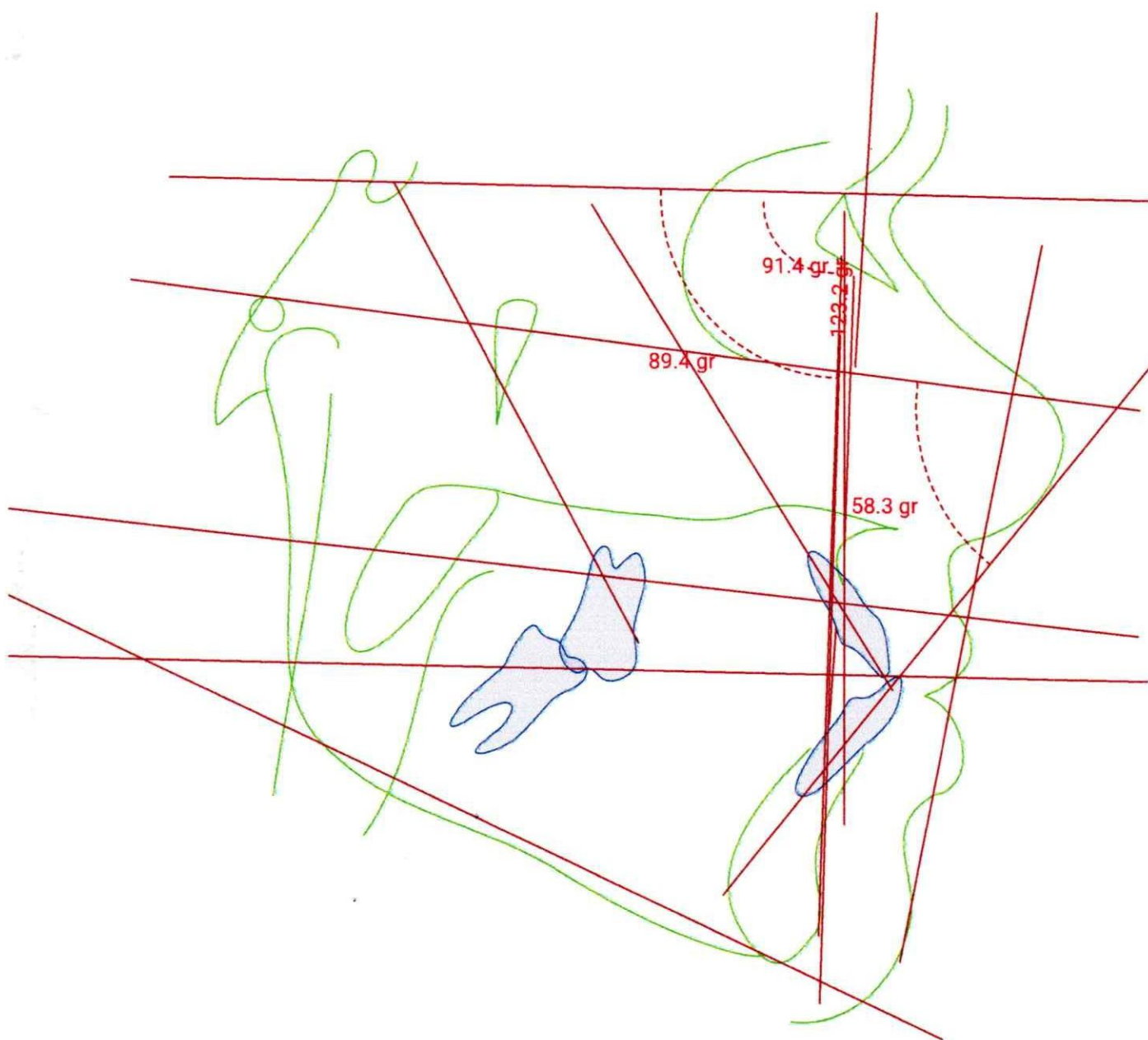

Paciente: Natalino Azevedo Oliveira

Idade: 40 anos e 7 meses

Sexo: Masculino

Doutor(a): Mariana Sá

Data: 22/08/2024

	Fatores	Valor obtido	Norma/Classif.	Desvios
1	(N-Pog).(Po-Orb)	84.46 gr	88.00 ± 1.00	---
2	N-A.Pog	3.51 gr	0.00 ± 2.00	+
3	S-N.A	91.38 gr	82.00	
4	S-N.B	89.37 gr	80.00	
5	A-N.B	2.01 gr	2.00	
6	S-N.D	85.87 gr	76.00	
7	S-N.Gn	60.62 gr	67.00	
8	S-N.Ocl	0.13 gr	14.00	
9	(S-N).(Go-Me)	23.99 gr	32.00	
10	(Go-Gn).Ocl	21.88 gr	18.00	
11	1/.1	109.17 gr	131.00	
12	1/.NS	123.16 gr	103.00	
13	/1-Orbita	8.16 mm	5.00	
14	1/.NA	31.78 gr	22.00	
15	1/-NA	7.06 mm	4.00	
16	/1.NB	37.04 gr	25.00	
17	/1-NB	10.77 mm	4.00	
18	/1.NPog	10.47 mm	0.00	
19	H.(N-B)	9.25 gr	10.50 ± 1.50	
20	H-Nariz	8.02 mm	10.00 ± 1.00	-
21	Pog-NB	0.44 mm	0.00	
22	Eminência Mentoniana	6.08 mm	7.00 ± 1.00	
23	FMIA	58.26 gr	68.00	
24	FMA	18.07 gr	25.00	
25	IMPA	103.68 gr	87.00	
26	TPI	-1.26 mm	0.00	
27	/1-Linha I	-9.93 mm	0.00	
28	(Go-Me).(V-T)	79.83 gr	72.00	
29	F.(V-T)	82.11 gr	81.00	
30	A-(V-T)	-3.50 mm	3.00	
31	lii-(V-T)	9.60 mm	6.00	
32	H.(V-T)	3.94 gr	5.00	
33	DC (Vigorito)	9.05 mm	0.00	

Diagnóstico Sumário

N-A.Pog: Perfil convexo

S-N.A: Protrusão maxilar

S-N.B: Protusão mandibular

A-N.B: Cl I esquelética

1/.NA: Inclinação Superior

/1.NB: Inclinação Superior