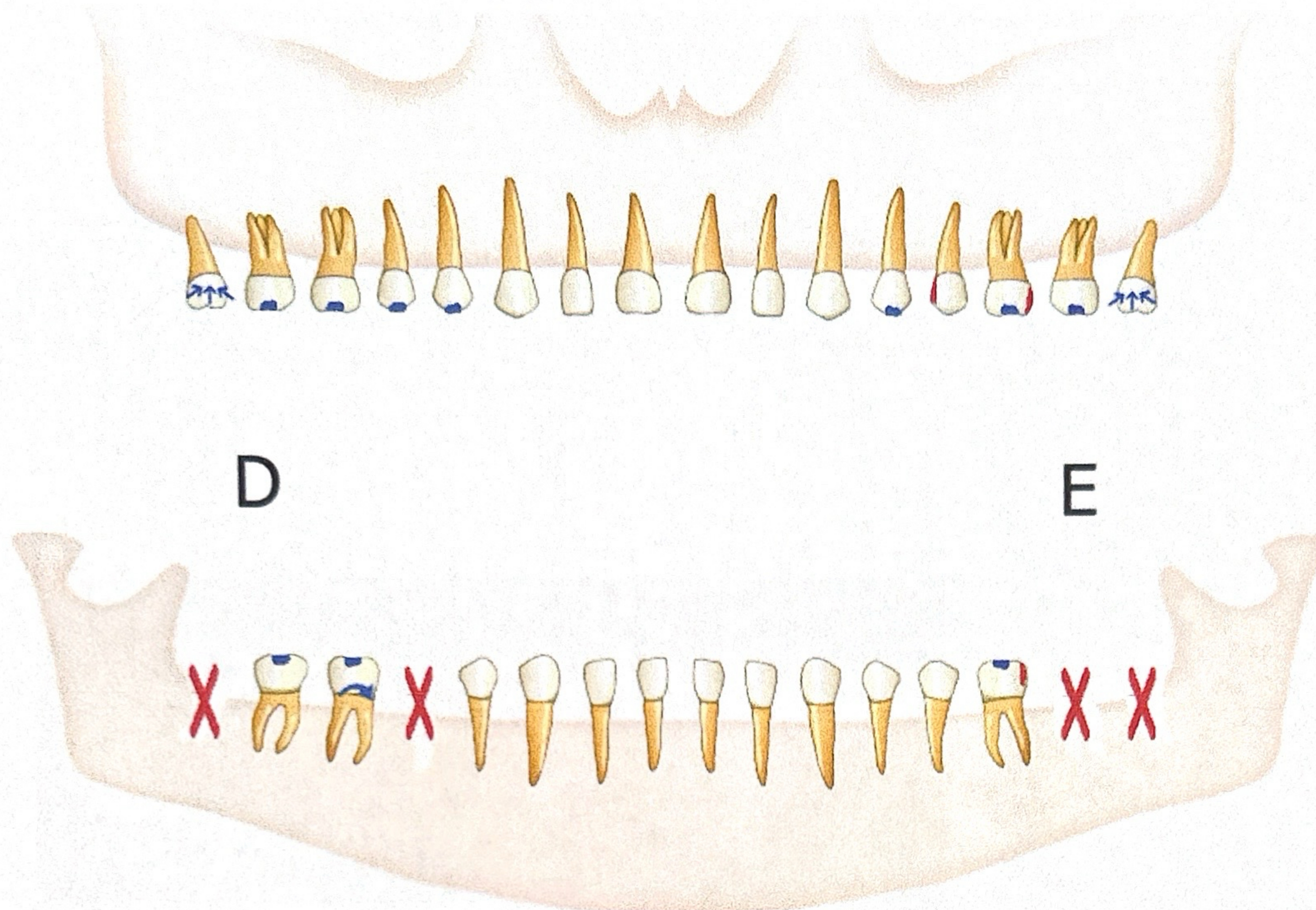




Laudo Radiográfico

X Ausência de Elemento Dental: Dente(s) 37, 38, 45, 48

Imagem radiolúcida sob restauração: 26, 47

  Mesio Angular : 46

  Dente incluído/ impactado/semi-erupcionado: 18, 28

X Dentes decíduos ausentes: 51, 52, 53, 54, 55, 61, 62, 63, 64, 65, 71, 72, 73, 74, 75, 81, 82, 83, 84, 85

  Imagem Radiolúcida na Distal da Coroa: 26, 36

Contenção: 31, 32, 33, 41, 42, 43

  Imagem Radiolúcida na Mesial da Coroa: 25

  Restauração / Imagem Radiopaca na região de coroa: 14, 15, 16, 17, 24, 26, 27, 36, 46, 47

Observa-se imagem radiolúcida projetada na cervical do elemento. Sugere-se acompanhamento.: 26, 46

Sugere-se avaliação física/clínica.: 25, 47

Observações

- Indica-se RX interproximal dos elementos posteriores.

Dr. Pedro Sakamoto

CROSP: 153829