

Paciente: **VALMIR NUNES DA SILVA**

Data: **17/08/2021**

Hora: 15:52

Indicação: **IVONE XAVIER**

Idade: 49a 3m

Exames: **PANORÂMICA; PERIAPICAL.**



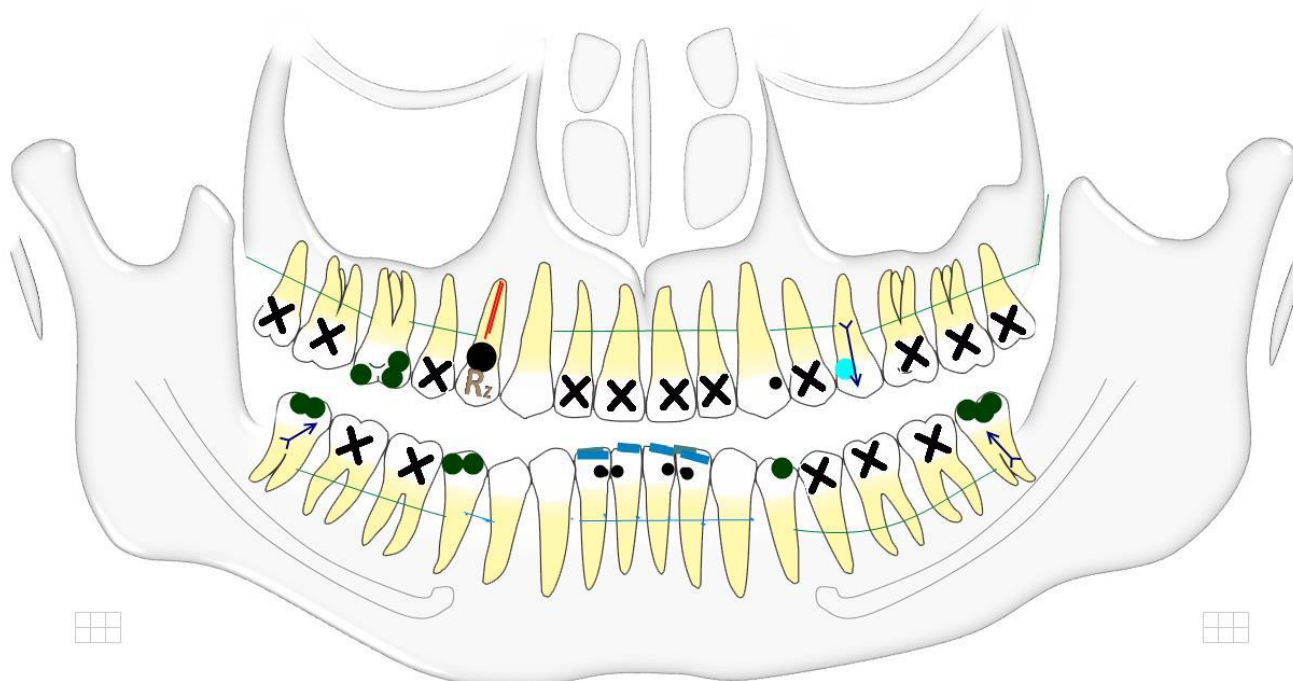

- ✗ Ausência do(s) dente(s): 11 , 12 , 15 , 17 , 18 , 21 , 22 , 24 , 26 , 27 , 28 , 35 , 36 , 37 , 46 , 47 .
- Calcificação pulpar avançada (fisiológica) no(s) dente(s): 31 , 32 , 41 , 42
- Conduto(s) obturado(s) no(s) dente(s): 14 raiz
- Dentes com desgastes de bordos incisais: 31 , 32 , 41 , 42
- Mesiangulação do(s) dente(s): 25 , 38 , 48
- Nível baixo das cristas ósseas alveolares com margens corticalizadas .Sugere-se avaliação periodontal e pesquisar história clínica regressa de tratamento periodontal .: 31 , 32 , 33 , 41 , 42 , 43 , 44 , 45
- Nível ósseo alveolar conforme o odontograma



LAUDO RADIOGRÁFICO

PAULO DE TARSO RADIOLOGIA ODONTOLÓGICA

■ Radiolúcidez sugestivo (suspeita) de cárie em dentina no(s) dente(s): 14 raiz, 23 distal, 31 distal, 32 mesial, 41 distal, 42 mesial

Rz Raiz residual do(s) dente(s): 14 .

■ Restauração metálica: 16 , 34 , 38 , 45 , 48

■ Restauração plástica: 25 .

Paciente: **VALMIR NUNES DA SILVA**

Data: **17/08/2021**


Dr. Paulo Tarso Ribeiro
Radiologista
CRO - DF 4358
CRO - GO 8810/2150 IE