

Paciente : ELISANGELA ALVES DA SILVA

Nascimento : 12.08.1982 (39a 1m)

Data : 25.09.2021 Tel: (11) / (11) 945431:

Dentista : Dr(a) BRUNA POLLI RIBEIRO

O.S. : 21138559





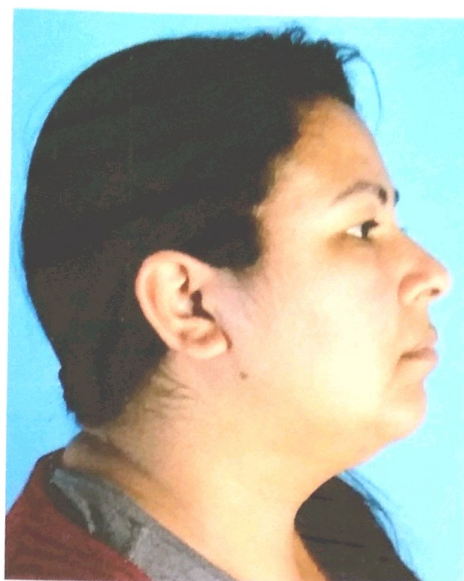

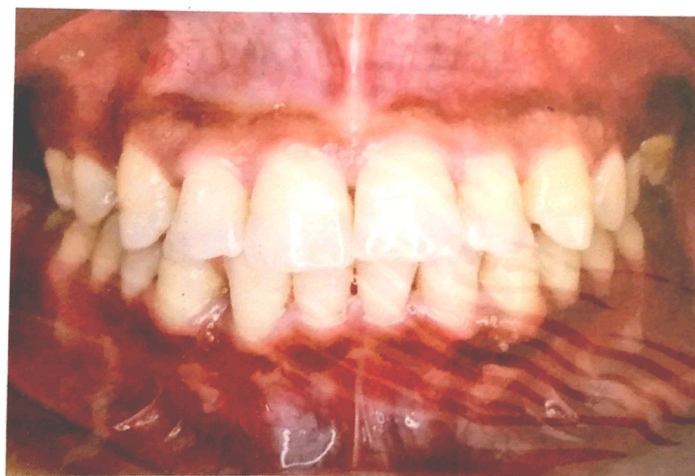

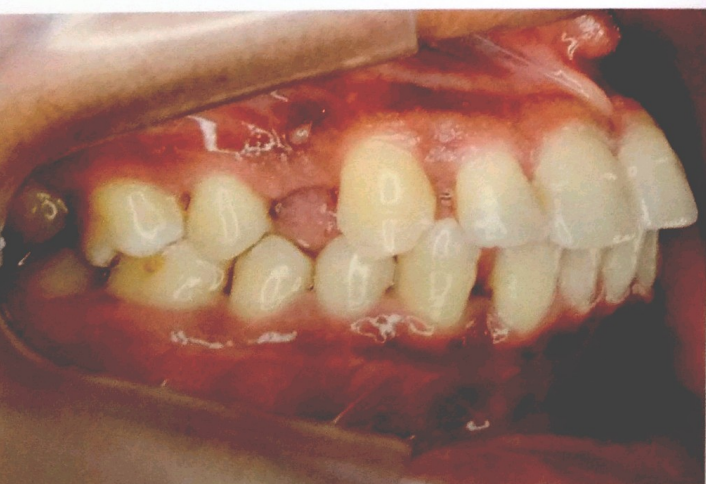

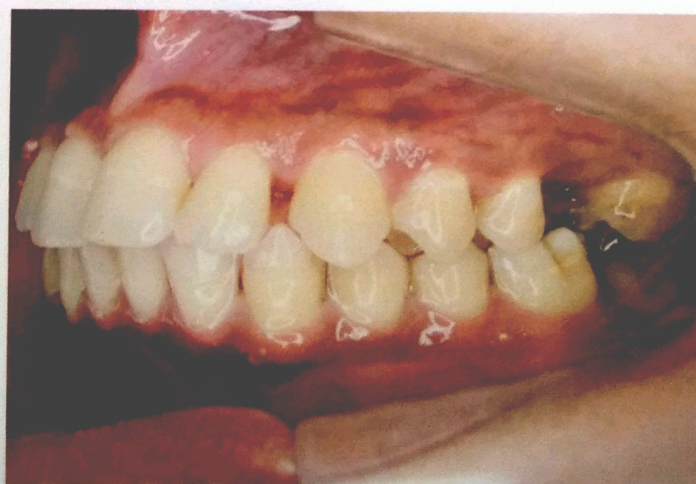

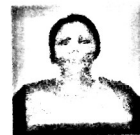

Paciente: ELISANGELA ALVES DA SILVA
Data do Exame: 25/09/2021
Dr(a): BRUNA POLLI RIBEIRO,

Idade: 39 anos e 1 mês
Sexo: Feminino
Ficha: 21138559





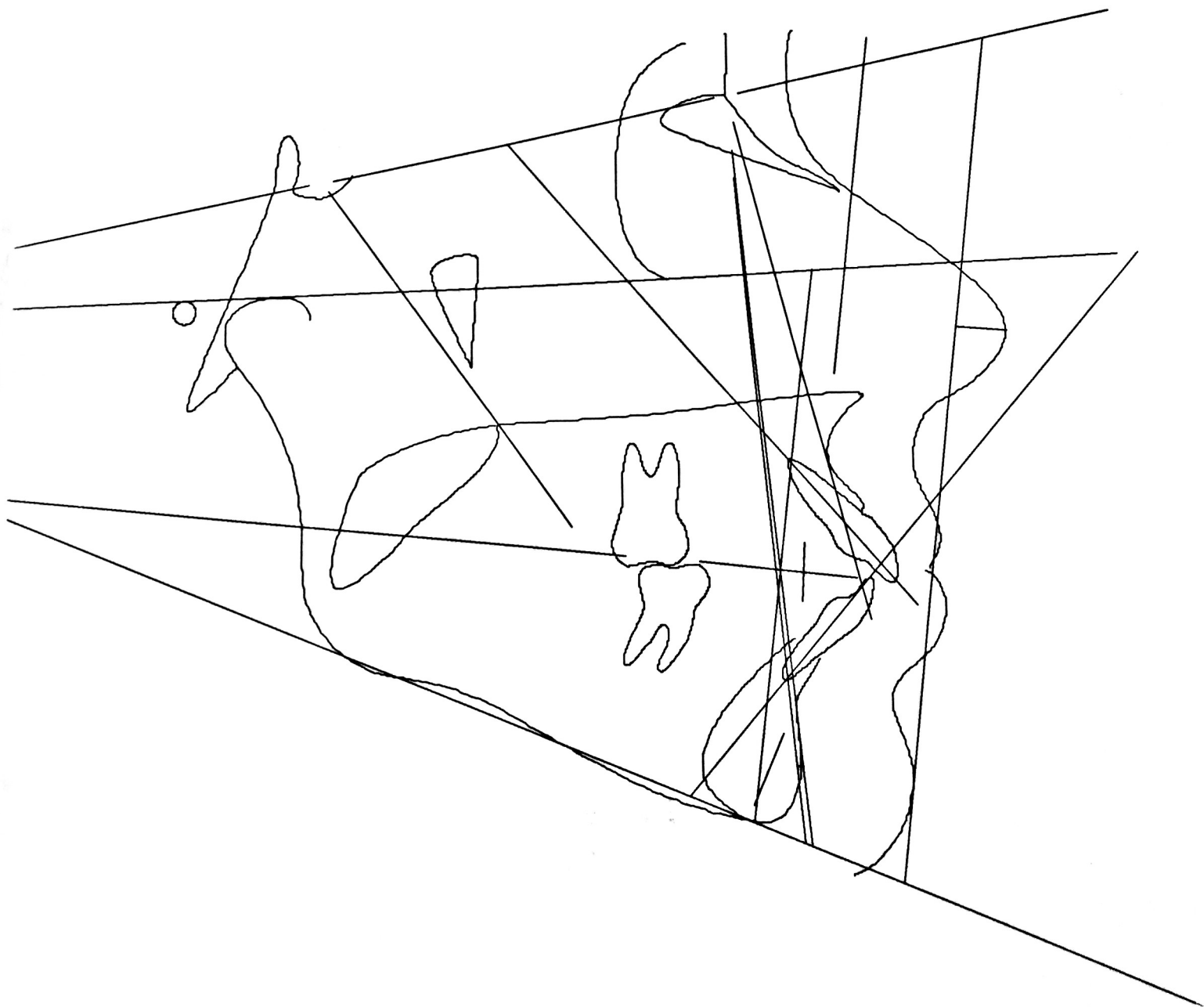

Paciente: ELISANGELA ALVES DA SILVA
Data do Exame: 25/09/2021
Dr(a): BRUNA POLLI RIBEIRO,

Idade: 39 anos e 1 mês
Sexo: Feminino
Ficha: 21138559

Fatores	Valor Medido	Norma Clínica	Desvio	Diagnóstico
Seção 1: Fatores Esqueléticos				
1 Profundidade Facial (Po-Or).(N-Pog)	92.50 °	89.97 ± 3.00		Bom Posicionamento
2 Convexidade Facial (N.A.Pog)	19.72 °	0.00 ± 2.00	+++++ 18	Perfil Convexo
3 (S.N.A)	91.18 °	82.00 ± 2.00	+++++ 7	Protrusão Maxilar
4 (S.N.B)	82.93 °	80.00 ± 2.00	+	Protrusão Mandibular
5 (A.N.B)	8.26 °	0.00 a 4.00 °		Classe II
6 (S.N.D)	79.47 °	76.00 ± 1.00	++	Protrusão Mandibular
Seção 2: Análise do Padrão Dentário				
7 1/1	101.89 °	131.00		
8 1/NS	116.86 °	103.00		
9 /1-Orbita	6.06 mm	5.00		
10 1/NA	25.68 °	22.00 ± 2.00	++	Incisivo Superior Vestibularizado
11 1/-NA	5.88 mm	4.00		
12 /1.NB	44.17 °	25.00 ± 2.00	+++++ 17	Incisivo Inferior Vestibularizado
13 /1-NB	14.35 mm	4.00		
14 /1-NP	14.95 mm	0.00		
15 6/-NA	26.00 mm			
16 /6-NB	11.60 mm			
Seção 3: Análise de Interlandi				
17 /1-linha I	-10.73 mm	0.00		
Seção 4: Direção de Crescimento				
18 (S.N.Gn)	68.43 °	67.00		Crescimento Vertical
19 (S-N).Ocl	18.37 °	14.00		
20 (S-N).(Go-Me)	35.79 °	32.00		
21 (Go-Gn).Ocl	15.49 °	18.00		
Seção 5: Análise de Perfil Tegumentar				
22 H.(N-B)	11.66 °	10.50 ± 1.50		Bom Posicionamento
23 H-Nariz	8.42 mm	10.00 ± 1.00	-	Perfil Mole Convexo
24 Pog-NB	-0.94 mm	0.00		
25 Eminência Mentoniana	5.52 mm	8.00		
Seção 6: Análise de Tweed				
26 FMA	25.76 °	25.00 ± 5.00		Crescimento Equilibrado
27 FMIA	48.79 °	68.00		
28 IMPA	105.45 °	87.00 ± 5.00	+++++ 13	Incisivo Inferior Vestibularizado
Seção 7: Análise de Vigorito				
29 (Go-Me).(V-T)	73.17 °	72.00		
30 (Po-Or).(V-T)	81.07 °	81.00		
31 A-VT	5.56 mm	3.00		
32 Iii-VT	14.48 mm	6.00		
33 H.(V-T)	0.22 °	5.00		
34 DC (Vigorito)	8.09 mm	0.00		
Seção 8				
35 Tpi	1.24 mm	1.00 ± 2.00		

Paciente: ELISANGELA ALVES DA SILVA
Data do Exame: 25/09/2021
Dr(a): BRUNA POLLI RIBEIRO,

Idade: 39 anos e 1 mês
Sexo: Feminino
Ficha: 21138559





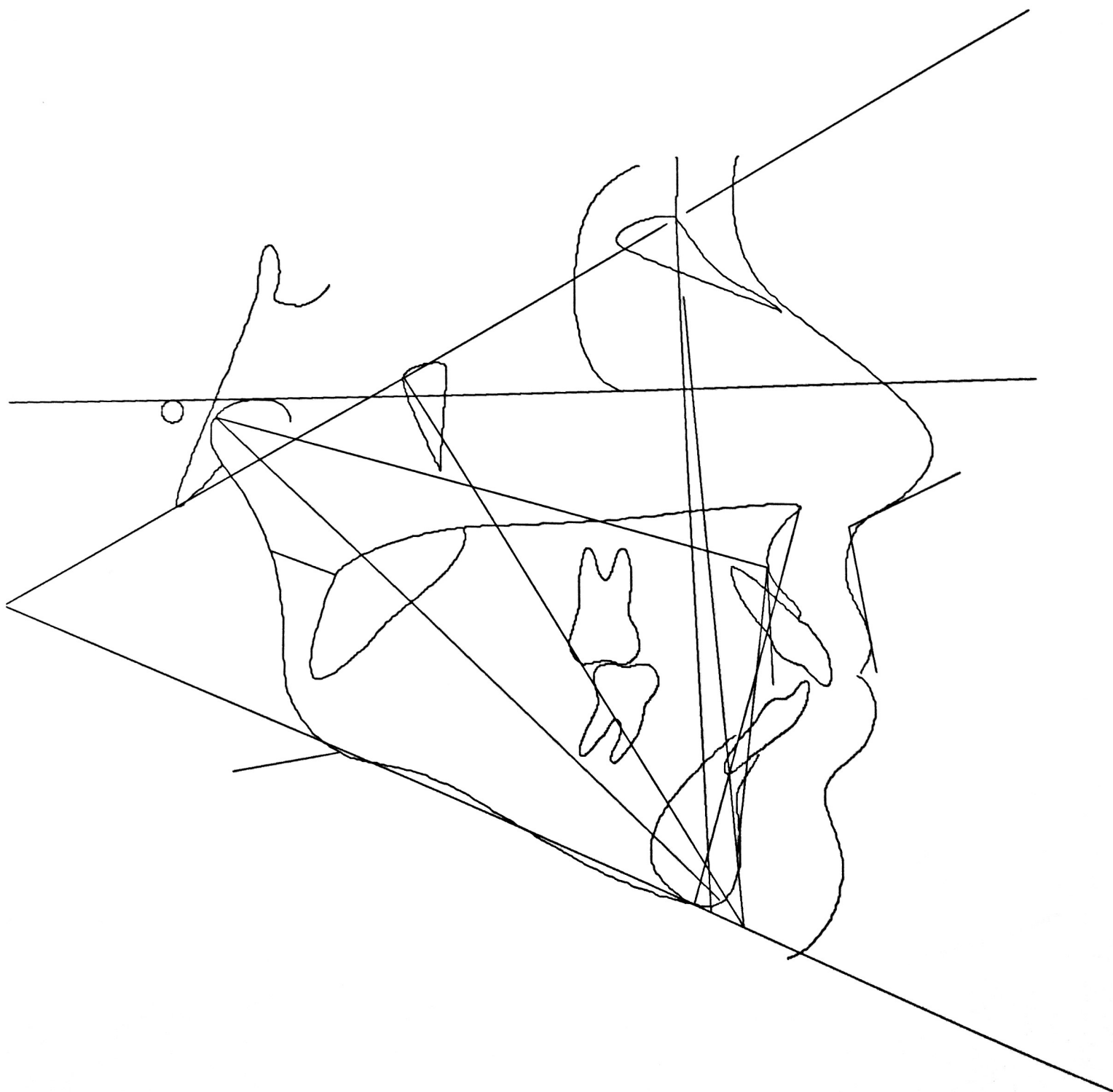

Paciente: ELISANGELA ALVES DA SILVA
Data do Exame: 25/09/2021
Dr(a): BRUNA POLLI RIBEIRO,

Idade: 39 anos e 1 mês
Sexo: Feminino
Ficha: 21138559

Fatores	Valor Medido	Norma Clínica	Desvio	Diagnóstico
Seção I: Maxila à Base Craniana				
1 Ângulo Nasolabial	107.74 °	102.00 ± 8.00 °		Bom Ângulo
2 Inclinação do Lábio Superior	7.29 °	13.70 ± 8.20 °		
3 A - N Perpendicular	13.02 mm	-1.00 a 3.00 mm	+++++ 10	Protrusão Maxilar
Seção II: Maxila à Mandíbula				
4 Comprimento Maxilar (Co-A)	102.16 mm	94.00 mm		
5 Comprimento Mandibular (Co-Gn)	125.14 mm	134.00 a 137.		
6 Diferencial Maxilomandibular	22.98 mm	27.00 a 30.00 mm		
7 AFAI (ENA-Me)	74.79 mm	72.00 a 76.00 mm		
8 Ângulo do Plano Mandibular (Po-Or).(Go-Me)	25.76 °	23.00 ± 4.00 °		
9 Ângulo do Eixo Facial (Pt-Gn).(Ba-N)	-1.06 °	0.00 ± 3.50 °		
Seção III: Mandíbula à Base Craniana				
10 Pog - N Perpendicular	5.16 mm	-4.00 a 0.00 mm	+++++	Protrusão Mandibular
Seção IV: Dentição				
11 Incisivo Superior ao A Perp (Sf1/-A Perp)	9.72 mm	4.00 a 6.00 mm	++++	Protrusão do Incisivo Superior
12 Incisivo Inferior ao A-Pog (Ili-(A-Pog))	8.77 mm	1.00 a 3.00 mm	+++++ 6	Protrusão do Incisivo Inferior
Seção V: Vias Aéreas				
13 Faringe Superior	11.95 mm	15.00 a 20.00 mm		
14 Faringe Inferior	19.38 mm	11.00 a 14.00 mm		

ELISANGELA ALVES DA SILVA - 12.08.1982 (39a 1m)

25.09.2021 Tel: (11) / (11) 945431365 - Dr(a) BRUNA POLLI RIBEIRO



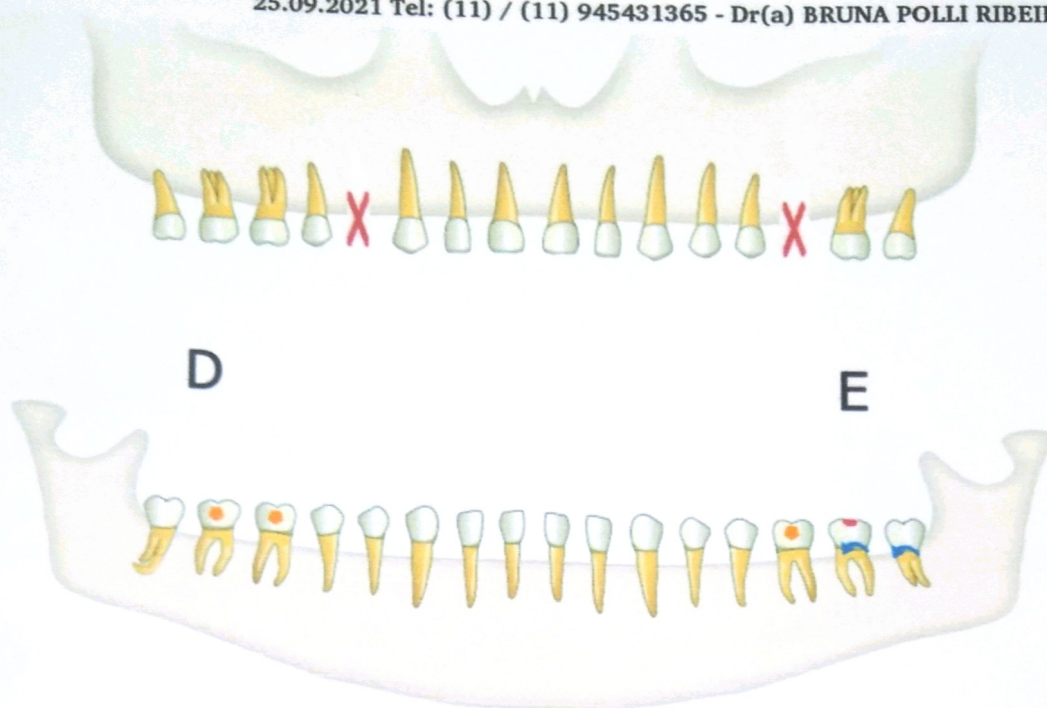

Diagnósticos

- Ausência de Elemento Dental: Dente(s) 14, 26
- Mésio Versão: 37, 38
- Dentes decíduos ausentes: 51, 52, 53, 54, 55, 61, 62, 63, 64, 65, 71, 72, 73, 74, 75, 81, 82, 83, 84, 85
- Imagem Radiolúcida na Oclusal/ Incisal da Coroa: 37
- Dilaceração Radicular: 48
- Restauração / Imagem Radiopaca na Coroa : 36, 46, 47

Observações

- Indicado rx interproximal dos dentes posteriores.

Dr. Marcelo do Lago P. Maia
RORADIOLOGIA

ISO
radiologia

Paciente : ELISANGELA ALVES DA SILVA
Nascimento : 12.08.1982 (39a 1m)
Data : 25.09.2021 Tel: (11) / (11) 945431365
Dentista : Dr(a) BRUNA POLLI RIBEIRO
O.S. : 21138559

www.isoradiologia.com.br



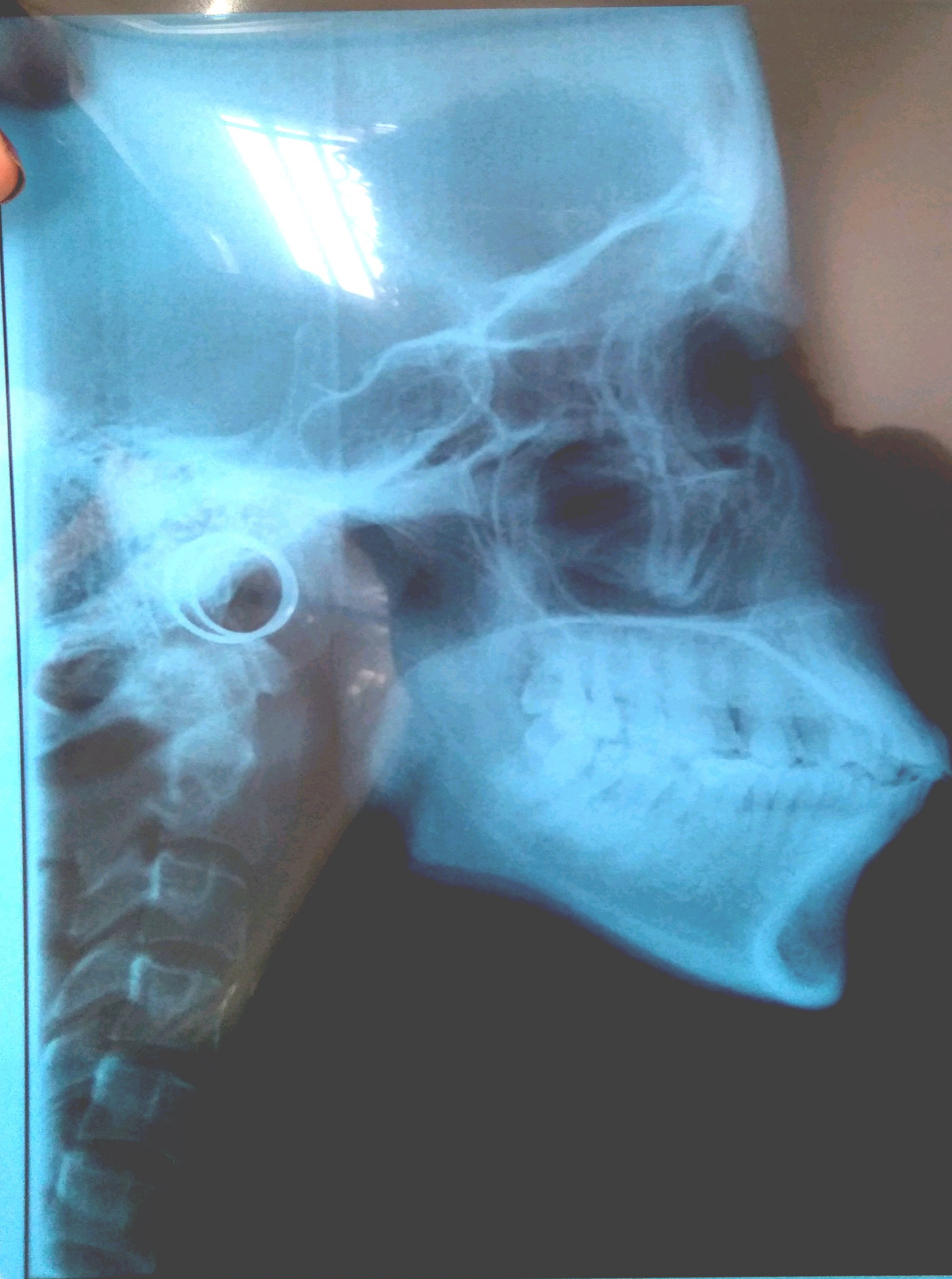

Paciente : ELISANGELA ALVES DA SILVA
Nascimento : 12.08.1982 (39a 1m)
Data : 25.09.2021 Tel: (11) / (11) 945431365
Dentista : Dr(a) BRUNA POLLI RIBEIRO
O.S. : 21138559

www.isoradiologia.com.br

CRANEX D

