

Paciente: SAMUEL BECKER CARDOSO

Idade: 12 **Sexo:** M

Solicitante: Dr(a) Sonhare Odontologia **Data de Realização:** 29/09/2025 17:00

Análise USP





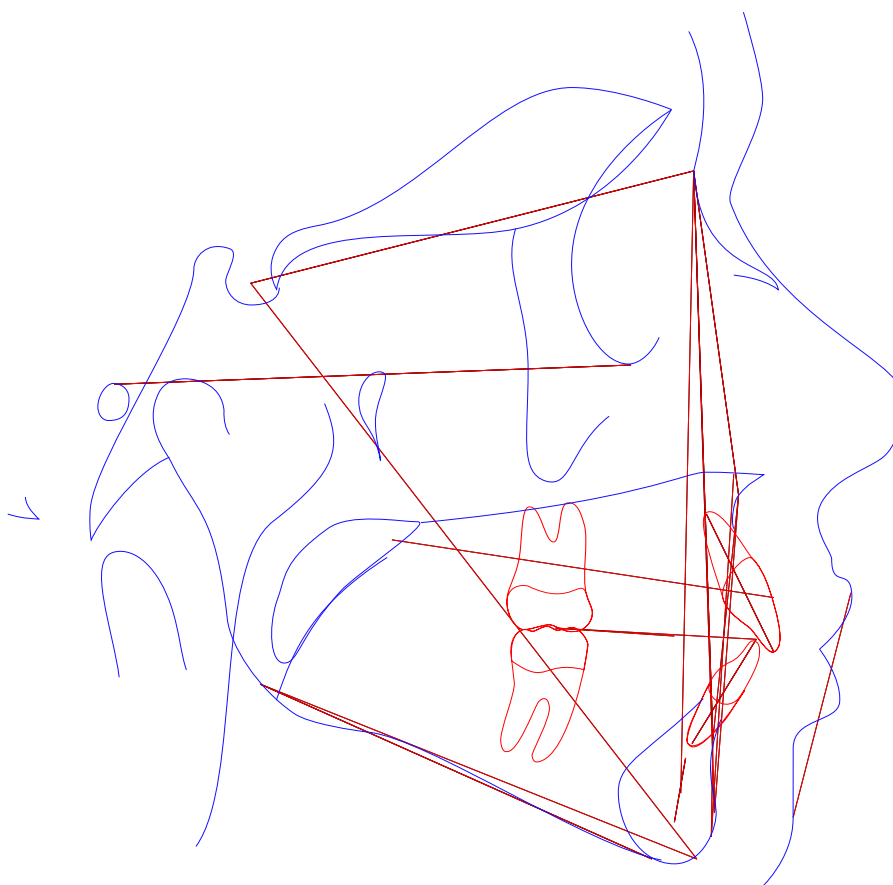

Paciente: SAMUEL BECKER CARDOSO

Idade: 12 **Sexo:** M

Solicitante: Dr(a) Sonhare Odontologia **Data de Realização:** 29/09/2025 17:00

Análise USP

	Fator	Valor Obtido	Padrão	Desvio	Classe	Representação Gráfica
1	N-Pog.Po.Orb (N-Pog.Po.Orb)	89,727°	88 ± 1	1,727	---	
2	NAP ((f)NA.APog)	12,224°	0 ± 2	12,224	Perfil convexo	
3	S-N.A (S-N.A)	83,66°	82 ± 2	1,66	Bom posicionamento	
4	S-N.B (S-N.B)	77,71°	80 ± 2	-2,29	Retrusão mandibular	
5	A-N.B ((A-N).(N-B))	5,95°	2 ± 2	3,95	Cl II esquelética	
6	S-N.D (S-N.D)	74,587°	76 ± 0	-1,413	---	
7	N-S.Gn (N-S.Gn)	66,478°	67 ± 0	-0,522	---	
8	SN.Ocl (S-N.Ppd-lij)	17,437°	14 ± 0	3,437	---	
9	S-N.Go-Me (S-N.Go-Me)	38,303°	32 ± 0	6,303	---	
10	Go-Gn.Ocl (Go-Gn.Ocl)	17,972°	18 ± 0	-0,028	---	
11	1/.1 ((Ais-lis).(Aii-lii))	122,363°	131 ± 0	-8,637	---	
12	1/.NS (1/.NS)	101,798°	103 ± 0	-1,202	---	
13	/1-Orbita (/1-Orbita)	-0,32mm	5 ± 0	-5,32	---	
14	1/.NA (1/.NA)	18,138°	22 ± 5	-3,862	Bom posicionamento	
15	1/-NA (1/-NA)	1,88mm	4 ± 0	-2,12	bom posicionamento	
16	/1.NB ((lii-Aii).(N-B))	33,549°	25 ± 4	8,549	Incisivo superior vestibularizado	
17	/1-NB (lii-(N-B))	6,559mm	4 ± 0	2,559	Incisivo superior protuído	
18	/1-NPog (lii-(N-Pog))	6,652mm	0 ± 0	6,652	---	
19	H.N-B (H.N-B)	16,362°	10,5 ± 1,5	5,862	---	
20	H-Nariz (Pn-LsPog')	-0,081mm	10 ± 1	-10,081	---	
21	Pog-NB (Pog-(N-B))	-0,126mm	---	-10,081	---	
22	Eminência Mentoniana (B-E-Go-Me)	5,405mm	7 ± 1	-1,595	---	
23	FMIA ((Po-Or).(Aii-lii))	56,258°	68 ± 0	-11,742	---	
24	FMA ((Go-Me).(Po-Or))	26,206°	25 ± 0	1,206	---	

Página 3



Paciente: SAMUEL BECKER CARDOSO
Idade: 12 **Sexo:** M
Solicitante: Dr(a) Sonhare Odontologia **Data de Realização:** 29/09/2025 17:00

ANÁLISE SINTÉTICA

Análise USP

NAP:	Perfil convexo
S-N.A:	Bom posicionamento
S-N.B:	Retrusão mandibular
A-N.B:	Cl II esquelética
1/.NA:	Bom posicionamento
1/-NA:	bom posicionamento
/1.NB:	Incisivo superior vestibularizado
/1-NB:	Incisivo superior protuído