

Nome: Taina Eggeia da Silva

Idade: 07/11/1994

Data: 08/10/2025



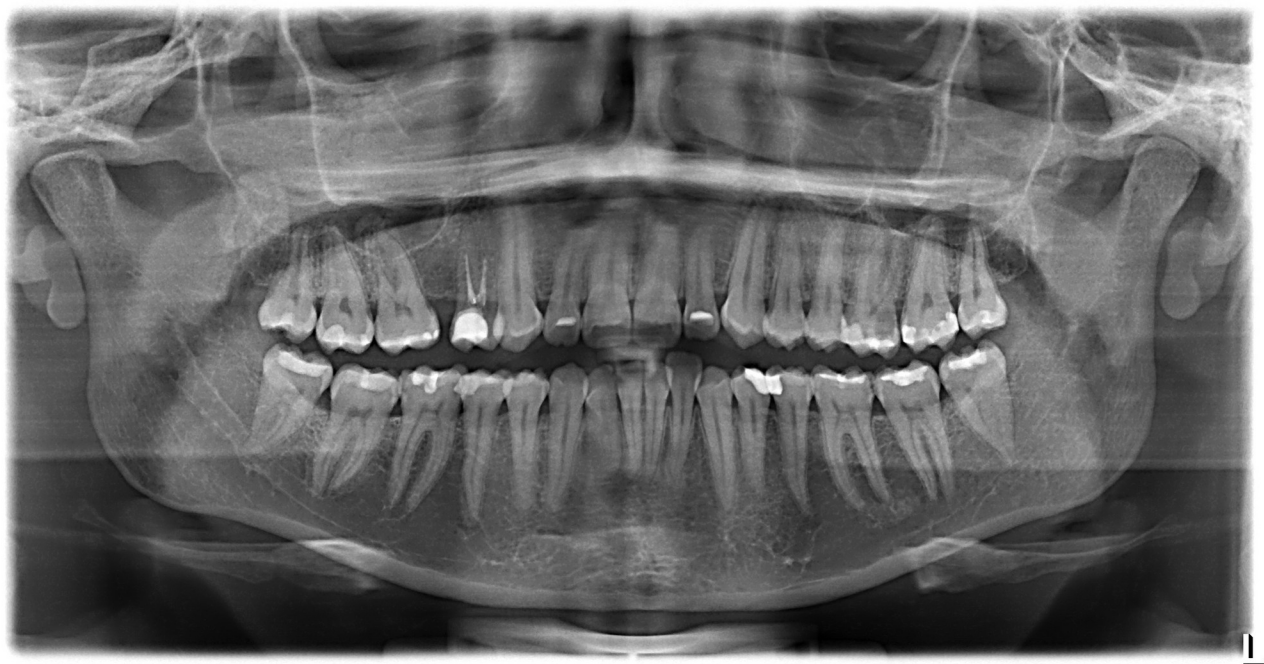

#### O EXAME RADIOGRÁFICO SUGERE:

- Presença do dente 18, 28, 38, 48.
- Ausência do dente 15
- Dente 48, 38 semi-incluso
- Dente 14 com tratamento endodôntico
- Sugere-se tomografia Cone Beam para melhor avaliação e diagnóstico.
- Dente 48(O), 47(O), 46(O), 45(DO), 34(DO), 35(MO), 36(O), 37(O), 38(O), 18(O), 17(O), 16(O), 14(O), 12(face livre), 22(face livre), 27(MOD), 26(MO), 28(O) com restauração radiopaca.
- Dente 26(D) com imagem sugestiva de cárie
- Sugere-se radiografia interproximal dos dentes posteriores para pesquisa de lesões de cárie.
- Côndilos com aspecto de normalidade
- Extensão dos seios maxilares
- Este é um exame complementar e, como tal, deverá ser analisado pelo cirurgião-dentista que solicitou, para correlação clínica, conclusão diagnóstica, orientação e/ou tratamento.
- Em caso de dúvidas, favor entrar em contato com a clínica de radiologia.



Giovanni Modesto Vieira  
Radiologista  
CRO 2694 DF