

Jesus - Komayo

Código Beneficiário: 002.025.0533119.006567.05

Beneficiário: Jesus Alejandro Gonzalez Gomez

Titular

Dentista: Sarah C. Honorato

CRO/UF: 20.827/SC

Dentição:	Permanente (X)	Mista ()	Decídua ()				
Classificação de Angle:	Classe I ()	Classe II (X)	Divisão 1ª (X) Subdivisão Direita (X)	Classe III ()	Subdivisão Direita ()	Subdivisão Esquerda ()	
Relação Canina:	Direita I () II (X) III ()	Esquerda I () II (X) III ()					
Linha Média:	Coincidente (X)	Desvio Superior:	Direita ()	Desvio Inferior:	Direita ()	Esquerda ()	
Relação Transversal:	Normal (X)	Cruzada ()	Região	Anterior ()	Unilateral ()	Bilateral ()	
Overjet:	Normal (X)	Positivo ()	Acentuado ()	Normal ()	Positivo ()	Acentuado ()	
		Negativo ()	Moderado ()		Negativo ()	Moderado ()	
			Leve ()			Leve ()	
Inclinação Dentária:	Superior	Alta ()	Baixa ()	Normal (X)			
	Inferior	Alta ()	Baixa ()	Normal (X)			
Maxila:	Protruída (X)	Retruida ()	Bem Posicionada Mandíbula ()	Protruída (X)	Retruida ()	Bem Posicionada ()	
Apinhamento:	Sim ()	18 17 16 15 14 13 12 11	21 22 23 24 25 26 27 28	Diastemas	Sim (X)	18 17 16 15 14 13 12 11	21 22 23 24 25 26 27 28
	Não (X)	48 47 46 45 44 43 42 41	31 32 33 34 35 36 37 38	:	Não ()	48 47 46 45 44 43 42 41	31 32 33 34 35 36 37 38
Reabsorção Ossea:	Sim ()	18 17 16 15 14 13 12 11	21 22 23 24 25 26 27 28	Radicular:	Sim ()	18 17 16 15 14 13 12 11	21 22 23 24 25 26 27 28
	Não (X)	48 47 46 45 44 43 42 41	31 32 33 34 35 36 37 38		Não (X)	48 47 46 45 44 43 42 41	31 32 33 34 35 36 37 38
Discrepância de Modelos:	Superior (em mm)	Inferior (em mm):					
Dor ou Ruído Articular:	Direita ()	Dor Muscular	Direita ()				
	Esquerda ()		Esquerda ()				
Necessidade de Tratamento Complementar:	Não (X)	Sim ()	Fonoaudiologia ()	Otorrinolaringologia ()	Cirurgia Ortognática ()	Implantes ()	Pré Protéticas ()

Queixa Principal do Paciente:

Alinhamento e fechamento de espaços

Plano de Tratamento: Preventiva () Interceptiva () Ortopédica () Corretiva (X)

Aparatologia: Ortopédica Funcional () Fixa (X) Ortopédica Extra Oral () Removível ()

Descrever Técnica: alinhamento, nivelamento, desgaste PM's inf., quiseção de molares, reamortizadores dente 13,

Exodontias: 18 17 16 15 14 13 12 11 21 22 23 24 25 26 27 28 48 47 46 45 44 43 42 41 31 32 33 34 35 36 37 38 Desgaste Inter proximal: 18 17 16 15 14 13 12 11 21 22 23 24 25 26 27 28 48 47 46 45 44 43 42 41 31 32 33 34 35 36 37 38

Ancoragem Superior (tipo): Favorável (X) Desfavorável () Duvidoso () Inferior (tipo):

Tempo Previsto para Finalização do Tratamento (em meses): 24 meses

Paciente Possui Aparelho Instalado Previamente? Não (X) Sim () Há quanto tempo?

Declaro conhecer e concordar com o tratamento proposto acima e autorizo a OdontoLife a realizar auditoria dos serviços executados sempre que julgar necessário.

27/02/25 X Assinatura Beneficiário

Declaro que as informações descritas neste documento são verdadeiras e me responsabilizo integralmente por elas.

27/02/25 Data

Dra. Sarah C. Honorato
Cirurgiã Dentista
CRO-SC 20827

JESUS ALEJANDRO GONZALEZ GOMEZ
Data Nasc.: 03/01/2007 Idade: 17 anos
Dr(a): Kamaya D. Ponchirolli - Dents
Data do exame: 05/12/2024 15:47



Fotografia Frontal



Fotografia Perfil



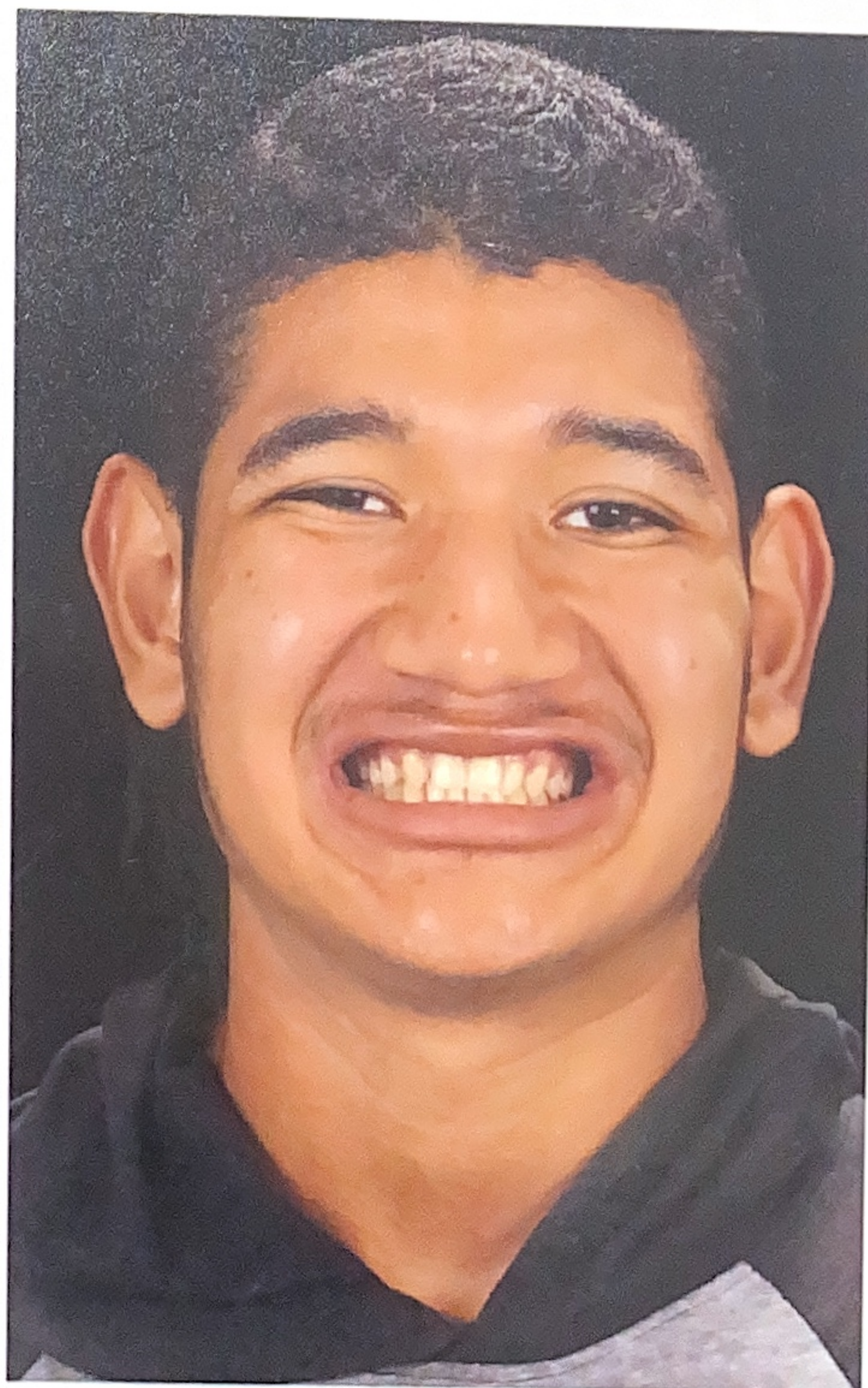

Fotografia Sorriso

Fotos Extra Bucais

Código Beneficiário:

Beneficiário: *Jesus*

Titular

Dentista: *Kamaya*

Dentição: *Perma*

Classificação de Angle: *Classe*

Relação Canina: *Direita*

Linha Média: *Coinc*

Relação Transversal: *Norm*

Norm

verjet:

linação Sup

stária: Infer

ila: Pro

amento: Sim (

Não (

ção Sim (

Não (

ncia de Su

ido Di

Es

de de Trat

ntar:

Principa

Que

mm



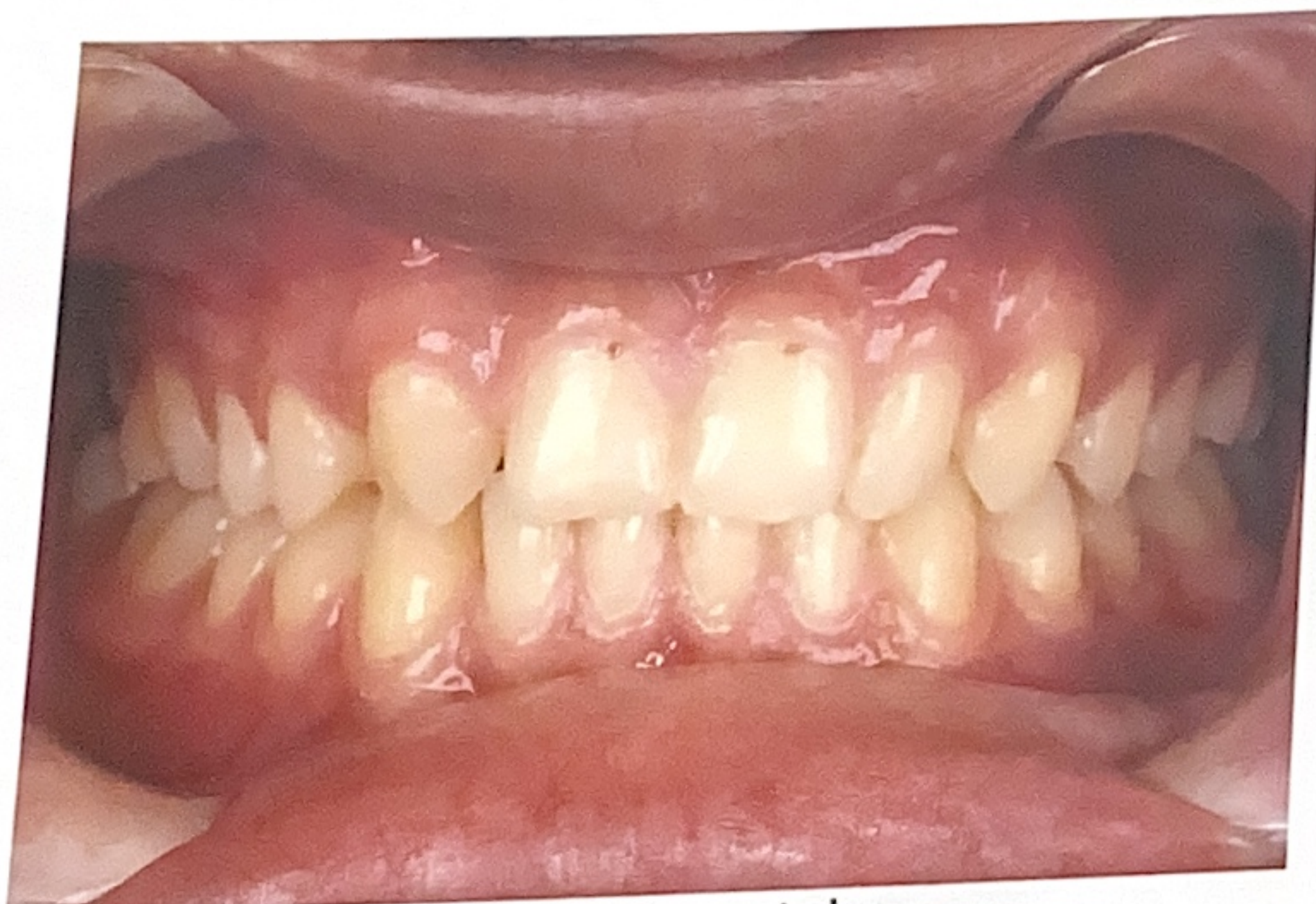

Intraoral Frontal



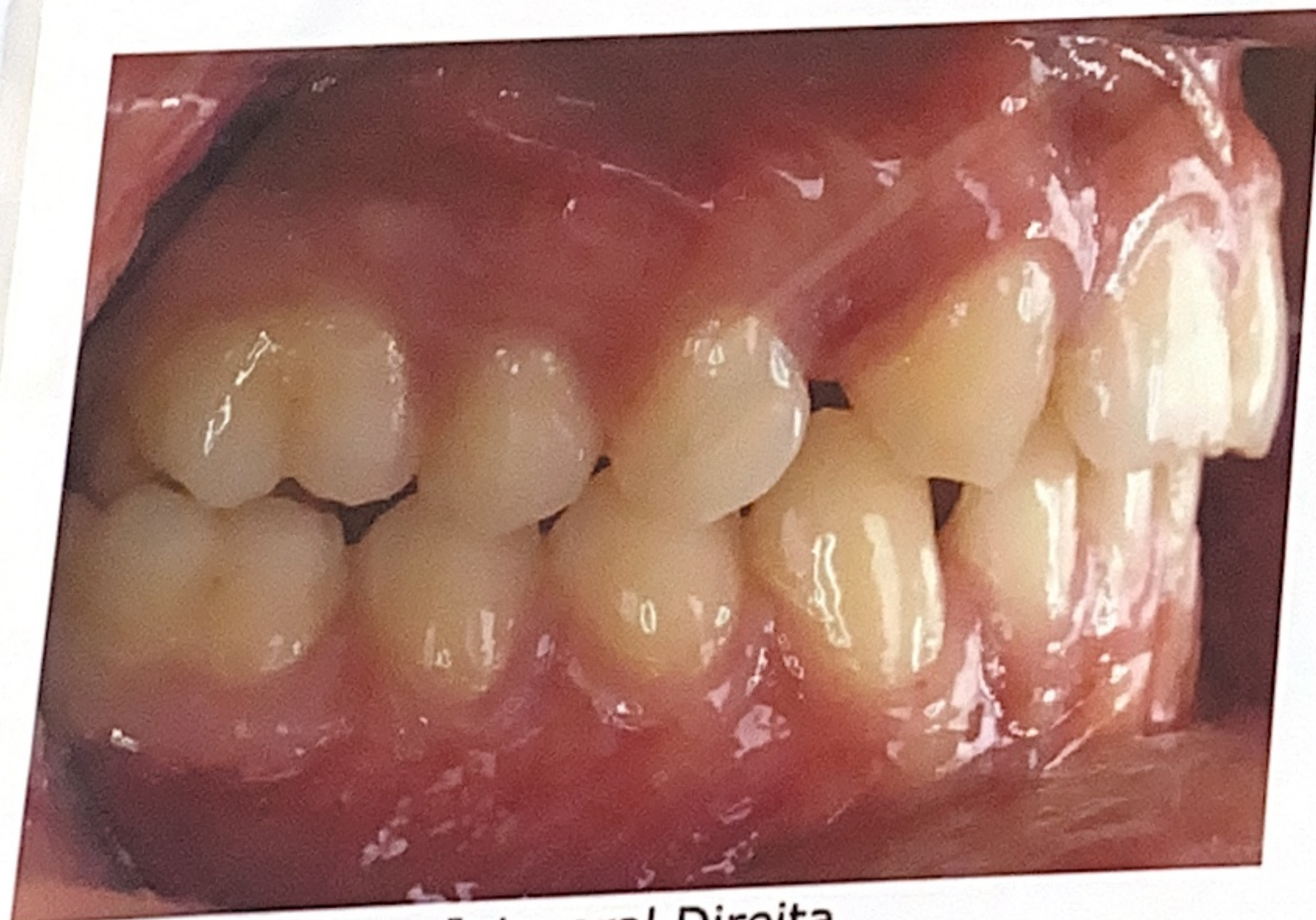

Intraoral Direita



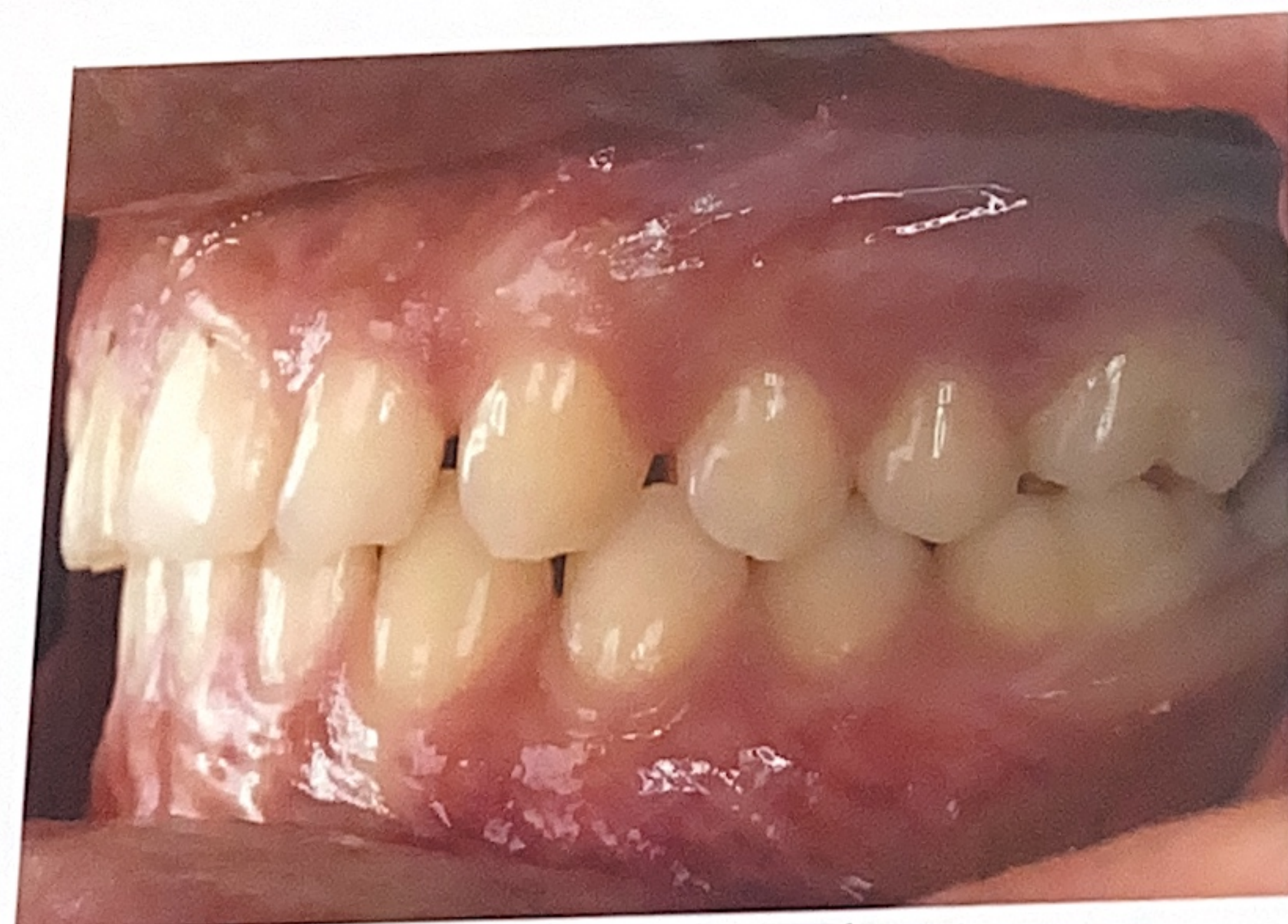

Intraoral Esquerda



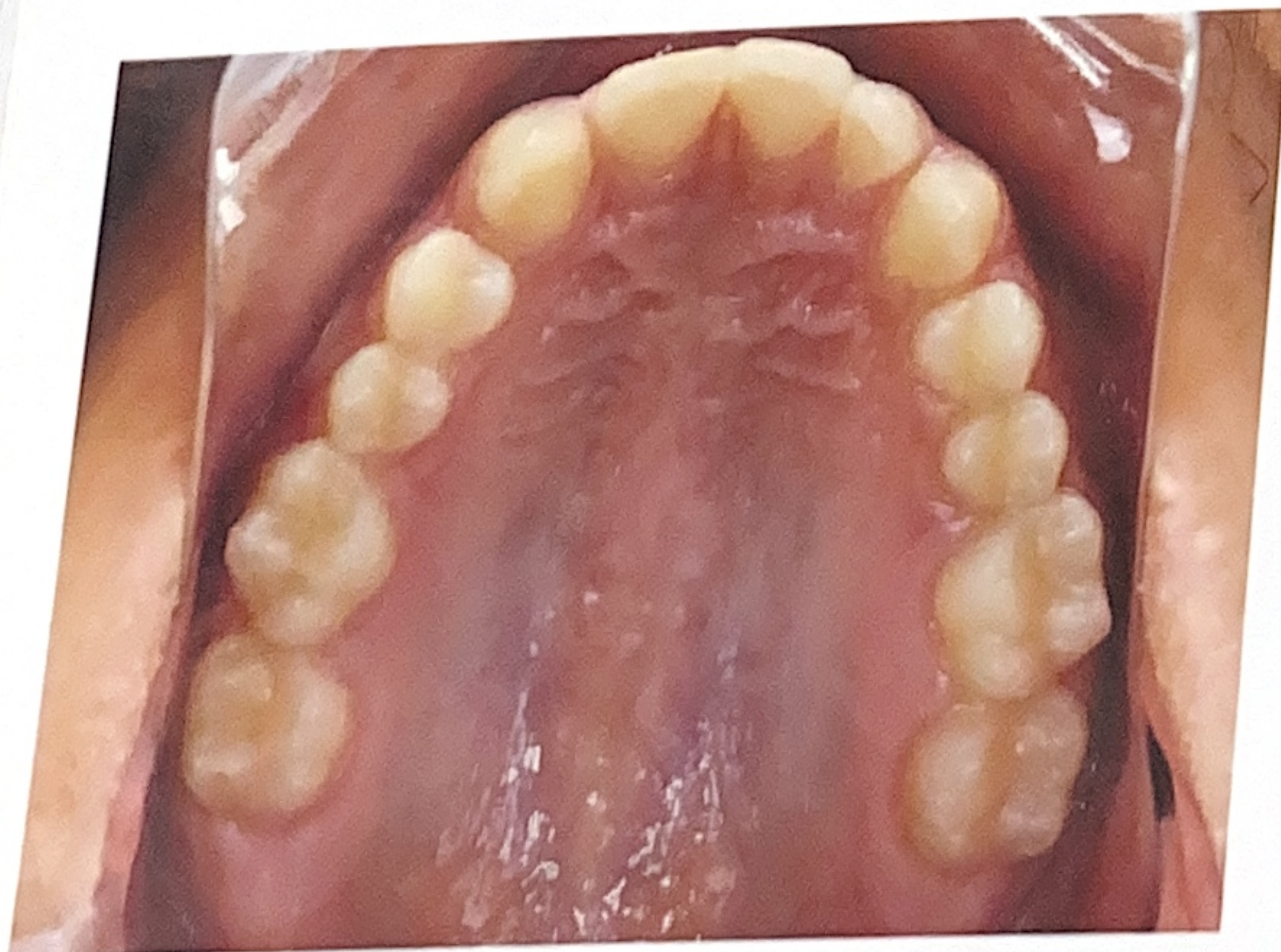

Oclusal Superior



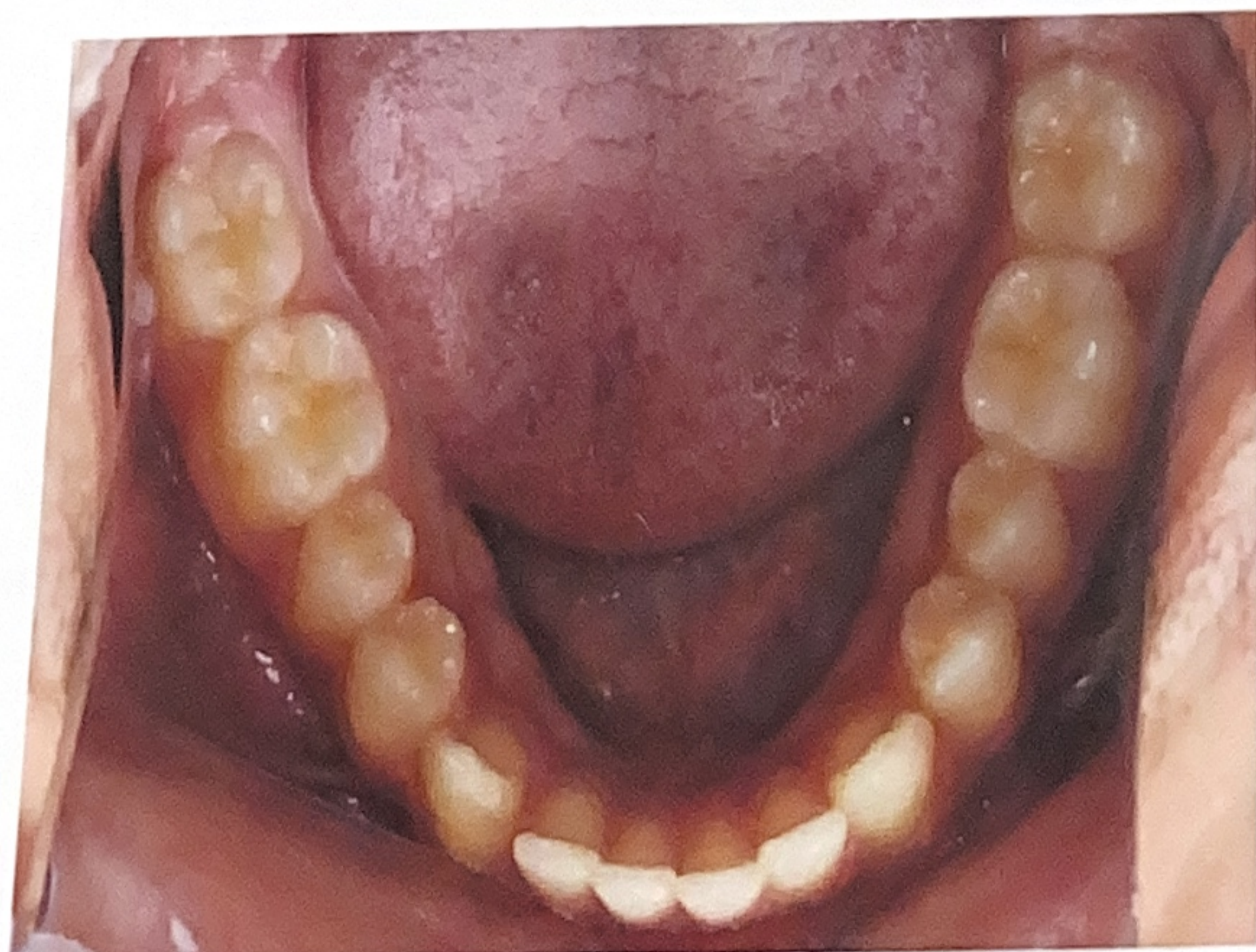

Oclusal Inferior

Paciente: JESUS ALEJANDRO GONZALEZ GOMEZ

Idade: 17 Sexo: M

Solicitante: Dr(a) Kamaya D. Ponchirolli - Dents Data de Realização: 05/12/2024 15:47

Análise USP



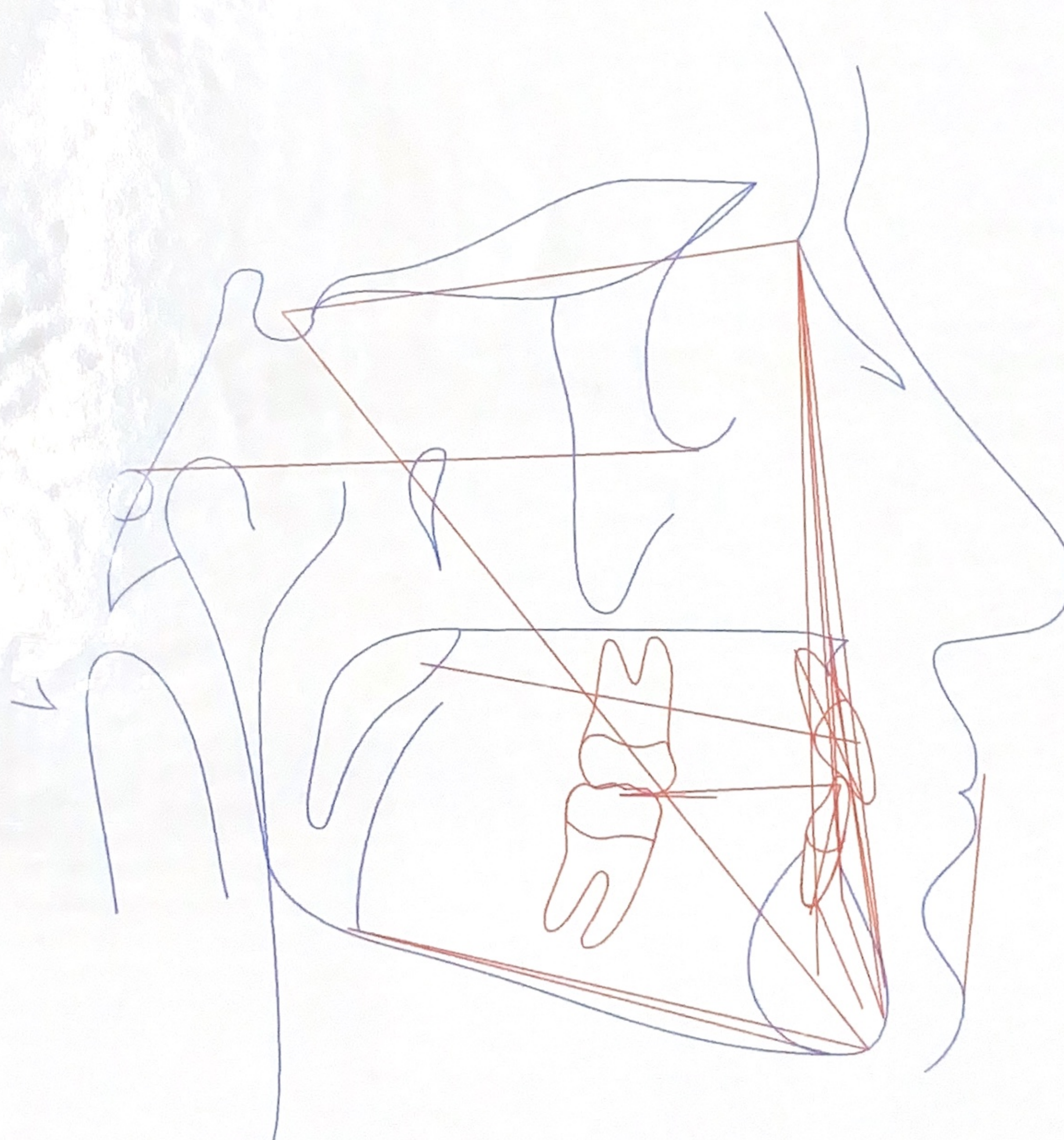

Solicitante: Dr(a) Kamaya D. Ponchirolli - Dents **Data de Realização:** 05/12/2024 15:47

Dentista: hano

Previous

Página 2

Paciente: JESUS ALEJANDRO GONZALEZ GOMEZ

Idade: 17 Sexo: M

Solicitante: Dr(a) Kamaya D. Ponchirolli - Dents Data de Realização: 05/12/2024 15:47

	Fator	Valor Obtido	Padrão	Desvio	Classe	Representação Gráfica
25	IMPA ((Me-Go).(Aii-lil))	90,46°	87 ± 0	3,46	---	

26	TPI (TPI)	-6,042mm	---	3,46	---	

Grupo						
27	/1-Linha I (lii-P'E)	1,379mm	0 ± 0	1,379	---	

28	Go-Me.V-T (Go-Me.V-T)	53,219°	72 ± 0	-18,781	---	

29	F.V-T (F.V-T)	109,675°	81 ± 0	28,675	---	

30	A-V-T (A-V-T)	14,832mm	3 ± 0	11,832	---	

31	lii-V-T (lii-V-T)	9,208mm	6 ± 0	3,208	---	

32	H.V-T (H.V-T)	29,47°	5 ± 0	24,47	---	

33	NA.APog (NA.APog)	4,393°	---	24,47	---	

34	Convexidade do Ponto A (A-N-Pog)	-1,874mm	---	24,47	---	



Contraste

radiologia odontológica

JESUS ALEJANDRO GONZALEZ GOMEZ

Data de Nascimento: 03/01/2007

Idade: 17 anos

Data do Exame: 05/12/2024 15:47

Dr(a) Kamaya D. Ponchirolli - Dents



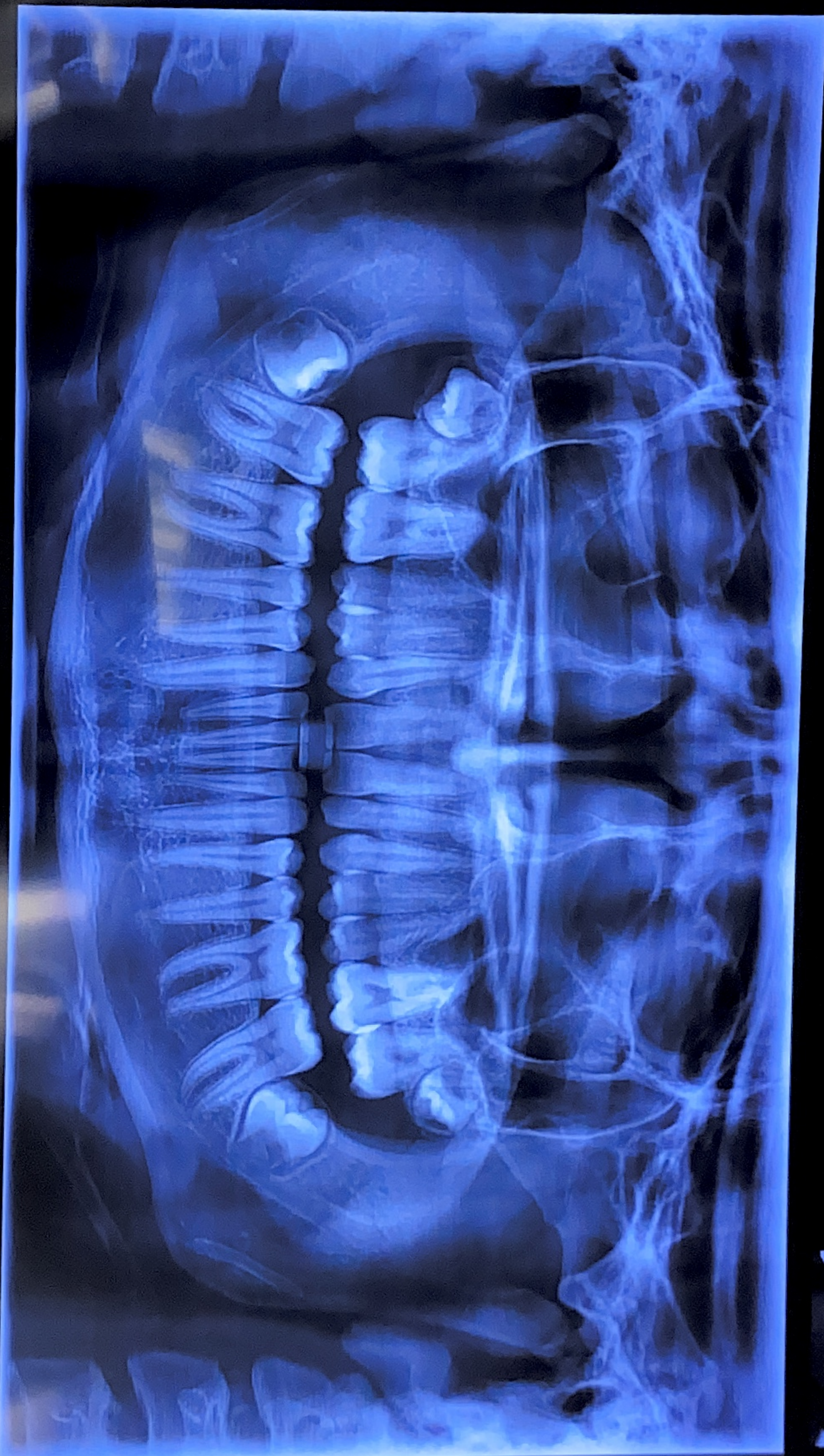

R

CONTRASTE