Paciente: **FELIPE GABRIEL SILVA**Indicação: **MARIA EDUARDA RODRIGUES CRO10717**

DN: 11/05/2007

Exame: 10/07/2024 15:24

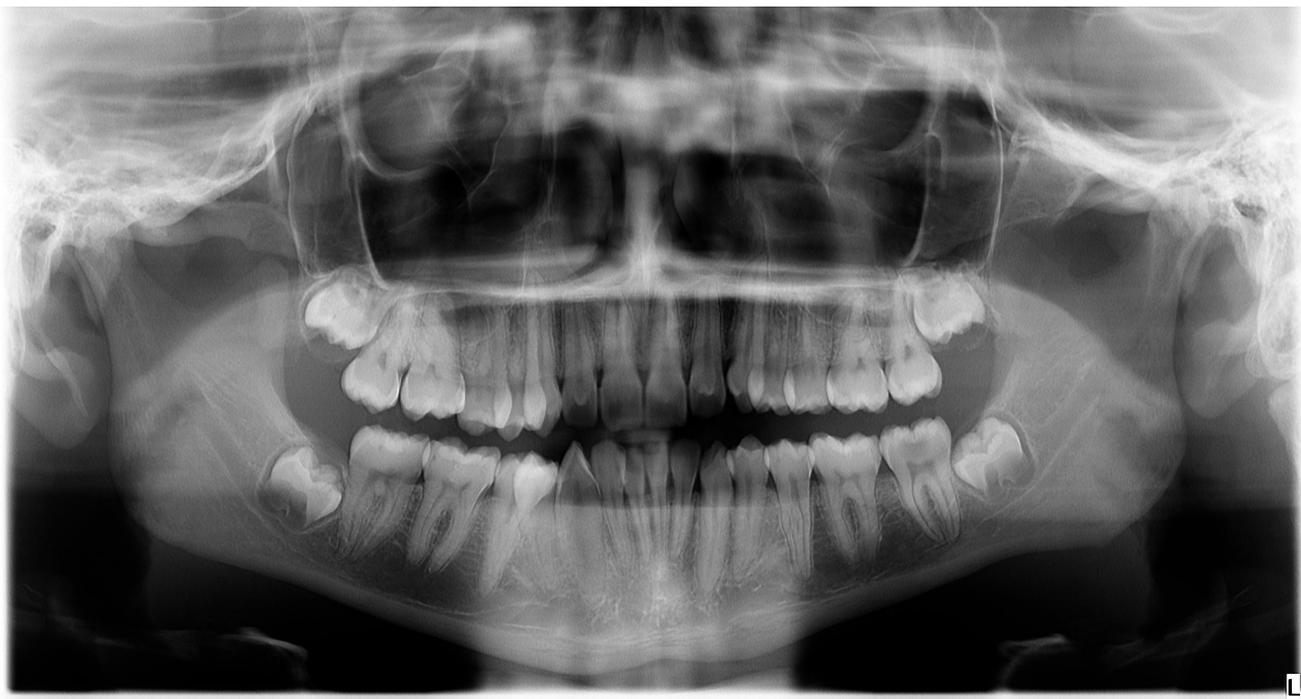

**RADIOGRAFIA PANORÂMICA**

- Seios maxilares radiograficamente normoaerados, nesta incidência.
- Conferir septo nasal através de radiografia P.A
- Cabeças da mandíbula não apresentam alterações ósseas significativas, nesta incidência.
- Ramos ascendentes simétricos entre si, nesta incidência.
- Osso basal mandibular dentro dos padrões de normalidade.
- Osso alveolar apresenta-se conservado, nesta incidência.
- Todos os dentes permanentes presentes.
- Dentes 18, 28, 38 e 48 em desenvolvimento. Acompanhar.
- Aspecto radiográfico de cárie de esmalte e dentina no(s) dente(s): 16 (O), 27 (O), 37 (O), 46 (O), 47 (O). Sugere-se exame clínico e radiografias interproximais para melhor avaliação e diagnóstico.
- Sugere-se radiografia periapical: 37.

**Helen Cassia Patricia Gomes Melo**

CRO: 10785