

Sobreposição de imagens

Paciente: Emily Vitoria De Souza Batista

Idade: 21 anos e 3 meses

Sexo: Feminino

Doutor(a): Dra Thaysla Fernanda Luchetti -Orthodontic

Data: 14/11/2025



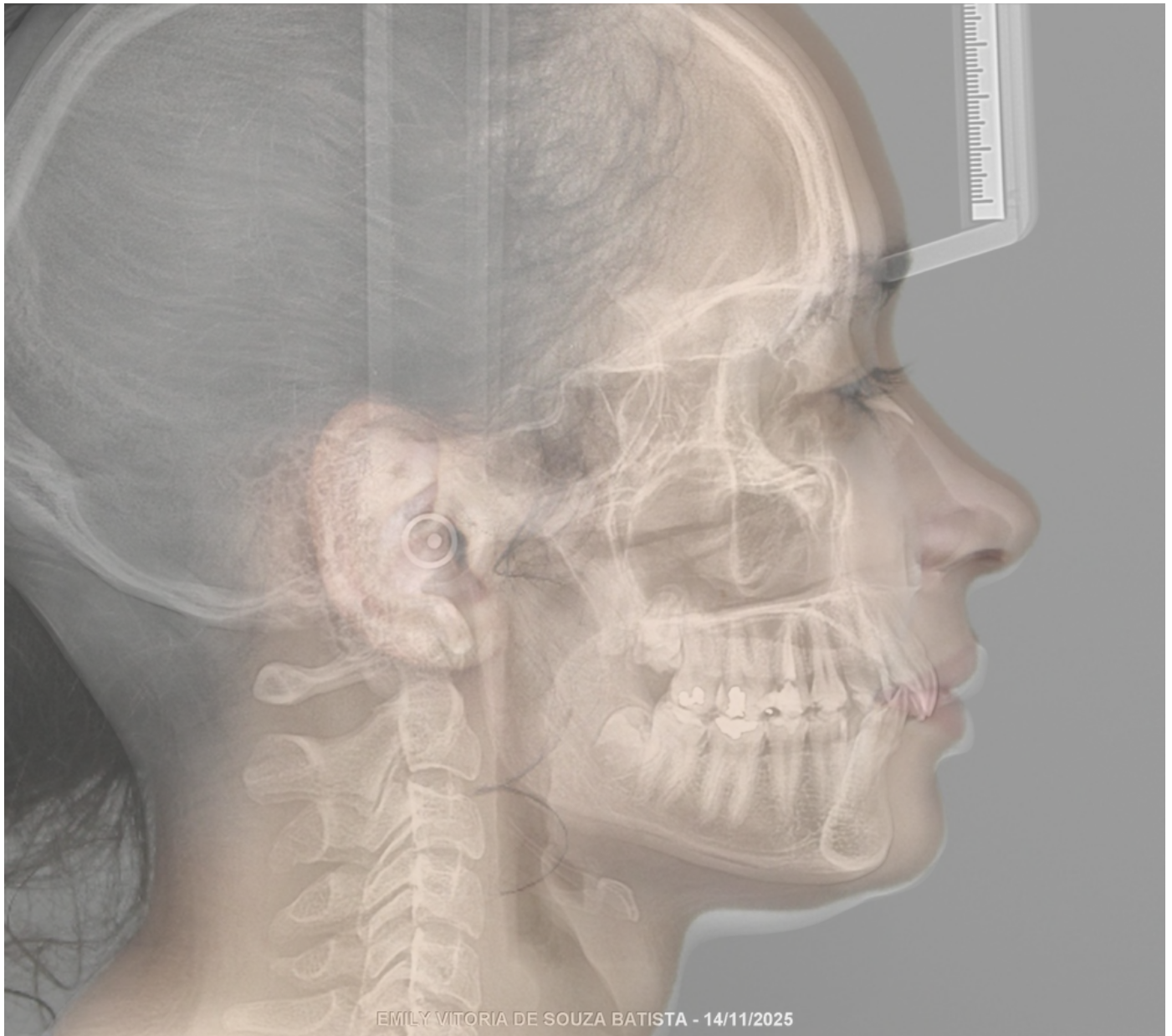

Análise de McNamara

Paciente: Emily Vitoria De Souza Batista

Idade: 21 anos e 3 meses

Sexo: Feminino

Doutor(a): Dra Thaysla Fernanda Luchetti -Orthodontic

Data: 14/11/2025



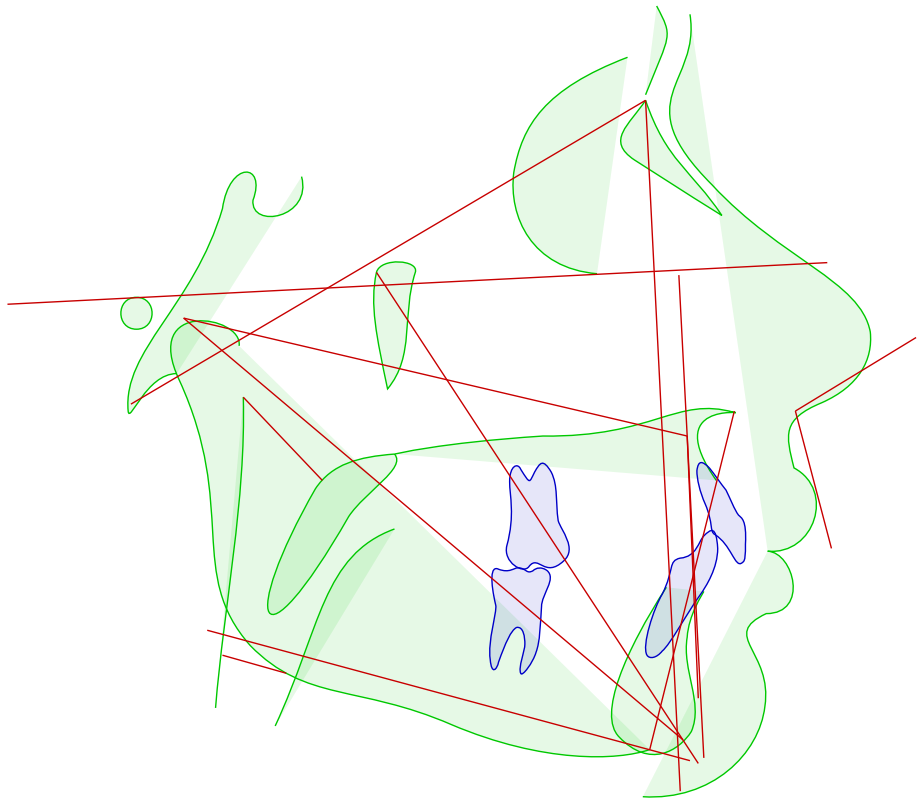

Análise de McNamara

Paciente: Emily Vitoria De Souza Batista

Idade: 21 anos e 3 meses

Sexo: Feminino

Doutor(a): Dra Thaysla Fernanda Luchetti -Orthodontic Data: 14/11/2025

Fatores	Valor obtido	Norma/Classif.	Desvios
Maxila x Base do Crânio			
1 A-N Perpendicular	3.88 mm	0.40 ± 2.30	+
2 Prn.(Sn-Ls)	106.49 gr	109.20 ± 9.20	
Maxila x Mandíbula			
3 Co-Gn	104.07 mm	101 - 104	---
4 Co-A	82.34 mm	91.00 ± 4.30	--
5 Diferença Mx - Md	21.73	29.20 ± 3.30	--
6 Ena-Me	55.55 mm	58 - 59	--
7 (Po-Or).(Go-Me)	17.99 gr	22.70 ± 4.30	-
8 (Ba-N).(Ptm-Gn)	2.70 gr	0.20 ± 3.20	
Mandíbula x Base do Crânio			
9 Pog-N Perpendicular	3.51 mm	-1.80 ± 4.50	+
Dentes			
10 Sf1/-A Perpendicular	8.79 mm	5.40 ± 1.70	+
11 Iii-(A-Pog)	3.35 mm	2.70 ± 1.70	
Vias Aéreas			
12 Nfa-Nfp	18.28 mm	17.40 ± 3.40	
13 Bfa-Bfp	10.56 mm	11.30 ± 3.30	

Diagnóstico Sumário

A-N Perpendicular: Protrusão maxilar

Prn.(Sn-Ls): Bom ângulo

Pog-N Perpendicular: Bom posicionamento

Sf1/-A Perpendicular: Protrusão incisiva

Iii-(A-Pog): Bom posicionamento

Análise USP

Paciente: Emily Vitoria De Souza Batista

Idade: 21 anos e 3 meses

Sexo: Feminino

Doutor(a): Dra Thaysla Fernanda Luchetti -Orthodontic

Data: 14/11/2025



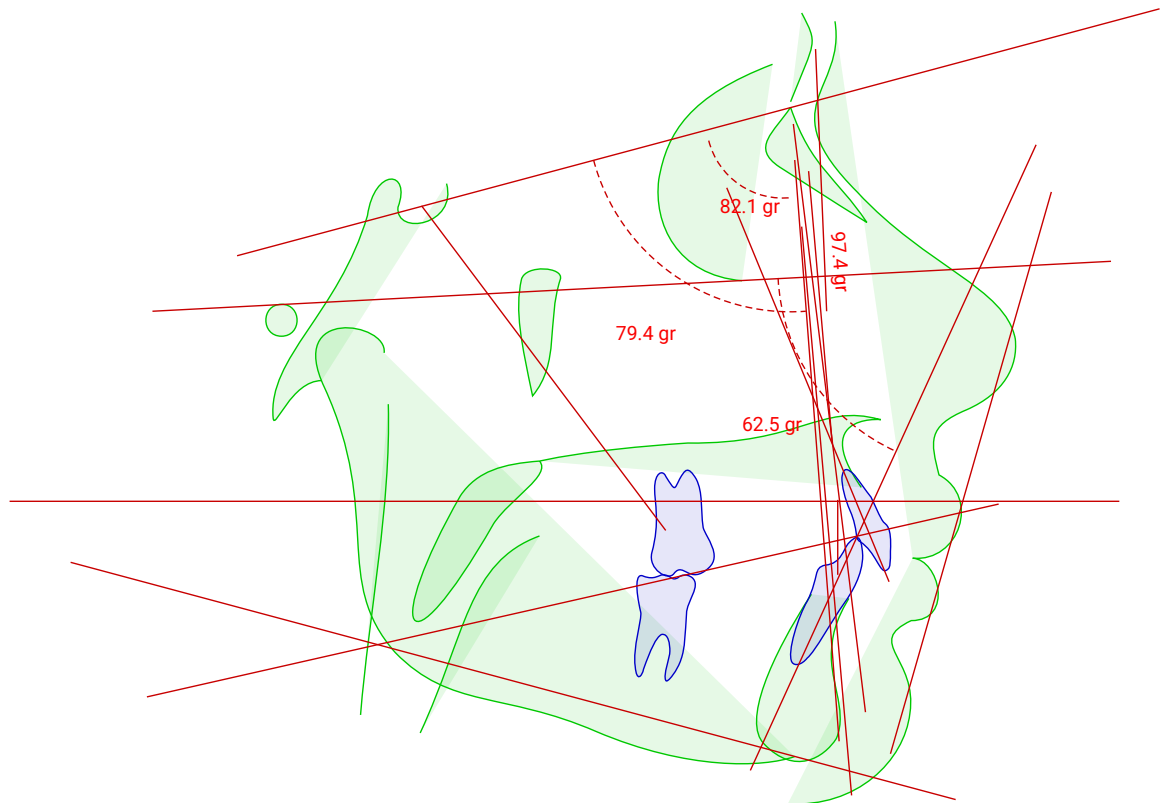

Análise USP

Paciente: Emily Vitoria De Souza Batista

Idade: 21 anos e 3 meses

Sexo: Feminino

Doutor(a): Dra Thaysla Fernanda Luchetti -Orthodontic Data: 14/11/2025

	Fatores	Valor obtido	Norma/Classif.	Desvios
1	(N-Pog).(Po-Orb)	87.89 gr	88.00 ± 1.00	
2	N-A.Pog	4.64 gr	0.00 ± 2.00	++
3	S-N.A	82.12 gr	82.00	
4	S-N.B	79.41 gr	80.00	
5	A-N.B	2.71 gr	2.00	
6	S-N.D	75.98 gr	76.00	
7	S-N.Gn	68.03 gr	67.00	
8	S-N.Ocl	2.18 gr	14.00	
9	(S-N).(Go-Me)	30.00 gr	32.00	
10	(Go-Gn).Ocl	25.51 gr	18.00	
11	1/./1	133.08 gr	131.00	
12	1/.NS	97.40 gr	103.00	
13	/1-Orbita	-3.41 mm	5.00	
14	1/.NA	15.27 gr	22.00	
15	1/-NA	7.44 mm	4.00	
16	/1.NB	28.93 gr	25.00	
17	/1-NB	5.39 mm	4.00	
18	/1.NPog	4.57 mm	0.00	
19	H.(N-B)	20.35 gr	10.50 ± 1.50	+++++ (6)
20	H-Nariz	1.28 mm	10.00 ± 1.00	---- (8)
21	Pog-NB	1.14 mm	0.00	
22	Eminência Mentoniana	4.97 mm	7.00 ± 1.00	--
23	FMIA	62.49 gr	68.00	
24	FMA	17.99 gr	25.00	
25	IMPA	99.53 gr	87.00	
26	TPi	0.22 mm	0.00	
27	/1-Linha I	-3.09 mm	0.00	
28	(Go-Me).(V-T)	84.11 gr	72.00	
29	F.(V-T)	77.91 gr	81.00	
30	A-(V-T)	-1.58 mm	3.00	
31	Ili-(V-T)	4.70 mm	6.00	
32	H.(V-T)	6.83 gr	5.00	
33	DC (Vigorito)	2.86 mm	0.00	

Diagnóstico Sumário

N-A.Pog: Perfil convexo

S-N.A: Bom posicionamento

S-N.B: Retrusão mandibular

A-N.B: Cl I esquelética

1/.NA: Inclinação Inferior

/1.NB: Bom posicionamento