



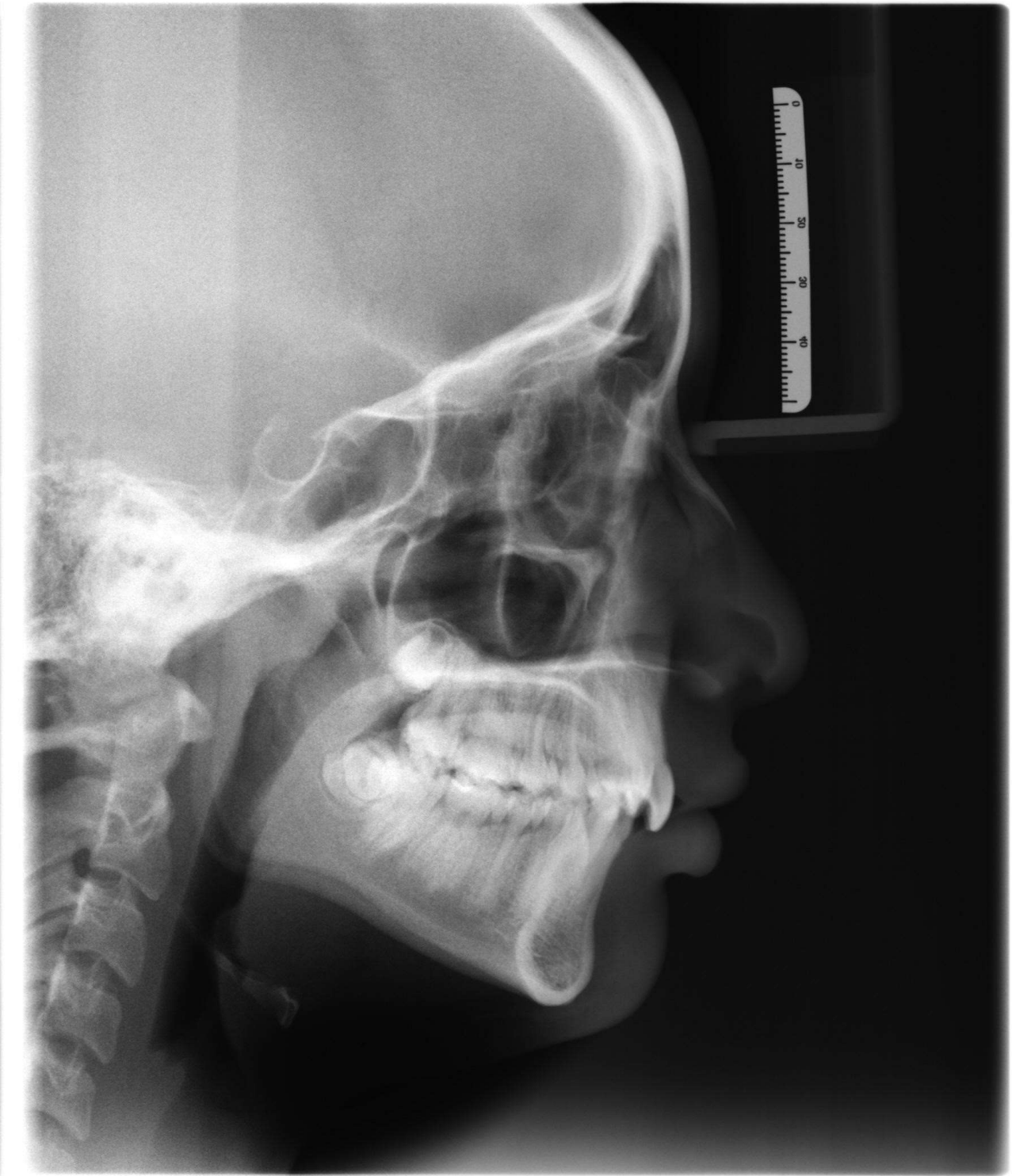








JULIA EVELYN LOPES SILVA
Dentista responsável: VICTOR CAVALCANTI
Feminino
07/11/2007
Data do exame: 07/12/2023

Análise de Ricketts



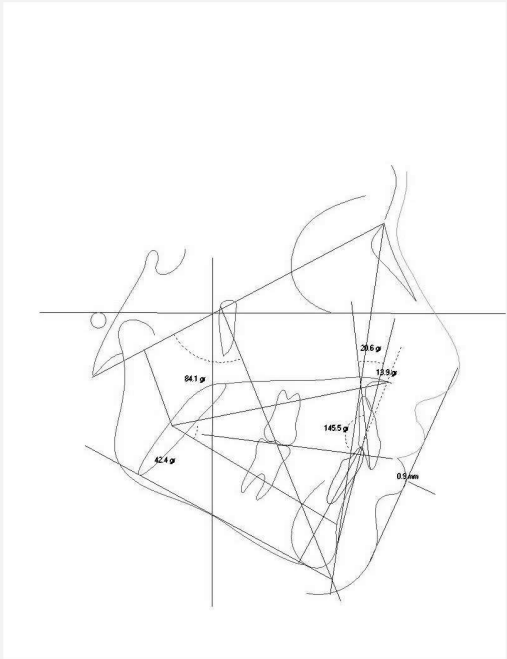

#	Descrição	Valor	Norma/Classe	Desvio
Campo I - Problemas Dentários				
1	Relação Molar	0.53 mm	-3.00 ± 3.00	+
2	Relação Canina	-6.40 mm	-2.00 ± 3.00	
3	Trespasse Horizontal	3.08 mm	2.50 ± 2.50	
4	Trespasse Vertical	7.39 mm	2.50 ± 2.50	+
5	Extrusão Incisiva Inferior	3.01 mm	1.25 ± 2.00	
6	Ângulo Interincisal	145.52 gr	130.00 ± 6.00	++
Campo II - Problemas Esqueléticos				
7	Convexidade do Ponto A	5.39 mm	2.00 ± 2.00	+
8	Altura Facial Inferior	42.38 gr	45.00 ± 3.00	
Campo III - Dentadura em Relação ao Esqueleto				
9	Posição Molar Superior	15.38 mm	12.00 ± 3.00	+
10	Protrusão Incisiva Inferior	-6.32 mm	2.00 ± 2.00	-
11	Protrusão Incisiva Superior	4.44 mm	3.50 ± 2.50	
12	Inclinação Incisiva Inferior	13.92 gr	22.00 ± 4.00	++
13	Inclinação Incisiva Sup.	20.56 gr	28.00 ± 4.00	-
14	PI Oclusal/Ramo Mand. - Xi	-1.09 mm	-0.50 ± 3.00	
15	Inclinação Plano Oclusal	23.09 gr	22.50 ± 4.00	
Campo IV - Problemas Estéticos				
16	Protrusão Labial Inferior	0.90 mm	-2.00 ± 2.00	+
17	Comprimento Lábio Superior	25.34 mm	24.80 ± 2.00	
18	Comissura Labial/P.Oclusal	-6.64 mm	-3.50 ± 2.00	+
Campo V - Relação Crânio-Facial				
19	Profundidade Facial	81.99 gr	87.00 ± 3.00	-
20	Ângulo do Eixo Facial	84.10 gr	90.00 ± 3.00	-
21	Cone Facial	69.77 gr	68.00 ± 3.50	
22	Profundidade da Maxila	87.44 gr	90.00 ± 3.00	
23	Altura Maxilar	54.40 gr	53.00 ± 3.00	
24	Altura Facial Total	59.13 gr	60.00 ± 3.00	
25	Plano Palatal	0.64 gr	1.00 ± 3.50	
26	Ângulo do Plano Mandibular	28.25 gr	26.00 ± 4.50	
Campo VI - Estruturas Esqueléticas Internas				
27	Deflexão Craniana	28.21 gr	27.00 ± 3.00	
28	Comprimento Craniano Ant.	65.97 mm	55.00 ± 2.50	++++
29	Altura da Face Posterior	59.06 mm	55.00 ± 3.50	+
30	Posição do Ramo	70.24 gr	76.00 ± 3.00	-
31	Localização do Pério	-37.76 mm	-38.50 ± 3.00	
32	Arco Mandibular	36.90 gr	26.00 ± 4.00	+++
33	Comprimento do Corpo	63.72 mm	65.00 ± 2.50	
Ângulo do Eixo Facial				
Retrovertido				
Altura Facial Total				
Neutrovertido				
Altura da Dentição				
Neutrovertido				
Diagnóstico Sumário				
Relação Molar:		Classe II		
Relação Canina:		Classe I		
Convexidade do Ponto A:		Perfil convexo		
Protrusão Incisiva Superior:		Bom posicionamento		
Inclinação Incisiva Inferior:		Retrusão ins. inf.		
Protrusão Labial Inferior:		Protrusão		
Profundidade Facial:		Retrusão mandibular		
Profundidade da Maxila:		Bom posicionamento		
Comprimento Craniano Ant.:		Grande		



JULIA EVELYN LOPES SILVA

Dentista responsável: VICTOR CAVALCANTI
Feminino
07/11/2007
Data do exame: 07/12/2023

Análise de McNamara

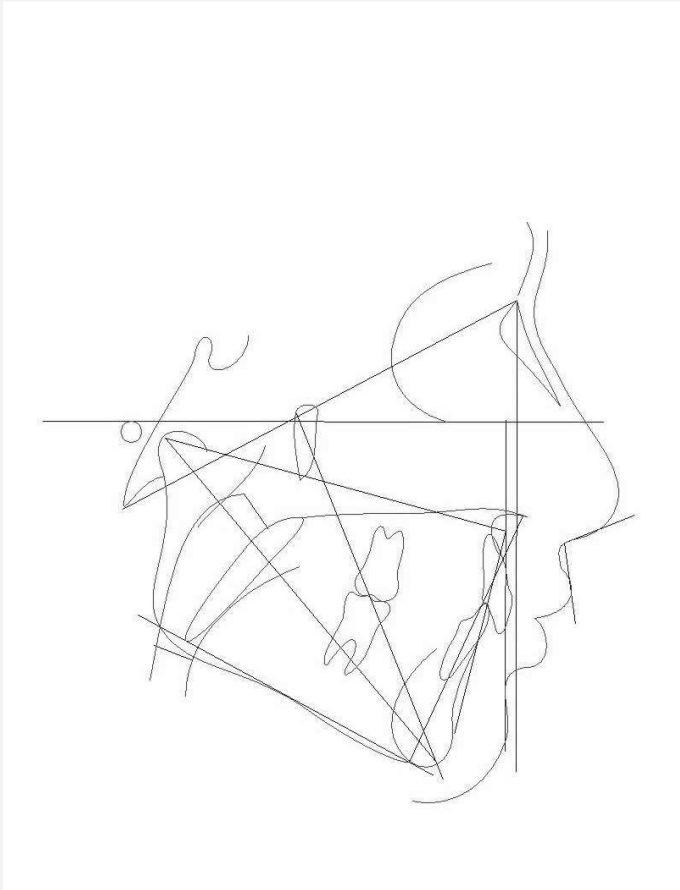

#	Descrição	Valor	Norma/Classe	Desvio
Maxila x Base do Crânio				
1	A-N Perpendicular	-2.53 mm	1.10 ± 2.70	-
2	Pmn.(Sn-Ls)	104.55 gr	104.40 ± 12.50	
Maxila x Mandíbula				
3	Co-Gn	103.41 mm	107 - 110	----
4	Co-A	86.27 mm	99.80 ± 6.00	--
5	Diferença Mx - Md	17.14	34.50 ± 4.00	----
6	Ena-Me	66.38 mm	60 - 62	-
7	(Po-Or) (Go-Me)	28.25 gr	21.30 ± 3.90	+
8	(Ba-N) (Ptm-Gn)	-6.17 gr	0.50 ± 3.50	-
Mandíbula x Base do Crânio				
9	Pog-N Perpendicular	-14.97 mm	-0.30 ± 3.80	---
Dentes				
10	Sf1/-A Perpendicular	0.29 mm	5.30 ± 2.00	--
11	lii-(A-Pog)	-0.32 mm	2.30 ± 2.40	-
Vias Aéreas				
12	Nfa-Nfp	10.54 mm	17.40 ± 4.30	-
13	Bfa-Bfp	10.18 mm	13.50 ± 4.30	
Diagnóstico Sumário				
A-N Perpendicular:		Retrusão maxilar		
Pmn.(Sn-Ls):		Bom ângulo		
Pog-N Perpendicular:		Retrusão mandibular		
Sf1/-A Perpendicular:		Retrusão incisiva		
lii-(A-Pog):		Retrusão inc. inf.		



JULIA EVELYN LOPES SILVA
Dentista responsável: VICTOR CAVALCANTI
Feminino
07/11/2007
Data do exame: 07/12/2023

Análise USP



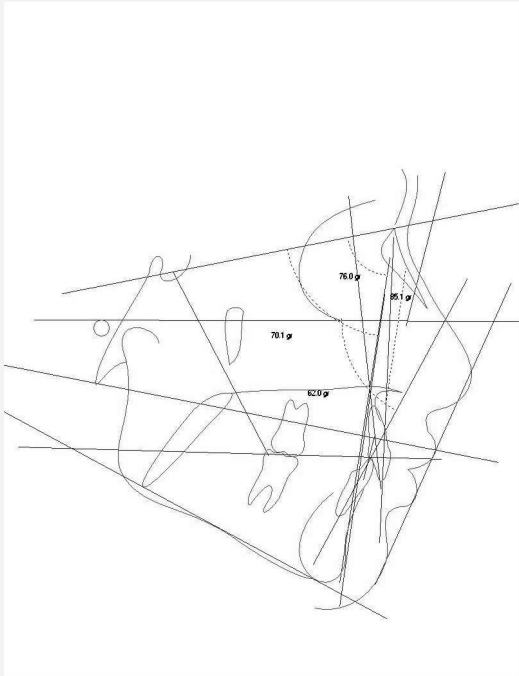

#	Descrição	Valor	Norma/Classe	Desvio
1	(N-Pog) (Po-Orb)	98.01 gr	88.00 ± 1.00	++++ 10
2	N-A.Pog	11.49 gr	0.00 ± 2.00	++++
3	S-N.A	76.03 gr	82.00	
4	S-N.B	70.06 gr	80.00	
5	A-N.B	5.97 gr	2.00	
6	S-N.D	66.83 gr	76.00	
7	S-N.Gn	73.64 gr	67.00	
8	S-N.Ocl	13.06 gr	14.00	
9	(S-N) (Go-Me)	39.66 gr	32.00	
10	(Go-Gn) Ocl	24.13 gr	18.00	
11	1./1	146.52 gr	131.00	
12	1./NS	85.10 gr	103.00	
13	1/-Obliqua	-6.78 mm	5.00	
14	1./NA	9.07 gr	22.00	
15	1./-NA	1.33 mm	4.00	
16	1./NB	19.45 gr	25.00	
17	1/-NB	3.85 mm	4.00	
18	1./NPog	3.18 mm	0.00	
19	H(N-B)	15.53 gr	10.50 ± 1.50	+++
20	H-Nairiz	0.27 mm	10.00 ± 1.00	----- 9
21	Pog-NB	0.96 mm	0.00	
22	Embiência Mentoniana	5.30 mm	7.00 ± 1.00	-
23	FMA	62.03 gr	68.00	
24	FMA	28.25 gr	25.00	
25	IMPA	89.73 gr	87.00	
26	TPI	4.23 mm	0.00	
27	1/-Linha I	-0.56 mm	0.00	
28	(Go-Me) (V-T)	80.83 gr	72.00	
29	F(V-T)	70.92 gr	81.00	
30	A(V-T)	2.44 mm	3.00	
31	ii(V-T)	3.69 mm	6.00	
32	H(V-T)	4.98 gr	5.00	
33	DC (Vigento)	-1.10 mm	0.00	
Diagnóstico Sumário				
N-A.Pog	Perfil convexo			
S-N.A:	Retrusão maxilar			
S-N.B:	Retrusão mandibular			
A-N.B:	Cl II esquelética			
1./NA:	Inclinação inferior			
1./NB:	Inclinação inferior			



UNIMAGEM

Laudo radiográfico - online



Paciente: JULIA EVELYN LOPES SILVA

OS: 7180

Nasc. [idade]: 07/11/2007 [16a. 1m]

Sexo: Feminino

Doutor(a): VICTOR CAVALCANTI

Data: 07/12/2023



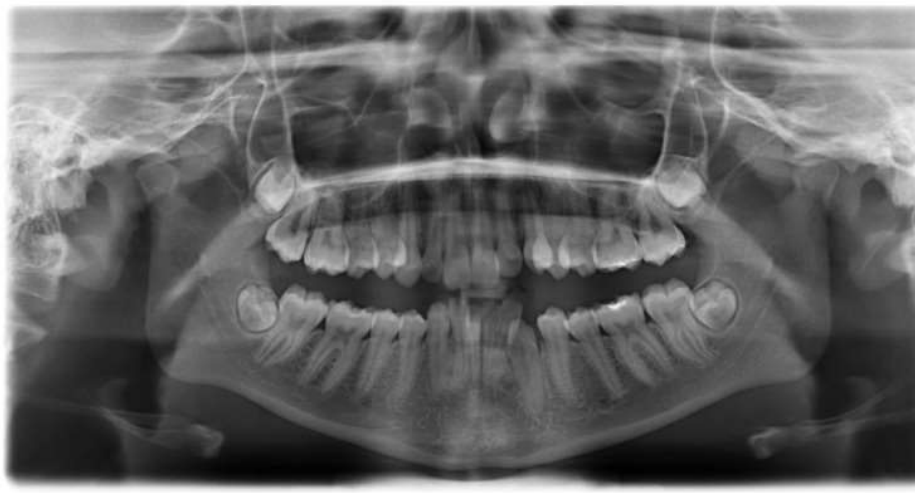

LAUDO PANORÂMICA DIGITAL

A radiografia panorâmica digital dos maxilares exhibe:

- Hipotransparência, septações e extensão alveolar em ambos os seios maxilares.
- Pneumatização dos seios maxilares.
- Calcificação do(s) ligamento(s) estilo-hióideos direito e esquerdo.
- Aumento de radiolúidez na região de pré-molares e molares inferiores (lado direito e esquerdo- Região de Fôvea submandibular).
- Imagens compatíveis com desgaste nas superfícies articulares das cabeças da mandíbula direita e esquerda.

O aspecto radiográfico do osso alveolar demonstra:

- Osso alveolar com reabsorção em sentido horizontal.

O aspecto radiográfico dental demonstra:

- Elemento dentário com torção: 13/23/33 e 43.
- Elemento dentário com dilaceração radicular: 17/16/26/27/37/36/46 e 47.
- Elemento(s) dentário(s) semi-incluso/retido(s): 18/28/38 e 48.
- Radiopacidade coronária compatível com material restaurador no(s) dente(s): 26 e 36.
- **Sugere-se Rx. Periapical dos elementos dentários anteriores superiores e inferiores para melhor avaliação de suas regiões periapicais.**
- Sugerimos análise da oclusão e avaliação do estado periodontal

Dentistas favor enviar e-mails para receber seus exames

AS SOLICITAÇÕES DE 2ª VIA SERÃO COBRADAS.

Nossa clínica conta com tomografia computadorizada de feixe cônico (cone beam).

ESTE LAUDO APRESENTA A IMPRESSÃO DIAGNÓSTICA ATRAVÉS DA INTERPRETAÇÃO RADIOLÓGICA DOS ACHADOS, O RELATÓRIO NÃO DEVE SER CONSIDERADO ABSOLUTO E DEFINITIVO, JÁ QUE AS DOENÇAS SÃO EVOLUTIVAS E PODEM MODIFICAR-SE DE ACORDO COM A HISTÓRIA NATURAL DA PATOLOGIA OU INVESTIGAÇÃO MAIS PROFUNDA. HAVENDO DISCORDÂNCIA DO EXAME EM RELAÇÃO COM A CLÍNICA DO PACIENTE, ENTRAR IMEDIATAMENTE EM CONTATO COM A UNIMAGEM. EM CASO DE NECESSIDADE DE RADIOGRAFIA(S) COMPLEMENTAR(ES), FAVOR ENVIAR ESTE EXAME PARA MELHOR COMPARAÇÃO E DEFINIÇÃO RADIOGRÁFICA. SUGERIMOS QUE ESTAS IMAGENS SEJAM PRESERVADAS PERIODICAMENTE.

Dr. Valtter Souza Filho

ProvaMaxDigital.com.br
CRO-8276