



ANDERSON LUIS SCHROEDER
Dr(a). SARAH C. HONORATO
Data Nasc.: 15/01/1997 Idade: 27a 9m
Data: 22/10/2024

MORDIDA CRUZADA

- ☐ ANTERIOR
- ☐ POSTERIOR BILATERAL
- ☐ POSTERIOR LADO DIREITO
- ☐ POSTERIOR LADO ESQUERDO
- ☐ DENTE

SOBREMORDIDA HORIZONTAL

- ☐ NORMAL
- ☐ ALTERADA M.M.

SOBREMORDIDA VERTICAL

- ☐ NORMAL
- ☐ ALTERADA M.M.

LINHA MEDIANA

- ☐ NORMAL
- ☐ DESVIADA _____
- ☐ MAXILA _____
- ☐ MANDÍBULA _____

OCCLUSÃO

- ☐ NORMAL
- ☐ RELAÇÃO CÊNTRICA
- ☐ MÁXIMA INTERCUSPIDAÇÃO
- ☐ LADO TRABALHO
- ☐ LADO BALANCEIO
- ☐ PROTUSIVA

MASTIGAÇÃO

- ☐ NORMAL
- ☐ FRACA
- ☐ FORTE

TM

- ☐ NORMAL
- ☐ CREPTAÇÃO
- ☐ ESTALOS
- ☐ DESVIOS
- ☐ DOR
- ☐ TRISMO

VERSOS

- AGENESIAS _____
- APINHAMENTO _____
- DIASTEMA _____
- AUSÊNCIAS DENTÁRIAS _____
- FREIO LABIAL ALTERAD _____
- PRÓTESE _____
- MANCHAS DENTAIS _____
- DISPLASIA _____
- TRAUMATISMO _____





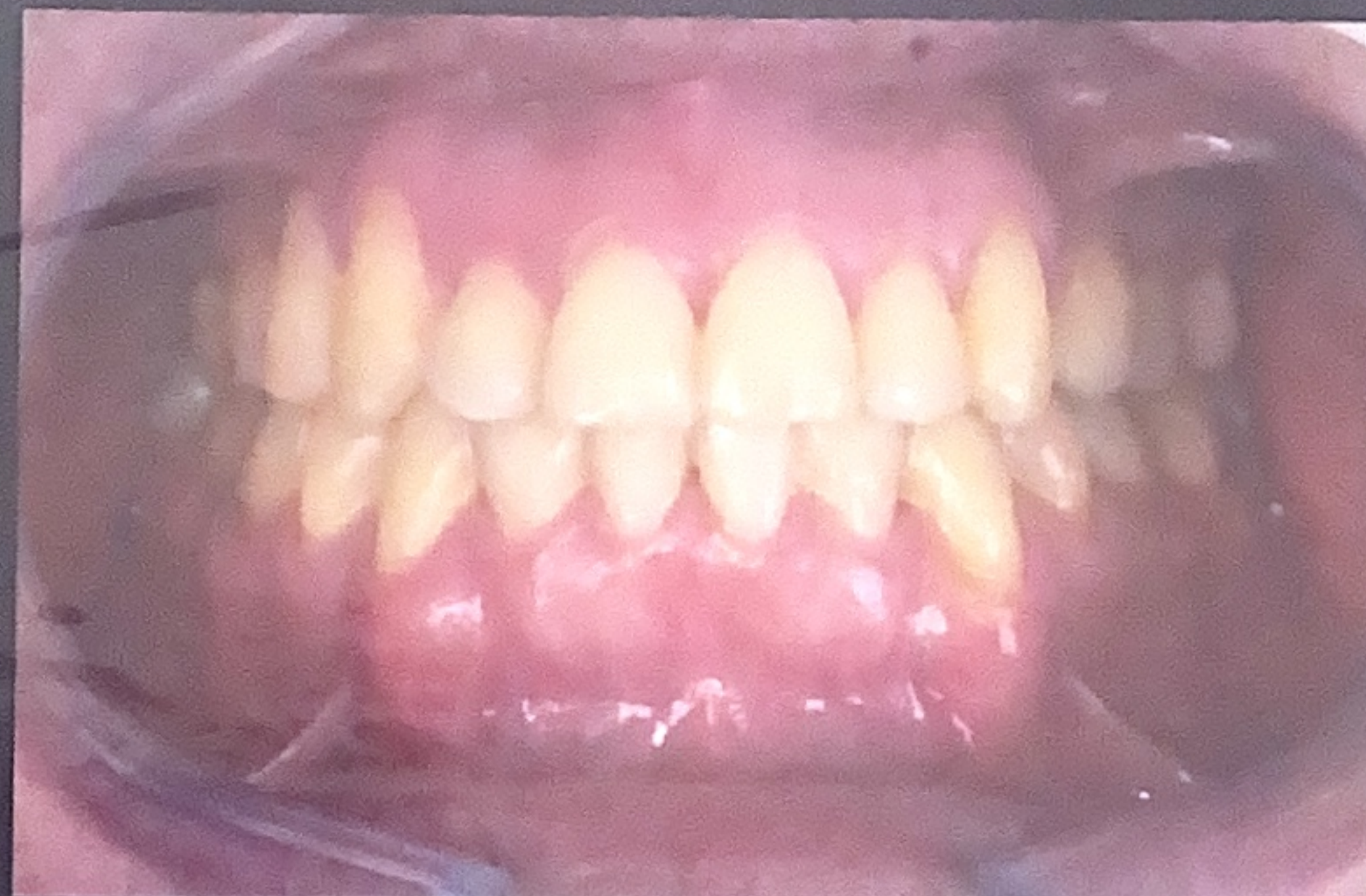

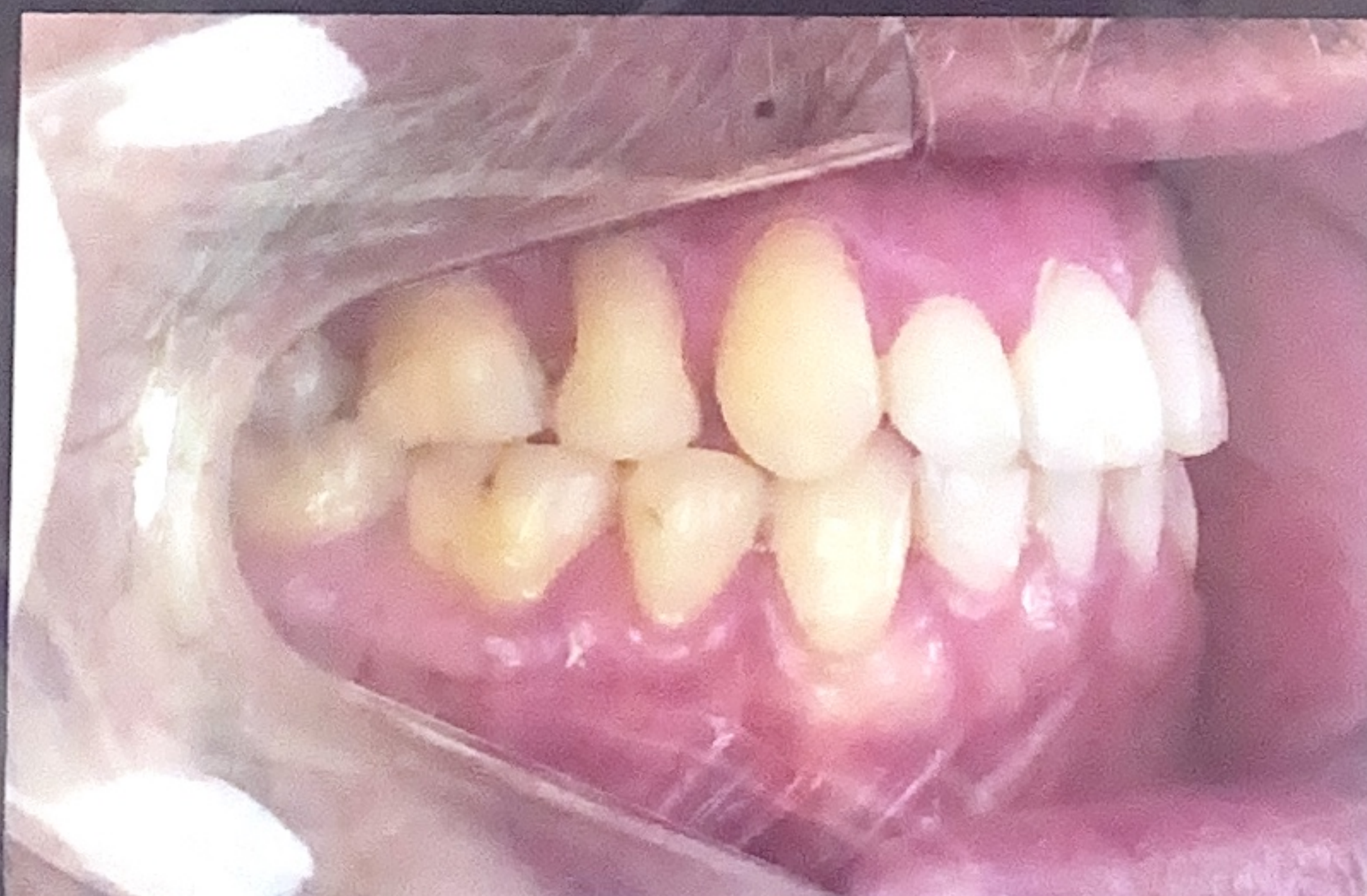

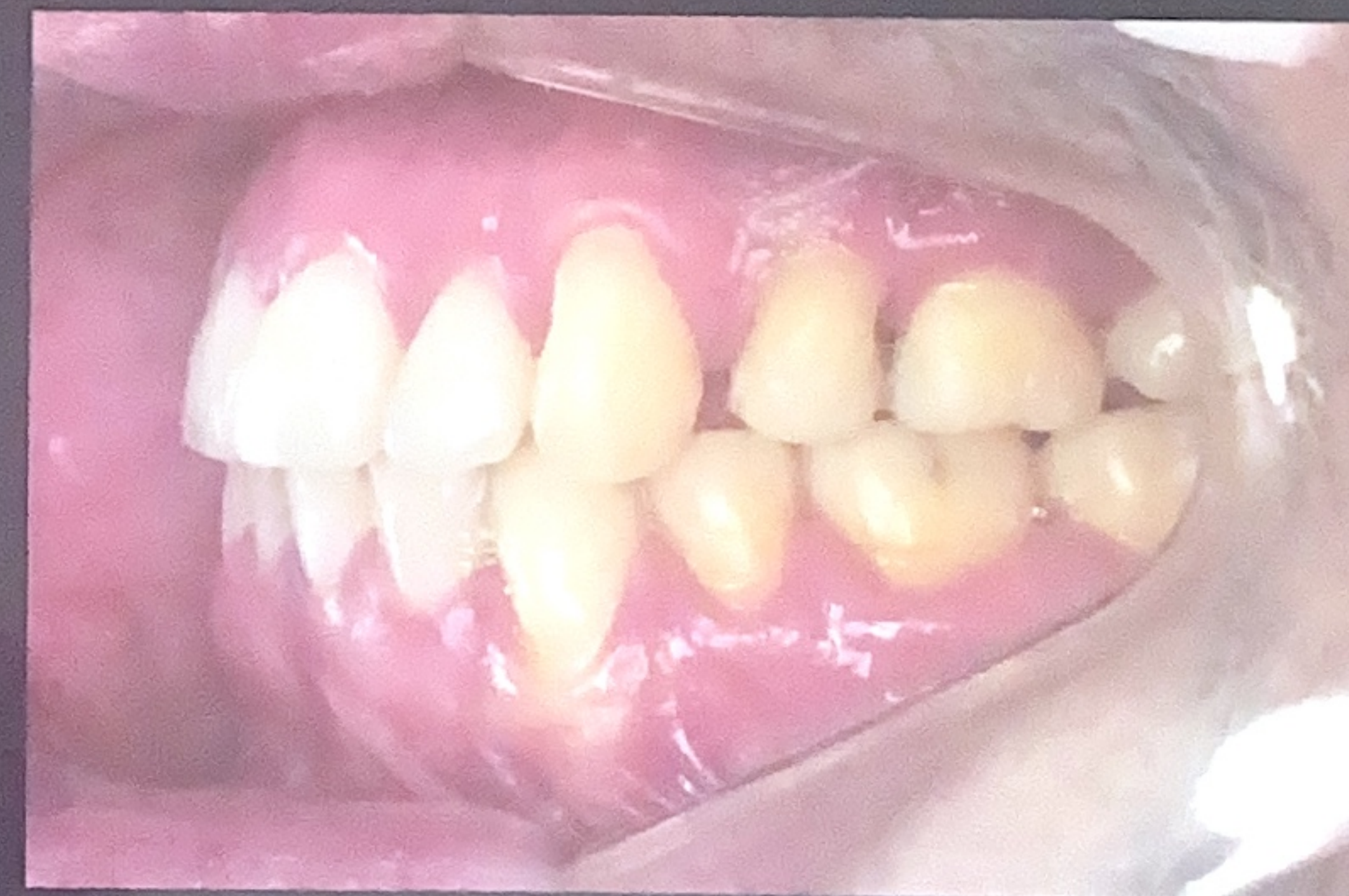

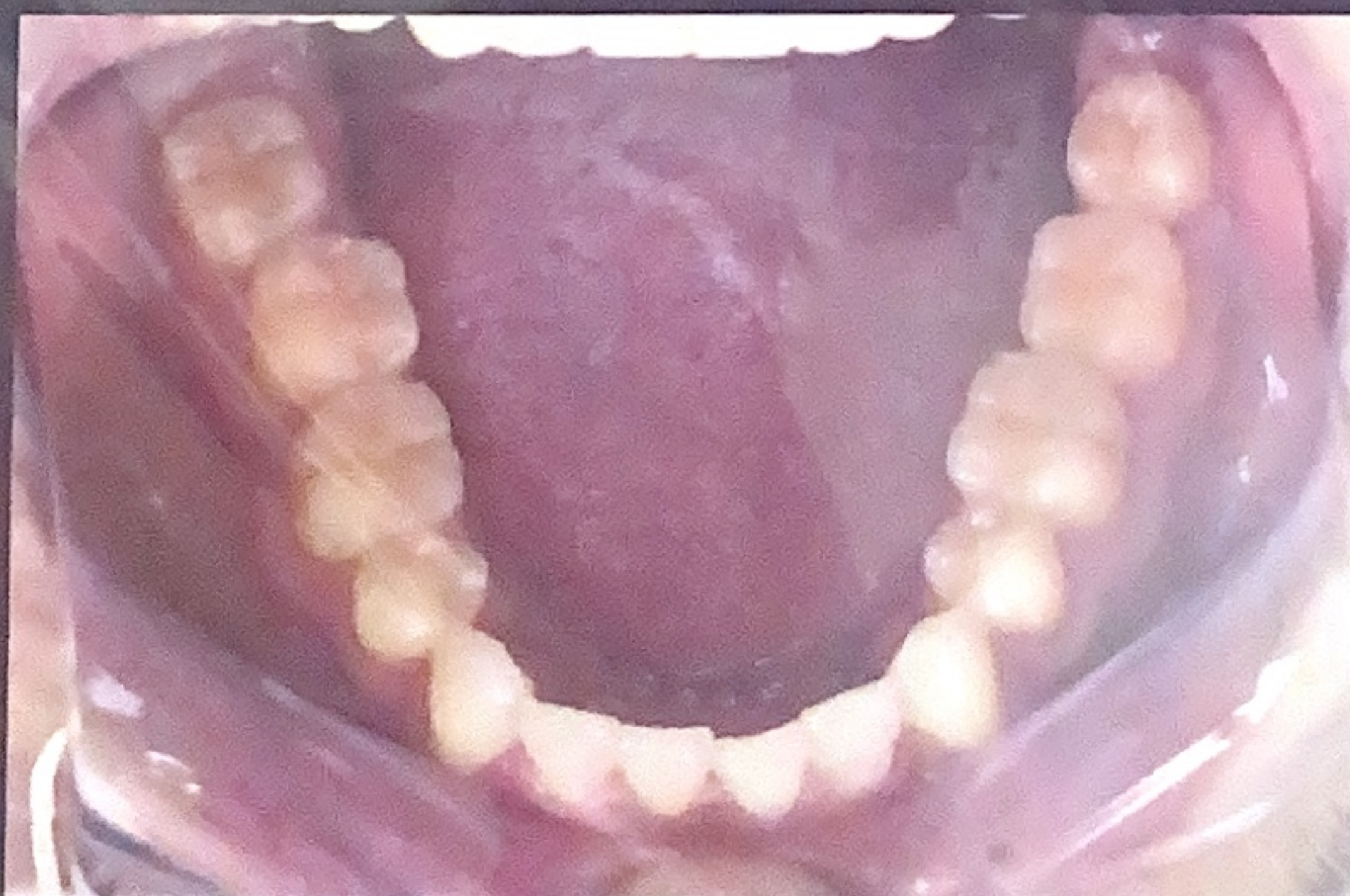

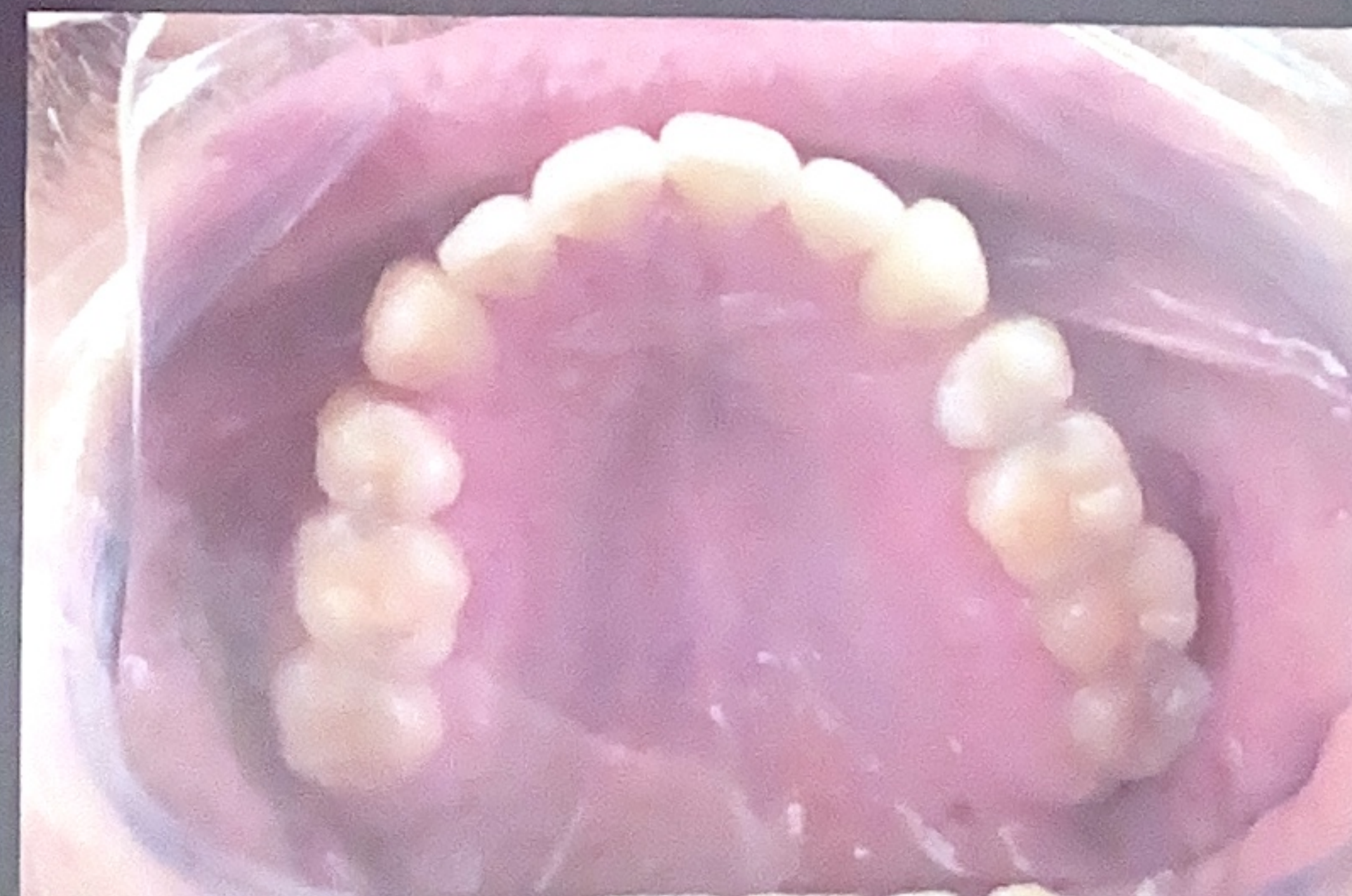

Paciente: **ANDERSON LUIS SCHROEDER**

Indicação: **SARAH C. HONORATO**

Data: **22/10/2024**

Idade: **27a 9m**



Código Beneficiário: **002**

Beneficiário: **Anderson**

Titular:

Dentista: **Sarah**

Dentição: **Permane**

Classificação de
Angle: **Classe I**

Relação Canina: **Direita**

Linha Média: **Coincide**

Relação
Transversal: **Normal**

Overjet: **Normal**

Inclinação
Dentária: **Superior**

Maxila: **Protru**

Apinhamento: **Sim (X)**
Não ()

Reabsorção
Óssea: **Sim ()**
Não (X)

Discrepância de
Modelos: **Sup**

Dor ou Ruído
Articular: **Dir**
Esq

Necessidade de Trat
Complementar:

Queixa
Paciente: **Principa**

Plano de Tratament

Aparatologia:

Descrever Técnica:

Exodontias:

Ancoragem Super

Prognóstico

Tempo Previsto p

Paciente Possui
Previamente?

Declaro conhecer e
realizar auditoria do

Data da Consulta

Laudo referente ao Rx. Panorâmico

- Dente(s) ausente(s): 18,14,24,34,44;
- Conduto radicular obturado aquém do limite apical: 25. Observa-se espessamento do ligamento periodontal apical. Sugere-se complementação radiográfica periapical para melhor investigação endodôntica e de periápice;
- Restauração radiopaca no(s) elemento(s): 17,16,15,25,26,27,28,36,46;
- Imagem radiolúcida com aspecto sugestivo de cárie ou restauração com material não radiopaco ou efeito radiográfico no(s) elemento(s) 16d,13d,26md,27d,37m,36d,35d,47m. Indica-se confirmação clínica e, tratando-se de posteriores, radiográfica (interproximal);
- Reabsorção alveolar discreta a moderada generalizada, com maior grau de severidade no(s) dente(s) anteriores inferiores;
- Seios maxilares apresentam translucidez ligeiramente diminuída;
- Demais estruturas sugerem normalidade.

Este laudo não deve ser interpretado de modo conclusivo, necessitando levar em consideração as limitações inerentes ao método e precisa ser analisado em conjunto com os demais dados clínicos e laboratoriais, além de eventuais exames prévio e/ou subsequentes.


Sandro M. Ziembikiewicz
Cirurgião - Dentista
CRO/SC 7116



Paciente: **ANDERSON LUIS SCHROEDER**

Indicação: **SARAH C. HONORATO**

Data: **22/10/2024**

Idade: **27a 9m**

Tipo de análise:
McNamara





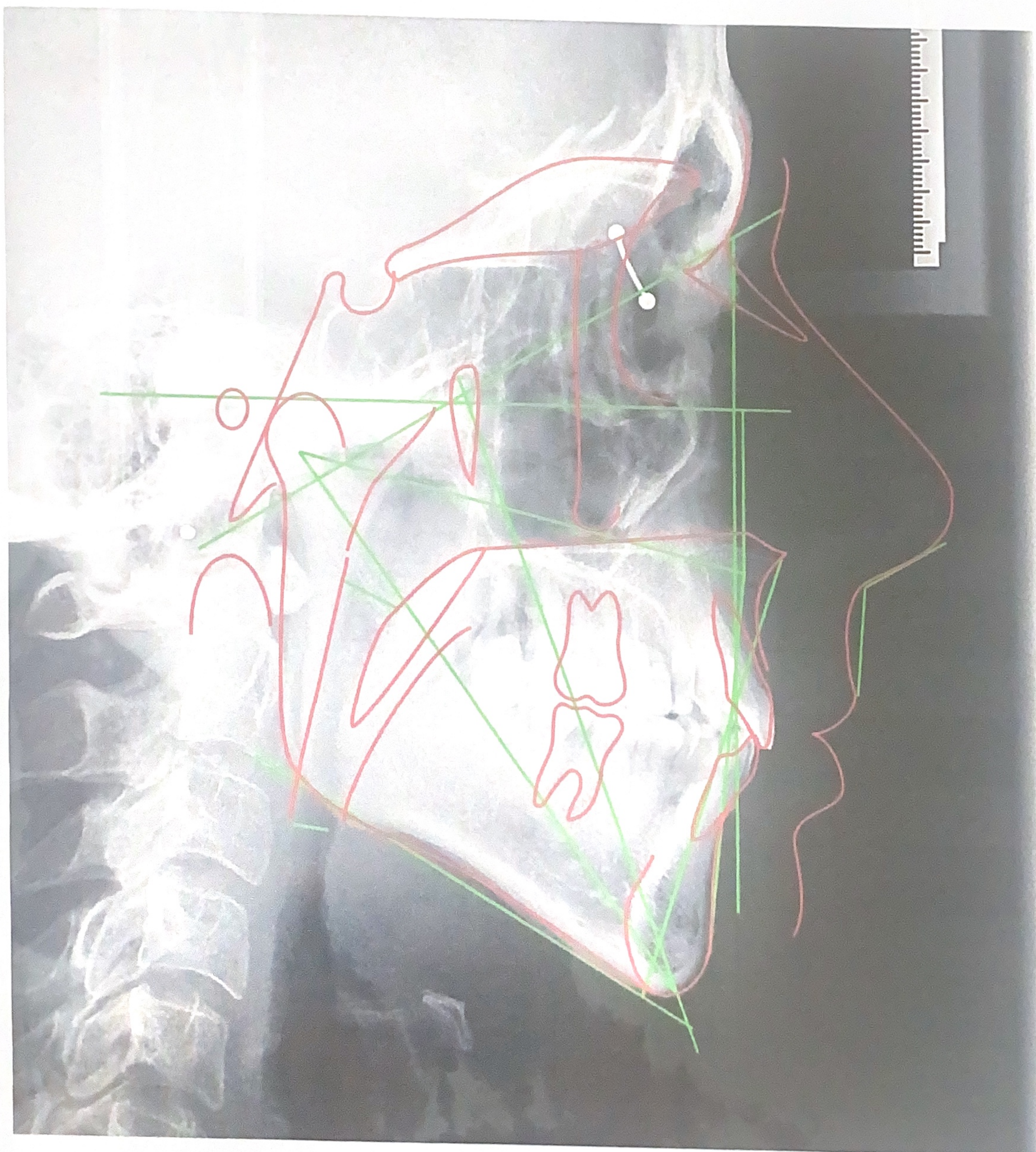

Código Beneficiário: 000

Beneficiário: Anderson

Titular: Anderson

Dentista: Javash

Dentição: Permanente

Classificação de Angle: Classe I

Relação Canina: Direita

Linha Média: Coincidi

Relação Transversal: Normal

Overjet: Normal

Inclinação Dentária: Superior/Inferior

Maxila: Protrusão

Apinhamento: Sim (X) Não ()

Reabsorção Óssea: Sim () Não (X)

Discrepância de Modelos: Superior/Inferior

Dor ou Ruído Articular: Diagonal/Horizontal

Necessidade de Tratamento Complementar: Não

Queixa Principal: Dóres

Plano de Tratamento

Aparatologia:

Descrever Técnica

Exodontias:

Ancoragem Superior

Prognóstico

Tempo Previsto

Paciente Possui Previamente?

Declaro conhecer e realizar auditoria de

Data da Consulta



Paciente: ANDERSON LUIS SCHROEDER

Indicação: SARAH C. HONORATO

Data: 22/10/2024

Idade: 27a 9m

Tipo de análise: McNamara

#	Descrição	Valor	Padrão	Desvios/Classificação
Maxila x Base do Crânio				
1	A-N Perpendicular	1.524 mm	1.1 ± 2.7	
2	Prn.(Sn-Ls)	124.566 gr	104.4 ± 12.5	+
Maxila x Mandíbula				
3	Co-Gn	110.473 mm	134.3 ± 6.8	---
4	Co-A	77.992 mm	99.8 ± 6.0	---
5	Diferença Maxila/Mandíbula	32.481	34.5 ± 4.0	
6	ENA-Me	79.436 mm	74.6 ± 5.0	
7	(Po-Or).(Go-Me)	30.769 gr	21.3 ± 3.9	++
8	(Ba-N).(Ptm-Gn)	78.467 gr	90.0 ± 3.0	---
Mandíbula x Base do Crânio				
9	Pog-N Perpendicular	-4.871 mm	-0.3 ± 3.8	-
Dentes				
10	Sf1/-A Perpendicular	5.334 mm	5.3 ± 2.0	
11	Ili-(A-Pog)	2.728 mm	2.3 ± 2.4	
Vias Aéreas				
12	Nfa-Nfp	10.739 mm	17.4 ± 4.3	-
13	Bfa-Bfp	6.113 mm	13.5 ± 4.3	-

Tipo de análise: McNamara

Fator	Diagnóstico
A-N Perpendicular	Bom posicionamento
Prn.(Sn-Ls)	Naso-labial aberto
Pog-N Perpendicular	Retrusão mandibular
Sf1/-A Perpendicular	Bom posicionamento
Ili-(A-Pog)	Bom posicionamento



Paciente: **ANDERSON LUIS SCHROEDER**

Indicação: **SARAH C. HONORATO**

Data: **22/10/2024**

Idade: **27a 9m**

Tipo de análise:

USP





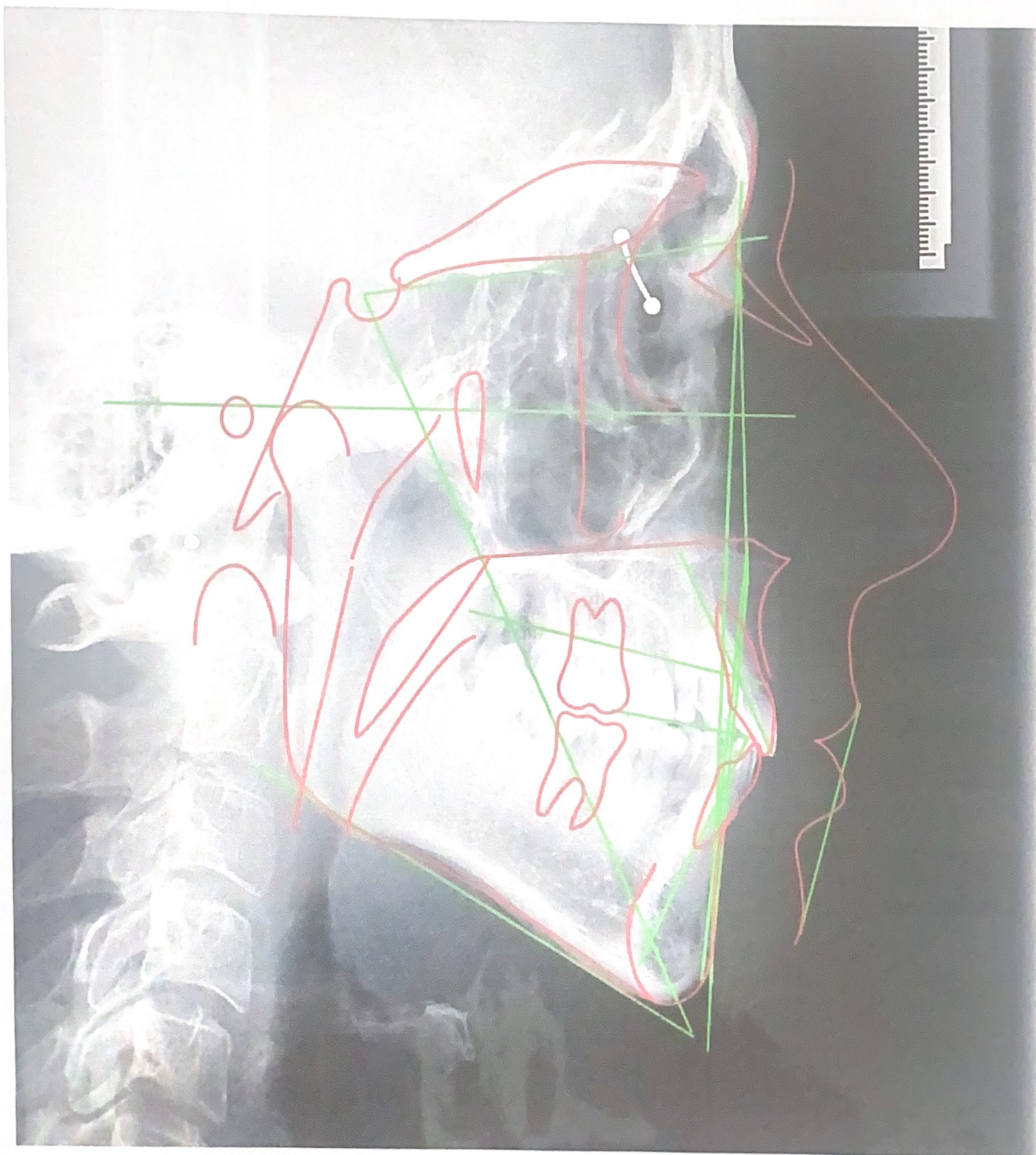

Código Beneficiário: 00

Beneficiário: Anderson

Titular: Sarah

Dentista: Sarah

Dentição: Permanente

Classificação de Angle: Classe

Relação Canina: Direita

Linha Média: Coincidi

Relação Transversal: Normal

Overjet: Normal

Inclinação Dentária: Superior

Maxila: Protetida

Apinhamento: Sim (Não)

Reabsorção Ossea: Sim (Não)

Discrepância de Modelos: Sim (Não)

Dor ou Ruído Articular: Não (Sim)

Necessidade de Tratamento Complementar: Não (Sim)

Queixa Principal: Não (Sim)

Plano de Tratamento: Não (Sim)

Aparatologia: Não (Sim)

Descrever Técnica: Não (Sim)

Exodontias: Não (Sim)

Ancoragem Supra: Não (Sim)

Prognóstico: Não (Sim)

Tempo Previsto: Não (Sim)

Paciente Possui Previamente? Não (Sim)

Declaro conhecer e autorizar a realização da auditoria: Não (Sim)

Data da Consulta: Não (Sim)



Paciente: ANDERSON LUIS SCHROEDER

Indicação: SARAH C. HONORATO

Data: 22/10/2024

Idade: 27a 9m



Paciente: ANDERSON

Indicação: SARAH C

Tipo de análise: USP

#	Descrição	Valor	Padrão	Desvios/Classificação
Campo I				
1	(N-Pog).(Po-Orb)	87.699 gr	88.0 ± 1.0	
2	N-A.Pog	7.222 gr	0.0 ± 2.0	+++
3	S-N.A	82.479 gr	82.0 ± 2.0	
4	S-N.B	78.708 gr	80.0 ± 2.0	
5	A-N.B	3.771 gr	2.0 ± 2.0	
6	S-N.D	74.712 gr	76.0	
Campo II				
7	S-N.Gn	74.578 gr	67.0	
8	S-N.Ocl	18.918 gr	14.0	
9	(S-N).(Go-Me)	39.819 gr	32.0	
10	(Go-Gn).Ocl	18.244 gr	18.0	
Campo III				
11	Ângulo Interincisivo	128.861 gr	131.0	
12	1/.NS	106.013 gr	103.0	
13	1/-Órbita	9.729 mm	5.0	
14	1/.NA	23.534 gr	22.0 ± 5.0	
15	1/-NA	4.654 mm	4.0	
16	/1.NB	23.834 gr	25.0 ± 4.0	
17	/1-NB	4.903 mm	4.0	
18	/1-NPog	4.989 mm	0.0	
Campo IV				
19	H.(N-B)	12.756 gr	10.5 ± 1.5	+
20	H-Nariz	6.611 mm	10.0 ± 1.0	---
21	Pog-NB	-0.124 mm	-	
22	Eminência Mentoniana	7.97 mm	7.0 ± 1.0	
Campo V				
23	FMIA	63.924 gr	68.0	
24	FMA	30.769 gr	25.0	
25	IMPA	85.307 gr	87.0	
26	TPI	-4.998 mm	-	
Campo VI				
27	/1-Linha I	-3.6 mm	0.0	
28	(Go-Me).(V-T)	77.409 gr	72.0	
29	F.(V-T)	71.822 gr	81.0	
30	A-(V-T)	-6.867 mm	3.0	
31	Ili-(V-T)	1.453 mm	6.0	
32	H.(V-T)	3.18 gr	5.0	
33	Discrepância Cefalométrica - Vigorito	-1.183	-	

Fator
N-A.Pog
S-N.A
S-N.B
A-N.B
1/.NA
/1.NB

Meu Drive > Planejamentos Ortodor

Tipo

Pessoas

Pastas

Isabeli Behling - Pe...

Luis Eduardo Vicen...

Arquivos

Planejamentos - ra...

Uso da memória: 19

Reiniciar para atualizar

Nome