

DVI Radiologia Odontológica Digital

Laudo radiográfico



Paciente: Waldir Assis dos Santos

Nasc. [Idade]: 34a 4m

Sexo: M

Data: 24/08/2021 11:01:07

Doutor(a): LUX VITA SAÚDE



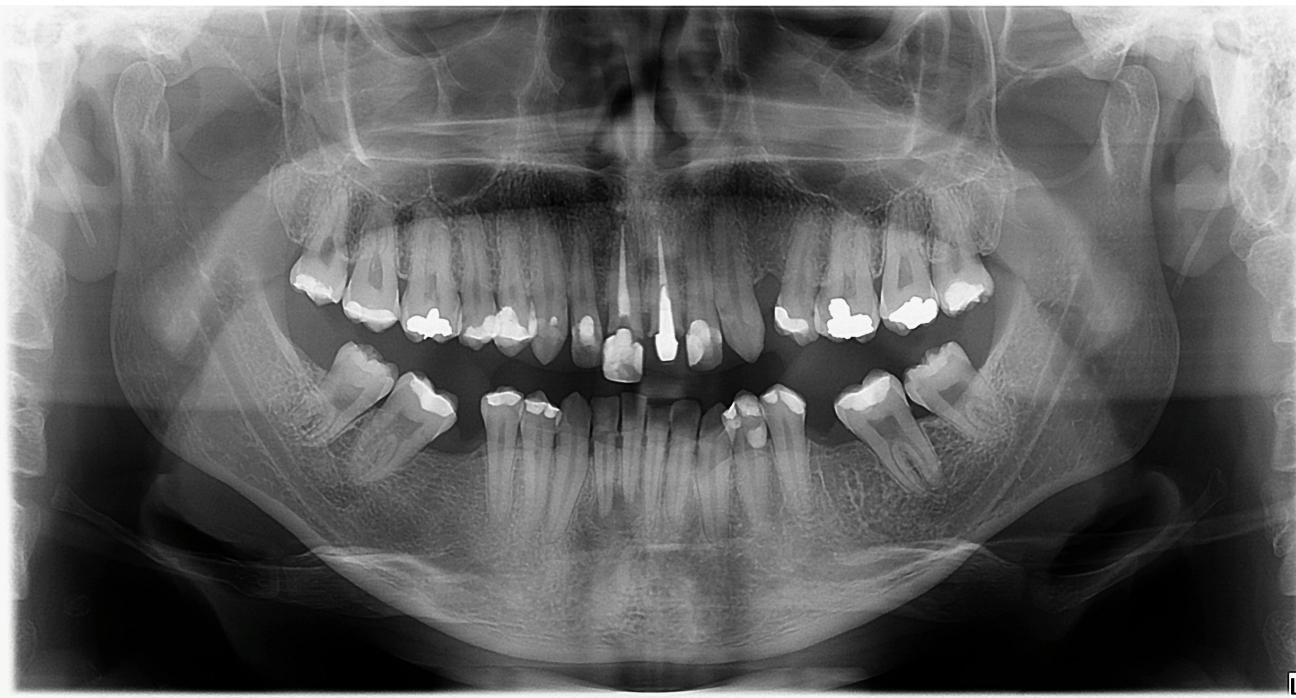

****Laudo baseado também nas radiografias Interproximais

Dentes Permanentes

Dente(s) ausente(s):24, 36, 46

Imagen radiolúcida difusa, sugestiva de reparação óssea, localizada na região dos dente(s) ausente(s):36

Imagen radiopaca compatível com material restaurador no(s) dente(s):18, 17, 16, 15, 14, 13, 12, 11, 22, 25, 26, 27, 28, 37, 35, 34, 44, 45, 47. Sugerimos exame clínico para melhor avaliação

Dente(s) com material obturador endodôntico:11, 21. Sugerimos radiografia periapical para melhor avaliação

Dente(s) apresentando longo eixo mesializado:38, 37, 47, 48

Dente(s) com núcleo(s) e/ou coroa(s) metálica(s), não metálicas, metaloplástica(s), metalocerâmica(s):21

Dente(s) com imagem radiolúcida na coroa (cárie/material forrador/material restaurador estético/material restaurador provisório/restauração insatisfatória e/ou ausência de adaptação cervical): 16 (M), 15 (D), 11 (C), 21 (C), 25 (D), 26 (M). Sugerimos radiografia periapical/interproximal e exame clínico para melhor avaliação

Dente(s) com imagem radiolúcida periapical difusa:41, 42. Sugerimos radiografia periapical para melhor avaliação

É possível observar cálculo dental (tártaro) nas faces proximais do(s) dente(s):32, 31, 41, 42. Sugerimos exame clínico/sondagem periodontal para melhor avaliação

Discreta reabsorção óssea alveolar horizontal localizada na maxila e mandíbula generalizada

Extensão alveolar do(s) seio(s) maxilar(es)

Cabeça de mandíbula apresentando aspecto radiográfico de normalidade

***As informações aqui contidas são baseadas apenas em análises radiográficas, sem o conhecimento clínico

A handwritten signature in black ink, appearing to read 'Wilson Fernandes Junior'.

Wilson Fernandes Junior

Radiologista

CRO-SP: 23284