

Código Beneficiário: 00202510835100221706

Beneficiário: Laisa memariane Joo

Titular:

Dentista: Fernando Mario Rinhão de Almeida CRO/UF: 22339 PR

Dentição:	Permanente ()	Mista (☒)	Decídua ()
Classificação de Angle:	Classe I (☒)	Classe II ()	Classe III ()
Relação Canina:	Direita I (☒) II () III ()	Esquerda I (☒) II () III ()	
Linha Média:	Coincidente (☒)	Desvio Superior:	Desvio Inferior:
Relação Transversal:	Normal (☒)	Cruzada ()	Região Anterior () Posterior ()
Overjet:	Normal	Positivo ()	Acentuado ()
Inclinação Dentária:	Superior	Alta (☒)	Baixa ()
Maxila:	Protruída ()	Retruída ()	Bem Posicionada
Apinhamento:	Sim ()	Não (☒)	
Reabsorção Óssea:	Sim ()	Não (☒)	
Discrepância de Modelos:	Superior (em mm)	Inferior (em mm)	
Dor ou Ruído Articular:	Direita ()	Esquerda ()	
Necessidade de Tratamento Complementar:	Não ()	Sim (☒)	

Queixa Principal do Paciente: "Espaço nos dentes".

Plano de Tratamento:	Preventiva ()	Interceptiva ()	Ortopédica ()	Corretiva (☒)
Aparatologia:	Ortopédica Funcional ()	Fixa (☒)	Ortopédica Extra Oral ()	Removível ()
Descrever Técnica:	<u>Trinomia superior, alinhamento e nivelamento elástico classe II bilateral e intracuspidação, ajuste oclusal e finalização</u>			

Exodontias:

18	17	16	15	14	13	12	11	21	22	23	24	25	26	27	28
48	47	46	45	44	43	42	41	31	32	33	34	35	36	37	38

 Desgaste Inter proximal:

18	17	16	15	14	13	12	11	21	22	23	24	25	26	27	28
48	47	46	45	44	43	42	41	31	32	33	34	35	36	37	38

Ancoragem Superior (tipo):	<u>tubo</u>	Inferior (tipo):	<u>tubo</u>
Prognóstico	Favorável (☒)	Desfavorável ()	Duvidoso ()
Tempo Previsto para Finalização do Tratamento (em meses):	<u>36 meses</u>		
Paciente Possui Aparelho Instalado Previamente?	Não (☒)	Sim ()	Há quanto tempo?

Declaro conhecer e concordar com o tratamento proposto acima e autorizo a Odontolife a realizar auditoria dos serviços executados sempre que julgar necessário.

Data da Consulta Inicial

Assinatura Beneficiário

Declaro que as informações descritas neste documento são verdadeiras e me responsabilizo integralmente por elas.

Data

Assinatura Profissional

Dr. Fernando M. P. de Almeida
CRO 22339 PR



Identificação

Lisa Menarim Tiago

Nascimento: 28/11/2014

Idade: 9 a 02 m

Sexo: Feminino

Data: 20/02/2024

Profissão: estudante



Endereço

Rua: Dr. Jorge Xavier da Silva

Número: 1120

Bairro: Centro

Cidade: Castro

CEP:

Telefone: 3342-4524

Filiação

Pai: Aryel Mainardes de Tiago

Mãe: Rosana Carla Menarim Tiago

Profissão:

Profissão:

Local de Trabalho

Telefone:

Local de Trabalho:

Cônjuge

Nome:

Telefone:

Profissão:

Atividades

Local de Trabalho:

Escola:

Curso:

Esporte/hobby:

Indicação:

Dr. (a) Fernanda M. P. de Almeida

HISTÓRIA MÉDICA

O PACIENTE JÁ APRESENTOU:

- ☐ ASMA
- ☐ ANEMIA
- ☐ ALERGIA
- ☐ DOENÇAS SANGUÍNEAS
- ☐ DOENÇA ÓSSEA
- ☐ DIABETE
- ☐ EPILEPSIA
- ☐ PROBLEMAS ENDÓCRINOS
- ☐ PROBLEMAS EMOCIONAIS
- ☐ DOENÇAS DA INFÂNCIA

- ☐ DOENÇAS CARDÍACAS
- ☐ DISTÚRBIOS AUDITIVOS
- ☐ DISTÚRBIOS RESPIRATÓRIOS
- ☐ TRAUMATISMOS DA FACE OU CABEÇA
- ☐ HERPES
- ☐ HEPATITE
- ☐ FEBRE REUMÁTICA
- ☐ FRATURAS ÓSSEAS

INGERE D-ROGAS OU MEDICAMENTOS: _____ ANTICONCEPCIONAL: _____

ANOMALIAS DE NASCIMENTO: _____

ESTÁGIO DE DESENVOLVIMENTO ÓSSEO: _____ TIPO FÍSICO: _____ ALTURA: _____ PESO: _____

CIRURGIA ANTERIOR: _____

* SAUDE ATUAL : _____



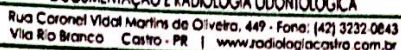

Data:20/02/2024



☐ PLACA DENTAL	☐ CRESCIMENTO/DESENVOLVIMENTO
☐ CÁRIE _____	☐ ATM
☐ PERIODONTAL	☐ HÁBITOS BUCAIS
_____	☐
☐ APLIC. TÓPICA FLUOR	☐ DEGLUTIÇÃO ATÍPICA
☐ REABSORÇÃO RADICULAR	☐ INTERPOSIÇÃO DE LÍNGUA
☐ RELAÇÃO MOLAR/CANINO	☐ RESPIRADOR BUCAL
☐ SOBREMORDIDA HORIZ/VERT.	☐ FONAUDIOLOGIA
☐ MORDIDA CRUZADA	☐ EXTRANUMERÁRIOS
☐ PERÍMETRO DO ARCO	☐ ERUPÇÃO RETARDADA
☐ FOTOS _____	☐ _____
☐ SLIDES _____	☐ _____
☐ RADIOGRÁFICO	☐ _____

☐ BC _____ ☐ PLA _____ H ☐ DM _____ m.m.
☐ CD _____ ☐ ORTOPEDIA _____ ☐ _____
☐ XP _____ ☐ DISJUNÇÃO PALATAL ☐ _____
☐ AEB (____) ____ GR ____ H ☐ DC _____ m.m. ☐ _____
 OBS.: _____

[illegible]



ANÁLISE DE MODELO

Lisa Menarim Tiago

Nascimento: 28/11/2014

Idade: 9 a 2m

Data: 20/02/2024



DISCREPÂNCIA DE TAMANHO DENTÁRIO

SUPERIOR 12 = _____

6 = _____

INFERIOR 12 = _____

6 = _____

DISCREPÂNCIA POR SEGMENTOS

SUPERIOR

ESPAÇO PRESENTE	ESPAÇO REQUERIDO	D.M.
III _ iii mm	21 _ I _ 12 mm	mm
6 _ 2 mm	5 4 3 mm	Mm
2 _ 6 mm	3 4 5 mm	Mm

INFERIOR

ESPAÇO PRESENTE	ESPAÇO REQUERIDO	D.M.
III _ III mm	21 _ I _ 12 mm	mm
6 _ 2 mm	5 4 3 mm	mm
2 _ 6 mm	3 4 5 mm	mm

INTERLANDI

SUPERIOR INFERIOR

CLASSIFICAÇÃO		
REL. MOLAR DIREITO	MORDIDA CRUZADA	REL. DENTES/BASE ÓSSEA
REL. MOLAR ESQUERDO	LINHA MÉDIA SUP.	DIASTEMA SUP.
REL. CANINA DIREITA	LINHA MÉDIA INF.	DIASTEMA INF.
REL. CANINA ESQUERDA	CURVA DE SPEE	ASSIM. TRANSV.
SOBREMORDIDA HORIZ.	APINHAMENTO SUP.	ASSIM. ANTERO/POST.
SOBREMORDIDA VERT.	APINHAMENTO INF.	



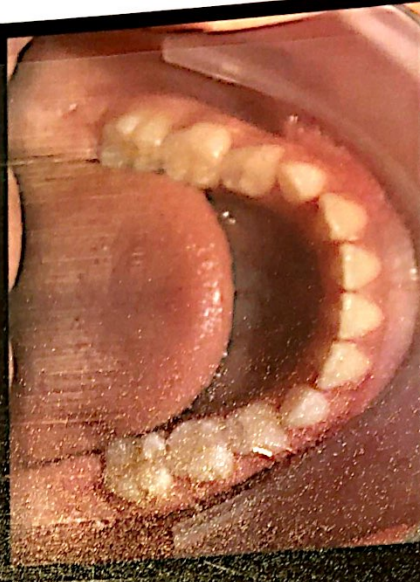

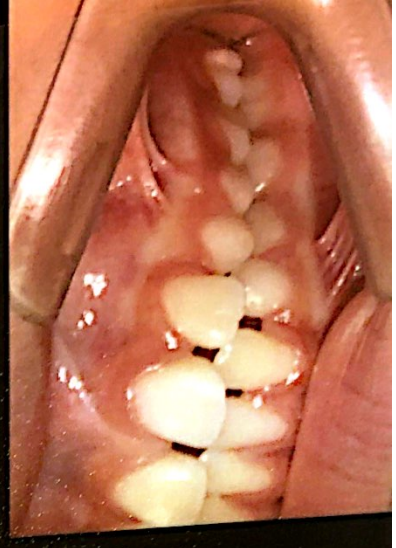

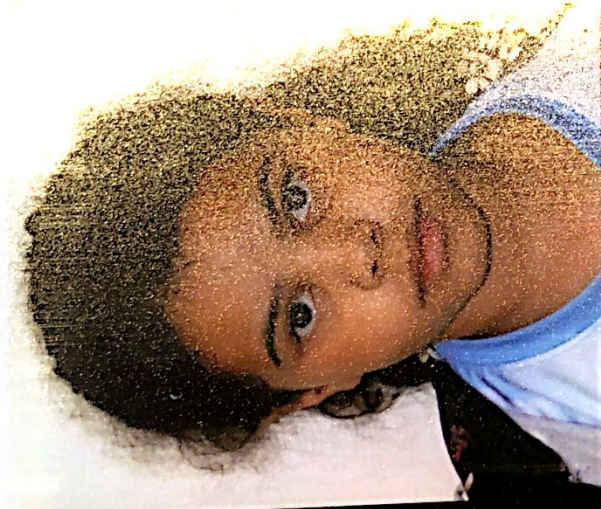

Lisa Menarim Tiago
D.N:28/11/2014



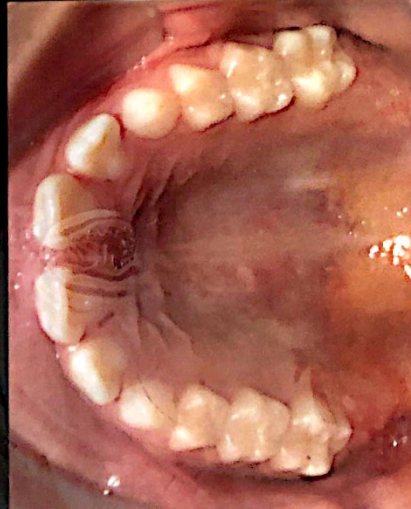

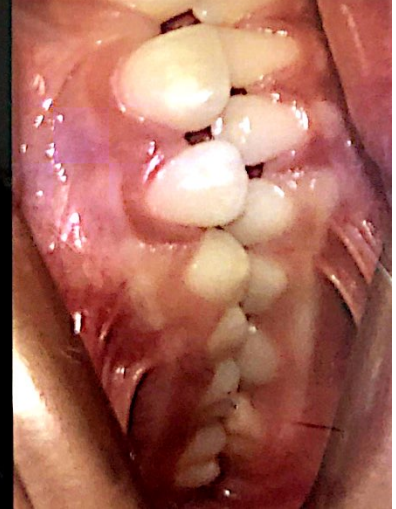

Análise de Ricketts

Paciente: Lisa Menarim Tiago

Atendimento: 21/02/2024

Data Nascimento: 28/11/2014

Idade: 9 a 3 m

Sexo: Feminino

Indicação: Centro Radiológico de Castro

Registrado para: LUCIANE F.S. IMBRONIZIO

N.º série: 1796

<http://www.cdt.com.br>

Problemas Dentários	Obtido	Padrão	Desvio	Obs.
Relação Molar	-1,87 mm	-3,0 ± 3,0	1,13	Classe I
Relação dos Caninos	-0,22 mm	-2,0 ± 3,0	1,78	
Overjet	2,25 mm	2,5 ± 2,0	-0,25	Normal
Overbite	0,90 mm	2,5 ± 2,0	-1,60	Normal
Extrusão Incisivo Inferior	1,02 mm	1,25 ± 2,0	-0,23	Normal
Ângulo Interincisivos	111,55 °	130,0 ± 6,0	-18,45	Diminuído

Problemas Esqueléticos	Obtido	Padrão	Desvio	Obs.
Convexidade do ponto "A"	3,50 mm	1,85 ± 2,0	1,65	Classe I
Altura Facial Inferior	46,09 °	47,0 ± 4,0	-0,91	Normal

Problemas Dento - Esqueléticos	Obtido	Padrão	Desvio	Obs.
Posição 1º Molar Superior	17,33 mm	12,25 ± 3,0	5,08	
Protrusão do Incisivo Inferior (/1-APo)	4,85 mm	1,0 ± 2,0	3,85	Protrusão
Protrusão do Incisivo Superior	7,01 mm	3,5 ± 2,5	3,51	Protrusão
Inclinação do Incisivo Inferior	27,18 °	22,0 ± 4,0	5,18	Inclinação acentuada
Inclinação do Incisivo Superior	41,27 °	28,0 ± 4,0	13,27	Inclinação acentuada
Plano Oclusal ao Ramo (Xi)	1,99 mm	0,0 ± 3,0	1,99	Tendência a classe II
Inclinação Plano Oclusal	18,07 °	21,63 ± 4,0	-3,55	Normal

Problemas Estéticos	Obtido	Padrão	Desvio	Obs.
Posição labial inferior	2,96 mm	-2,15 ± 2,0	5,11	Protruído
Comprimento Labial Superior	24,31 mm	24,0 ± 2,0	0,31	Normal
Comissura Labial / PI. Oclusal	-2,96 mm	-3,43 ± 2,0	0,47	Normal

Relação Crânio Facial	Obtido	Padrão	Desvio	Obs.
Profundidade Facial	90,06 °	87,08 ± 3,0	2,98	Normal
Eixo Facial	93,95 °	90,0 ± 3,0	3,95	Tendência braquicefálico
Cone Facial	63,89 °	68,0 ± 3,5	-4,11	Tendência dolicocefálico
Profundidade da Maxila	94,51 °	90,0 ± 3,0	4,51	Maxila protruída
Altura Maxilar	49,64 °	53,5 ± 3,0	-3,86	Diminuída
Altura Facial Total	54,61 °	60,0 ± 3,0	-5,39	Braquifacial
Plano Palatal	3,75 °	1,0 ± 3,5	2,75	Normal
Plano Mandibular	26,05 °	25,93 ± 4,0	0,12	Normal

Estruturas Internas	Obtido	Padrão	Desvio	Obs.
Deflexão Craniana	27,00 °	27,0 ± 3,0	0,00	Normal
Comp. Craniano Anterior	49,66 mm	55,0 ± 2,5	-5,34	Tendência a classe III maxilar
Altura Face Postelior	44,21 mm	55,6 ± 3,3	-11,39	Sugere crescimento vert. mand.
Posição do Ramo	86,81 °	76,0 ± 3,0	10,81	Anterior - tende a classe III
Posição do Pório (ATM)	-31,94 mm	-39,13 ± 2,2	7,19	Normal
Arco Mandibular	24,68 °	26,38 ± 4,0	-1,69	Normal
Compr. do Corpo Mandibular	55,11 mm	66,2 ± 2,7	-11,09	Sugere classe II mandibular

VERT	Obtido	Padrão	Desvio	Obs.
AFAI	0,23	0,0 ± 0,5	0,23	Meso
Eixo Facial	1,32	0,0 ± 0,5	1,32	Braqui
Profundidade Facial	0,99	0,0 ± 0,5	0,99	Braqui suave
Plano Mandibular	-0,03	0,0 ± 0,5	-0,03	Meso
Arco Mandibular	-0,42	0,0 ± 0,5	-0,42	Meso
CÁLCULO DO VERT	0,42	0,0 ± 0,5	0,42	Meso

Na análise de Ricketts está sendo utilizado o "Gônio construído (cefalométrico)" - Robert M. Ricketts, 1989.

CRC- CENTRO RADIOLOGICO DE CASTRO

Coronel Vidal Martins de Oliveira - 449 - CEP 84172-555 - CASTRO - PR

Telefone: (42)3232-0843

Homepage: www.radiologiacastro.com.br - email: crc-pr@hotmail.com

Análise de Ricketts



Paciente: Lissa Menarim Tiago

Atendimento: 21/02/2024

Data Nascimento: 28/11/2014

Idade: 9 a 3 m

Sexo: Feminino

Indicação: Centro Radiológico de Castro

Registrado para: LUCIANE F.S. IMBRONIZIO

N.º série: 1796
<http://www.cdl.com.br>



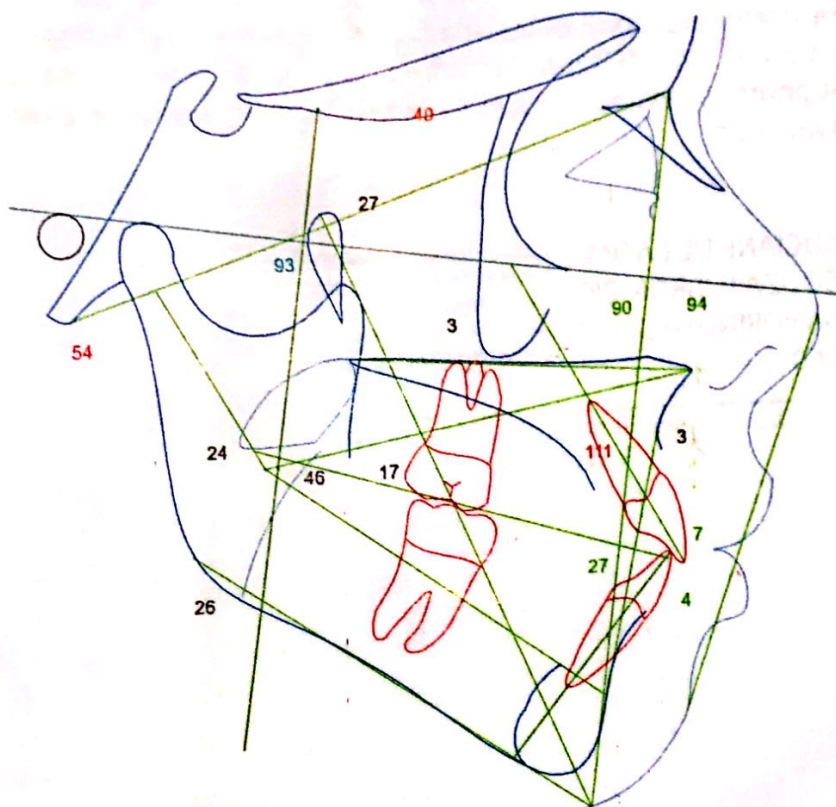

Na análise de Ricketts está sendo utilizado o "Gônio construído (cefalométrico)" - Robert M. Ricketts, 1989.

CRC- CENTRO RADIOLÓGICO DE CASTRO
Coronel Vidal Martins de Oliveira - 449 - CEP 84172-555 - CASTRO - PR
Telefone: (42)3232-0843
Homepage: www.radiologiacastro.com.br - email: crc-pr@hotmail.com

Nome: Lisa Menarim Tiago
Data de Nascimento: 28/11/2014
Data do exame: 20/02/2024
Idade: 9 anos

Interpretação radiográfica: Radiografia Panorâmica Dentária e Periapical de Incisivos Superiores e Inferiores

As imagens radiográficas sugerem:

- Dentes 17, 15, 14, 13, 23, 24, 25, 27, 37, 35, 34, 33, 43, 44, 45, 47 em formação.
- Presença dos dentes decíduos 55, 54, 53, 63, 64, 65, 75, 74, 73, 83, 84, 85.
- Imagem radiolúcida coronária compatível com lesão cariada nos dentes 55 (M), 54 (MD), 53 (D), 63 (D), 64 (MD), 65 (M), 36 (M), 75 (MOD), 74 (D), 84 (D), 85 (MD), 46 (OM). Sugerimos relacionar com radiografia interproximal e exame clínico para melhor avaliação.

LUCIANE DE FATIMA
SOUZA IMBRONIZIO
SANDRINI:01651629
960

Assinado de forma digital por
LUCIANE DE FATIMA SOUZA
IMBRONIZIO
SANDRINI:01651629960
Dados: 2024.02.21 13:49:40
-03'00'

Dra. Luciane Imbronízio CRO – 12.549
Radiologista

CRC

Paciente: Lisa Menarim Tiago

Data de nasc: 28/11/14

9anos

Dr.(a): C.R.C



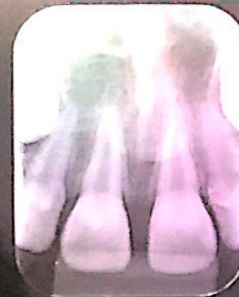

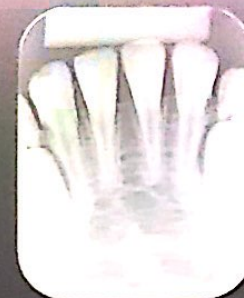

Lisa Menarim Tiago
CRC

20/02/2024



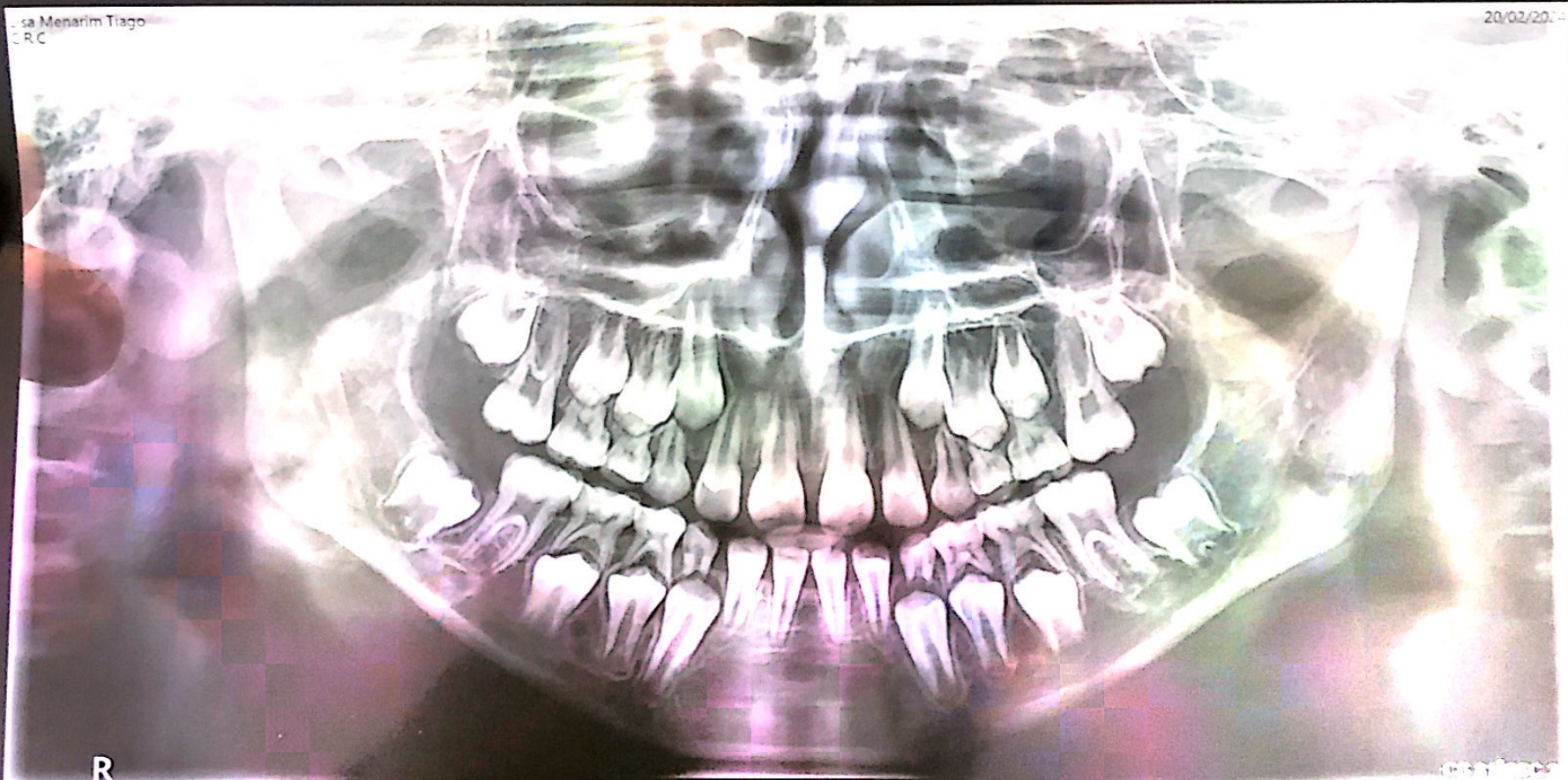

R

15:21hs

Data do exame: 20/02/24

Rua Coronel Vidal Martins de Oliveira - 449 - Vila Rio Branco - Castro Pr

Telefone/ WhatsApp: (42) 3232-0843 - e-mail: crc-pr@hotmail.com

Paciente: Lisa Menarim Tiago

Data de nasc: 28-11-2014

Dr(a).Crc

Data do exame: 20-02-2024



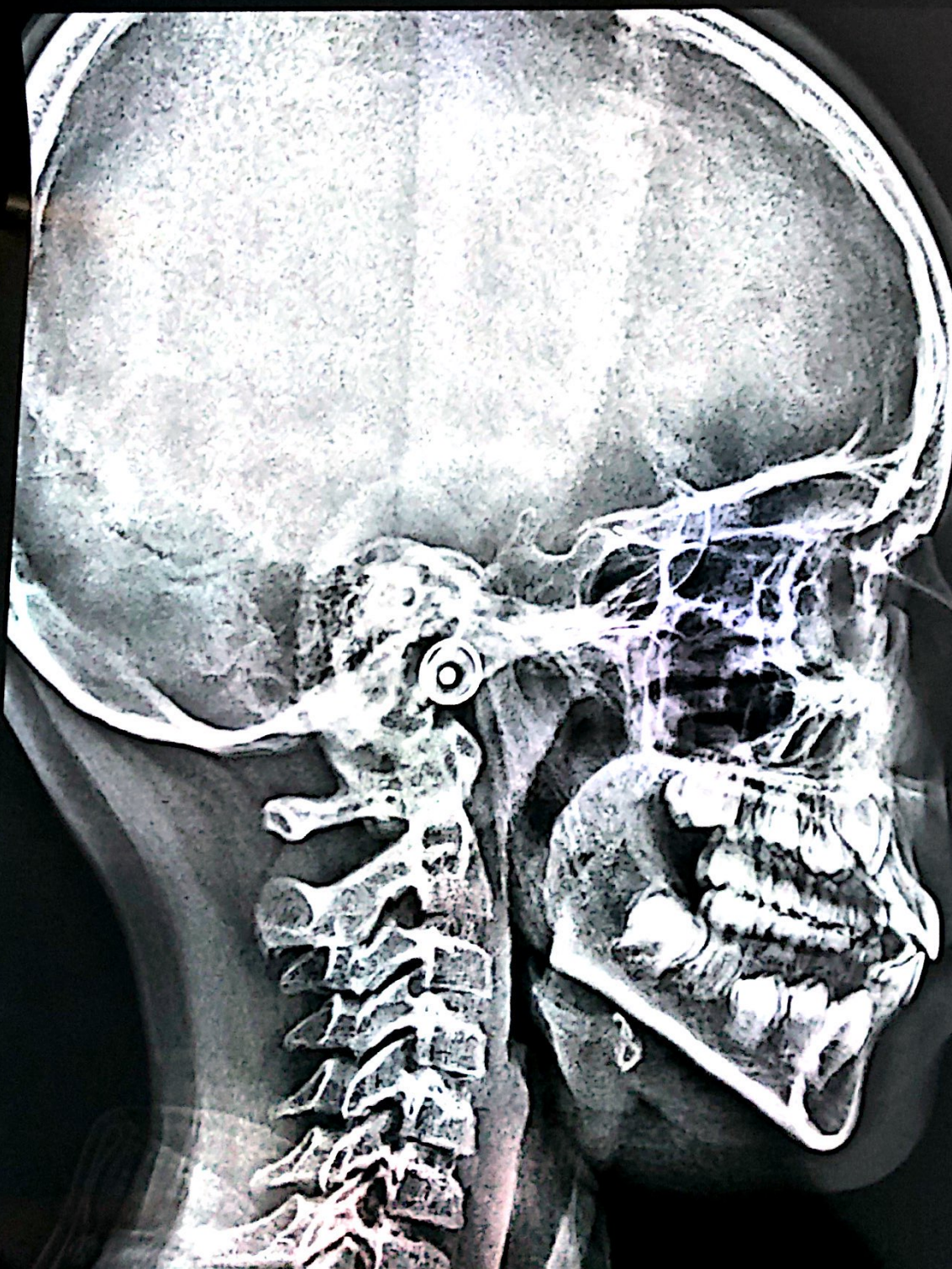

20-02-2024

87 KV

10,00 mA

10,00 s

26 mGy.cm²

Fi1



Lisa Menarim Tiago

Data:20/02/2024

Dr. (a) Fernanda M. P. de Almeida



