



IDENTIFICAÇÃO

RUAN PABLO O. RIBEIRO

No.: 272720

Data: 28/09/2022



Dr(a): MARCELLA REZENDE AMORIM

Data Nasc.: 10/11/1988

Idade: 33a.10m. Sexo: Masculino

Endereço:

Bairro:

Cidade: SETE LAGOAS

Estado: SETE LAGOAS

Telefone (31)99935-9656

Celular:

CEP:

Comercial:

Pai: RILDO ANDREY RIBEIRO

Mãe: HELENA SILVIA OLIVEIRA

Obs:

INFORMAÇÕES ORTODÔNTICAS

TRATAMENTO ORTODÔNTICO ANTERIOR

RAZÕES PARA O TRATAMENTO ORTODÔNTICO

GRAU DE MOTIVAÇÃO

HISTÓRIA MÉDICA

O PACIENTE JÁ APRESENTOU:

☐ ASMA

☐ ANEMIA

☐ ALERGIA

☐ DOENÇAS SANGÜÍNEAS

☐ DOENÇAS ÓSSEAS

☐ DIABETES

☐ EPILEPSIA

☐ PROBLEMAS ENDÓCRINOS

☐ PROBLEMAS EMOCIONAIS

☐ DOENÇA DA INFÂNCIA

☐ DOENÇA CARDÍACA

☐ DISTÚRBIOS AUDITIVOS

☐ DISTÚRBIOS RESPIRATÓRIOS

☐ TRAUMATISMO DA FACE OU CABEÇA

☐ HERPES

☐ HEPATITE

☐ FEBRE REUMÁTICA

☐ FRATURAS ÓSSEAS

☐

☐

INGERE DROGAS OU MEDICAMENTOS

ANTICONCEPCIONAL

ANOMALIAS CONGÊNITAS

ESTÁGIO DE DESENVOLVIMENTO ÓSSEO

TIPO FÍSICO

ALTURA

PESO

CIRURGIA ANTERIOR

SAÚDE ATUAL



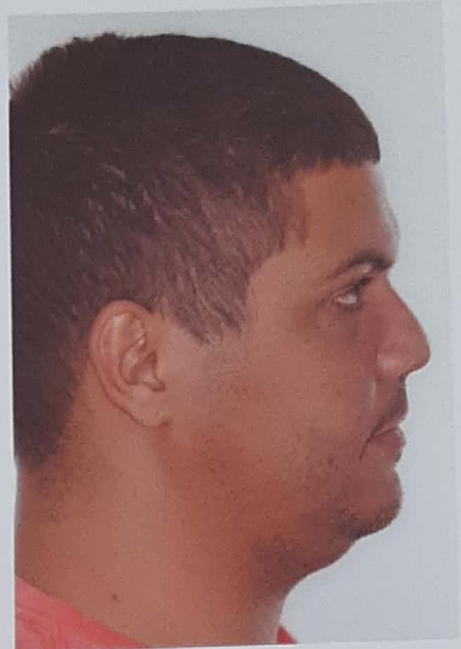

RADIOCLINIC
RADIOLOGIA ODONTOLÓGICA

Nome: RUAN PABLO O. RIBEIRO

D.N: 10/11/1988

Data: 28/09/2022

Dr(a): MARCELLA REZENDE AMORIM





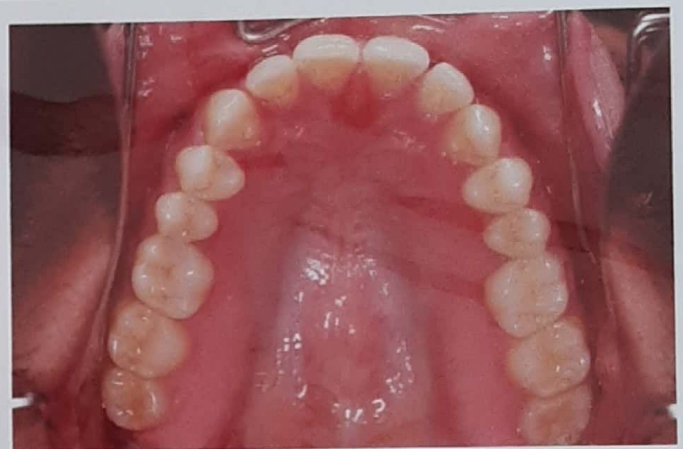

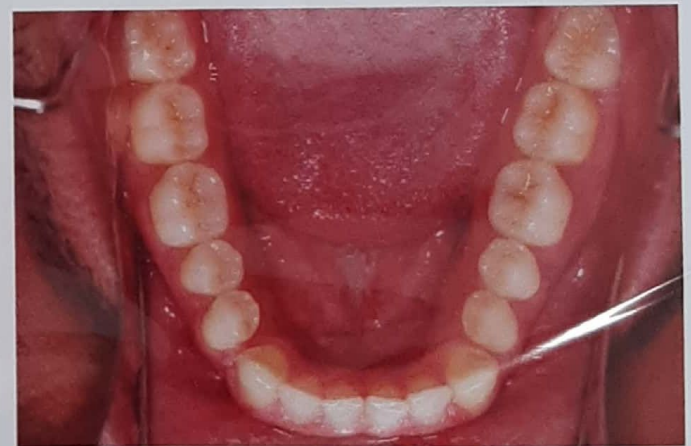

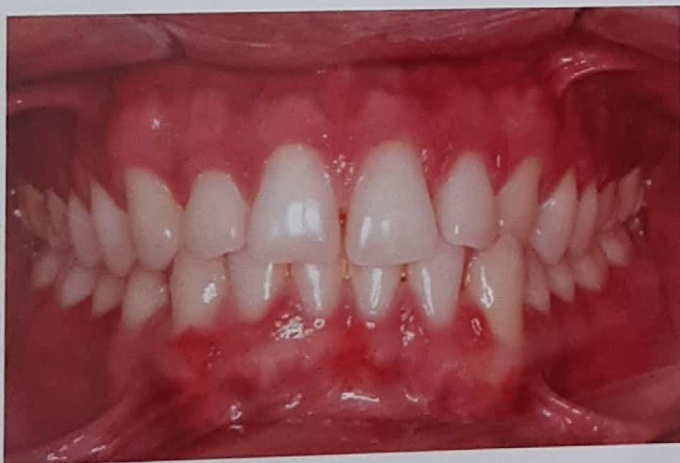

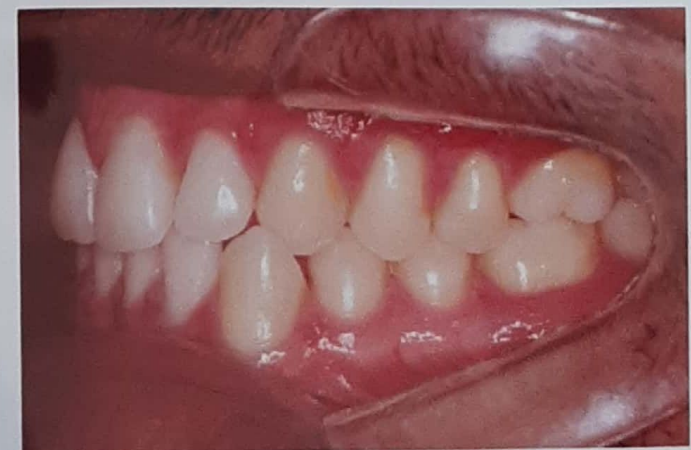

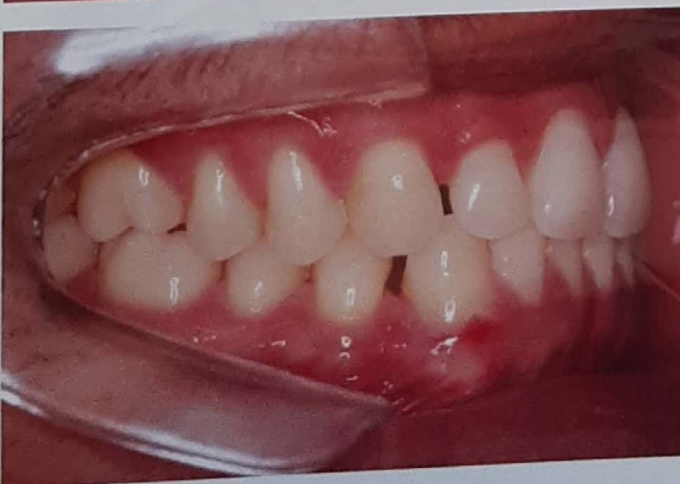

Cefalometria computadorizada
Análise de Roth-Jarabak



Paciente: RUAN PABLO O. RIBEIRO
Doutor(a): MARCELLA REZENDE AMORIM

Idade: 33 anos e 10 meses
Data: 28/09/2022

Sexo: Masculino

Fatores	Valor Obtido	Norma/Classif.	Desvios
Análise Esquelética			
1 Plano Facial (S-N).Pog	81.88 gr	79.00 ± 3.50	
2 Âng. da Sela (S-N).Ar	130.36 gr	123.00 ± 5.00	+
3 Âng. Articular (S-Ar).Go	140.63 gr	143.00 ± 6.00	
4 Base Cran Ant. (S-N)	78.13 mm	71.00 ± 3.00	++
5 Base Cran Pos. (S-Ar)	43.36 mm	32.00 ± 3.00	+++
6 Âng. Goniaco (Ar-Go).Me	118.95 gr	130.00 ± 7.00	-
7 Pl. Sup. Âng. Gon. (Ar-Go).N	44.79 gr	53.50 ± 1.50	-----
8 Pl. Inf. Âng. Gon. (Me-Go).N	74.16 gr	72.50 ± 2.50	
9 (S-Go).Me	104.28 gr		
10 Altura do Ramo Go-Ar	71.56 mm	44.00 ± 5.00	+++++
11 Corpo Mandib. Go-Me	88.22 mm	71.00 ± 5.00	+++
12 (S-N).A	83.60 gr	82.00 ± 2.40	
13 (S-N).B	81.95 gr	80.00 ± 2.30	
14 (A-N).B	1.66 gr	3.00 ± 1.30	-
15 Prof. Facial (Po-Or).(N-Pog)	93.81 gr	89.97 ± 3.00	+
16 (S-N).(Go-Gn)	27.47 gr	32.00	
17 (S-N).Gn	70.11 gr	66.00 ± 3.00	+
18 Convex Facial (N-A).Pog	3.48 gr	4.50 ± 2.30	
19 S-Go	108.61 mm	71.00 ± 6.00	+++++
20 N-Me	151.79 mm	114.00 ± 6.00	+++++
21 S-Go % N-Me	71.55 %	Horizontal	
22 FMA	18.00 gr	25.00	
23 FMIA	75.55 gr	68.00	
24 IMPA	88.90 gr	87.00	

Diagnóstico Sumário

Base Cran Ant. (S-N): Grande
(S-N).A: Bom posicionamento
(S-N).B: Bom posicionamento
(A-N).B: Cl III esquelética



RADIOCLINIC
RADIOGRAFIA ODONTOLÓGICA

Pac.: RUAN PABLO O. RIBEIRO

Nasc.: 10/11/1988 33a 11m

Exame: 28/09/2022

Dr(a).MARCELLA REZENDE AMORIM



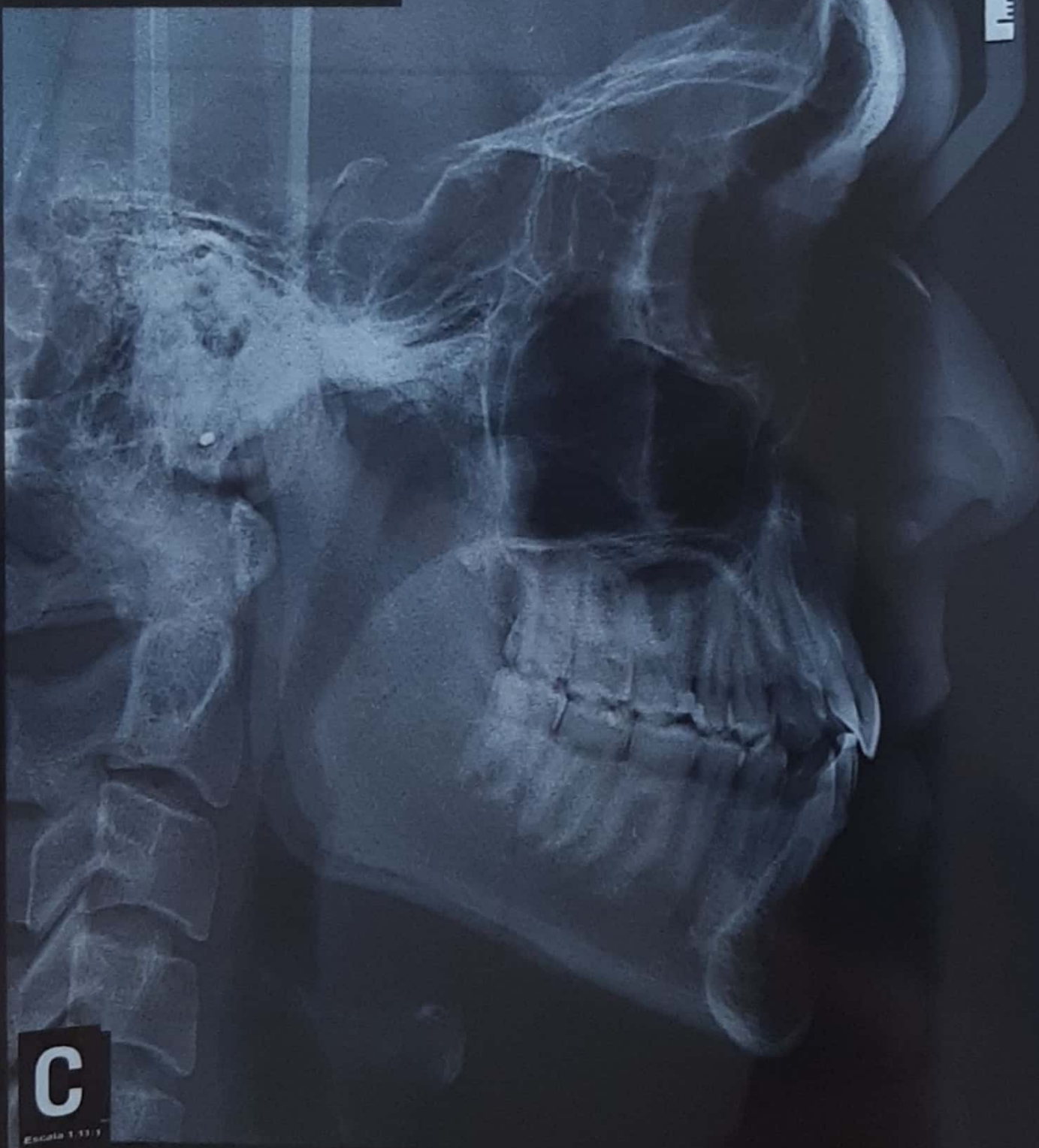

C

Escala 1:1:1

Pac.: RUAN PABLO O. RIBEIRO
Nasc.: 10/11/1988 33a 11m
Exame: 28/09/2022
Dr(a).MARCELLA REZENDE AMORIM



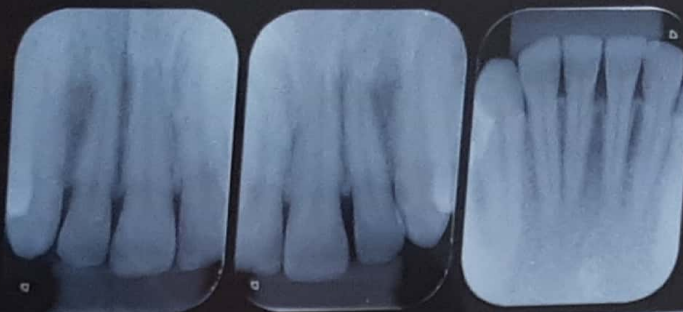

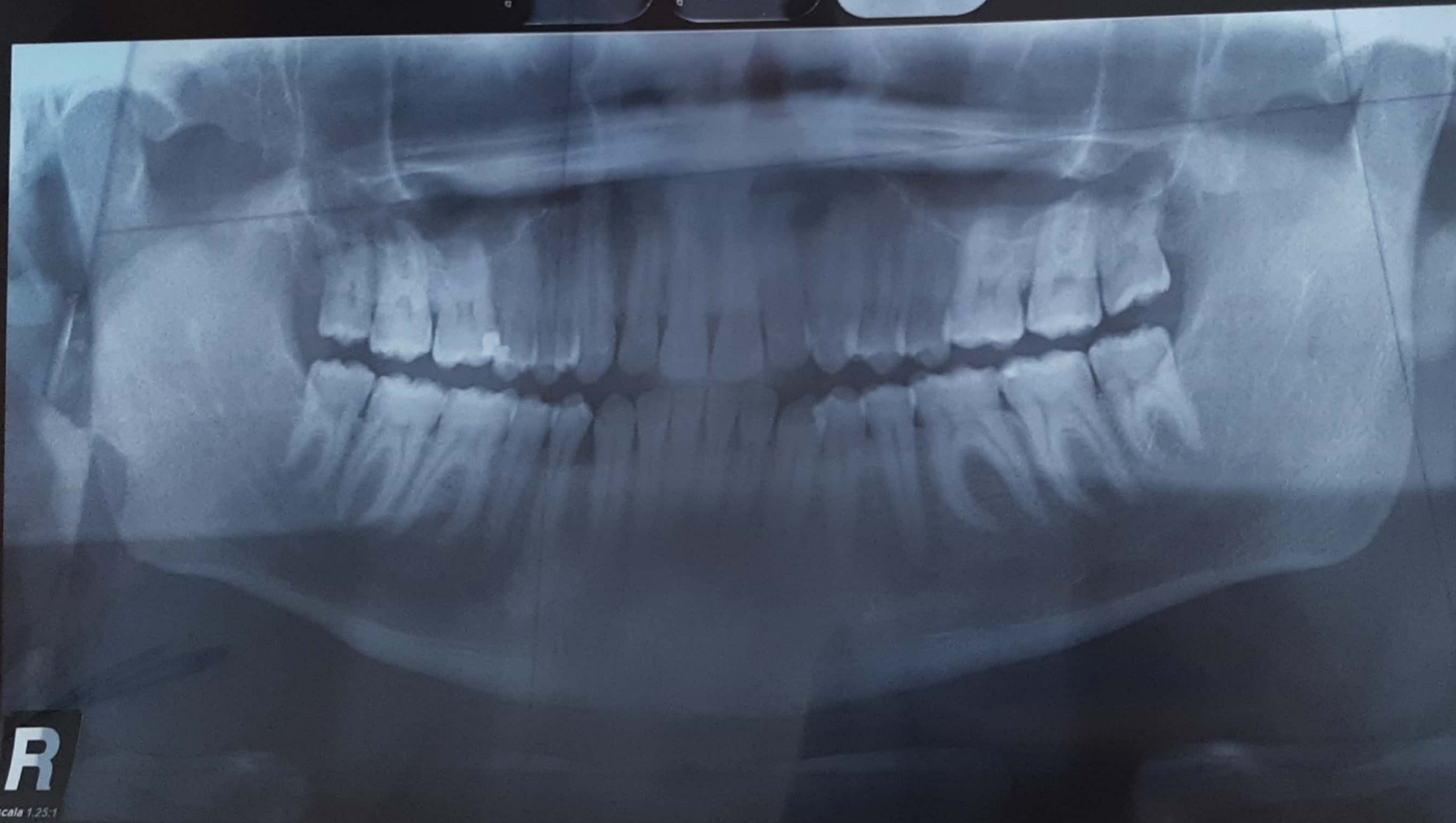

R

Escala 1,25:1