

Paciente: **ROBERTA INACIO DA SILVA**

Data: **03/05/2023**

Indicação: **ANA ELISA ZACARIAS**

Idade: 39a 9m

O exame realizado na **Técnica Panorâmica** sugere:

AVALIAÇÃO DENTAL

- dentes ausentes: 28, 38, 48;
- rarefação óssea periapical com condutos parcialmente obturado e presença de coroa e retentor intrarradicular: 24;
- demais elementos dentários com aspecto de normalidade radiográfica

AVALIAÇÃO PERIODONTAL

- aspecto de normalidade do nível ósseo alveolar

AVALIAÇÃO ÓSSEA

- limites anatômicos e arquitetura óssea radiograficamente dentro dos padrões de normalidade

AVALIAÇÃO DAS REGIÕES ADJACENTES AOS MAXILARES

- normalidade das estruturas anatômicas na imagem analisada

SUGESTÕES DE EXAMES COMPLEMENTARES

- radiografias interproximais como exame mais indicado para pesquisa de cáries e avaliação das restaurações quanto à adaptação e recidiva de cárie.

A avaliação radiográfica é um método complementar ao exame clínico no diagnóstico odontológico.

Monica Cristina Tosi Rosa
CRO MS 2343

Roberta B. L. Lindenberg
CRO MS 2657

Livia Helena R. Garcia
CRO MS 6370

LAUDO E IMAGENS DO PACIENTE DISPONÍVEIS ON-LINE NO SITE www.digitalxms.com.br

RUA 13 DE JUNHO, 499 CENTRO CAMPO GRANDE MS (67) 3028 2890





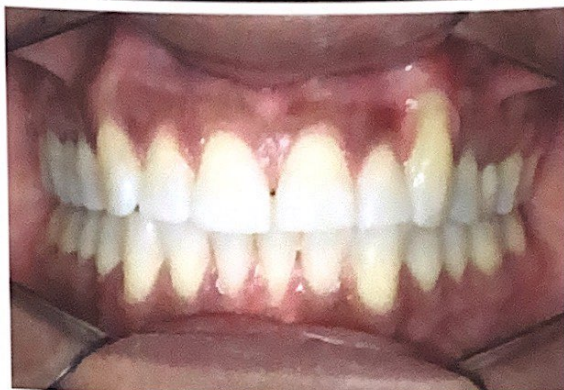

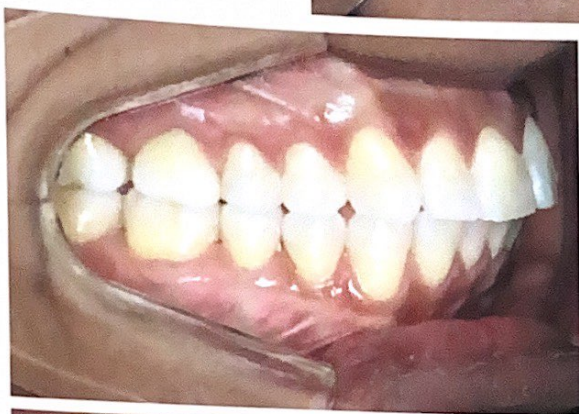

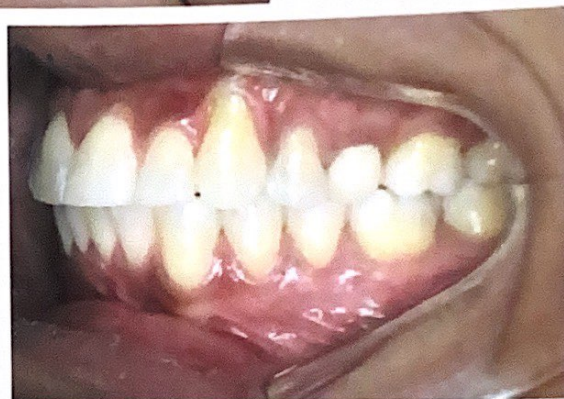

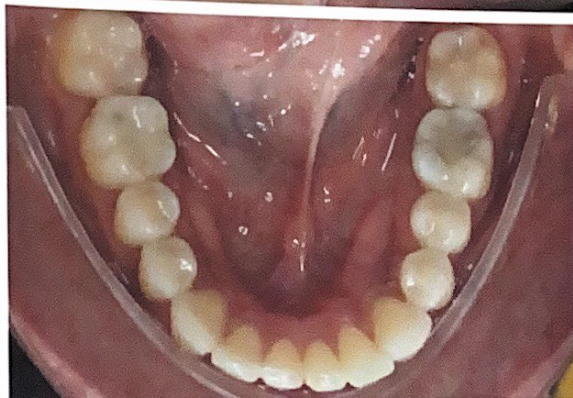

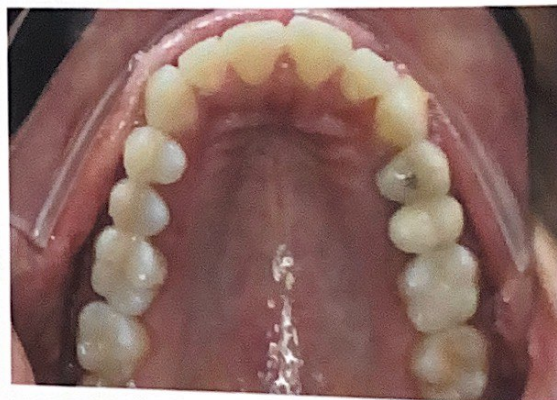

PACIENTE:
Roberta Inacio da Silva
INDICAÇÃO:
Dra. Ana Elisa Zacarias

IDADE:
39a 9m
DATA ATENDIMENTO:
03/05/2023



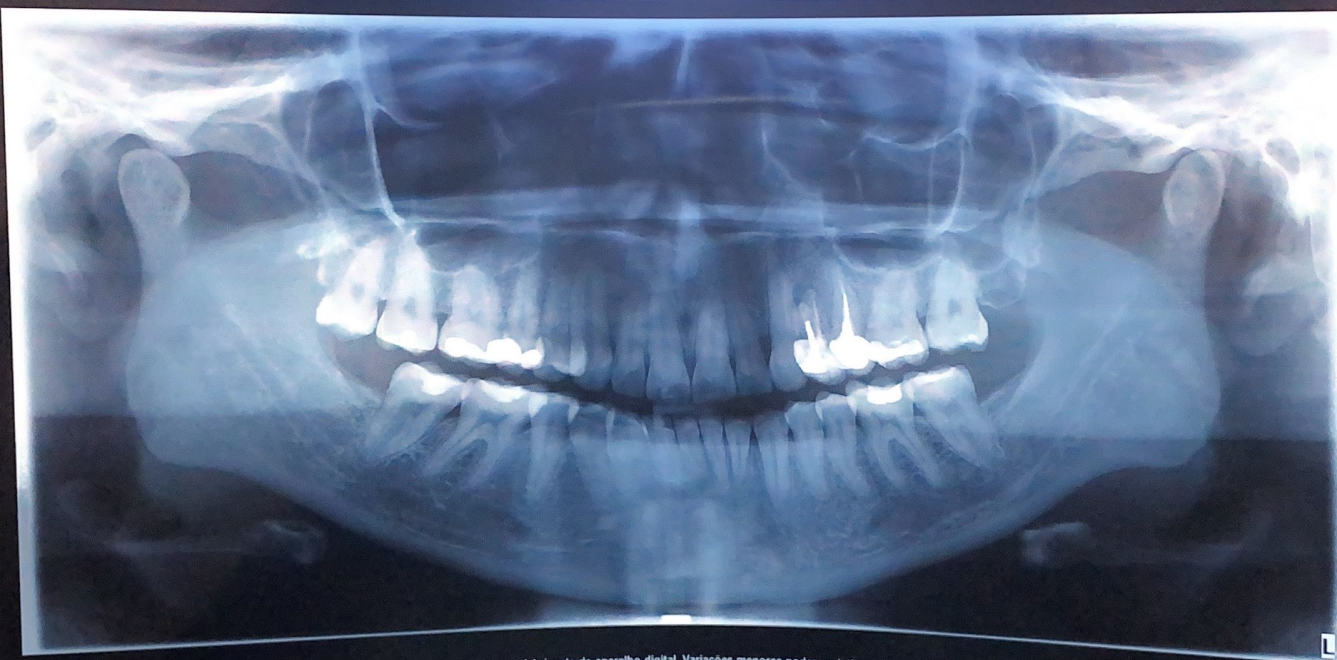

*SEM AMPLIAÇÃO (1:1) - Imagem sem ampliação promovida pelo fabricante do aparelho digital. Variações menores podem existir devido a anatomia e forma de posicionamento.



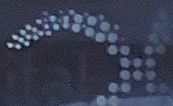

PACIENTE
Roberta Inacio da Silva

INDICAÇÃO
Dra. Ana Elisa Zacarias

IDADE:
39a 9m

DATA ATENDIMENTO:
03/05/2023



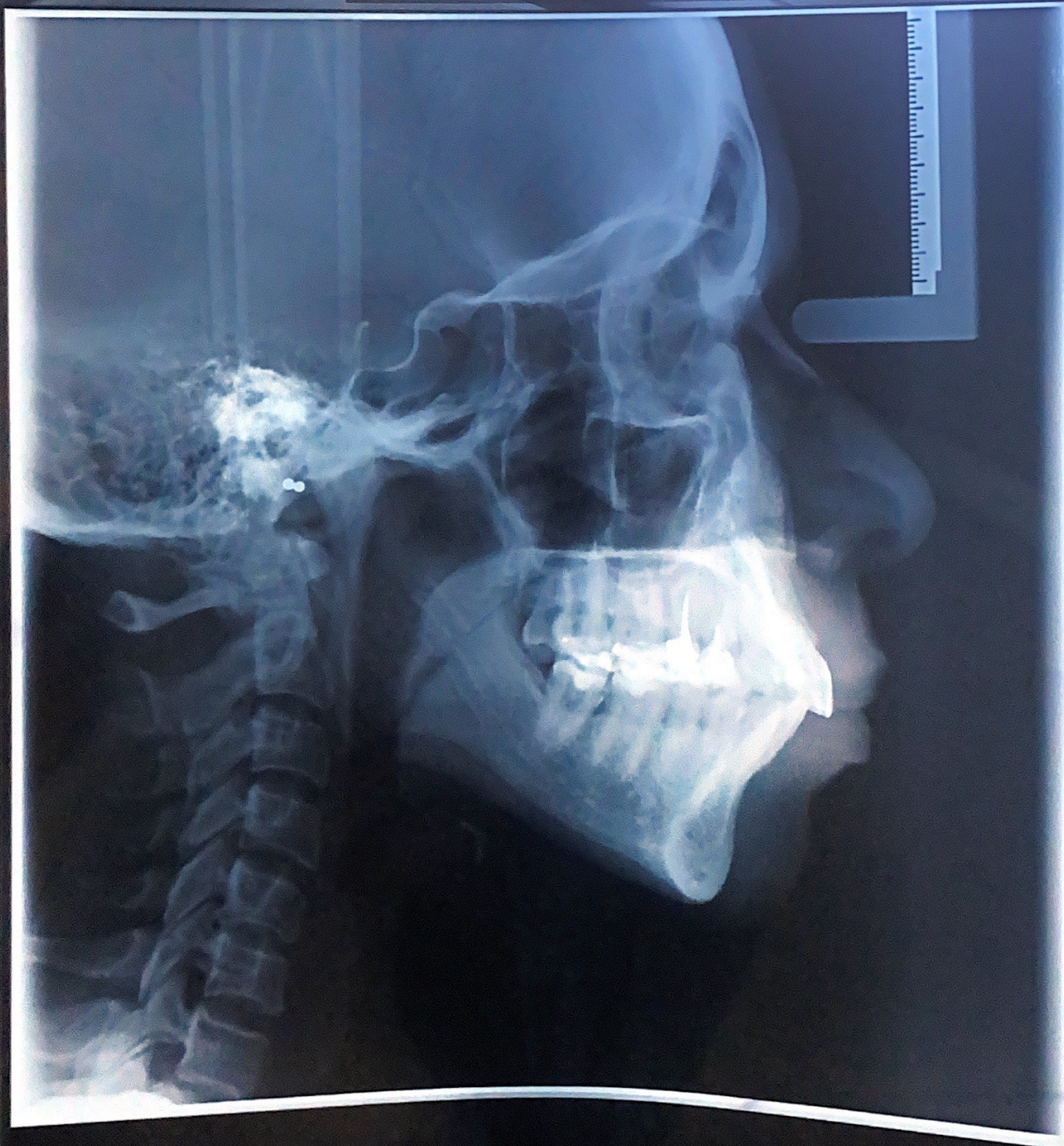

Análise de Ricketts

Digital

Imagens Odontológicas

Paciente: Roberta Inacio da Silva

Atendimento: 03/05/2023

Data Nascimento: 23/08/1983

Idade: 39 a 8 m

Sexo: Feminino

Indicação: Dr^a. Ana Elisa Zacarias

Registrado para: Digital X Imagens Odontológicas S/S Ltda



Nº série: 1579
http://www.cdt.com.br

Problemas Dentários	Obtido	Padrão	Desvio	Obs.
Relação Molar	-1,88 mm	-3,0 ± 3	1,12	Classe I
Relação dos Caninos	-0,85 mm	-2,0 ± 3	1,15	
Overjet	5,07 mm	2,5 ± 2,0	2,57	Sobressaliência
Overbite	1,92 mm	2,5 ± 2,0	-0,58	Normal
Extrusão Incisivo Inferior	2,84 mm	1,25 ± 2,0	1,59	Normal
Ângulo interincisivos	113,40 °	130,0 ± 6,0	-16,60	Diminuído
Problemas Esqueléticos	Obtido	Padrão	Desvio	Obs.
Convexidade do ponto "A"	8,34 mm	0,3 ± 2,0	8,04	Classe II maxilar
Altura Facial Inferior	43,30 °	47,0 ± 4,0	-3,70	Normal
Problemas Dento - Esqueléticos	Obtido	Padrão	Desvio	Obs.
Posição 1º Molar Superior	21,07 mm	21,0 ± 3,0	0,07	
Protrusão do Incisivo Inferior (/I-APo)	7,71 mm	1,0 ± 2,0	6,71	Protrusão
Protrusão do Incisivo Superior	12,76 mm	3,5 ± 2,5	9,26	Protrusão
Inclinação do Incisivo Inferior	28,30 °	22,0 ± 4,0	6,30	Inclinação acentuada
Inclinação do Incisivo Superior	38,30 °	28,0 ± 4,0	10,30	Inclinação acentuada
Plano Oclusal ao Ramo (Xi)	0,97 mm	-3,75 ± 3,0	4,72	Tendência a classe II
Inclinação Plano Oclusal	20,32 °	19,3 ± 4,0	1,02	Normal
Problemas Estéticos	Obtido	Padrão	Desvio	Obs.
Posição labial inferior	3,41 mm	-3,7 ± 2,0	7,11	Protruído
Comprimento Labial Superior	29,44 mm	24,0 ± 2,0	5,44	Lábio longo
Comissura Labial / Pl. Oclusal	-3,22 mm	-2,65 ± 2,0	-0,57	Normal
Relação Crânio Facial	Obtido	Padrão	Desvio	Obs.
Profundidade Facial	84,13 °	89,64 ± 3,0	-5,51	Classe II mandibular
Eixo Facial	89,52 °	90,0 ± 3,0	-0,48	Normal
Cone Facial	67,19 °	68,0 ± 3,5	-0,81	Normal
Profundidade da Maxila	93,28 °	90,0 ± 3,0	3,28	Maxila protruída
Altura Maxilar	51,07 °	56,6 ± 3,0	-5,53	Sugere mordida aberta esquelética
Altura Facial Total	57,51 °	60,0 ± 3,0	-2,49	Normal
Plano Palatal	-3,41 °	1,0 ± 3,5	-4,41	Sugere mordida profunda esquelética
Plano Mandibular	28,68 °	23,6 ± 4,0	5,08	Dolicofacial
Estruturas Internas	Obtido	Padrão	Desvio	Obs.
Deflexão Craniana	22,57 °	27,0 ± 3,0	-4,43	Tendência a classe II mandibular
Comp. Craniano Anterior	53,33 mm	55,0 ± 2,5	-1,67	Normal
Altura Face Posterior	58,01 mm	61,8 ± 3,3	-3,79	Sugere crescimento vert. mand.
Posição do Ramo	77,50 °	76,0 ± 3,0	1,50	Normal
Posição do Pório (ATM)	-40,04 mm	-43,0 ± 2,2	2,96	Distal
Arco Mandibular	25,42 °	30,25 ± 4,0	-4,83	Mandíbula tipo dolicofacial
Compr. do Corpo Mandibular	61,88 mm	78,6 ± 2,7	-16,72	Sugere classe II mandibular
VERT	Obtido	Padrão	Desvio	Obs.
AFAI	0,92	0,0 ± 0,5	0,92	Braqui suave
Eixo Facial	-0,16	0,0 ± 0,5	-0,16	Meso
Profundidade Facial	-1,84	0,0 ± 0,5	-1,84	Dólico
Plano Mandibular	-1,27	0,0 ± 0,5	-1,27	Dólico
Arco Mandibular	-1,21	0,0 ± 0,5	-1,21	Dólico
CÁLCULO DO VERT	-0,71	0,0 ± 0,5	-0,71	Dólico suave

Na análise de Ricketts está sendo utilizado o "Gônio construído (cefalométrico)" - Robert M. Ricketts, 1969.

Digital X

Rua Treze de Junho, 499 - CEP 79002-420 - Campo Grande - MS

Telefone: (67) 3028-2890



Análise de Ricketts

Paciente: **Roberta Inacio da Silva**

Atendimento: **03/05/2023**

Data Nascimento: **23/08/1983**

Idade: **39 a 8 m**

Sexo: **Feminino**

Indicação: **Drª. Ana Elisa Zacarias**

Registrado para: Digital X Imagens Odontológicas S/S Ltda



N.º série: 1579
<http://www.cdt.com.br>



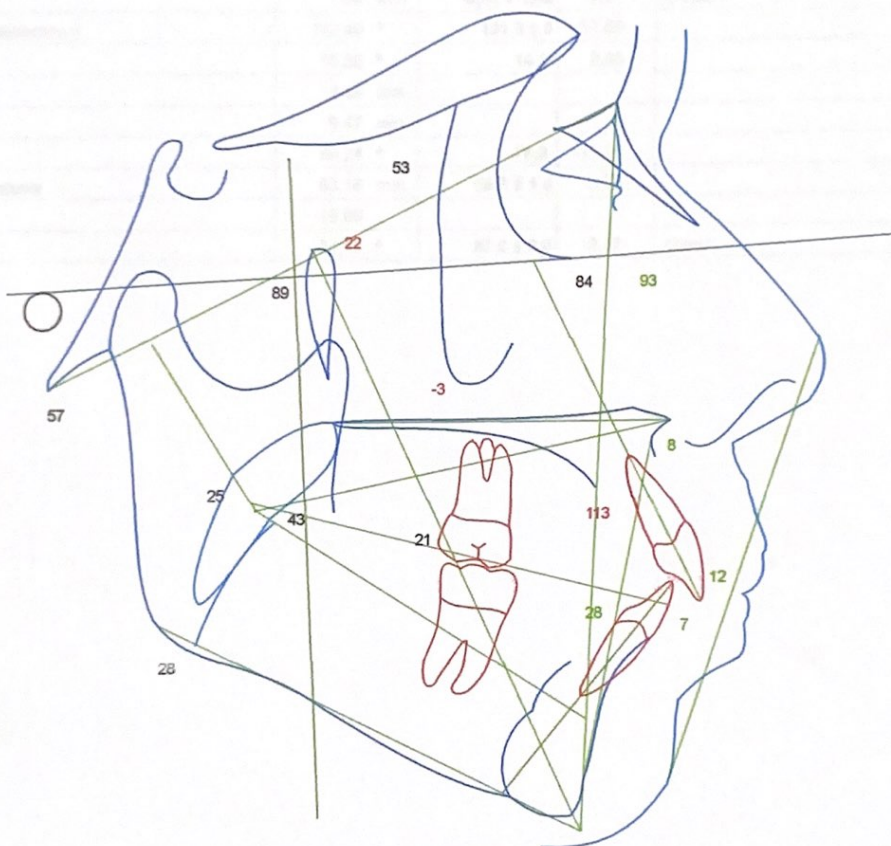

Na análise de Ricketts está sendo utilizado o "Gônio construído (cefalométrico)" - Robert M. Ricketts, 1989.

Digital X

Rua Treze de Junho, 499 - CEP 79002-420 - Campo Grande - MS

Telefone: (67) 3028-2890

Homepage: <http://www.digitalxms.com.br/> - email: examesdigitalx@gmail.com

Paciente: Roberta Inacio da Silva

Atendimento: 03/05/2023

Data Nascimento: 23/08/1983

Idade: 39 a 8 m

Sexo: Feminino

Indicação: Dr^a. Ana Elisa Zacarias

Registrado para: Digital X Imagens Odontológicas S/S Ltda



N.º série: 1579
<http://www.cdt.com.br>

Análise de Tweed	Obtido	Padrão	Desvio	Obs.
FMIA	46,92 °	68,0 ± 6	-21,08	
FMA	28,98 °	25,0 ± 6	3,98	
IMPA	104,10 °	87,0 ± 6	17,10	
SNA	87,34 °	82,0 ± 3	5,34	
SNB	80,24 °	80,0 ± 3	0,24	
ANB	7,11 °	2,0 ± 2	5,11	
A - B Ocl	1,66 mm	-0,55 ± 1,55	2,21	Classe II
1/ . 1/ (Ang. Interincisivo)	113,40 °	131,0 ± 6	-17,60	
S-N . Ocl	16,60 °	14,0	2,60	
Mento Total	9,48 mm			
Lábio Total	9,47 mm			
Ângulo Z	60,24 °	78,0	-17,76	
Altura Facial Inferior	63,16 mm	66,5 ± 1,5	-3,34	
DC Tweed	-16,86			
Ângulo Facial	84,13 °	87,0 ± 3,0	-2,87	Normal

Digital X

Rua Treze de Junho, 499 - CEP 79002-420 - Campo Grande - MS

Telefone: (67) 3028-2890

Homepage: <http://www.digitalxms.com.br/> - email: examesdigitalx@gmail.com



Análise de Tweed

Paciente: **Roberta Inacio da Silva**

Atendimento: **03/05/2023**

Data Nascimento: **23/08/1983**

Idade: **39 a 8 m**

Sexo: **Feminino**

Indicação: **Drª. Ana Elisa Zacarias**

Registrado para: Digital X Imagens Odontológicas S/S Ltda



N.º série: 1579
<http://www.cdt.com.br>



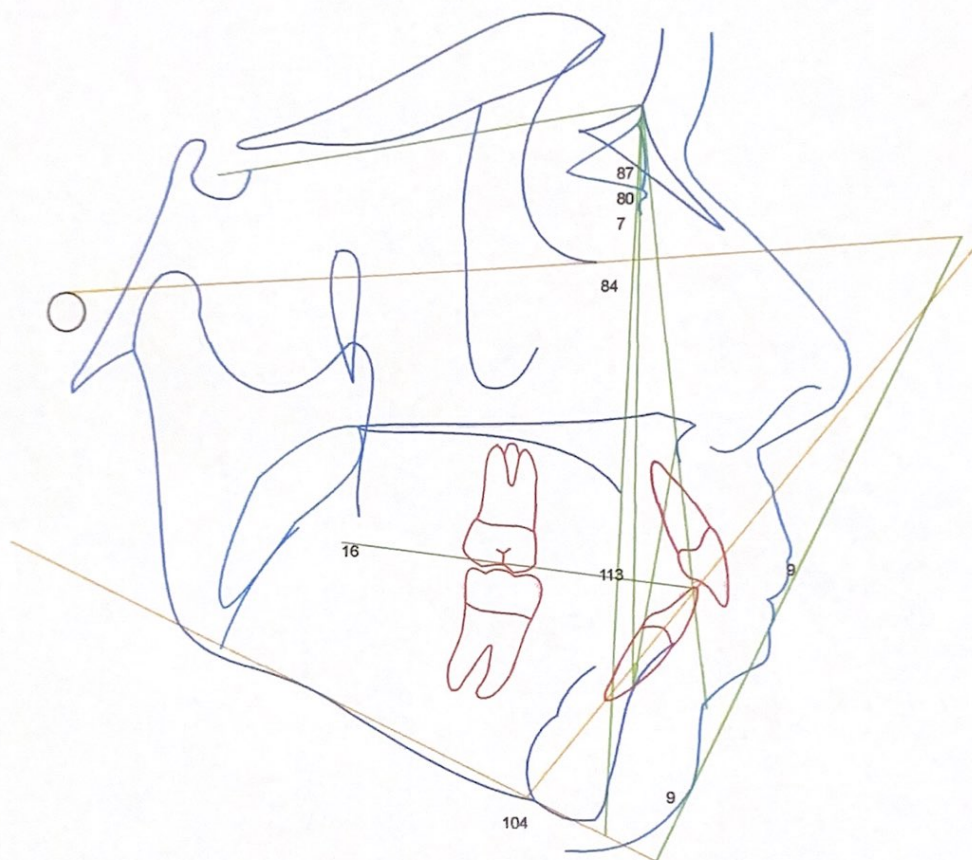

Digital X

Rua Treze de Junho, 499 - CEP 79002-420 - Campo Grande - MS

Telefone: (67) 3028-2890

Homepage: <http://www.digitalxms.com.br/> - email: examesdigitalx@gmail.com