



Imaginologia e Documentação
Odontológica

Paciente : EDUARDO NASCIMENTO RODRIGUES

Data de Nascimento : 18.03.1989 (31a 9m)

Exame : 19.12.2020

Ind : Dr(a) JULIANA P TAVARES

RX : 492648



O exame Radiográfico é um auxiliar de diagnóstico não dispensando outros métodos de avaliação para um diagnóstico final.



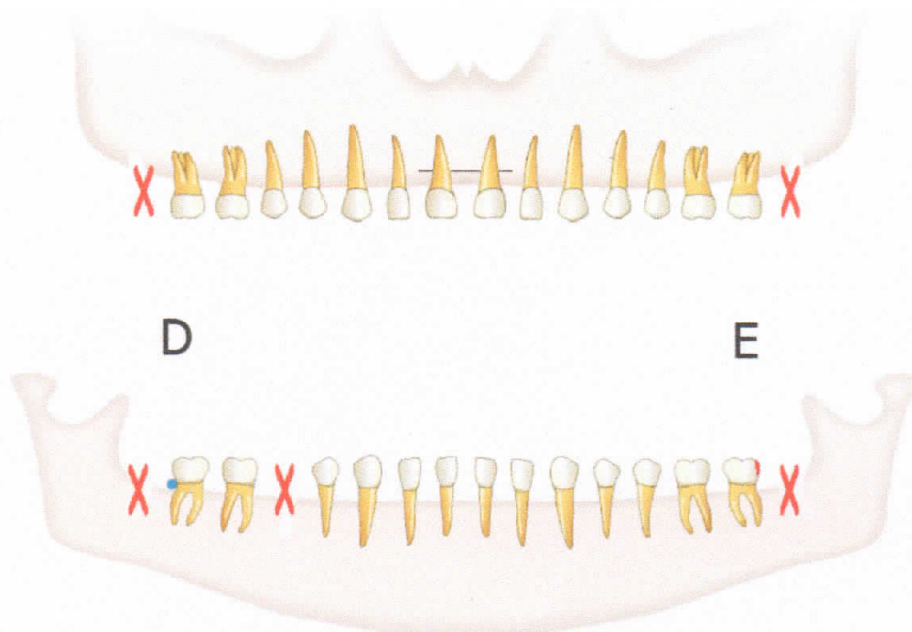

Diagnostico

Ausência Dental: Dente(s) 18, 28, 38, 45, 48

Dente 11: Reabsorção Radicular Externa, Reabsorção Alveolar Horizontal, Diastema/Falta de ponto de contato

Dente 21: Reabsorção Alveolar Horizontal, Reabsorção Radicular Externa, Diastema/Falta de ponto de contato

Dente 37: Imagem Radiolúcida na Distal da Coroa

Dente 44: Hipercementose

Dente 47: Cálculo Salivar/Tártaro na Distal

Observacoes

- Presença miniplacas com parafusos de fixação na mandíbula, lado direito. Checar Anamnese.
- Extensão Alveolar do Seio Maxilar Direito.

CARLA IONE YAMAGUCHI
Radiologia Buccomaxilo - Facial
CRO 59157