

Código Beneficiário: 002 025 0108 751 0085 2101

Beneficiário: Gabriel Valdemar Ribas Vitorino

Titular:

Dentista: Fernando Maria Pinheiro de Almeida

CRO/UF: 22339-PR

Dentição:	Permanente ☒	Mista ()	Decidua ()
Classificação de Angle:	Classe I ☒	Classe II ()	Classe III ()
Relação Canina:	Direita I () II () III ☒	Esquerda I ☒ II () III ()	
Linha Média:	Coincidente ☒	Desvio Superior:	Desvio Inferior:
Relação Transversal:	Normal ()	Cruzada ☒	Região
Overjet:	Normal ☒	Positivo ()	Acentuado ()
Inclinação Dentária:	Superior	Alta ()	Baixa ()
Maxila:	Protruída ()	Retruída ()	Bem Posicionada Mandíbula ()
Apinhamento:	Sim ☒	Não ()	Diastemas
Reabsorção Óssea:	Sim ()	Não ☒	Radicular:
Discrepância de Modelos:	Superior (em mm)	Inferior (em mm):	
Dor ou Ruído Articular:	Direita ()	Esquerda ()	
Necessidade de Tratamento Complementar:	Não ☒	Sim ()	Fonoaudiologia ()

Queixa Principal do Paciente: "Dentes tortos"

Plano de Tratamento:	Preventiva ()	Interceptiva ()	Ortopédica ()	Corretiva ☒
Aparatologia:	Ortopédica Funcional ()	Fixa ☒	Ortopédica Extra Oral ()	Removível ()
Descrever Técnica:	<u>Alinhamento superior, stripping 44/43/42/41/31/32/33/34 inferior e alinhamento inferior, nivelamento de amios os oncos. Força, elástico classe III DIR + elástico intercuspidação e finalização.</u>			
Exodontias:	<u>18 17 16 15 14 13 12 11 21 22 23 24 25 26 27 28 48 47 46 45 44 43 42 41 31 32 33 34 35 36 37 38</u>			
Ancoragem Superior (tipo):	<u>tubo</u>		Inferior (tipo):	<u>tubo</u>
Prognóstico	Favorável ☒	Desfavorável ()	Duvidoso ()	
Tempo Previsto para Finalização do Tratamento (em meses):	<u>36 meses</u>			
Paciente Possui Aparelho Instalado Previamente?	Não ☒	Sim ()	Há quanto tempo?	

Declaro conhecer e concordar com o tratamento proposto acima e autorizo a Odontolife a realizar auditoria dos serviços executados sempre que julgar necessário.

Data da Consulta Inicial

Assinatura Beneficiário

Declaro que as informações descritas neste documento são verdadeiras e me responsabilizo integralmente por elas.

23/09/2024

Data

Fernando M. P. de Almeida
Cirurgião Dentista
CRO-PR 22.339



Identificação Gabriel Waldemar Ribas Vitorio

Nascimento: 10/02/1997

Idade: 27 a 7 m

Sexo: Feminino

Data: 16/09/2024

Profissão:



Endereço

Rua: Coronel Olegário de Macedo

Número: 680

Bairro:

Cidade: Castro

CEP:

Telefone: 99804-6114

Filiação

Pai:

Mãe:

Profissão:

Profissão:

Local de Trabalho

Telefone:

Local de Trabalho:

Telefone:

Cônjuge

Nome:

Profissão:

Atividades

Local de Trabalho:

Escola:

Curso:

Esporte/hobby:

Indicação:

Dr. (a) Kanandha Texeira Cruz

HISTÓRIA MÉDICA

O PACIENTE JÁ APRESENTOU:

- ☐ ASMA
- ☐ ANEMIA
- ☐ ALERGIA
- ☐ DOENÇAS SANGUÍNEAS
- ☐ DOENÇA ÓSSEA
- ☐ DIABETE
- ☐ EPILEPSIA
- ☐ PROBLEMAS ENDÓCRINOS
- ☐ PROBLEMAS EMOCIONAIS
- ☐ DOENÇAS DA INFÂNCIA

- ☐ DOENÇAS CARDÍACAS
- ☐ DISTÚRBIOS AUDITIVOS
- ☐ DISTÚRBIOS RESPIRATÓRIOS
- ☐ TRAUMATISMOS DA FACE OU CABEÇA
- ☐ HERPES
- ☐ HEPATITE
- ☐ FEBRE REUMÁTICA
- ☐ FRATURAS ÓSSEAS

INGERE DROGAS OU MEDICAMENTOS: _____ ANTICONCEPCIONAL: _____

ANOMALIAS DE NASCIMENTO: _____

ESTÁGIO DE DESENVOLVIMENTO ÓSSEO: _____ TIPO FÍSICO: _____ ALTURA: _____ PESO: _____

CIRURGIA ANTERIOR: _____

* SAÚDE ATUAL: _____



CENTRO RADIOLÓGICO DE CASTRO

DOCUMENTAÇÃO E RADIOLOGIA ODONTOLÓGICA

Rua Coronel Vidal Martins de Oliveira, 449 - Fone: (42) 3232.0843
Via Rio Branco - Castro - PR | www.radiologiacastro.com.br

FICHA CLÍNICA

Gabriel Waldemar Ribas Vitorio

Nascimento: 10/02/1997

Idade: 27 a 7 m

Data: 16/09/2024



CONTROLE

- | | |
|---|--|
| ☐ PLACA DENTAL | ☐ CRESCIMENTO/DESENVOLVIMENTO |
| ☐ CÁRIE _____ | ☐ ATM |
| ☐ PERIODONTAL | ☐ HÁBITOS BUCAIS |
| ☐ _____ | ☐ _____ |
| ☐ APLIC. TÓPICA FLÚOR | ☐ DEGLUTIÇÃO ATÍPICA |
| ☐ REABSORÇÃO RADICULAR | ☐ INTERPOSIÇÃO DE LÍNGUA |
| ☐ RELAÇÃO MOLAR/CANINO | ☐ RESPIRADOR BUCAL |
| ☐ SOBREMORDIDA HORIZ/VERT. | ☐ FONOAUDIOLOGIA |
| ☐ MORDIDA CRUZADA | ☐ EXTRANUMERÁRIOS |
| ☐ PERÍMETRO DO ARCO | ☐ ERUPÇÃO RETARDADA |
| ☐ FOTOS _____ | ☐ _____ |
| ☐ SLIDES _____ | ☐ _____ |
| ☐ RADIOGRÁFICO _____ | ☐ _____ |

CLÍNICO

- | | | |
|---|--|--|
| ☐ BC _____ | ☐ PLA _____ H | ☐ DM _____ m.m. |
| ☐ CD _____ | ☐ ORTOPEDIA _____ | ☐ _____ |
| ☐ XP _____ | ☐ DISJUNÇÃO PALATAL | ☐ _____ |
| ☐ AEB (____) GR ____ H | ☐ DC _____ m.m. | ☐ _____ |

OBS.: _____

DATA	PROCEDIMENTO	PRÓXIMA CONSULTA



ANÁLISE DE MODELO Gabriel Waldemar Ribas Vitorlo

Nascimento: 10/02/1997

Idade: 27 a 7m

Data: 10/09/2024



DISCREPÂNCIA DE TAMANHO DENTÁRIO

SUPERIOR 12 = _____
0 = _____
INFERIOR 12 = _____
0 = _____

DISCREPÂNCIA POR SEGMENTOS

SUPERIOR

ESPAÇO PRESENTE	ESPAÇO REQUERIDO	D.M.
III _ III mm	21 _ I _ 12 mm	mm
6 _ 2 mm	5 4 3 mm	Mm
2 _ 6 mm	3 4 5 mm	Mm

INFERIOR

ESPAÇO PRESENTE	ESPAÇO REQUERIDO	D.M.
III _ III mm	21 _ I _ 12 mm	mm
6 _ 2 mm	5 4 3 mm	mm
2 _ 6 mm	3 4 5 mm	mm

INTERLANDI

SUPERIOR INFERIOR

CLASSIFICAÇÃO		
REL. MOLAR DIREITO	MORDIDA CRUZADA	REL. DENTES/BASE ÓSSEA
REL. MOLAR ESQUERDO	LINHA MÉDIA SUP.	DIASTEMA SUP.
REL. CANINA DIREITA	LINHA MÉDIA INF.	DIASTEMA INF.
REL. CANINA ESQUERDA	CURVA DE SPEE	ASSIM. TRANSV.
SOBREMORDIDA HORIZ.	APINHAMENTO SUP.	ASSIM. ANTERO/POST.
SOBREMORDIDA VERT.	APINHAMENTO INF.	



Gabriel Waldemar Ribas Vitorio
D.N:10/02/1997



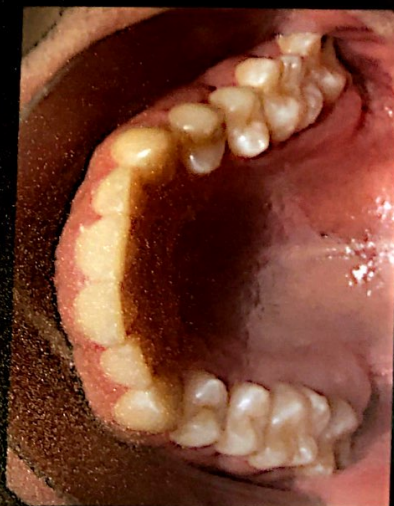

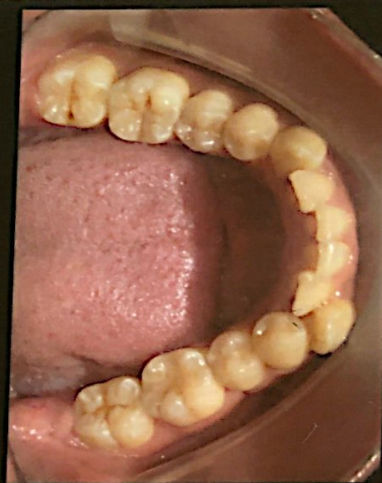

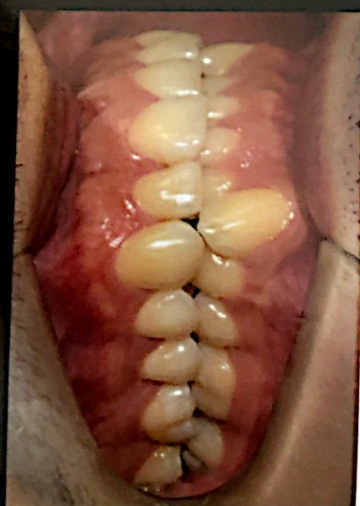

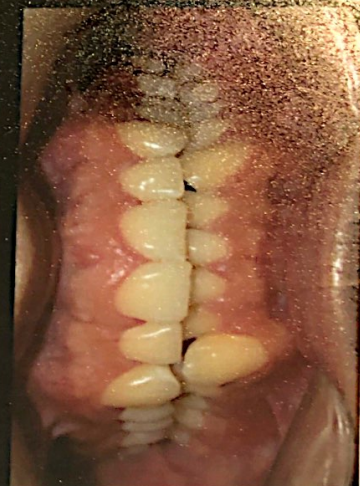

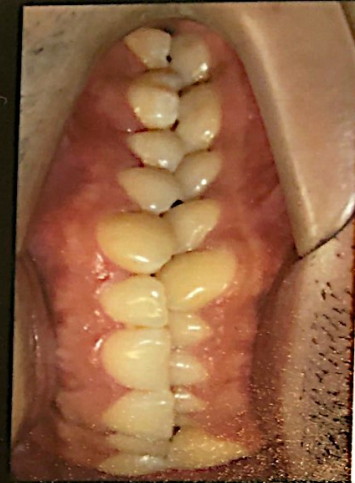

Análise USP

Paciente: **Gabriel Waldemar Ribas Vitório**

Atendimento: **17/09/2024**

Data Nascimento: **10/02/1997**

Idade: **27 a 7 m**

Sexo: **Masculino**

Indicação: **Drª. Kanandha Teixeira Cruz**

Registrado para: **LUCIANE F.S. IMBRONIZIO**

N.º série: 1796

<http://www.cdt.com.br>

Ângulo Facial (F. N-Pog)	85,68 °	88,0 ± 1	-2,32	Abaixo
Ângulo Convexidade (N-A. Pog)	10,75 °	0,0 ± 2	10,75	Acima
SNA	82,80 °	82,0	0,80	
SNB	78,42 °	80,0	-1,58	
ANB	4,37 °	2,0	2,37	
SND	75,09 °	76,0	-0,91	

Ang. "Y" de Crescimento (S-N. Gn)	73,54 °	67,0	6,54	
Plano Oclusal (S-N. Ocl)	14,44 °	14,0	0,44	
Plano Mandibular (S-N. Go-Me)	34,31 °	32,0	2,31	
Plano Oclusal (Go-Gn. Ocl)	17,85 °	18,0	-0,15	

1/1 (Ang. Interincisivos)	134,06 °	131,0 ± 10	3,06	Normal
1/NS (Incl. Incisivo superior)	101,85 °	103,0	-1,15	
1/ - Órbita	6,38 mm	5,0	1,38	
1/NA (Incl. Incisivo superior)	19,05 °	22,0	-2,95	
1/ - NA (Pos. Incisivo superior)	3,56 mm	4,0	-0,44	
1/1 - NB (Incl. Incisivo inferior)	22,52 °	25,0	-2,48	
1/1 - NB (Pos. Incisivo inferior)	6,12 mm	4,0	2,12	
1/1 - NPog (Násio - Pogônio)	6,94 mm	0,0	6,94	
6/ - NA (1º Molar Superior - NA)	23,95 mm	25,1	-1,15	
6/ - NB (1º Molar Inferior - NB)	15,57 mm	21,3	-5,73	

H. NB	16,47 °	10,5	5,97	
Linha "H" - Ponta Nariz	4,03 mm	10,0 ± 1	-5,97	Abaixo
Pog - NB	-1,17 mm	4,0	-5,17	
Eminência Mentoniana	4,82 mm	7,0 ± 1	-2,18	Abaixo

	Obtido	Padrão	Desvio	Obs.
FMA	26,50 °	25,0	1,50	
FMIA	63,72 °	68,0	-4,28	
IMPA	89,78 °	87,0	2,78	
TPI	-2,57 mm			

	Obtido	Padrão	Desvio	Obs.
1 - Linha "I" (Interlandi)	-4,63 mm	0,0	-4,63	
1 - (V-T)	81,68 °	72,0	9,68	
1 - (T)	71,82 °	81,0	-9,18	
A - (T)	1,19 mm	3,0	-1,81	
III - (T)	4,77 mm	6,0	-1,23	
D (Vigorito)	2,63 mm			
H. (V-T)	2,05 °	5,0	-2,95	

Altura Facial	65,23 mm	83,0	-17,77	
Comprimento Maxilar	48,43 mm	53,0	-4,57	
Comprimento Mandibular	93,02 mm	103,0	-9,98	
Comprimento do Corpo	66,37 mm	69,0	-2,63	
Comprimento do Ramo	57,13 mm			

CRC- CENTRO RADIOLÓGICO DE CASTRO

Coronel Vidal Martins de Oliveira 49 - CEP 84172-555 - CASTRO - PR
Telefone: (+2)3232-0843

Homepage: www.radiologiacastro.com.br - email: crc-pr@hotmail.com

Análise USP

Paciente: **Gabriel Waldemar Ribas Vítório**

Atendimento: **17/09/2024**

Data Nascimento: **10/02/1997**

Idade: **27 a 7 m**

Sexo: **Masculino**

Indicação: **Drª. Kanandha Teixeira Cruz**

Registrado para: **LUCIANE F.S. IMBRONIZIO**

N.º série: 1799
<http://www.crc.com.br>



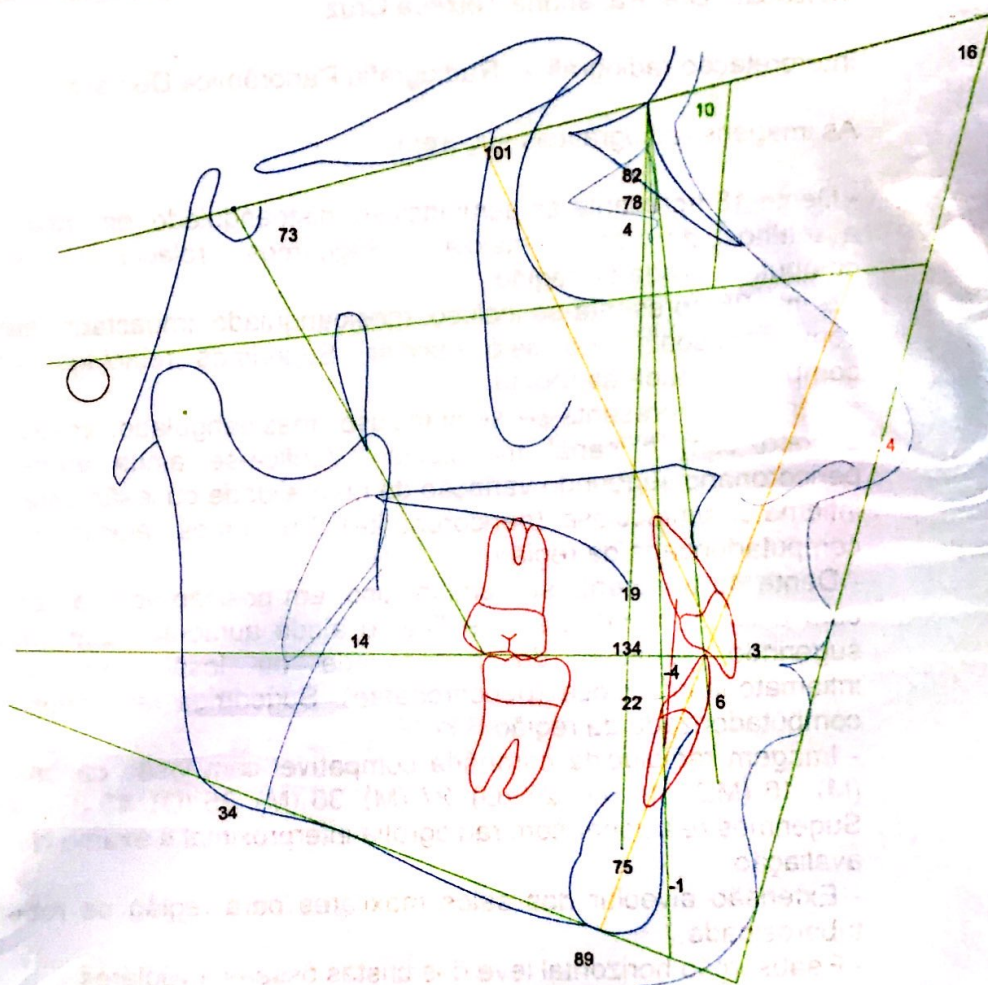

CRC- CENTRO RADIOLÓGICO DE CASTRO

Coronel Vidal Martins de Oliveira - 449 - CEP 84172-555 - CASTRO - PR

Telefone: (42)3232-0843

Homepage: www.radiologiacastro.com.br - email: crc-pr@hotmail.com

Nome: Gabriel Waldemar Ribas Vitório
Data de Nascimento: 10/02/1997
Data do exame: 16/09/2024
Idade: 27 anos
Indicação: Dra. Kanandha Teixeira Cruz

Interpretação radiográfica: Radiografia Panorâmica Dentária

As imagens radiográficas sugerem:

- Dente 18 apresenta-se semi-incluso, distoangulado, em íntimo contato com o assoalho do seio maxilar. Sugerimos relacionar com tomografia computadorizada da região.
- Dente 28 apresenta-se incluso, mesioangulado, impactado, em íntimo contato com o assoalho do seio maxilar. Sugerimos relacionar com tomografia computadorizada da região.
- Dente 38 apresenta-se semi-incluso, mesioangulado, impactado, em íntimo contato com o canal mandibular. Verifica-se ainda aumento no espaço pericoronário sugerindo variação da normalidade ou lesão osteolítica de origem inflamatória/infecciosa (pericoronarite). Sugerimos relacionar com tomografia computadorizada da região.
- Dente 48 apresenta-se semi-incluso, em posição vertical, em íntimo contato com o canal mandibular. Verifica-se ainda aumento no espaço pericoronário sugerindo variação da normalidade ou lesão osteolítica de origem inflamatória/infecciosa (pericoronarite). Sugerimos relacionar com tomografia computadorizada da região.
- Imagem radiolúcida coronária compatível com lesão cariosa nos dentes 17 (M), 16 (MD), 15 (D), 26 (D), 27 (M), 36 (M), 35 (D), 45 (D), 46 (MD), 47 (M). Sugerimos relacionar com radiografia interproximal e exame clínico para melhor avaliação.
- Extensão alveolar dos seios maxilares para região de rebordo posterior e tuberosidade.
- Reabsorção horizontal leve das cristas ósseas alveolares.

LUCIANE DE FATIMA
SOUZA IMBRONIZIO
SANDRINI:01651629960
Assinado de forma digital por
LUCIANE DE FATIMA SOUZA
IMBRONIZIO
SANDRINI:01651629960
Dados: 2024.09.18 11:30:33 -03'00'

Dra. Luciane Imbronzio CRO – 12.549
Radiologista



Paciente: Gabriel Waldemar Ribas Vítório
Data de nasc: 10/02/97 27anos
Dr.(a): Kanandha T. Cruz



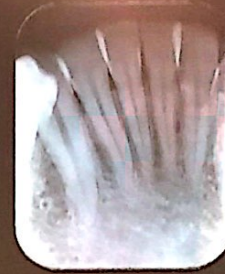

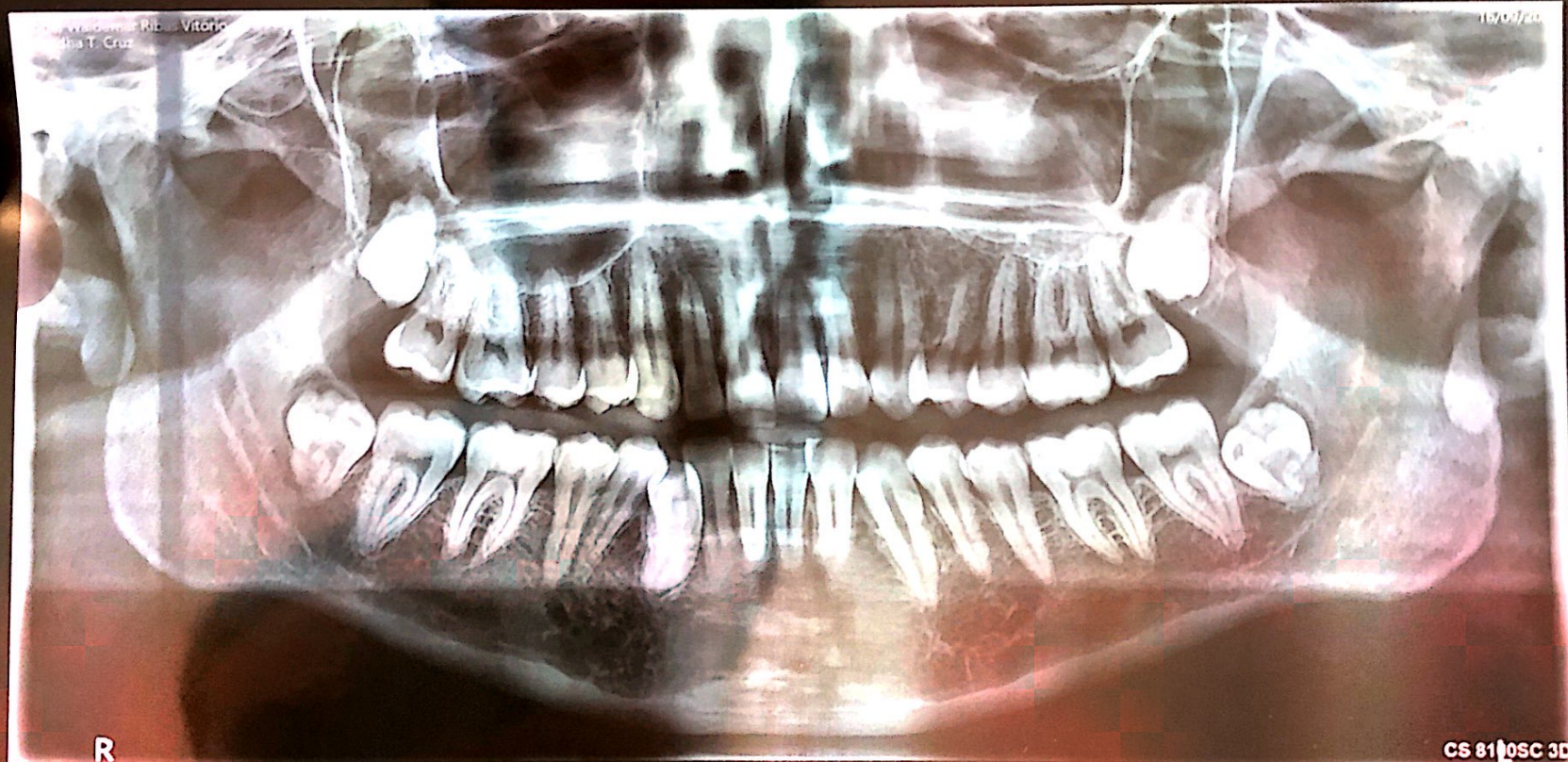

R
09:21hs

CS 810SC 3D
Data do exame: 16/09/24

Rua Coronel Vidal Martins de Oliveira - 449 - Vila Rio Branco - Castro Pr
Telefone/ WhatsApp: (42) 3232-0843 - e-mail: crc-pr@hotmail.com



Paciente: Gabriel Waldemar Ribas Vitório

Data de nasc: 10-02-1997 00:00:00

Dr(a).Kanandha T. Cruz

Data do exame: 16-09-2024
00:05:44



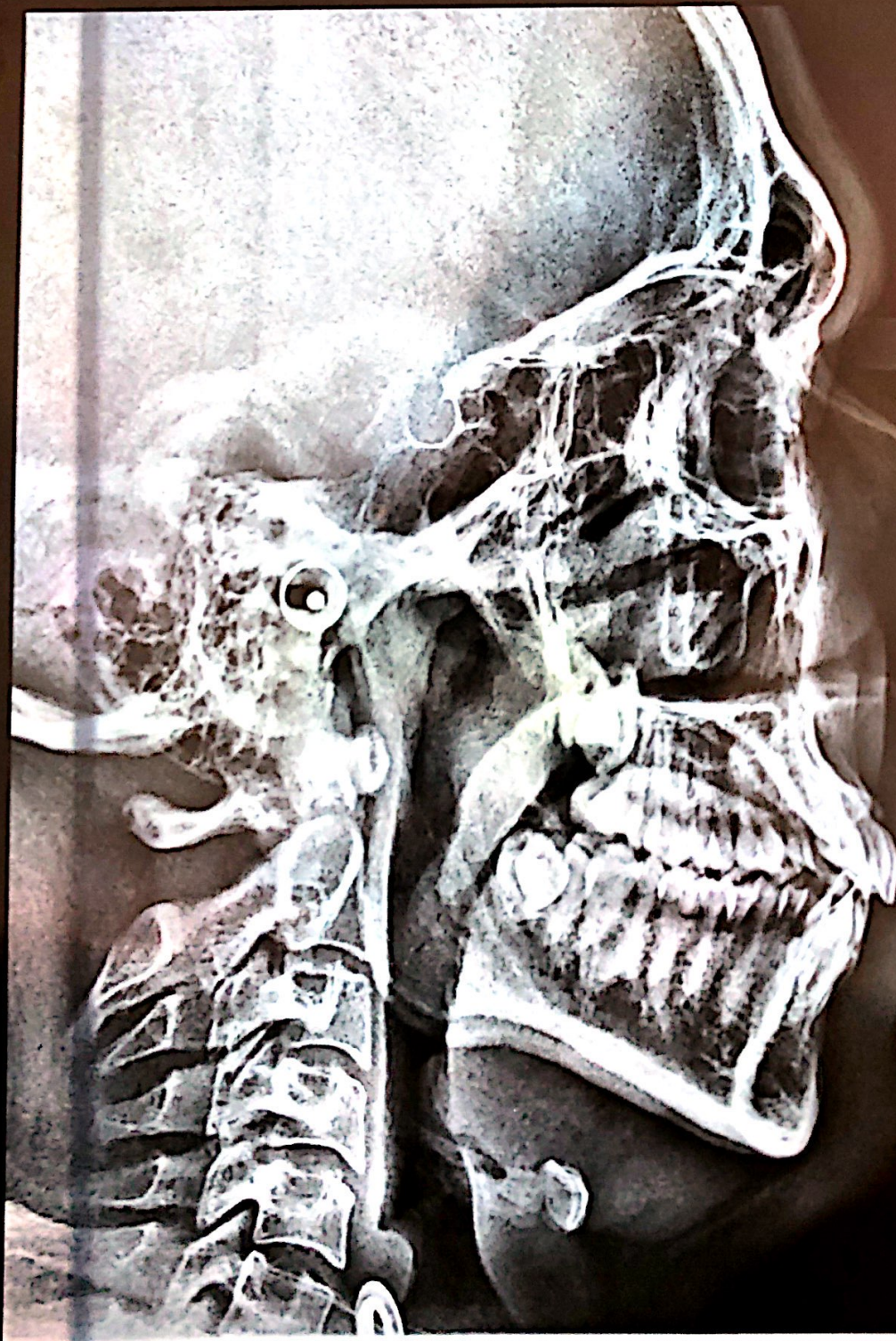

16-09-2024 09:05:87 KV

10,00 mA

10,00 s

26 mGy.cm²

Fi1

CENTRO ODONTOLÓGICO DE CUIABÁ
Pedagogia, Administração, Diagnóstico
e Investigação Científica



Gabriel Waldemar Ribas Vitorio

Data: 16/09/2024

Dr. (a) Kanandha Teixeira Cruz

