

Paciente: KARELIS JOSE TOVAR ARZOLA

Idade: 29 **Sexo:** F

Solicitante: Dr(a) Elisandra Figueiredo Meireles **Data de Realização:** 19/09/2025 09:00

Análise USP





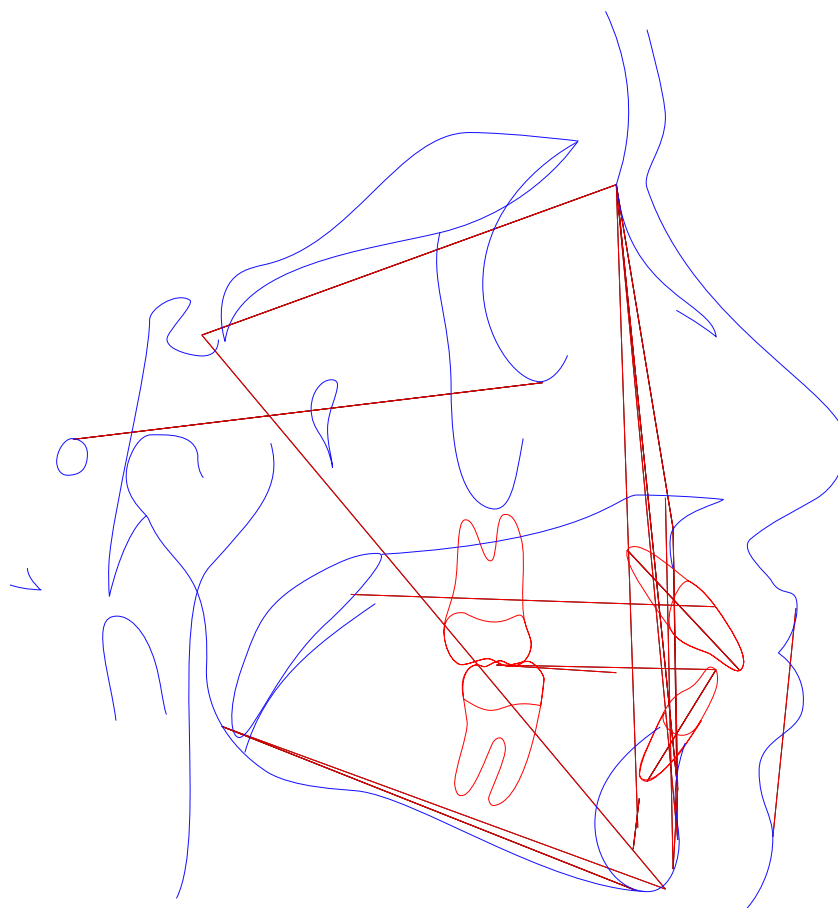

Paciente: KARELIS JOSE TOVAR ARZOLA

Idade: 29 **Sexo:** F

Solicitante: Dr(a) Elisandra Figueiredo Meireles **Data de Realização:** 19/09/2025 09:00

Análise USP

	Fator	Valor Obtido	Padrão	Desvio	Classe	Representação Gráfica
1	N-Pog.Po.Orb (N-Pog.Po.Orb)	88,457°	88 ± 1	0,457	---	
2	NAP ((f)NA.APog)	8,533°	0 ± 2	8,533	Perfil convexo	
3	S-N.A (S-N.A)	79,43°	82 ± 2	-2,57	Retrusão maxiliar	
4	S-N.B (S-N.B)	75,848°	80 ± 2	-4,152	Retrusão mandibular	
5	A-N.B ((A-N).(N-B))	3,582°	2 ± 2	1,582	Cl I esquelética	
6	S-N.D (S-N.D)	71,965°	76 ± 0	-4,035	---	
7	N-S.Gn (N-S.Gn)	70,034°	67 ± 0	3,034	---	
8	SN.Ocl (S-N.Ppd-lij)	21,151°	14 ± 0	7,151	---	
9	S-N.Go-Me (S-N.Go-Me)	41,567°	32 ± 0	9,567	---	
10	Go-Gn.Ocl (Go-Gn.Ocl)	16,474°	18 ± 0	-1,526	---	
11	1/.1 ((Ais-lis).(Aii-lii))	105,245°	131 ± 0	-25,755	---	
12	1/.NS (1/.NS)	113,154°	103 ± 0	10,154	---	
13	/1-Orbita (/1-Orbita)	7,499mm	5 ± 0	2,499	---	
14	1/.NA (1/.NA)	33,724°	22 ± 5	11,724	Incisivo superior vestibularizado	
15	1/-NA (1/-NA)	5,993mm	4 ± 0	1,993	Incisivo superior protuído	
16	/1.NB ((lii-Aii).(N-B))	37,448°	25 ± 4	12,448	Incisivo superior vestibularizado	
17	/1-NB (lii-(N-B))	7,155mm	4 ± 0	3,155	Incisivo superior protuído	
18	/1-NPog (lii-(N-Pog))	7,7mm	0 ± 0	7,7	---	
19	H.N-B (H.N-B)	11,546°	10,5 ± 1,5	1,046	---	
20	H-Nariz (Pn-LsPog')	4,636mm	10 ± 1	-5,364	---	
21	Pog-NB (Pog-(N-B))	-0,728mm	---	-5,364	---	
22	Eminência Mentoniana (B-E-Go-Me)	3,576mm	7 ± 1	-3,424	---	
23	FMIA ((Po-Or).(Aii-lii))	51,454°	68 ± 0	-16,546	---	
24	FMA ((Go-Me).(Po-Or))	28,513°	25 ± 0	3,513	---	

Página 3



Paciente: KARELIS JOSE TOVAR ARZOLA
Idade: 29 **Sexo:** F
Solicitante: Dr(a) Elisandra Figueiredo Meireles **Data de Realização:** 19/09/2025 09:00

ANÁLISE SINTÉTICA

Análise USP

NAP:	Perfil convexo
S-N.A:	Retrusão maxiliar
S-N.B:	Retrusão mandinbular
A-N.B:	Cl I esquelética
1/.NA:	Incisivo superior vestibularizado
1/-NA:	Incisivo superior protuído
/1.NB:	Incisivo superior vestibularizado
/1-NB:	Incisivo superior protuído