

Código Beneficiário: 0020254020160000101

Beneficiário: Claudio Oliveira de Araujo

Titular:

Dentista: Denis Francisco de Silva

CRO/UF: 336696/SP

Dentição:	Permanente ☒	Mista ()	Decídua ()
Classificação de Angle:	Classe I ☒	Classe II ()	Divisão 1ª () Subdivisão Direita () Divisão 2ª () Subdivisão Esquerda ()
Relação Canina:	Direita I ☒ II () III ()	Esquerda I () II () III ☒	Classe III () Subdivisão Direita () Subdivisão Esquerda ()
Linha Média:	Coincidente ☒	Desvio Superior:	Direita () Esquerda ()
Relação Transversal:	Normal ☒	Cruzada ()	Região Anterior () Posterior ()
Overjet:	Normal	Positivo ☒ Negativo ()	Acentuado () Moderado () Leve ()
Inclinação Dentária:	Superior	Alta ☒ Inferior	Baixa () Normal () Baixa () Normal ()
Maxila:	Protruída ☒	Retruída ()	Bem Posicionada Mandíbula () Protruída ☒ Retruída () Bem Posicionada ()
Apinhamento:	Sim () Não ☒	18 17 16 15 14 13 12 11 48 47 46 45 44 43 42 41	21 22 23 24 25 26 27 28 31 32 33 34 35 36 37 38
Reabsorção Óssea:	Sim () Não ☒	18 17 16 15 14 13 12 11 48 47 46 45 44 43 42 41	21 22 23 24 25 26 27 28 31 32 33 34 35 36 37 38
Discrepância de Modelos:	Superior (em mm)	Inferior (em mm):	
Dor ou Ruído Articular:	Direita () Esquerda ()	Dor Muscular	Direita () Esquerda ()
Necessidade de Tratamento Complementar:	Não ☒ Sim ()	Fonoaudiologia ()	Otorrinolaringologia () Cirurgia Ortognática () Implantes () Pré Protéticas ()

Queixa Principal do Paciente:

Dentes muito por frente e separados

Plano de Tratamento: Preventiva ☒ Interceptiva () Ortopédica () Corretiva ☒

Aparatologia: Ortopédica Funcional () Fixa ☒ Ortopédica Extra Oral () Removível ☒

Descrever Técnica: Tratamento realizado segundo a técnica de Roth

Exodontias: 18 17 16 15 14 13 12 11 21 22 23 24 25 26 27 28 48 47 46 45 44 43 42 41 31 32 33 34 35 36 37 38

Desgaste Inter proximal: 18 17 16 15 14 13 12 11 21 22 23 24 25 26 27 28 48 47 46 45 44 43 42 41 31 32 33 34 35 36 37 38

Ancoragem Superior (tipo):

Inferior (tipo):

Prognóstico Favorável ☒

Desfavorável ()

Duvidoso ()

Tempo Previsto para Finalização do Tratamento (em meses): 24 meses

Paciente Possui Aparelho Instalado Previamente?

Não ☒

Sim ()

Há quanto tempo?

Declaro conhecer e concordar com o tratamento proposto acima e autorizo a OdontoLife a realizar auditoria dos serviços executados sempre que julgar necessário.

16/09/21

Cláudio Oliveira

Assinatura Beneficiário

Declaro que as informações descritas neste documento são verdadeiras e me responsabilizo integralmente por elas.

16/09/21

Data

Assinatura Profissional e Carimbo

Denis Francisco de Silva
Cirurgião Dentista
CRP 118.696



Radiologia
PRIME

CLAUDIO OLIVEIRA DE ARAUJO
Dr(a). DENIS FRANCISCO DA SILVA
Data Nasc.: 11/08/1986 Idade: 35a 0m
Data: 02/09/2021





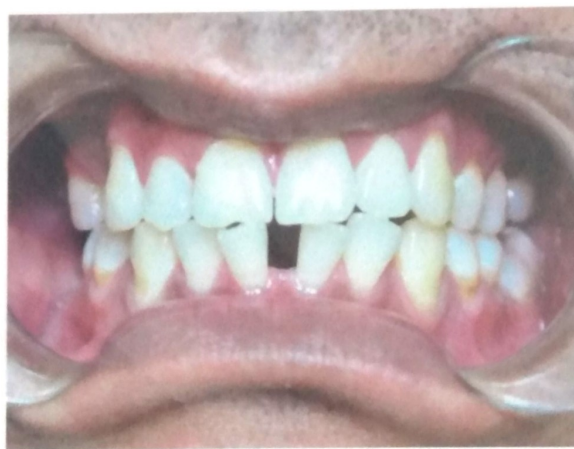

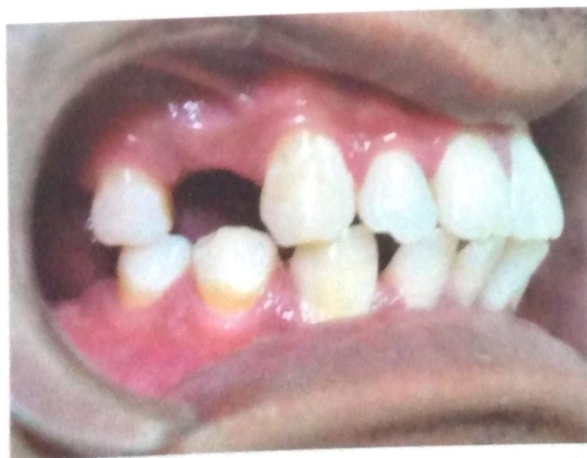

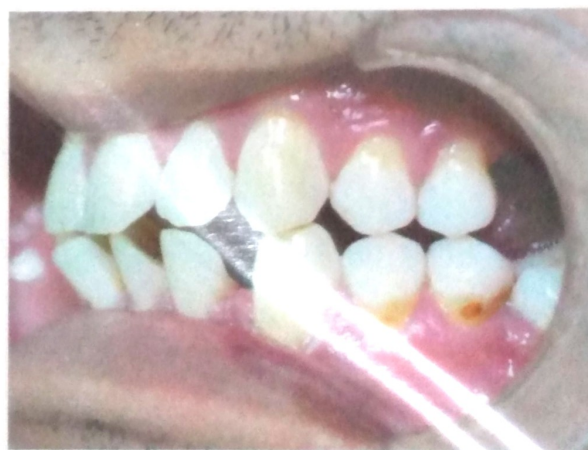

Tipo de análise:

Ricketts



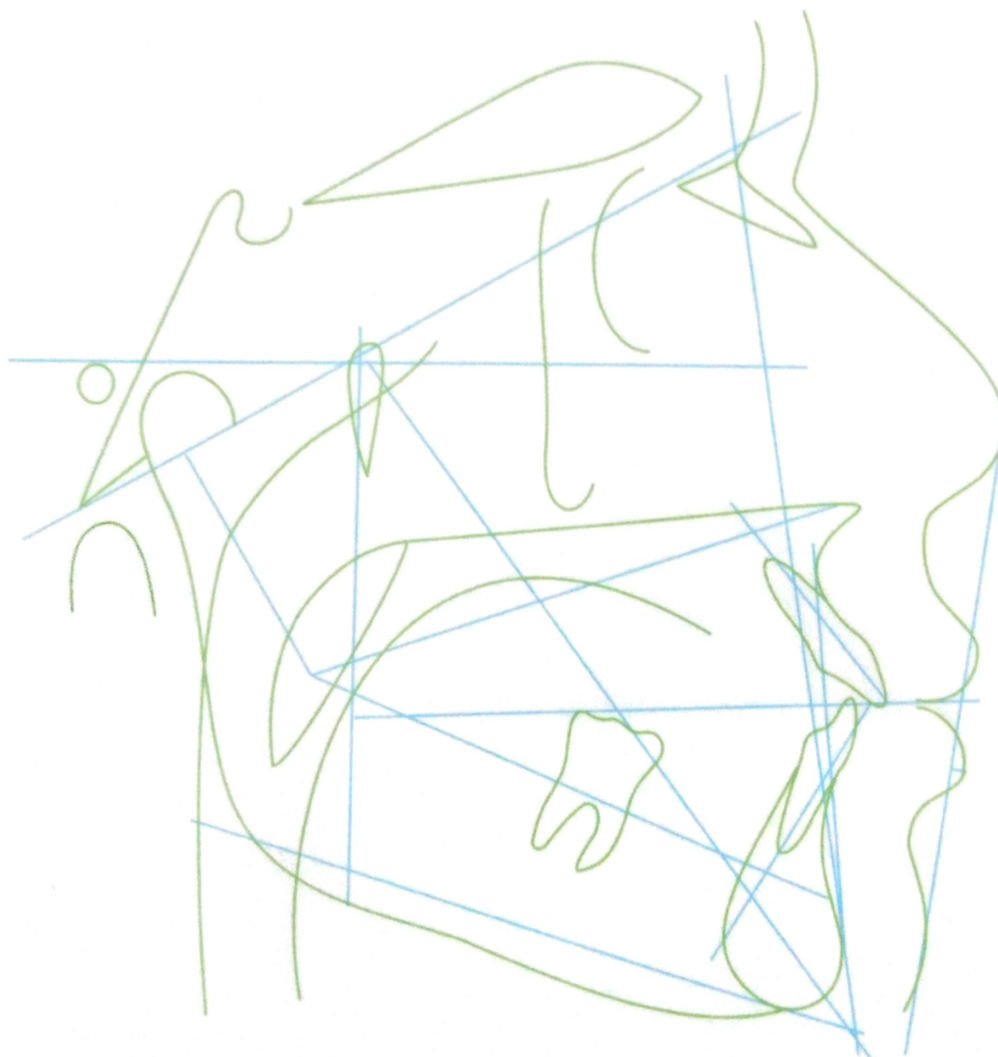

Paciente: CLAUDIO OLIVEIRA DE ARAUJO
Sexo: Masculino
Idade: 35a 0m 11/08/1986
Indicação: DENIS FRANCISCO DA

Tipo de análise: Ricketts

#	Descrição	Valor	Padrão	Desvios/Classificação
Campo I - Problemas Dentários				
1	Relação Molar	-5.75 mm	-3.0 ± 3.0	
2	Relação Canina	-0.717 mm	-2.0 ± 3.0	
3	Trespasse Horizontal do Incisivo (Overjet)	2.226 mm	2.5 ± 2.5	-
4	Trespasse Vertical do Incisivo (Overbite)	0.113 mm	2.5 ± 2.0	
5	Extrusão do Incisivo Inferior	0.16 mm	1.25 ± 2.0	---
6	Ângulo Interincisivo	109.976 gr	130.0 ± 6.0	
Campo II - Problemas Esqueléticos				
7	Convexidade no Ponto A	3.148 mm	-0.7 ± 2.0	+
8	Altura Facial Inferior	40.67 gr	45.0 ± 4.0	-
Campo III - Problemas Dento-Esqueléticos				
9	Posição do Molar Superior	28.017 mm	21.0 ± 3.0	++
10	Protusão do Incisivo Inferior	6.048 mm	1.0 ± 2.3	++
11	Protusão do Incisivo Superior	8.267 mm	3.5 ± 2.3	++
12	Inclinação do Incisivo Inferior	36.12 gr	22.0 ± 4.0	+++
13	Inclinação do Incisivo Superior	33.903 gr	28.0 ± 4.0	+
14	Distância Xi - Plano Oclusal	-5.898 mm	-4.5 ± 3.0	+
15	Inclinação do Plano Oclusal	24.697 gr	18.0 ± 4.0	+
Campo IV - Problemas Estéticos				
16	Protusão Labial Inferior	2.116 mm	-1.0 ± 2.0	+
17	Comprimento Labial Superior	29.881 mm	24.0 ± 2.0	++
18	Comissão Labial/Plano Oclusal	0.912 mm	-3.0 ± 2.0	+
Campo V - Relação Crânio Facial				
19	Profundidade Facial	98.521 gr	89.47 ± 3.1	++
20	Ângulo do Eixo Facial	97.538 gr	90.0 ± 3.5	++
21	Cone Facial	65.446 gr	68.0 ± 4.0	
22	Profundidade Maxilar	101.846 gr	90.0 ± 3.0	+++
23	Altura Maxilar	51.169 gr	53.0 ± 3.0	
24	Altura Facial Total	51.174 gr	60.0 ± 3.0	--
25	Inclinação do Plano Palatino	5.048 gr	1.0 ± 3.5	+
26	Ângulo do Plano Mandibular	16.033 gr	22.94 ± 4.5	-
Campo VI - Estruturas Internas				
27	Deflexão Craniana	29.388 gr	27.0 ± 3.0	
28	Comprimento Craniano Anterior	57.786 mm	63.9 ± 2.5	--
29	Altura Facial Posterior	66.328 mm	54.8 ± 3.3	+++
30	Posição do Ramo	82.344 gr	76.0 ± 3.0	++
31	Localização do Pório	35.658 mm	43.5 ± 2.2	---
32	Ângulo do Arco Mandibular	36.962 gr	30.5 ± 4.0	+
33	Comprimento do Corpo	75.429 mm	79.4 ± 2.7	-

VERT: 2.094 => Braqui Severo



Tipo de análise: **Ricketts**

Fator	Diagnóstico
Relação Molar	Classe I
Relação Canina	Classe I
Trespasse Horizontal do Incisivo (Overjet)	Overjet ideal
Trespasse Vertical do Incisivo (Overbite)	Mordida aberta
Extrusão do Incisivo Inferior	Overbite ideal
Ângulo Interincisivo	Braquifacial
Convexidade no Ponto A	Perfil convexo
Altura Facial Inferior	Braquifacial
Posição do Molar Superior	Mesializado
Protusão do Incisivo Inferior	Protusão do incisivo inferior
Protusão do Incisivo Superior	Protusão do incisivo superior
Inclinação do Incisivo Inferior	Perfil Convexo
Inclinação do Incisivo Superior	Braquifacial
Distância Xi - Plano Oclusal	Posição normal
Inclinação do Plano Oclusal	Ântero inclinado
Protusão Labial Inferior	Protusão labial
Comprimento Labial Superior	Lábio superior longo
Comissura Labial/Plano Oclusal	Sorriso infragengival
Profundidade Facial	Protusão mandibular
Ângulo do Eixo Facial	Protusão mandibular
Cone Facial	Mesofacial
Profundidade Maxilar	Protusão da maxila
Altura Maxilar	Bom posicionamento
Altura Facial Total	Braquifacial
Inclinação do Plano Palatino	Mordida aberta
Ângulo do Plano Mandibular	Braquifacial
Deflexão Craniana	Classe I
Comprimento Craniano Anterior	Pequeno
Altura Facial Posterior	Braquifacial
Posição do Ramo	Classe III
Localização do Pório	Abaixo da norma
Ângulo do Arco Mandibular	Braquifacial
Comprimento do Corpo	Classe II

Nº: 2160

Data do pedido: 02/09/2021

Paciente: **CLAUDIO OLIVEIRA DE ARAUJO**

Sexo: **Masculino**

Idade: 35a 0m 11/08/1986

Indicação: **DENIS FRANCISCO DA**



Tipo de análise:

USP





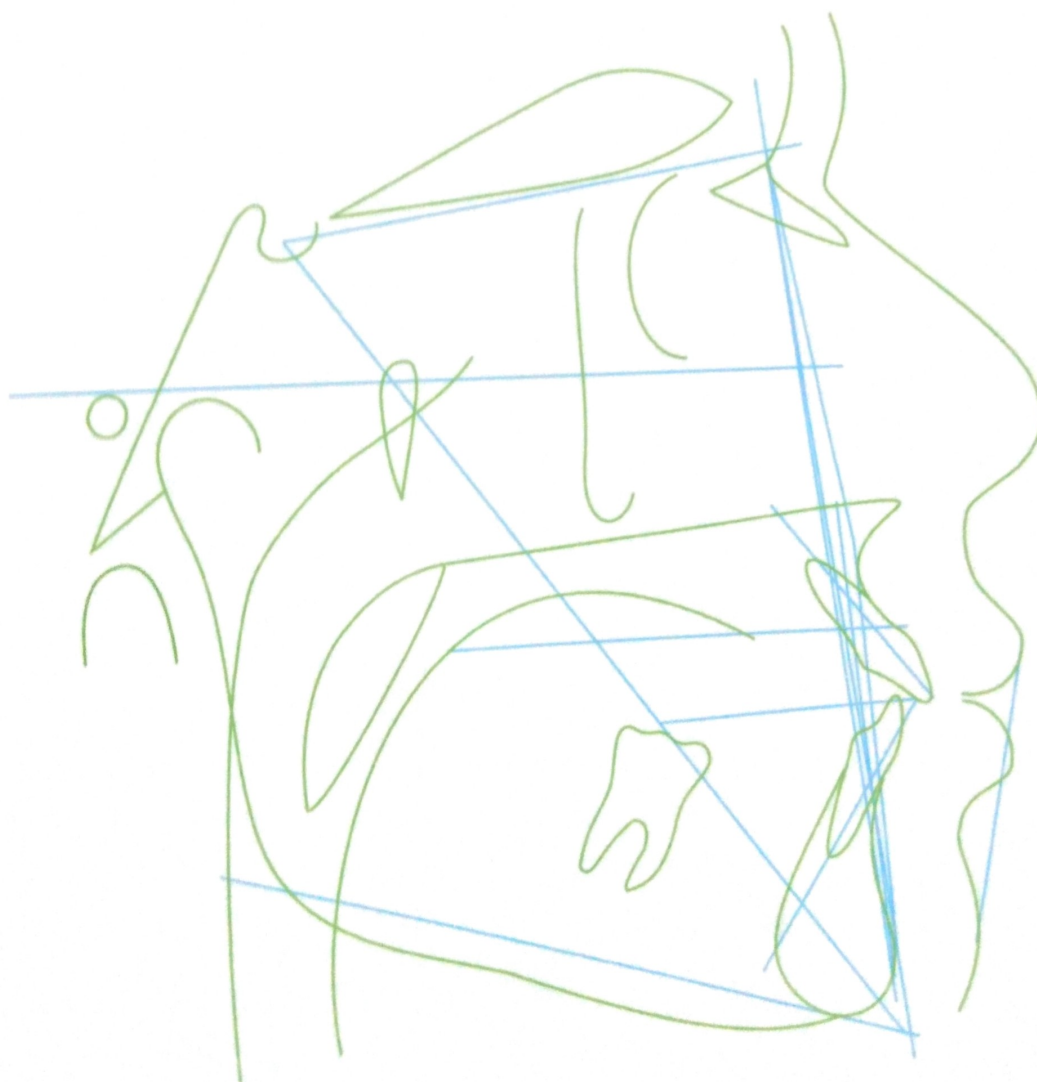

Tipo de análise: USP

#	Descrição	Valor	Padrão	Desvios/Classificação
Campo I				
1	(N-Pog).(Po-Orb)	98.521 gr	88.0 ± 1.0	+++++
2	N-A.Pog	6.709 gr	0.0 ± 2.0	+++
3	S-N.A	92.391 gr	82.0 ± 2.0	+++++
4	S-N.B	88.464 gr	80.0 ± 2.0	++++
5	A-N.B	3.927 gr	2.0 ± 2.0	
6	S-N.D	85.17 gr	76.0	
Campo II				
7	S-N.Gn	62.028 gr	67.0	
8	S-N.Ocl	6.278 gr	14.0	
9	(S-N).(Go-Me)	25.488 gr	32.0	
10	(Go-Gn).Ocl	16.978 gr	18.0	
Campo III				
11	Ângulo Interincisivo	109.976 gr	131.0	
12	1/.NS	119.585 gr	103.0	
13	1/-Órbita	3.819 mm	5.0	
14	1/.NA	27.194 gr	22.0 ± 5.0	+
15	1/-NA	6.394 mm	4.0	
16	/1.NB	38.902 gr	25.0 ± 4.0	+++
17	/1-NB	8.709 mm	4.0	
18	/1-NPog	7.909 mm	0.0	
Campo IV				
19	H.(N-B)	17.538 gr	10.5 ± 1.5	++++
20	H-Nariz	-1.964 mm	10.0 ± 1.0	-----
21	Pog-NB	1.129 mm	-	
22	Eminência Mentoniana	7.017 mm	7.0 ± 1.0	
Campo V				
23	FMIA	59.016 gr	68.0	
24	FMA	16.033 gr	25.0	
25	IMPA	104.95 gr	87.0	
26	TPi	-1.488 mm	-	
Campo VI				
27	/1-Linha I	-7.329 mm	0.0	
28	(Go-Me).(V-T)	75.069 gr	72.0	
29	F.(V-T)	88.897 gr	81.0	
30	A-(V-T)	1.481 mm	3.0	
31	Ili-(V-T)	9.843 mm	6.0	
32	H.(V-T)	8.517 gr	5.0	
33	Discrepância Cefalométrica - Vigorito	-17.147	-	

Nº: 2160

Data do pedido: 02/09/2021

Paciente: **CLAUDIO OLIVEIRA DE ARAUJO**

Sexo: **Masculino**

Idade: **35a 0m** 11/08/1986

Indicação: **DENIS FRANCISCO DA**



Tipo de análise: **USP**

Fator	Diagnóstico
N-A.Pog	Perfil Convexo
S-N.A	Protusão maxilar
S-N.B	Protusão mandibular
A-N.B	Classe I esquelética
1/.NA	Inclinação superior
/1.NB	Inclinação superior

Paciente: CLAUDIO OLIVEIRA DE ARAUJO
D.N.: 11/08/1986 **Idade:** 35a 0m
Data: 02/09/2021
Dr(a). DENIS FRANCISCO DA SILVA

