

Paciente: **ANA CLARA DE MORAES**

Data: **26/04/2021**

Hora: 14:56

Indicação: **NATHALIA QUIRINO BUENO**

Idade: 14a 1m



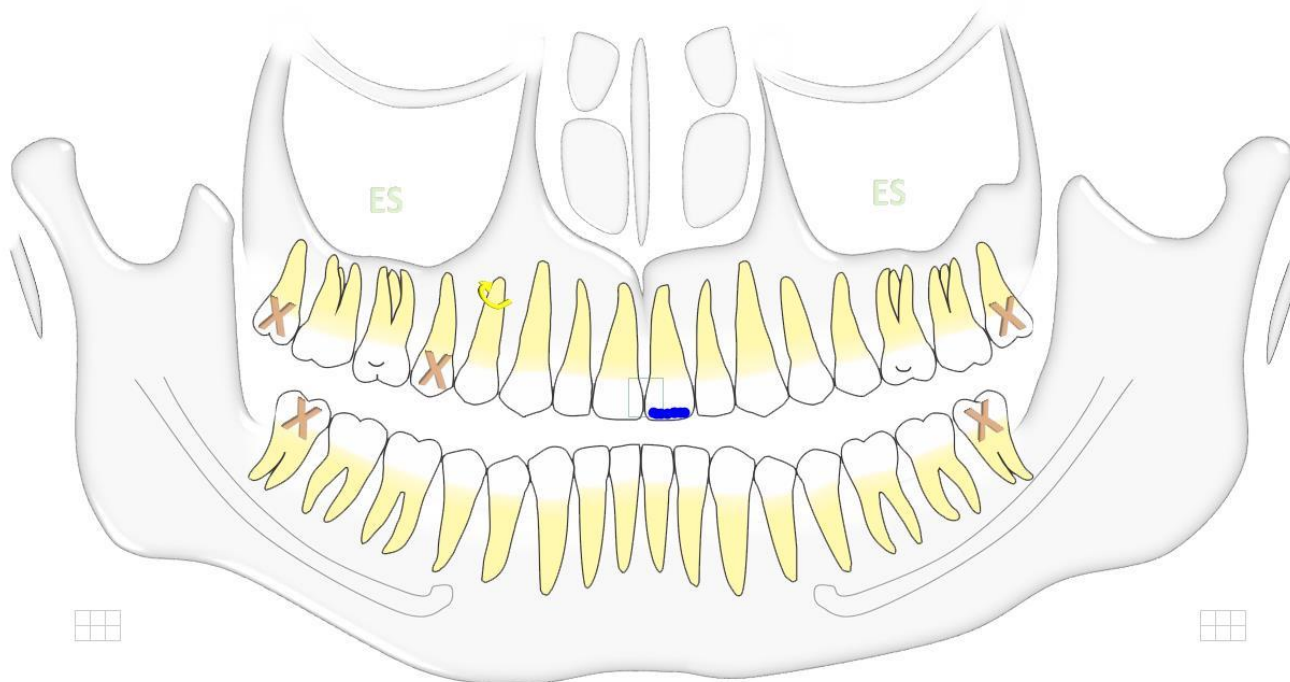

X Ausências dentárias: 18, 15, 28, 38, 48.

☐ Estruturas ósseas preservadas.

ES Extensão alveolar dos seios maxilares.

  Giroversão do(s) dente(s): 14.

☒ Presença de diastema(s).

☒ Restauração com material radiolúcido ou fratura no(s) dente(s): 21. Sugerimos exame clínico complementar.



Bianca Rodrigues Terrabuio
Radiologista
CRO/SP: 119.799