

Código Beneficiário: 00202504908500513604

Beneficiário: Michelle de Jesus França

Titular: Michelle de Jesus França

Dentista: Nacélio Nacélio de Góis

CRO/UF: 59 - 80306

Dentição:	Permanente ☒	Mista ()	Decídua ()
Classificação de Angle:	Classe I ☒	Classe II ()	Divisão 1ª () Subdivisão Direita () Divisão 2ª () Subdivisão Esquerda ()
Relação Canina:	Direita I ☒ II () III ()	Esquerda I ☒ II () III ()	Classe III () Subdivisão Direita () Subdivisão Esquerda ()
Linha Média:	Coincidente ☒	Desvio Superior:	Direita () Esquerda ()
Relação Transversal:	Normal ☒	Cruzada ()	Região Anterior () Posterior ()
Overjet:	Normal	Positivo ☒ Negativo ()	Acentuado () Moderado ☒ Leve ()
Inclinação Dentária:	Superior	Alta ()	Baixa ☒ Normal ()
Maxila:	Protruída ()	Retruída ☒	Bem Posicionada Mandíbula () Protruída () Retruída ☒ Bem Posicionada ()
Apinhamento:	Sim ☒ Não ()	18 17 16 15 14 13 12 11 21 22 23 24 25 26 27 28 48 47 46 45 44 43 42 41 31 32 33 34 35 36 37 38	Diastemas Sim () Não ☒
Reabsorção Óssea:	Sim () Não ☒	18 17 16 15 14 13 12 11 21 22 23 24 25 26 27 28 48 47 46 45 44 43 42 41 31 32 33 34 35 36 37 38	Radicular: Sim () Não ☒
Discrepância de Modelos:	Superior (em mm) +1 mm	Inferior (em mm): -2 mm	
Dor ou Ruído Articular:	Direita () Esquerda ()	Dor Muscular	Direita () Esquerda ()
Necessidade de Tratamento Complementar:	Não ☒ Sim ()	Fonoaudiologia ()	Otorrinolaringologia () Cirurgia Ortognática () Implantes () Pré Protéticas ()

Queixa Principal do Paciente: Alinhamento e nivelamento dos dentes anteriores / maxila proeminente

Plano de Tratamento: Preventiva () Interceptiva () Ortopédica () Corretiva ☒
 Aparatologia: Ortopédica Funcional () Fixa ☒ Ortopédica Extra Oral () Removível ()
 Descrever Técnica: • Alinhamento; • nivelamento; • Possível distolgação do segmento inferior direito; • intercepção; • contenção

Exodontias: 19 17 16 15 14 13 12 11 | 21 22 23 24 25 26 27 28 | 48 47 46 45 44 43 42 41 | 31 32 33 34 35 36 37 38 Desgaste Inter proximal: 18 17 16 15 14 13 12 11 | 21 22 23 24 25 26 27 28 | 48 47 46 45 44 43 42 41 | 31 32 33 34 35 36 37 38

Ancoragem Superior (tipo): Inferior (tipo):
 Prognóstico Favorável ☒ Desfavorável () Duvidoso ()
 Tempo Previsto para Finalização do Tratamento (em meses): 25 meses
 Paciente Possui Aparelho Instalado Previamente? Não ☒ Sim () Há quanto tempo?

Declaro conhecer e concordar com o tratamento proposto acima e autorizo a OdontoLife a realizar auditoria dos serviços executados sempre que julgar necessário.

Declaro que as informações descritas neste documento são verdadeiras e me responsabilizo integralmente por elas.

06/09/22 Michelle de Jesus França
Data da Consulta Inicial Assinatura Beneficiário

06/09/2022
Data

Nacélio Góis
CROSP 80306

Nome: MICHELLE DE JESUS FRANÇA

Idade: 30a. 1m.

Dentista: NACELIO GOIS

Data da Realização: 12/08/2022

Controle de Atendimento: 264595

SANDIRO
Exames Radiográficos



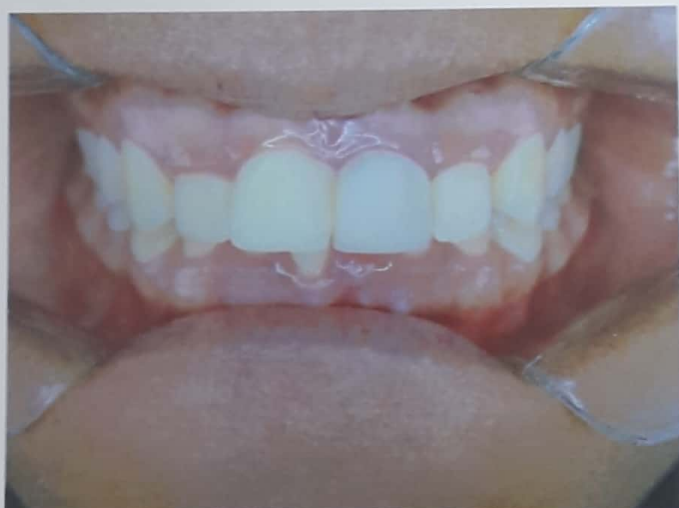

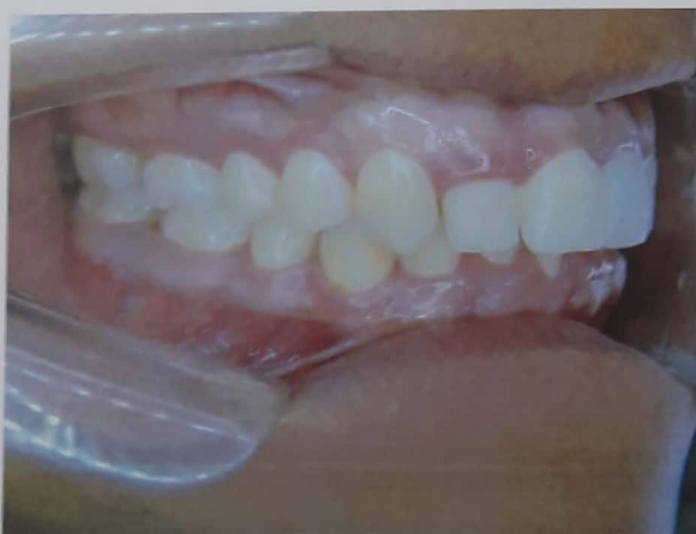

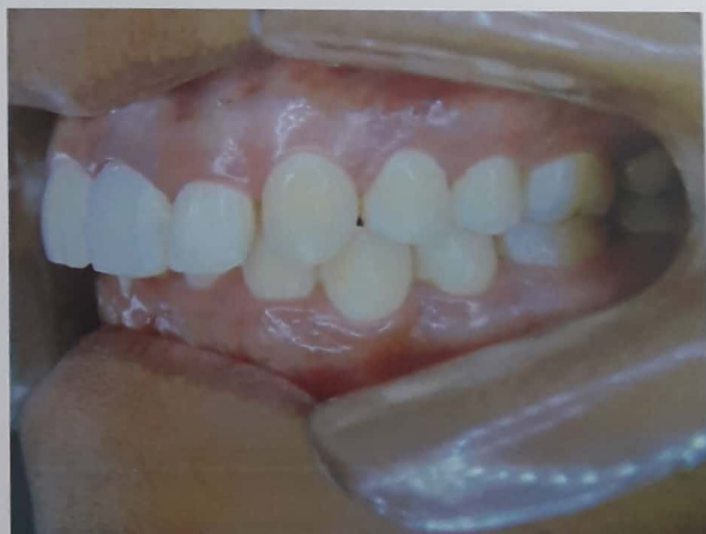

Cefalometria computadorizada
Análise USP



Paciente: MICHELLE DE JESUS FRANÇA
Doutor(a): NACELIO GOIS

Idade: 30 anos e 1 meses
Data: 12/08/2022

Sexo: Feminino



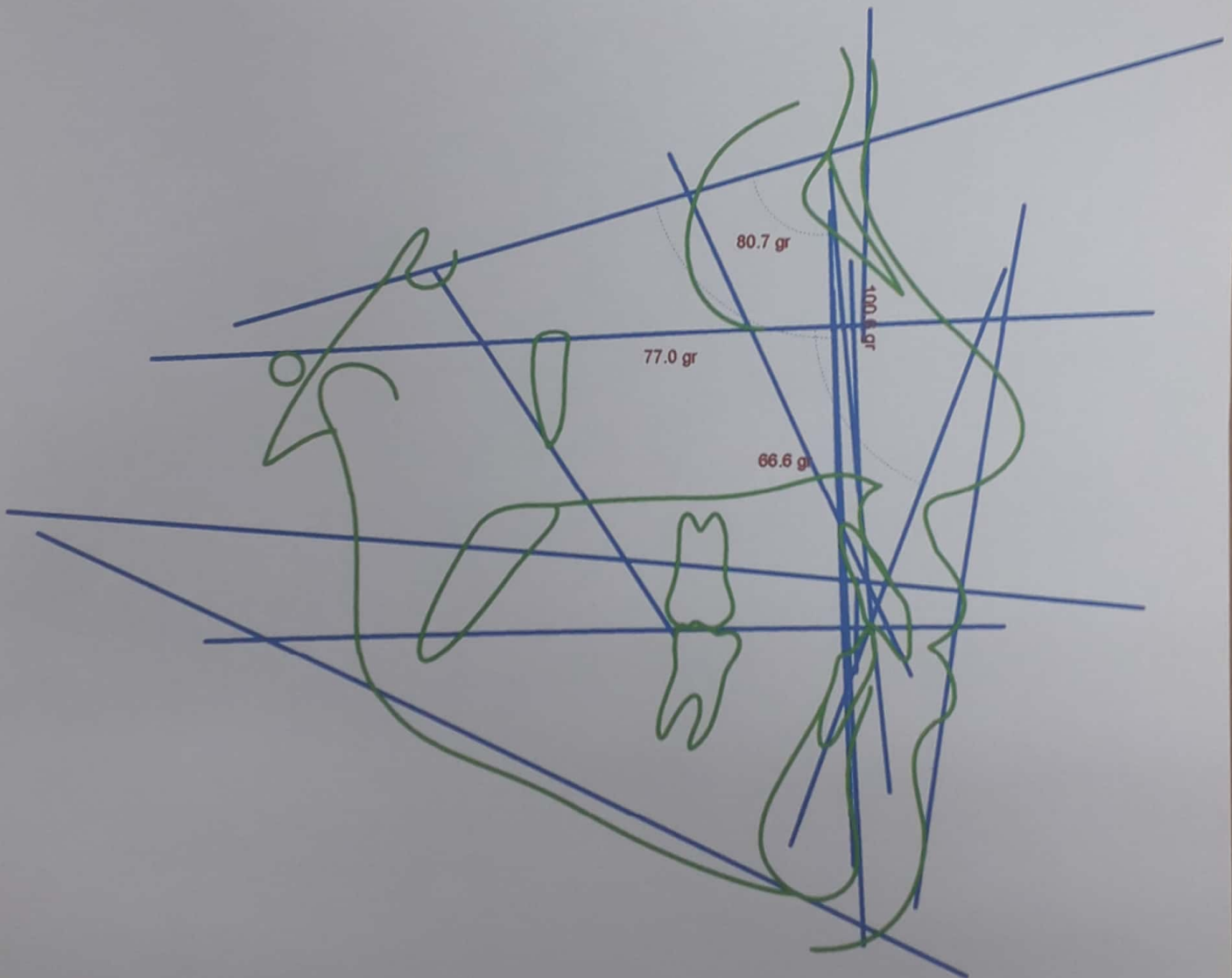

Cefalometria computadorizada
Análise USP



Paciente: MICHELLE DE JESUS FRANÇA
Doutor(a): NACELIO GOIS

Idade: 30 anos e 1 meses
Data: 12/08/2022

Sexo: Feminino

	Fatores	Valor Obtido	Norma/Classif.	Desvios
1	(N-Pog).(Po-Orb)	89.57 gr	88.00 ± 1.00	+
2	N-A.Pog	6.46 gr	0.00 ± 2.00	+++
3	S-N.A	80.69 gr	82.00	
4	S-N.B	77.04 gr	80.00	
5	A-N.B	3.64 gr	2.00	
6	S-N.D	73.94 gr	76.00	
7	S-N.Gn	70.63 gr	67.00	
8	S-N.Ocl	14.30 gr	14.00	
9	(S-N).(Go-Me)	39.64 gr	32.00	
10	(Go-Gn).Ocl	23.03 gr	18.00	
11	I/I	133.21 gr	131.00	
12	I/NS	100.59 gr	103.00	
13	/I-Orbita	1.91 mm	5.00	
14	I/NA	19.90 gr	22.00	
15	I/-NA	5.92 mm	4.00	
16	/I.NB	23.24 gr	25.00	
17	/I-NB	4.14 mm	4.00	
18	/I.NPog	3.45 mm	0.00	
19	H.(N-B)	11.22 gr	10.50 ± 1.50	
20	H-Nariz	5.47 mm	10.00 ± 1.00	----
21	Pog-NB	0.99 mm	0.00	
22	Eminência Mentoniana	8.43 mm	7.00 ± 1.00	+
23	FMIA	66.65 gr	68.00	
24	FMA	26.79 gr	25.00	
25	IMPA	86.56 gr	87.00	
26	TPi	-0.97 mm	0.00	
27	/I-Linha I	-2.06 mm	0.00	

Cefalometria computadorizada
Análise USP



Paciente: MICHELLE DE JESUS FRANÇA
Doutor(a): NACELIO GOIS

Idade: 30 anos e 1 meses
Data: 12/08/2022

Sexo: Feminino

28	(Go-Me).(V-T)	75.35 gr	72.00
29	F.(V-T)	77.86 gr	81.00
30	A-(V-T)	-0.85 mm	3.00
31	lii-(V-T)	3.71 mm	6.00
32	H.(V-T)	0.81 gr	5.00
33	DC (Vigorito)	1.25 mm	0.00

Cefalometria computadorizada
Análise de McNamara



Paciente: MICHELLE DE JESUS FRANÇA
Doutor(a): NACELIO GOIS

Idade: 30 anos e 1 meses
Data: 12/08/2022

Sexo: Feminino



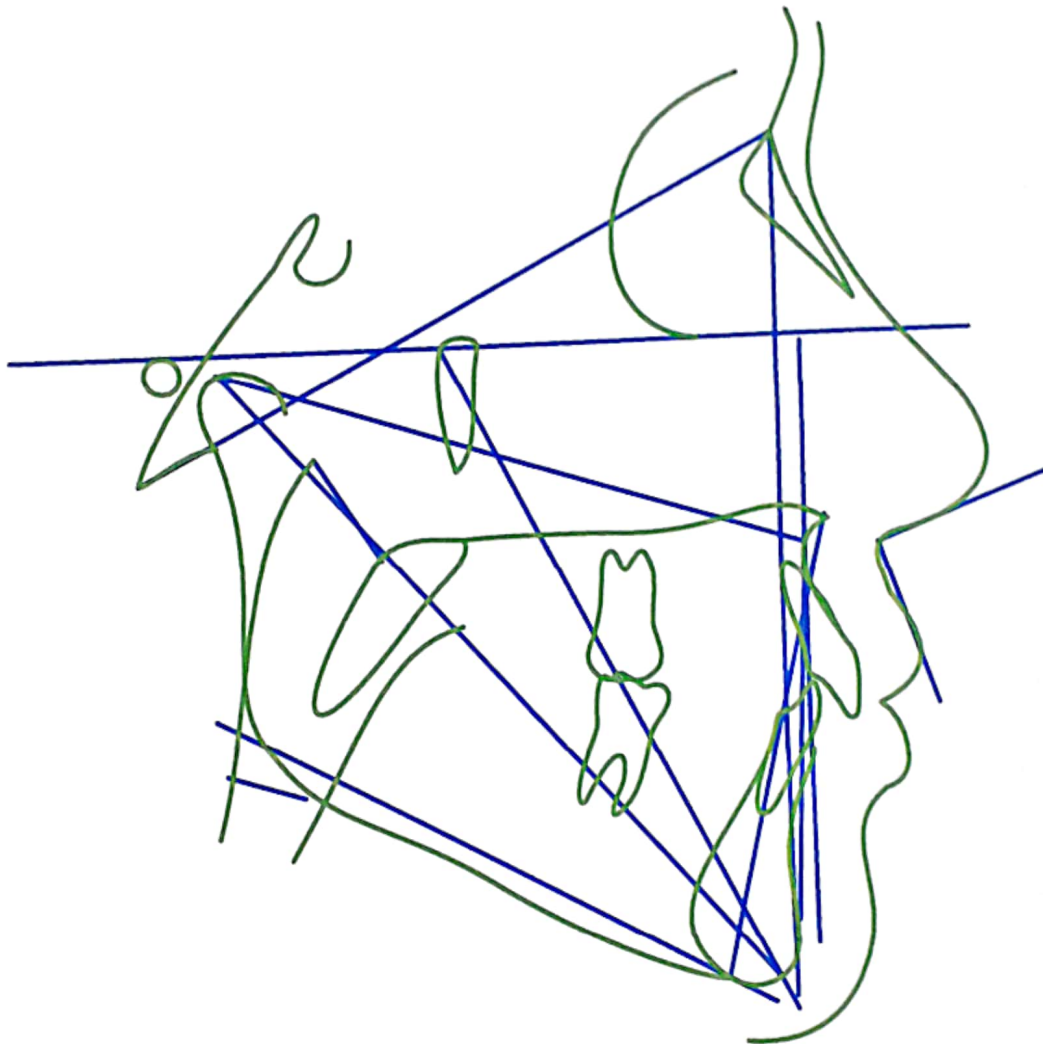

Cefalometria computadorizada
Análise de McNamara



Paciente: MICHELLE DE JESUS FRANÇA
Doutor(a): NACELIO GOIS

Idade: 30 anos e 1 meses
Data: 12/08/2022

Sexo: Feminino

	Fatores	Valor Obtido	Norma/Classif.	Desvios
Maxila x Base do Crânio				
1	A-N Perpendicular	3.40 mm	0.40 ± 2.30	+
2	Pmn.(Sn-Ls)	89.70 gr	109.20 ± 9.20	--
Maxila x Mandíbula				
3	Co-Gn	115.52 mm	111 - 114	
4	Co-A	88.26 mm	91.00 ± 4.30	
5	Diferença Mx - Md	27.27	29.20 ± 3.30	
6	Ena-Me	64.35 mm	61 - 63	
7	(Po-Or).(Go-Me)	26.79 gr	22.70 ± 4.30	
8	(Ba-N).(Ptm-Gn)	2.62 gr	0.20 ± 3.20	
Mandíbula x Base do Crânio				
9	Pog-N Perpendicular	0.79 mm	-1.80 ± 4.50	
Dentes				
10	Sf1/-A Perpendicular	7.24 mm	5.40 ± 1.70	+
11	Iii-(A-Pog)	1.56 mm	2.70 ± 1.70	
Vias Aéreas				
12	Nfa-Nfp	16.93 mm	17.40 ± 3.40	
13	Bfa-Bfp	11.71 mm	11.30 ± 3.30	



Diro - Osasco SanDiro

Laudo radiográfico - online



Paciente: MICHELLE DE JESUS FRANÇA

Nasc. [Idade]: 06/07/1992 [30a. 1m]

Doutor(a): NACELIO GOIS

OS: 264595

Sexo: Feminino

Data: 12/08/2022



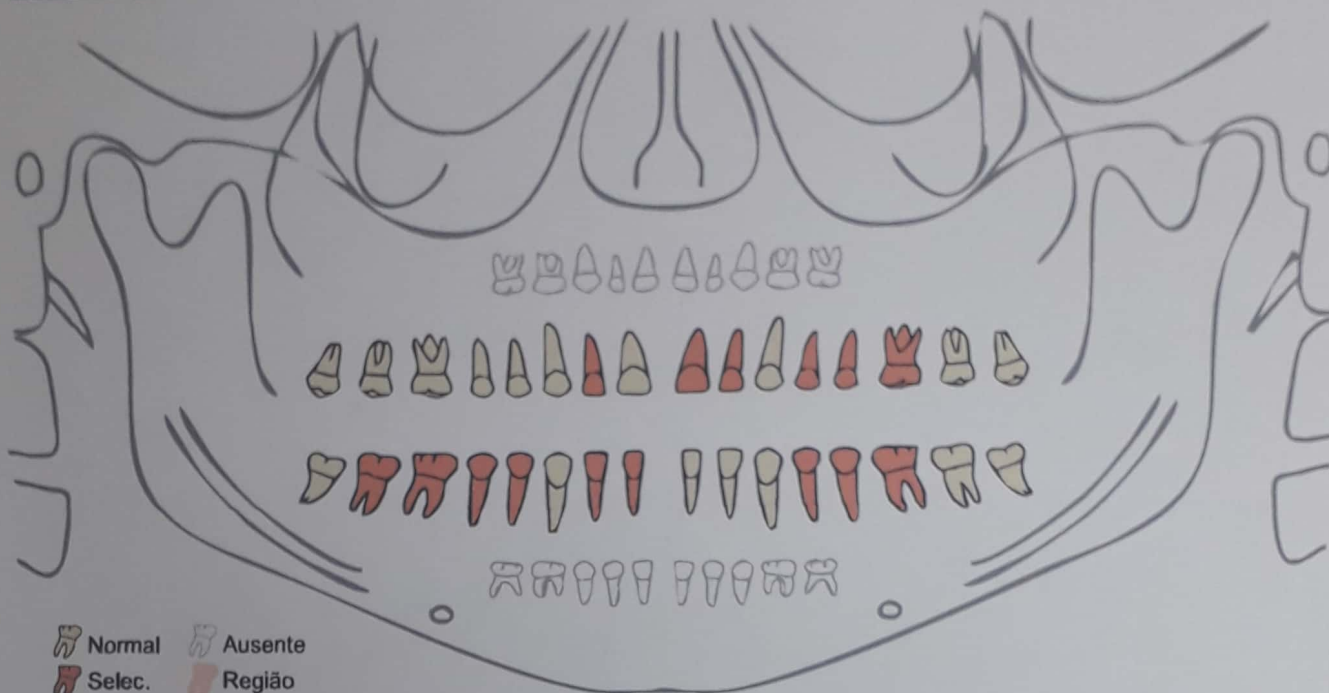

Dentição Permanente

Desvio de septo nasal

Hipertrofia das conchas nasais

Extensão alveolar dos seios maxilares

Contorno irregular das superfícies dos côndilos

Calcificação parcial dos ligamentos estilohioideos

Imagem de artefato (piercing) sobreposta a cavidade nasal

Imagem radiolúcida na coroa :21,24,25,26,36,46,47

Sugerimos radiografias interproximais para molares e pré-molares.

Cíngulo desenvolvido :12,22

Falta de espaço :41/42

Imagem de cálculo salivar em elementos superiores e inferiores.

Reabsorção alveolar horizontal nas arcadas superior e inferior

Canal obturado / Rarefação óssea periapical difusa :21

Condensação óssea :35,34,44,45

Anomalia de raiz (dilaceração) em elementos superiores e inferiores

Imagem do osso hioide sobreposta a mandíbula

Rose E. H. Fudihara
CRO-SP 47290



Data de nascimento:
APR 12 2022

12/08/2022

HELLE DE JESUS FRANÇA,
Data de nascimento: 06/07/1992
Data: 12/08/2022 16:42:05



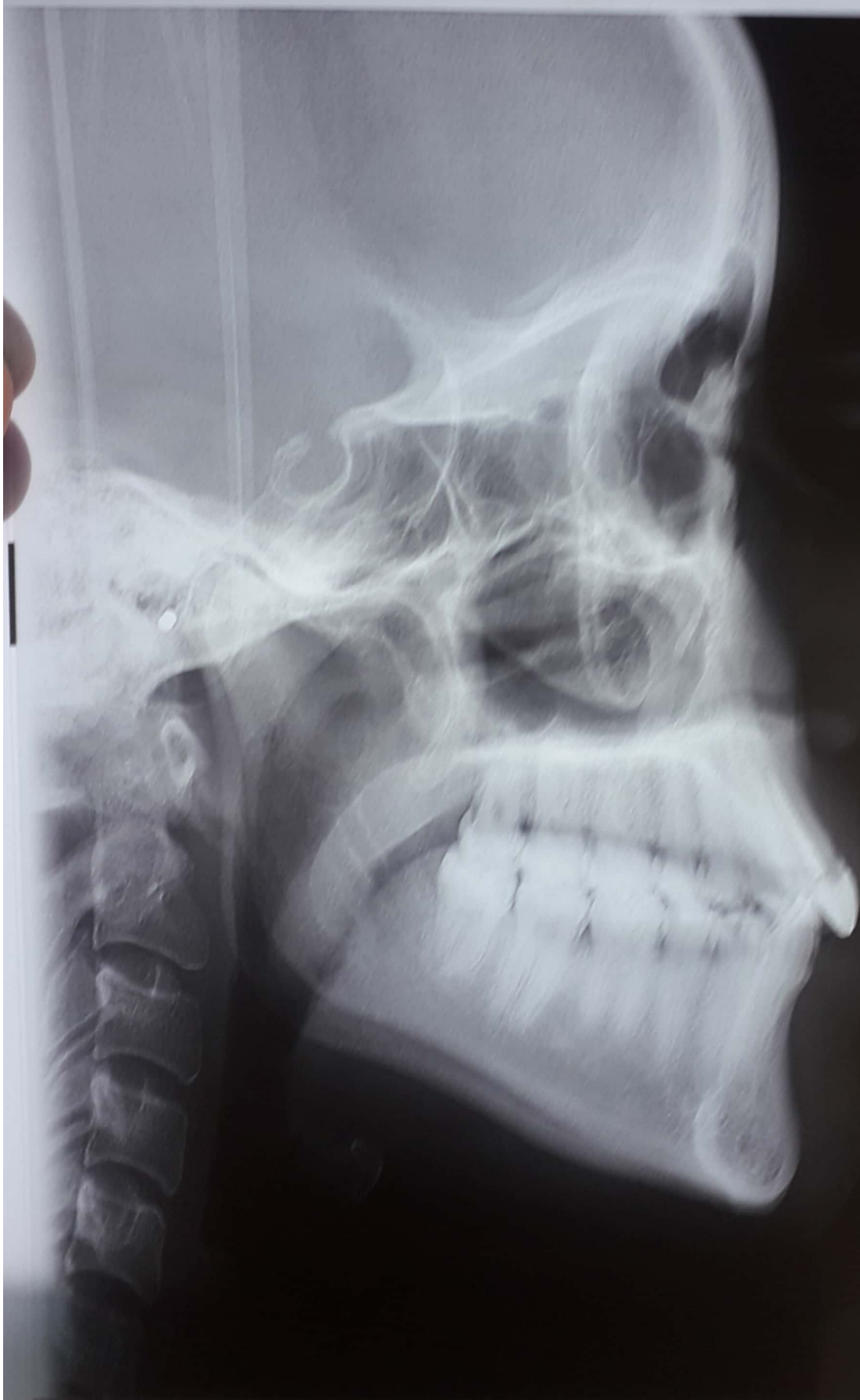

D

R Eloy C. Lopes 338 Osasco
R00000000

Impressa: 12/08/2022

Data de nascimento: 06/07/1992

Queda: 12/08/2022 16:44:12
MICHELLE DE JESUS FRANÇA



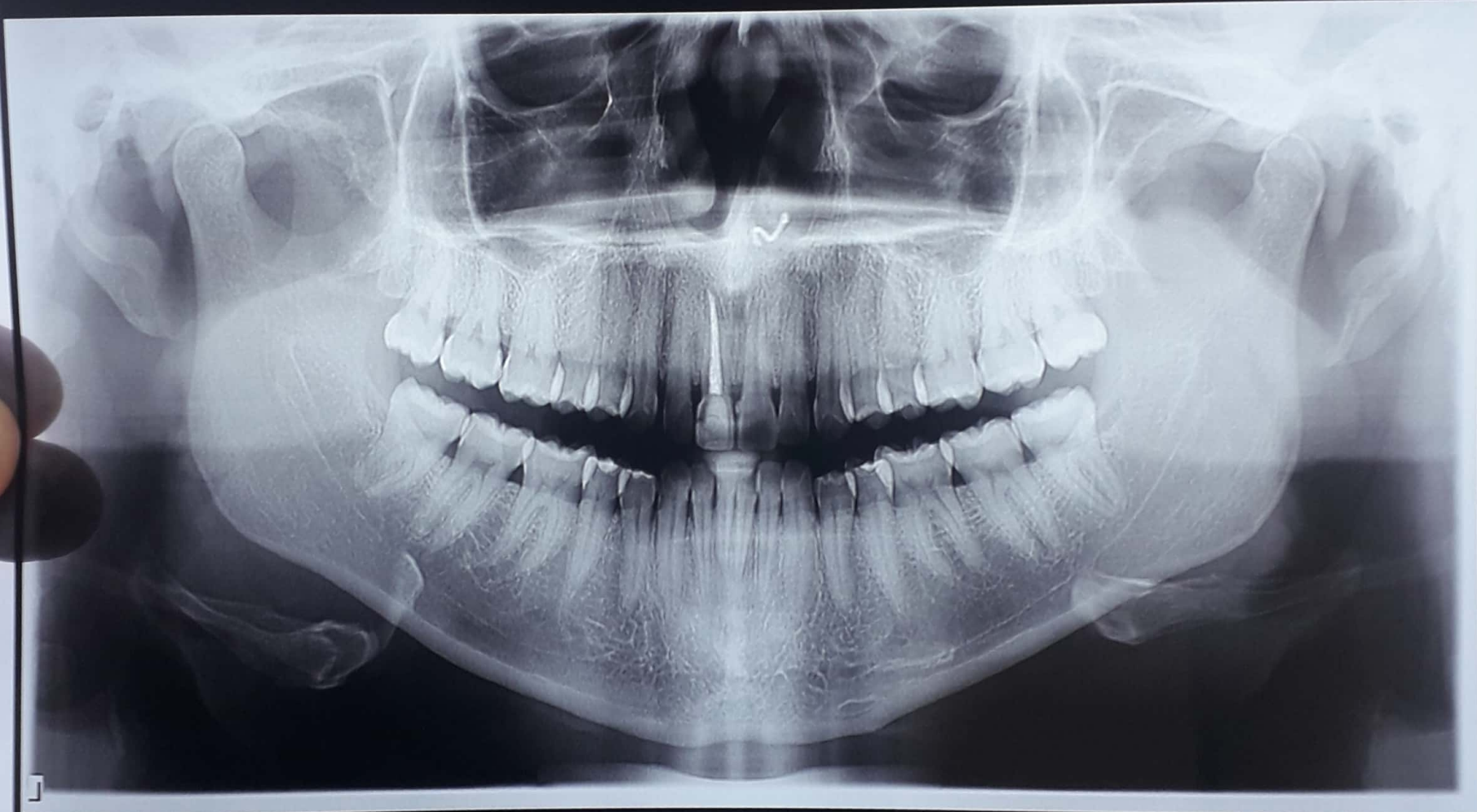

R Eloy C. Lopes338 Osasco 36815218