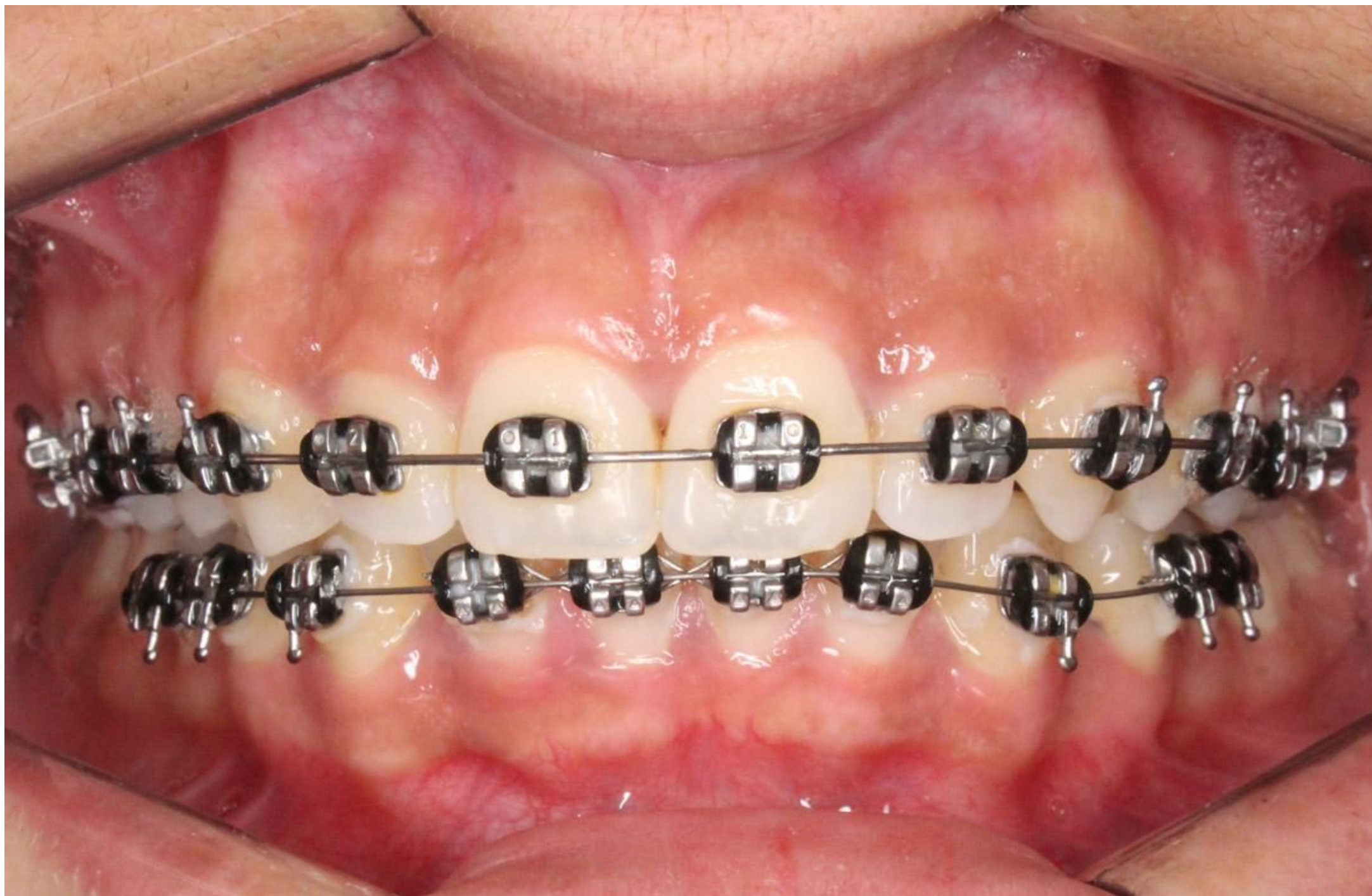
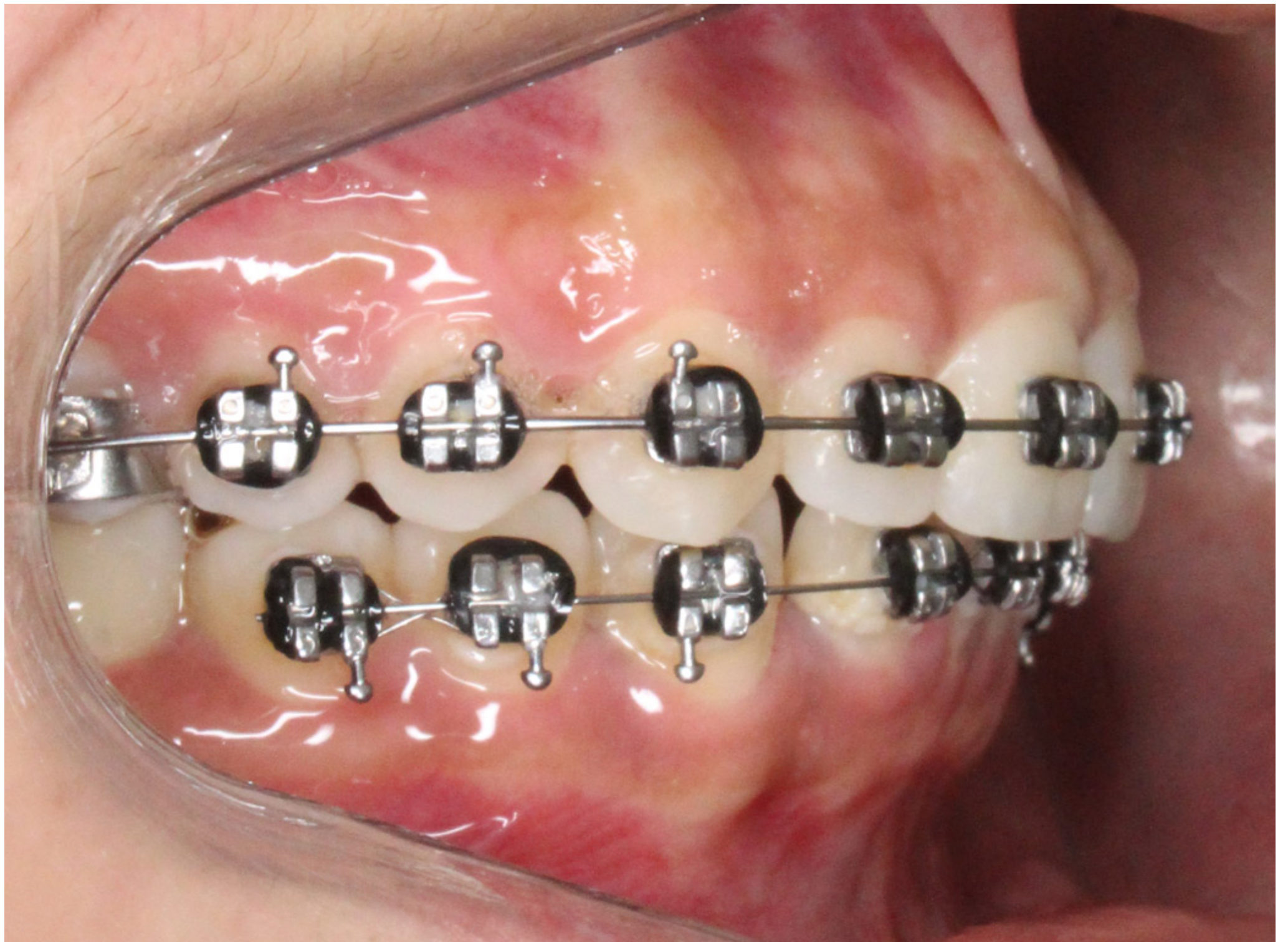


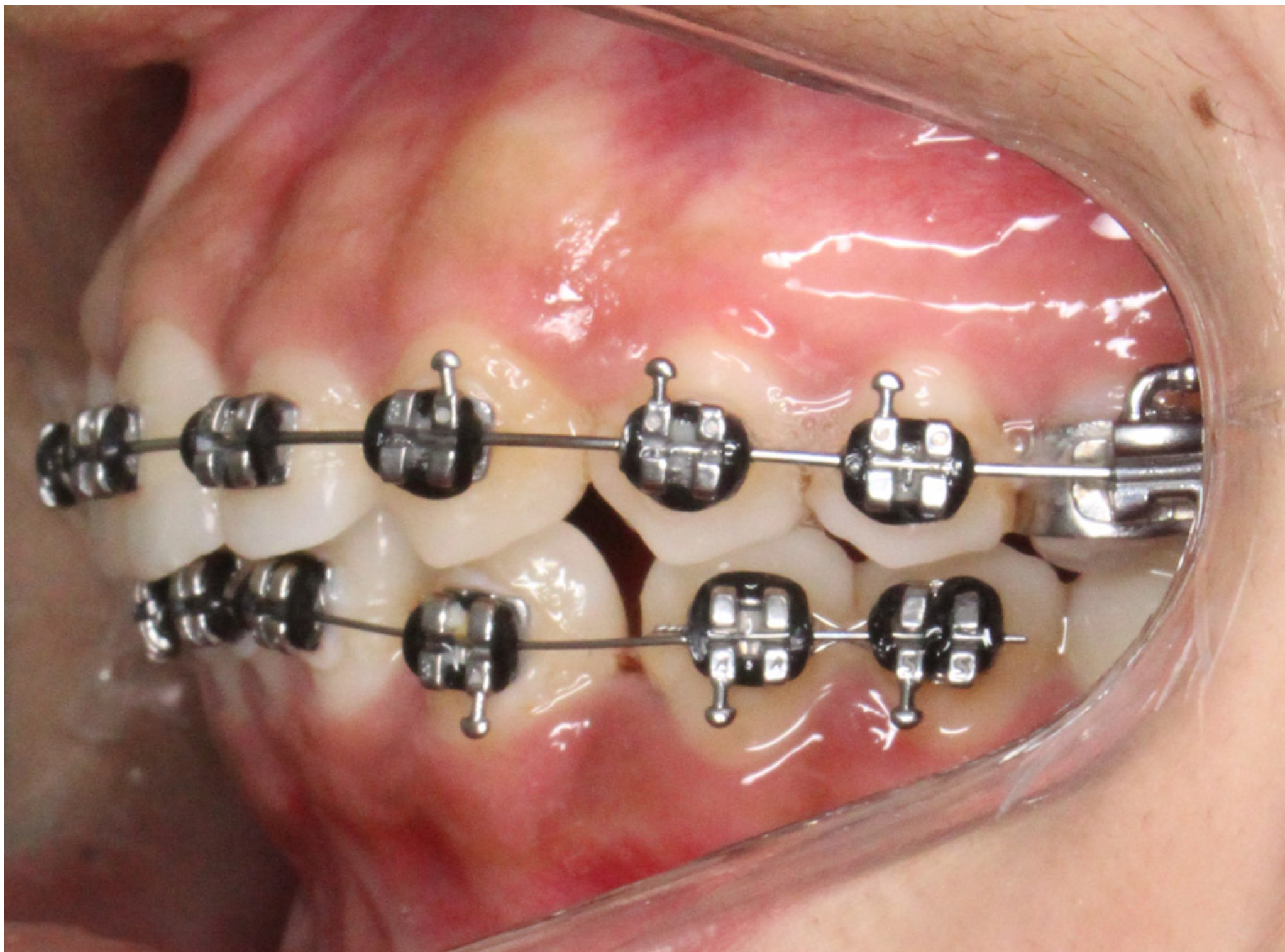












Planejamento Inicial de Tratamento Ortodôntico

Código Beneficiário: 002.025.297947.00000.102

Beneficiário: Paola Picoli

Titular: Eder Botelho Bitencourt

Dentista: Leandro Ary Rodrigues S. Thiago

CRO/UF: 40.476

Dentição:	Permanente (X)	Mista ()	Decídua ()		
Classificação de Angle:	Classe I ()	Classe II (X)	Divisão 1ª (X) Subdivisão Direita ()	Classe III ()	Subdivisão Direita ()
			Divisão 2ª () Subdivisão Esquerda ()		Subdivisão Esquerda ()
Relação Canina:	Direita I () II (X) III ()	Esquerda I () II (X) III ()			
Linha Média:	Coincidente ()	Desvio Superior:	Direita (X)	Desvio Inferior:	Direita ()
			Esquerda ()		Esquerda ()
Relação Transversal:	Normal (X)	Cruzada ()	Região	Anterior ()	Unilateral ()
				Posterior ()	Bilateral ()
Overjet:	Normal	Positivo (X)	Acentuado ()	Normal ()	Positivo (X)
		Negativo ()	Moderado ()		Negativo ()
Overbite:			Leve (X)		Moderado (X)
					Leve ()
Inclinação Dentária:	Superior	Alta ()	Baixa (X)	Normal ()	
	Inferior	Alta (X)	Baixa ()	Normal ()	
Maxila:	Protruída ()	Retruída ()	Bem Posicionada Mandíbula (X)	Protruída ()	Retruída (X)
				Bem Posicionada ()	
Apinhamento:	Sim ()	18 17 16 15 14 13 12 11 21 22 23 24 25 26 27 28	Diastemas	Sim (X)	18 17 16 15 14 13 12 11 21 22 23 24 25 26 27 28
	Não (X)	48 47 46 45 44 43 42 41 31 32 33 34 35 36 37 38	:	Não ()	48 47 46 45 44 43 42 41 31 32 33 34 35 36 37 38
Reabsorção Óssea:	Sim ()	18 17 16 15 14 13 12 11 21 22 23 24 25 26 27 28	Radicular:	Sim ()	18 17 16 15 14 13 12 11 21 22 23 24 25 26 27 28
	Não ()	48 47 46 45 44 43 42 41 31 32 33 34 35 36 37 38		Não ()	48 47 46 45 44 43 42 41 31 32 33 34 35 36 37 38
Discrepância de Modelos:	Superior (em mm)	Inferior (em mm):			
Dor ou Ruído Articular:	Direita ()	Dor Muscular	Direita ()		
	Esquerda ()		Esquerda ()		
Necessidade de Tratamento Complementar:	Não (X)				
	Sim ()	Fonoaudiologia ()	Otorrinolaringologia ()	Cirurgia Ortognática ()	Implantes ()
					Pré Protéticas ()

Queixa Principal do Paciente: "Quer alinhar os dentes"

Plano de Tratamento: Preventiva () Interceptiva () Ortopédica () Corretiva (X)
Aparatologia: Ortopédica Funcional () Fixa (X) Ortopédica Extra Oral () Removível ()

Descrever Técnica: Roth Bidimensional com cursores. Troca dos bráquetes os incisivos por slot 18; alinhar e nivelar; fechamento dos diastemas inferiores; verticalização dos incisivos inferiores e vestibularização dos incisivos superiores colocando os incisivos de ambas arcadas mais próximo das inclinações indicadas; com isso, será conseguido o overjet necessário para a correção da Classe II, que está previsto o uso de cursores bilaterais, por maior tempo do lado esquerdo para correção do desvio de linha média superior; finalização e contenção.

Exodontias: 18 17 16 15 14 13 12 11 | 21 22 23 24 25 26 27 28
48 47 46 45 44 43 42 41 | 31 32 33 34 35 36 37 38
Desgaste Inter proximal: 18 17 16 15 14 13 12 11 | 21 22 23 24 25 26 27 28
48 47 46 45 44 43 42 41 | 31 32 33 34 35 36 37 38

Ancoragem Superior (tipo): Inferior (tipo):
Prognóstico Favorável (X) Desfavorável () Duvidoso ()

Tempo Previsto para Finalização do Tratamento (em meses): 28 meses

Paciente Possui Aparelho Instalado Previamente? Não () Sim (X) Há quanto tempo? aproximadamente 2 anos

Declaro conhecer e concordar com o tratamento proposto acima e autorizo a Odontolife a realizar auditoria dos serviços executados sempre que julgar necessário.

03/06/20 Assinatura Beneficiário Paola Picoli

Declaro que as informações descritas neste documento são verdadeiras e me responsabilizo integralmente por elas.

03/06/20 Assinatura Profissional e Carimbo Dr. Leandro Ary Rodrigues S. Thiago Implantodontista CRO 40.476



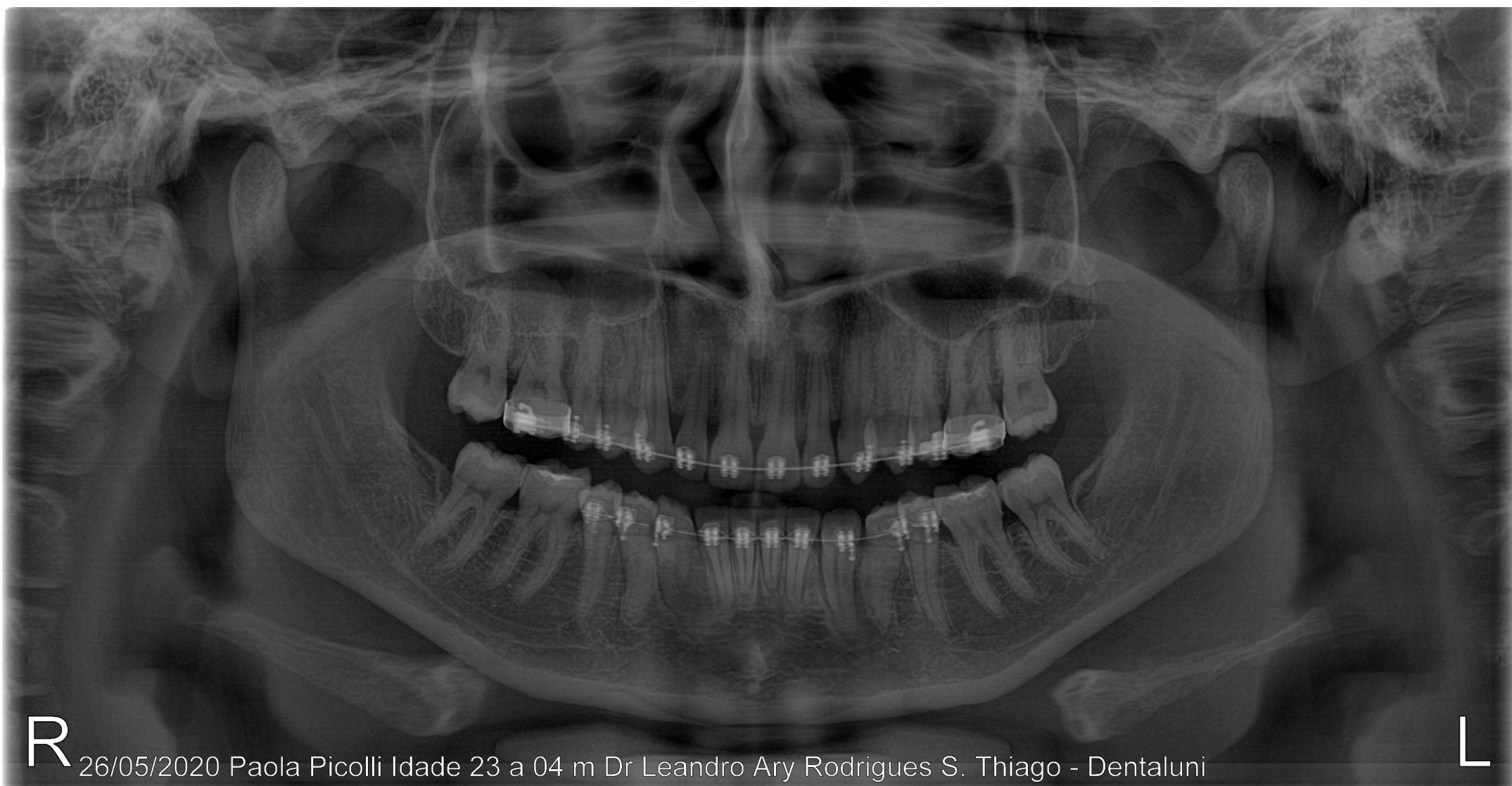

R

26/05/2020 Paola Picolli Idade 23 a 04 m Dr Leandro Ary Rodrigues S. Thiago - Dentaluni

L



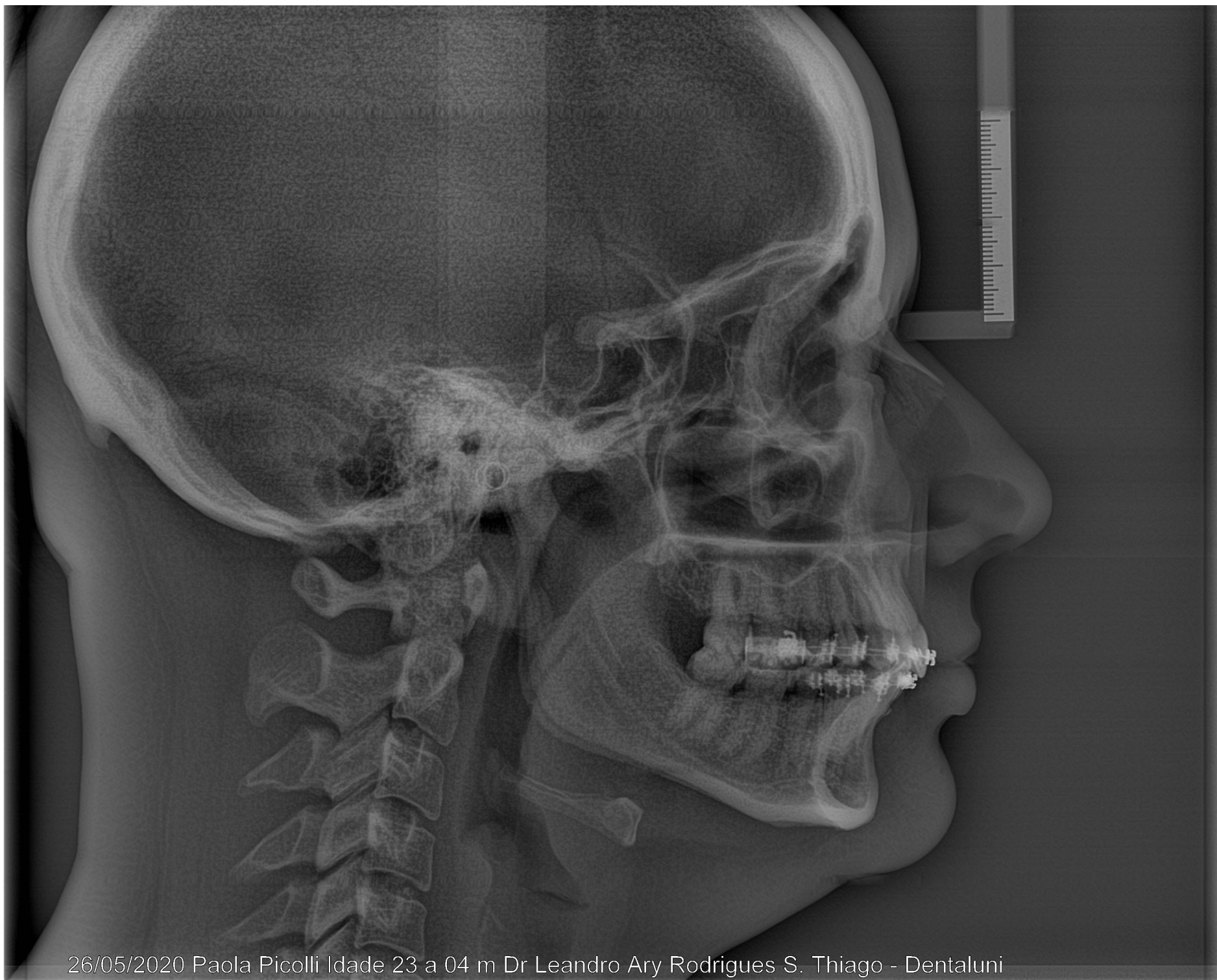

26/05/2020 Paola Picolli Idade 23 a 04 m Dr Leandro Ary Rodrigues S. Thiago - Dentaluni