

Paciente: Priscila Alves de Carvalho

Raiox inicial



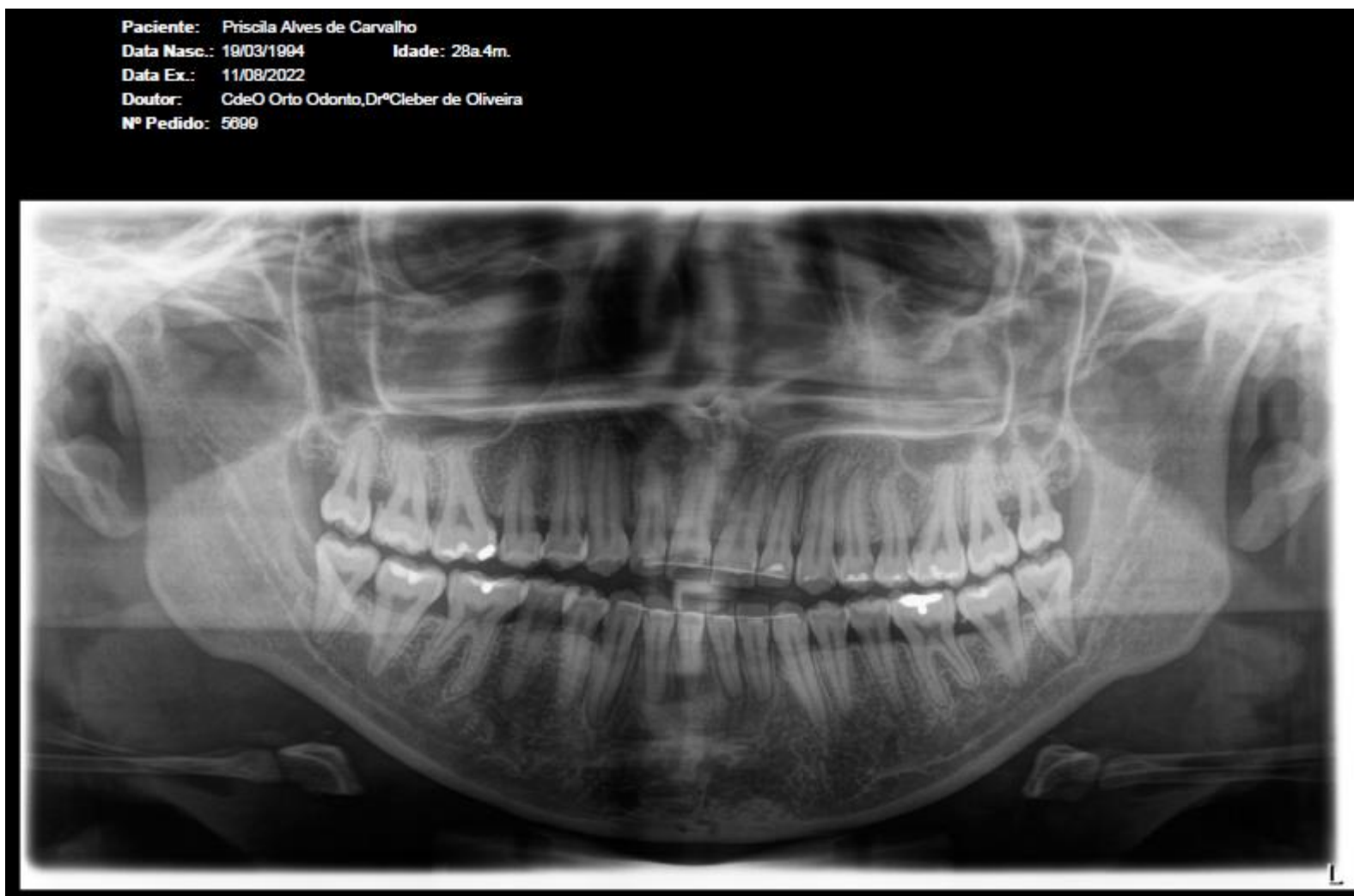

Dente 37: O,V,M



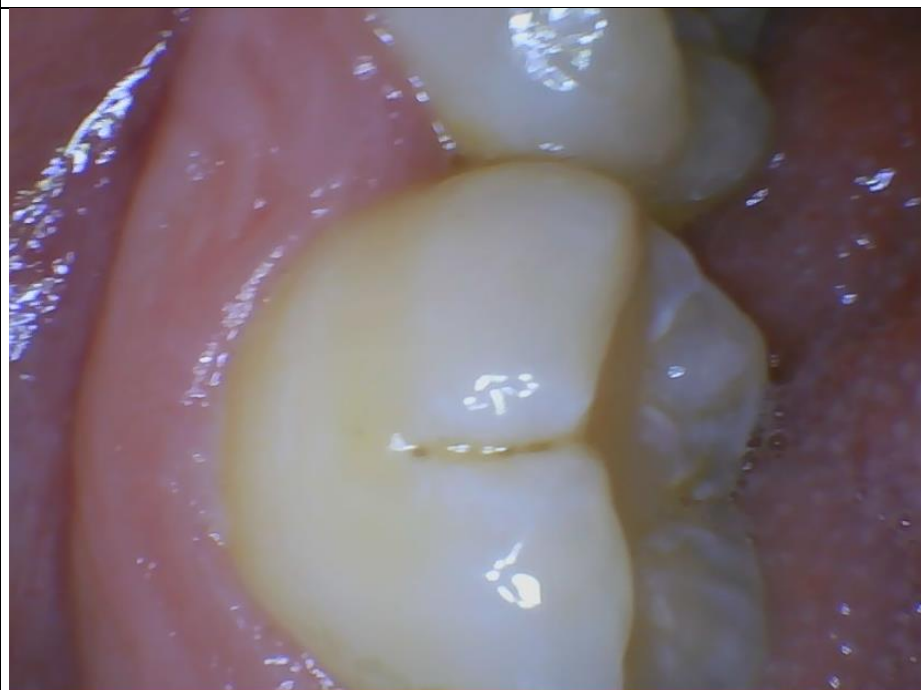

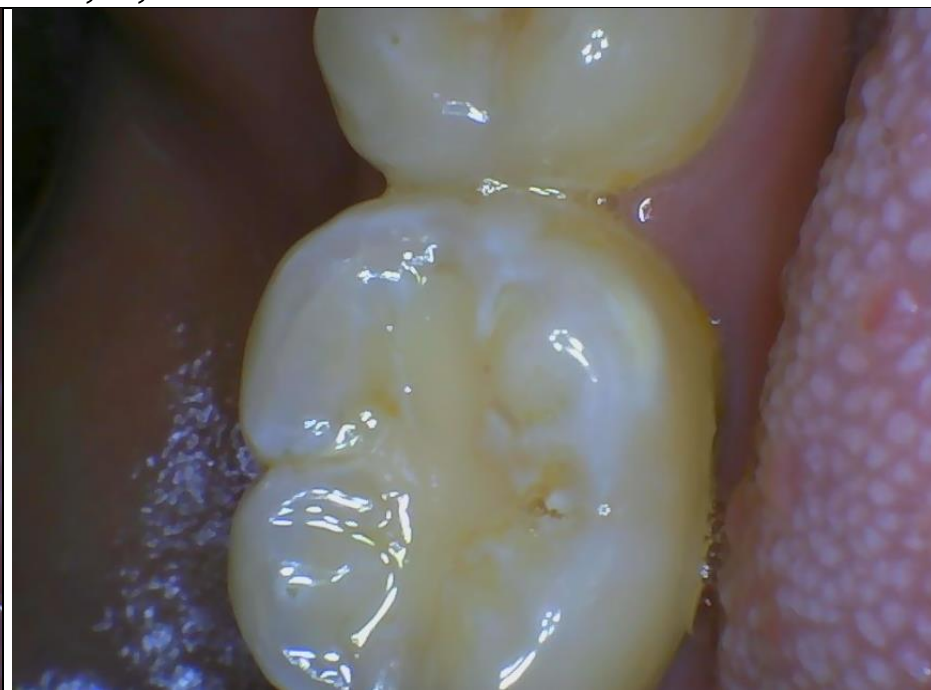

Dente 27: O,V,P



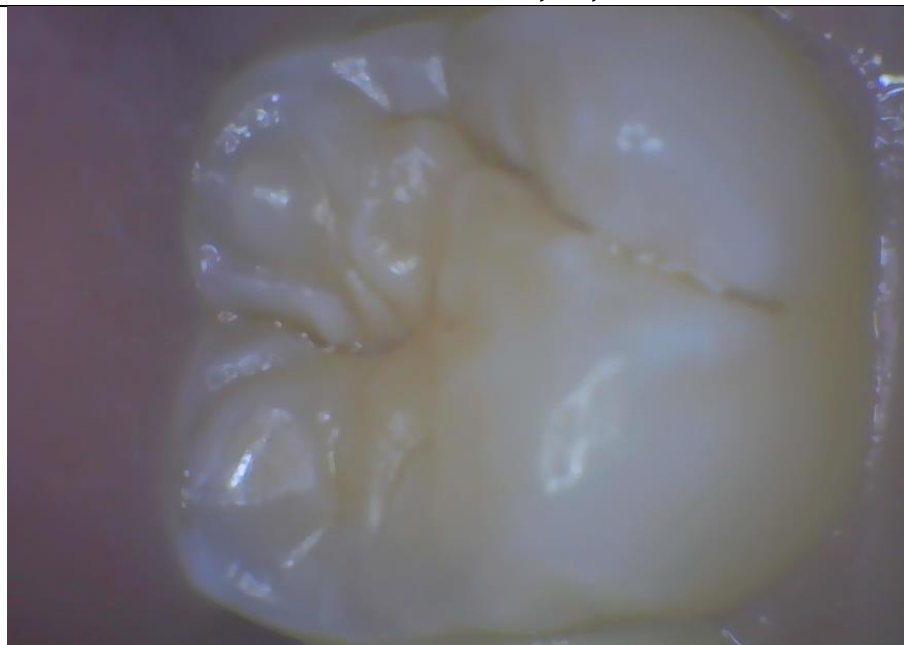

Dente 48: Semi incluso



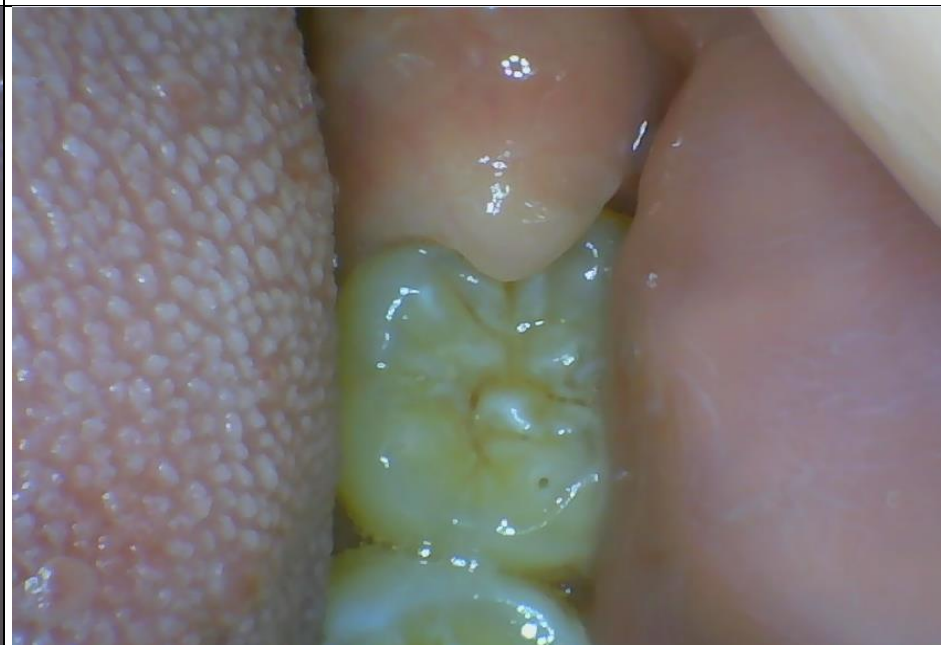

Dente 38: Semi incluso



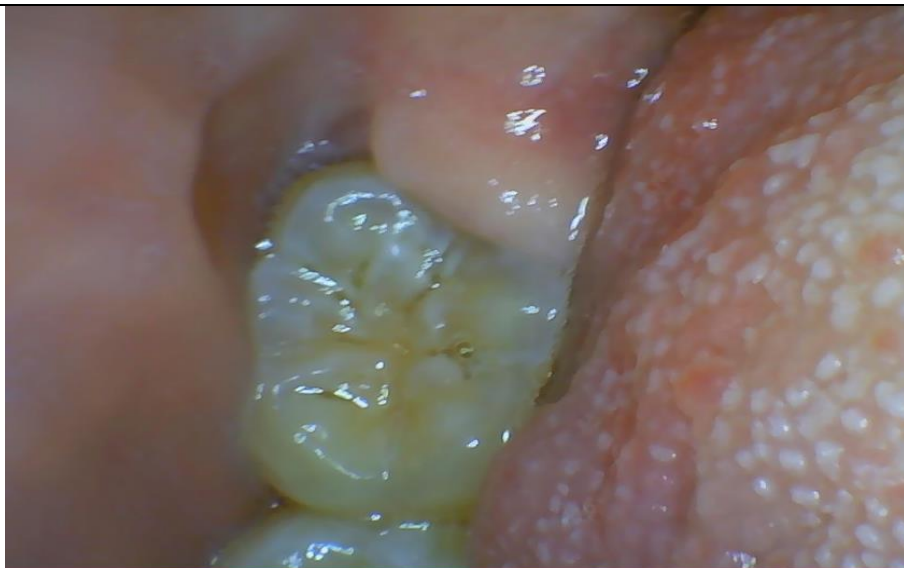

Dente 36: O,V,D



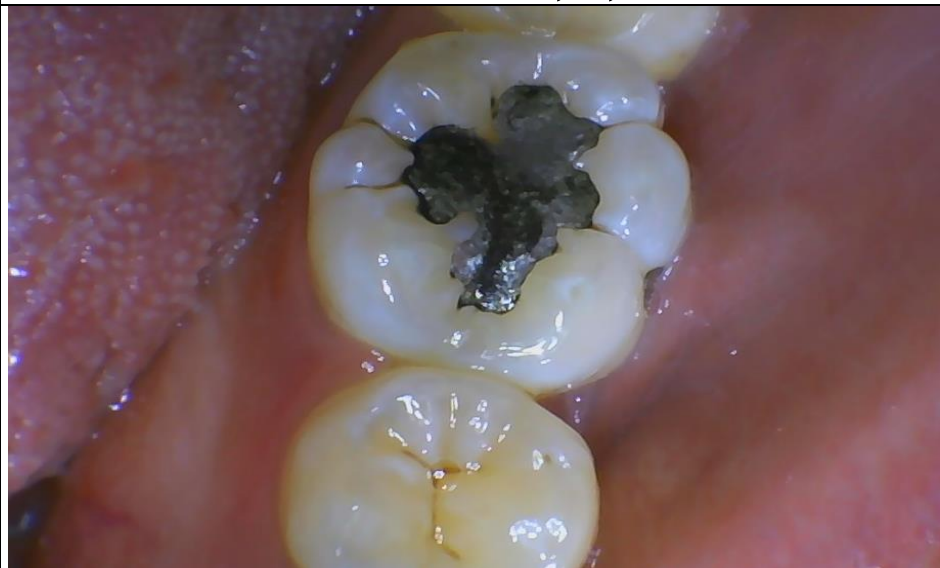

Dente 47: O,D



