

Código Beneficiário: 002025010875100879501

Beneficiário: gabriela ribas da silva

Titular:

Dentista: Germano Maria Pinheiro de Almeida

CRO/UF: 22339-PR

Dentição:	Permanente ☒	Mista ()	Decídua ()
Classificação de Angle:	Classe I ☒	Classe II ()	Divisão 1ª () Subdivisão Direita () Divisão 2ª () Subdivisão Esquerda ()
Relação Canina:	Direita I ☒ II () III ()	Esquerda I ☒ II () III ()	
Linha Média:	Coincidente ()	Desvio Superior:	Direita () Esquerda ()
Relação Transversal:	Normal ☒	Cruzada ()	Região Anterior () Posterior ()
Overjet:	Normal	Positivo () Negativo ()	Acentuado () Moderado () Leve ()
Inclinação Dentária:	Superior Inferior	Alta () Alta ()	Baixa () Baixa ()
Maxila:	Protruída ☒	Retruída ()	Bem Posicionada Mandíbula ()
Apinhamento:	Sim ☒	18 17 16 15 14 13 12 11 21 22 23 24 25 26 27 28	Diastemas Sim () 18 17 16 15 14 13 12 11 21 22 23 24 25 26 27 28
Reabsorção Óssea:	Sim ()	18 17 16 15 14 13 12 11 21 22 23 24 25 26 27 28	Radicular: Sim () 18 17 16 15 14 13 12 11 21 22 23 24 25 26 27 28
Discrepância de Modelos:	Superior (em mm)	Inferior (em mm):	
Dor ou Ruído Articular:	Direita () Esquerda ()	Dor Muscular	Direita () Esquerda ()
Necessidade de Tratamento Complementar:	Não ()	Sim () Fonoaudiologia () Otorrinolaringologia () Cirurgia Ortognática ()	Implantes () Pré Protéticas ()

Queixa Principal do Paciente:

"Apinhamento"

Plano de Tratamento:	Preventiva ()	Interceptiva ()	Ortopédica ()	Corretiva ☒
Aparatologia:	Ortopédica Funcional ()	Fixa ☒	Ortopédica Extra Oral ()	Removível ()
Descrever Técnica:	<u>Alinhamento com stripping inferior 43/42/41/31/32/33, luxamento, vps 18/28/39/48, elástico classe II, torques, intercuspidação e finalização.</u>			
Exodontias:	18 17 16 15 14 13 12 11 21 22 23 24 25 26 27 28	Desgaste Inter proximal:	18 17 16 15 14 13 12 11 21 22 23 24 25 26 27 28	
Ancoragem Superior (tipo):	<u>tubo</u>	Inferior (tipo):	<u>tubo</u>	
Prognóstico	Favorável ☒	Desfavorável ()	Duvidoso ()	
Tempo Previsto para Finalização do Tratamento (em meses):	<u>36 meses</u>			
Paciente Possui Aparelho Instalado Previamente?	Não ☒	Sim ()	Há quanto tempo?	

Declaro conhecer e concordar com o tratamento proposto acima e autorizo a Odontolife a realizar auditoria dos serviços executados sempre que julgar necessário.

Data da Consulta Inicial

Assinatura Beneficiário

Declaro que as informações descritas neste documento são verdadeiras e me responsabilizo integralmente por elas.

Data

Dr. Germano M. P. Almeida
CRO-PR 22339
Assinatura Profissional e Carimbo



Identificação

Gabriela Ribas da Silva

Nascimento: 11/12/2008

Idade: 16 a 8 m

Sexo: Feminino

Data: 14/08/2025

Profissão:



Endereço

Rua:

Número:

Bairro:

Cidade: Castro

CEP:

Telefone: 99840-3067

Filiação

Pai:

Mãe:

Profissão:

Profissão:

Local de Trabalho

Local de Trabalho:

Telefone:

Telefone:

Cônjuge

Nome:

Profissão:

Atividade:

Local de Trabalho:

Escola:

Curso:

Esporte/hobby:

Indicação:

Dr. (a) Maria Luiza Simão

HISTÓRIA MÉDICA

O PACIENTE JÁ APRESENTOU:

- ☐ ASMA
- ☐ ANEMIA
- ☐ ALERGIA
- ☐ DOENÇAS SANGÜÍNEAS
- ☐ DOENÇA ÓSSEA
- ☐ DIABETE
- ☐ EPILEPSIA
- ☐ PROBLEMAS ENDÓCRINOS
- ☐ PROBLEMAS EMOCIONAIS
- ☐ DOENÇAS DA INFÂNCIA

- ☐ DOENÇAS CARDÍACAS
- ☐ DISTÚRBIOS AUDITIVOS
- ☐ DISTÚRBIOS RESPIRATÓRIOS
- ☐ TRAUMATISMOS DA FACE OU CABEÇA
- ☐ HERPES
- ☐ HEPATITE
- ☐ FEBRE REUMÁTICA
- ☐ FRATURAS ÓSSEAS

INGERE D-ROGAS OU MEDICAMENTOS: _____ ANTICONCEPCIONAL: _____

ANOMALIAS DE NASCIMENTO: _____

ESTÁGIO DE DESENVOLVIMENTO ÓSSEO: _____ TIPO FÍSICO: _____ ALTURA: _____ PESO: _____

CIRURGIA ANTERIOR: _____

* SAÚDE ATUAL: _____



CENTRO RADIOLÓGICO DE CASTRO

DOCUMENTAÇÃO E RADIOLOGIA ODONTOLÓGICA

Rua Coronel Vidal Martins de Oliveira, 449 - Fone: (42) 3232-0843
Vila Rio Branco - Castro - PR | www.radiologiacastro.com.br

FICHA CLÍNICA

Gabriela Ribas da Silva

Nascimento: 11/12/2008

Idade: 16 a 8 m

Data: 14/08/2025



CONTROLE

- | | |
|---|--|
| ☐ PLACA DENTAL | ☐ CRESCIMENTO/DESENVOLVIMENTO |
| ☐ CÁRIE _____ | ☐ ATM |
| ☐ PERIODONTAL _____ | ☐ HÁBITOS BUCAIS |
| | ☐ |
| ☐ APLIC. TÓPICA FLUÓR | ☐ DEGLUTIÇÃO ATÍPICA |
| ☐ REABSORÇÃO RADICULAR | ☐ INTERPOSIÇÃO DE LÍNGUA |
| ☐ RELAÇÃO MOLAR/CANINO | ☐ RESPIRADOR BUCAL |
| ☐ SOBREMORDIDA HORIZ/VERT. | ☐ FONOAUDIOLOGIA |
| ☐ MORDIDA CRUZADA | ☐ EXTRANUMERÁRIOS |
| ☐ PERÍMETRO DO ARCO | ☐ ERUPÇÃO RETARDADA |
| ☐ FOTOS _____ | ☐ _____ |
| ☐ SLIDES _____ | ☐ _____ |
| ☐ RADIOGRÁFICO _____ | ☐ _____ |

CLÍNICO

- | | | |
|---------------------------------------|--|--|
| ☐ BC _____ | ☐ PLA _____ H | ☐ DM _____ m.m. |
| ☐ CD _____ | ☐ ORTOPEDIA _____ | ☐ _____ |
| ☐ XP _____ | ☐ DISJUNÇÃO PALATAI | ☐ _____ |
| ☐ AEB () GR H | ☐ DC _____ m.m. | ☐ _____ |

OBS.: _____

DATA	PROCEDIMENTO	PRÓXIMA CONSULTA



ANÁLISE DE MODELO
Gabriela Ribas da Silva
 Nascimento: 11/12/2008
 Idade: 16 a 8 m
 Data: 14/08/2025



DISCREPÂNCIA DE TAMANHO DENTÁRIO

SUPERIOR 12 = _____
 6 = _____
 INFERIOR 12 = _____
 6 = _____

DISCREPÂNCIA POR SEGMENTOS

SUPERIOR		
ESPAÇO PRESENTE	ESPAÇO REQUERIDO	D.M.
III _ III mm	21 _ I _ 12 mm	mm
6 _ 2 mm	5 4 3 mm	Mm
2 _ 6 mm	3 4 5 mm	Mm

INFERIOR		
ESPAÇO PRESENTE	ESPAÇO REQUERIDO	D.M.
III _ III mm	21 _ I _ 12 mm	mm
6 _ 2 mm	5 4 3 mm	mm
2 _ 6 mm	3 4 5 mm	mm

INTERLANDI	
SUPERIOR	INFERIOR

CLASSIFICAÇÃO		
REL. MOLAR DIREITO	MORDIDA CRUZADA	REL. DENTES/BASE ÓSSEA
REL. MOLAR ESQUERDO	LINHA MÉDIA SUP.	DIASTEMA SUP.
REL. CANINA DIREITA	LINHA MÉDIA INF.	DIASTEMA INF.
REL. CANINA ESQUERDA	CURVA DE SPEE	ASSIM. TRANSV.
SOBREMORDIDA HORIZ.	APINHAMENTO SUP.	ASSIM. ANTERO/POST.
SOBREMORDIDA VERT.	APINHAMENTO INF.	



Camila Gabriela Ribas da Silva
D.N.: 11/12/2008



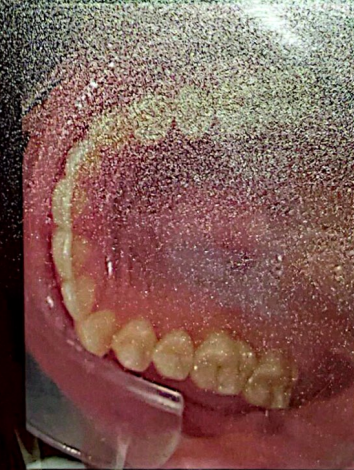

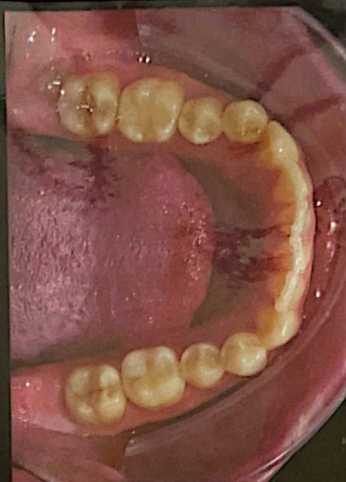

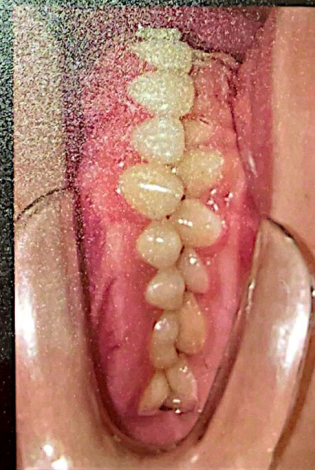

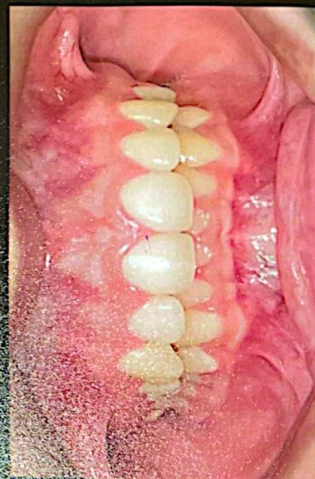

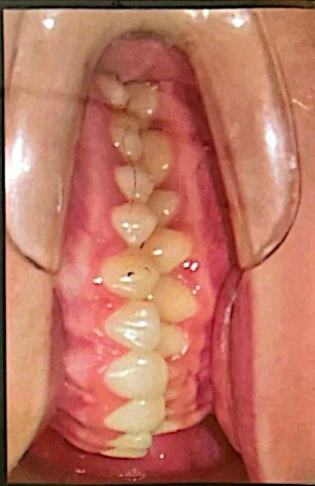

Análise UNICAMP

Paciente: **Gabriela Ribas da Silva**

Atendimento: **15/08/2025**

Data Nascimento: **11/12/2008**

Idade: **16 a 8 m**

Sexo: **Feminino**

Indicação: **Centro Radiológico de Castro**

Registrado para: **LUCIANE F.S. IMBRONIZIO**

N.º série: 1796
<http://www.cdt.com.br>

Fatores Esqueléticos	Obtido	Padrão	Desvio	Obs.
N-A . Pog (Ang. Convexidade)	7,18 °	0,0	7,18	
SNA	85,34 °	82,0 ± 3	3,34	
SNB	81,43 °	80,0 ± 3	1,43	
ANB	3,91 °	2,0 ± 2	1,91	
SND	78,48 °	76,0	2,48	
F . N-Pog (Ang. Facial)	91,32 °	88,0	3,32	
SE	14,90 mm			
SL	48,94 mm			
Fatores Dentários	Obtido	Padrão	Desvio	Obs.
1/ . /1 (Ang. Interincisivo)	133,12 °	131,0 ± 6	2,12	
1/ . NS (Incl. Incisivo superior)	98,78 °	103,0	-4,22	
1/ . NA (Incl. Incisivo superior)	13,44 °	22,0 ± 6	-8,56	
1/ . NA (Pos. Incisivo superior)	3,13 mm	4,0 ± 3	-0,87	
/1 . NB (Incl. Incisivo inferior)	29,53 °	25,0 ± 6	4,53	
/1 . NB (Pos. Incisivo inferior)	5,54 mm	4,0 ± 3	1,54	
/1 . NPog (Násio - Pogônio)	5,01 mm	0,0	5,01	
1/ - Órbita	-1,02 mm	5,0	-6,02	
A - B Ocl	3,16 mm	-0,55 ± 1,55	3,71	Classe II
6/ - NA (1º Molar superior - NA)	21,01 mm	25,1	-4,09	
/6 - NB (1º Molar inferior - NB)	15,48 mm	21,3	-5,82	
Direção Crescimento	Obtido	Padrão	Desvio	Obs.
S-N . Gn (Ang. "Y" de Crescim.)	65,54 °	67,0	-1,46	
S-N . Ocl (Plano Oclusal)	7,50 °	14,0 ± 3	-6,50	
(S-N) . (Go-ME)	31,46 °	32,0 ± 3	-0,54	
(Go-Gn) . Ocl (Plano Oclusal)	23,96 °	18,0	5,96	
Análise Interlandi	Obtido	Padrão	Desvio	Obs.
lii - (A-Pog)	3,23 mm	0,0	3,23	
/1 - Linha I (Interlandi)	-3,75 mm	0,0	-3,75	
Análise de Perfil Tegumentar	Obtido	Padrão	Desvio	Obs.
Pog - NB	0,76 mm	0,0	0,76	
Eminência Mentoniana	6,43 mm	8,0	-1,57	
Linha H de Holdaway	7,18 °	8,0	-0,82	
Linha H - Ponta Nariz	5,20 mm	10,0	-4,80	
Pm . (Sn-Ls)	92,73 °	104,4	-11,67	
Análise Tweed	Obtido	Padrão	Desvio	Obs.
FMIA	61,32 °	68,0 ± 6	-6,68	
FMA	22,05 °	25,0 ± 6	-2,95	
IMPA	96,63 °	87,0 ± 6	9,63	
Discr. Cefalométrica de Tweed	-5,34			
Discr. Cefalométrica de Steiner	-6,21			
Maxila x Mandíbula	Obtido	Padrão	Desvio	Obs.
Altura Facial	100,95 mm	114,0	-13,05	
Comprimento Maxilar	46,25 mm	47,0	-0,75	
Comprimento Mandibular	92,49 mm	103,0	-10,51	
Comprimento do Corpo	71,36 mm	69,0	2,36	
Comprimento do Ramo	49,84 mm	53,0	-3,16	

Análise UNICAMP

Paciente: **Gabriela Ribas da Silva**

Atendimento: **15/08/2025**

Data Nascimento: **11/12/2008**

Idade: **16 a 8 m**

Sexo: **Feminino**

Indicação: **Centro Radiológico de Castro**

Registrado para: **LUCIANE F.S. IMBRONIZIO**

N.º série: 1796
<http://www.cdt.com.br>

Análise de Vigorito	Obtido	Padrão	Desvio	Obs.
(Go-Me) . (V-T)	74,39 °	72,0	2,39	
F . (V-T)	83,56 °	81,0	2,56	
A - (V-T)	2,46 mm	3,0	-0,54	
Iii - (V-T)	6,87 mm	6,0	0,87	
H . (V-T)	-0,10 °	5,0	-5,10	
DC (Vigorito)	2,24 mm			

CRC- CENTRO RADIOLÓGICO DE CASTRO

Coronel Vidal Martins de Oliveira - 449 - CEP 84172-555 - CASTRO - PR

Telefone: (42)3232-0843

Homepage: www.radiologiacastro.com.br - email: crc-pr@hotmail.com

Paciente: **Gabriela Ribas da Silva**

Atendimento: **15/08/2025**

Data Nascimento: **11/12/2008**

Idade: **16 a 8 m**

Sexo: **Feminino**

Indicação: **Centro Radiológico de Castro**

Registrado para: **LUCIANE F.S. IMBRONIZIO**

N.º série: 1798
<http://www.cdt.com.br>



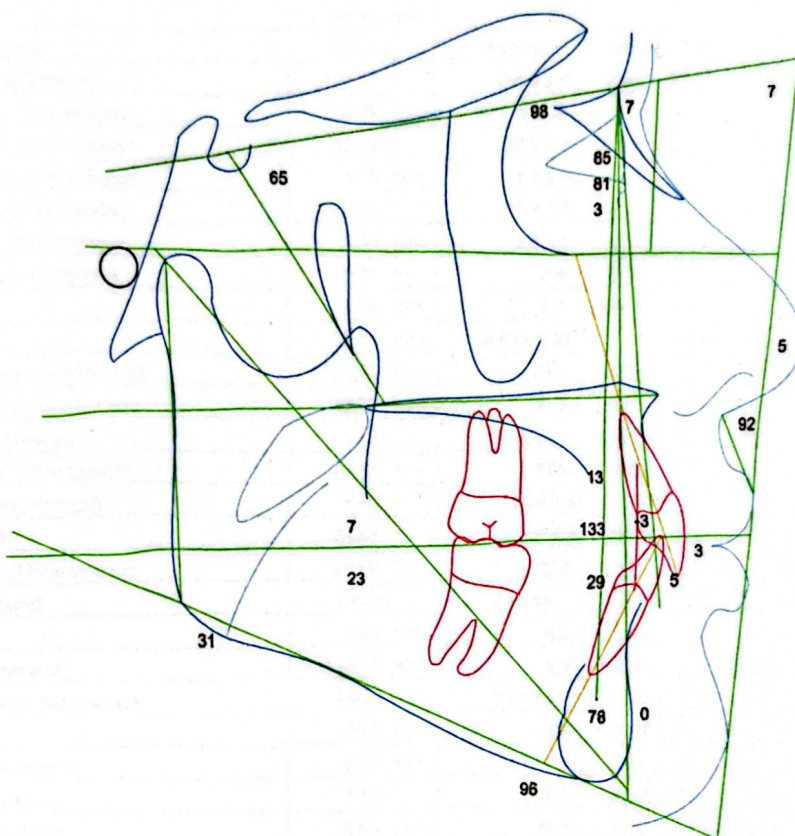

CRC - CENTRO RADIOLÓGICO DE CASTRO

Coronel Vidal Martins de Oliveira - 449 - CEP 84172-555 - CASTRO - PR

Telefone: (42)3232-0843

Homepage: www.radiologiacastro.com.br - email: crc-pr@hotmail.com

Paciente: **Gabriela Ribas da Silva**

Atendimento: **15/08/2025**

Data Nascimento: **11/12/2008**

Idade: **16 a 8 m**

Sexo: **Feminino**

Indicação: **Centro Radiológico de Castro**

Registrado para: **LUCIANE F.S. IMBRONIZIO**

N.º série: 1796
http://www.cdt.com.br

Ângulo Facial (F. N-Pog)	91,32 °	88,0 ± 1	3,32	Acima
Ângulo Convexidade (N-A. Pog)	7,18 °	0,0 ± 2	7,18	Acima
SNA	85,34 °	82,0	3,34	
SNB	81,43 °	80,0	1,43	
ANB	3,91 °	2,0	1,91	
SND	78,48 °	76,0	2,48	

Ang. "Y" de Crescimento (S-N. Gn)	65,54 °	67,0	-1,46	
Plano Oclusal (S-N. Ocl)	7,50 °	14,0	-6,50	
Plano Mandibular (S-N. Go-Me)	31,46 °	32,0	-0,54	
Plano Oclusal (Go-Gn. Ocl)	21,92 °	18,0	3,92	

1/1 (Ang. Interincisivos)	133,12 °	131,0 ± 10	2,12	Normal
1/NS (Incl. Incisivo superior)	98,78 °	103,0	-4,22	
1/ - Órbita	-0,97 mm	5,0	-5,97	
1/NA (Incl. Incisivo superior)	13,44 °	22,0	-8,56	
1/ - NA (Pos. Incisivo superior)	3,13 mm	4,0	-0,87	
1/ - NB (Incl. Incisivo inferior)	29,53 °	25,0	4,53	
1/ - NB (Pos. Incisivo inferior)	5,54 mm	4,0	1,54	
1/ - NPog (Násio - Pogônio)	5,01 mm	0,0	5,01	
6/ - NA (1º Molar Superior - NA)	21,01 mm	27,0	-5,99	
6/ - NB (1º Molar Inferior - NB)	15,48 mm	23,0	-7,52	

H. NB	7,18 °	10,5	-3,32	
Linha "H" - Ponta Nariz	5,20 mm	10,0 ± 1	-4,80	Abaixo
Pog - NB	0,76 mm	4,0	-3,24	
Eminência Mentoniana	6,43 mm	7,0 ± 1	-0,57	Normal

	Obtido	Padrão	Desvio	Obs.
FMA	22,05 °	25,0	-2,95	
FMIA	61,32 °	68,0	-6,68	
IMPA	96,63 °	87,0	9,63	
TPi	-1,32 mm			

	Obtido	Padrão	Desvio	Obs.
1/1 - Lir (erlandi)	-3,75 mm	0,0	-3,75	
(Go-M)	74,39 °	72,0	2,39	
F. (V-T)	83,56 °	81,0	2,56	
A - (V-T)	2,46 mm	3,0	-0,54	
Ili - (V-T)	6,87 mm	6,0	0,87	
DC (Vigorito)	2,24 mm			
H. (V-T)	-0,10 °	5,0	-5,10	

Altura Facial	57,30 mm	83,0	-25,70	
Comprimento Maxilar	46,25 mm	53,0	-6,75	
Comprimento Mandibular	92,49 mm	103,0	-10,51	
Comprimento do Corpo	71,36 mm	69,0	2,36	
Comprimento do Ramo	49,84 mm			

CRC- CENTRO RADIOLÓGICO DE CASTRO

Coronel Vidal Martins de Oliveira - 449 - CEP 84172-555 - CASTRO - PR

Telefone: (42)3232-0843

Homepage: www.radiologiacastro.com.br - email: crc-pr@hotmail.com

Nome: Gabriela Ribas da Silva
Data de Nascimento: 11/12/2008
Data do exame: 14/08/2025
Idade: 16 anos
Indicação: Dra. Maria Luiza Souza

Interpretação radiográfica: Radiografia Panorâmica Dentária e Periapical de Incisivos Superiores e Inferiores

As imagens radiográficas sugerem:

- Dente 18 apresenta-se semi-incluso, distoangulado, em íntimo contato com o assoalho do seio maxilar. Sugerimos relacionar com tomografia computadorizada da região.
- Dente 28 apresenta-se semi-incluso, distoangulado, em íntimo contato com o assoalho do seio maxilar. Sugerimos relacionar com tomografia computadorizada da região.
- Dente 38 apresenta-se semi-incluso, em posição vertical, com acentuada dilaceração radicular e íntimo contato com o canal mandibular. Sugerimos relacionar com tomografia computadorizada da região.
- Dente 48 apresenta-se semi-incluso, mesioangulado, impactado, em íntimo contato com o canal mandibular. Sugerimos relacionar com tomografia computadorizada da região.
- Imagem radiolúcida coronária compatível com lesão cariosa nos dentes 16 (M), 15 (D), 25 (D), 26 (M), 37 (M), 36 (D), 46 (D), 47 (M). Sugerimos relacionar com radiografia interproximal e exame clínico para melhor avaliação.
- Extensão alveolar dos seios maxilares para região de rebordo anterior, posterior e tuberosidade.
- Reabsorção horizontal leve das cristas ósseas alveolares.

LUCIANE F S

IMBRONIZIO:115279

06

Dra. Luciane Imbronizio CRO – 12.549
Radiologista

Assinado de forma eletrônica
LUCIANE F S
IMBRONIZIO:115279
Dados: 2025.08.15

O laudo radiográfico é um auxílio diagnóstico; não dispensa, portanto a anamnese e o exame físico.



Paciente: Gabriela Ribas Da Silva
Data de nasc: 11/12/08 16anos
Dr.(a): Maria L. S. Souza



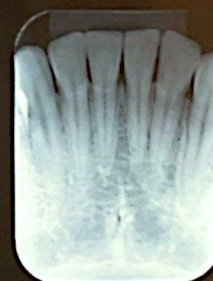

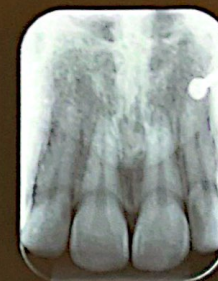

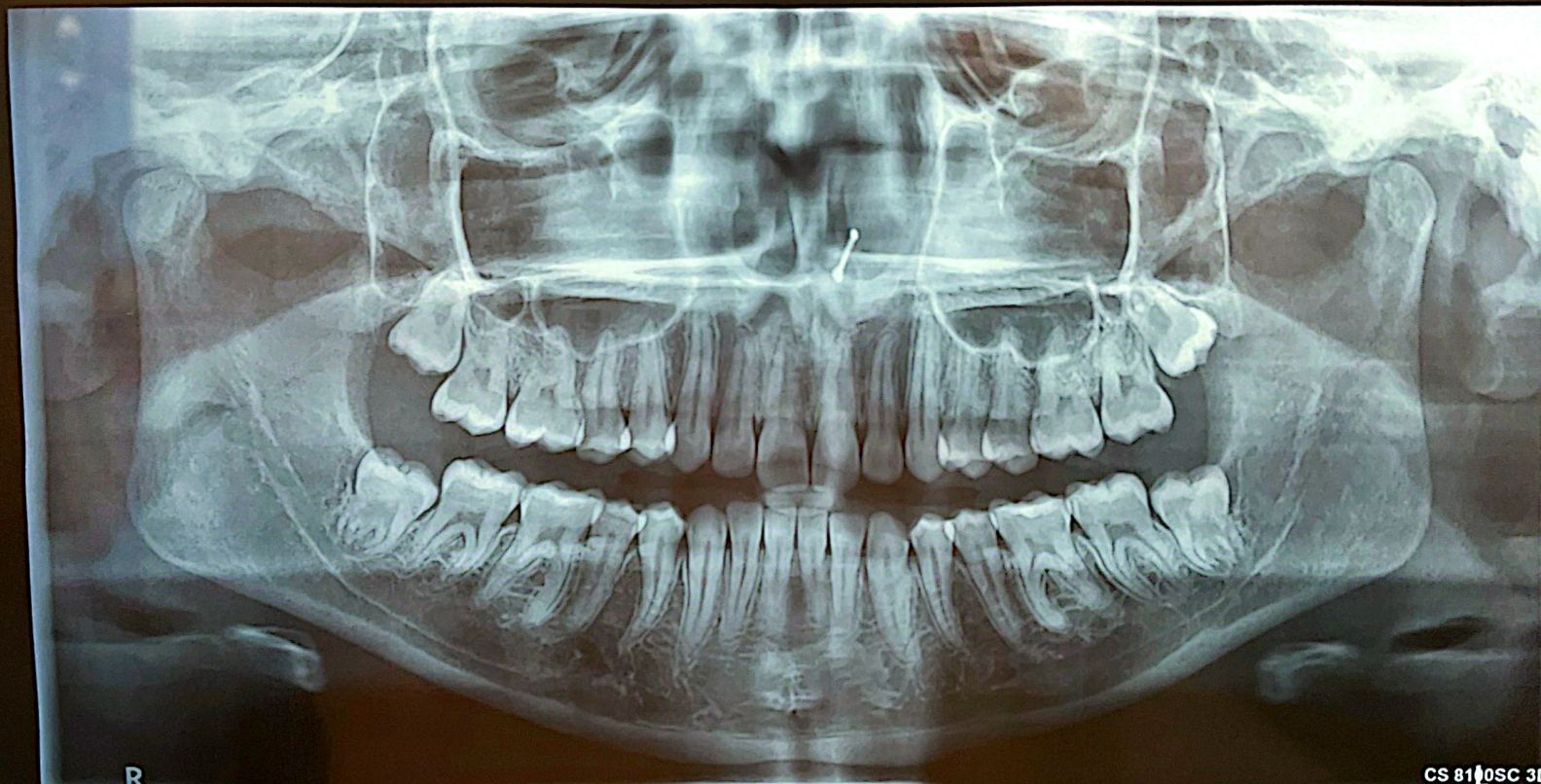

R

14:18hs

CS 810SC 3D

Data do exame: 14/08/25

Rua Coronel Vidal Martins de Oliveira - 449 - Vila Rio Branco - Castro Pr
Telefone/ WhatsApp: (42) 3232-0843 - e-mail: crc-pr@hotmail.com



Paciente: Gabriela Ribas da Silva

Data de nasc: 11-12-2008 00:00:00

Dr(a).Maria L. S. Souza

Data do exame: 14-08-2025
13:49:47



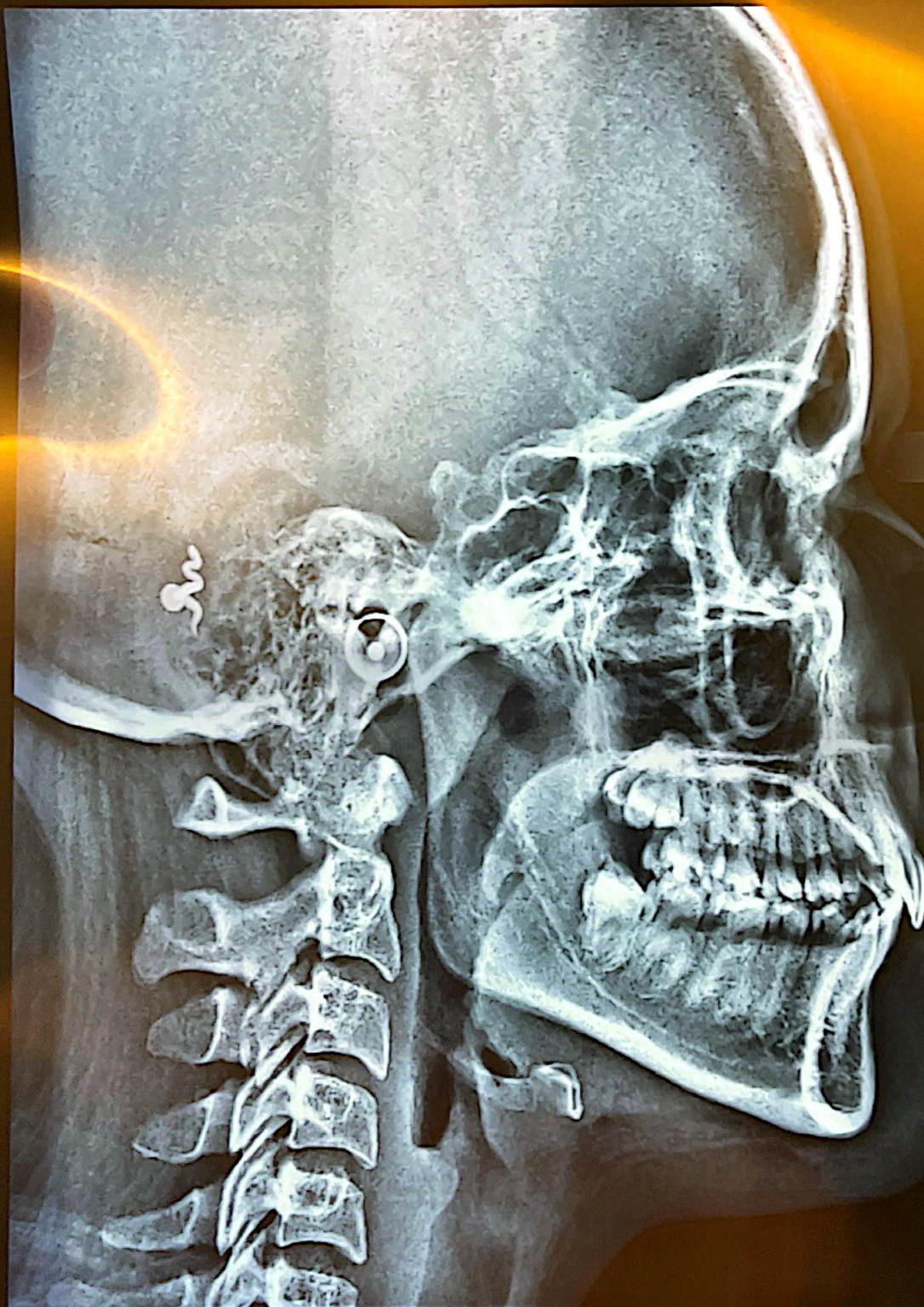

14-08-2025 13:49:87 KV

10,00 mA

10,00 s

26 mGy.cm²

Fi1