

RNA Radiologia Odontológica

RNA
RUBRICAR E ASSINAR



Laudo Radiográfico

Paciente: FERNANDA KLEINE CENZATTI

Nasc. [Idade]: 13/10/1989 [31 anos e 7 meses]

Data: 21/05/2021

Sexo: Feminino

Doutor(a): DENTISTA-FAVOR ENVIAR DADOS



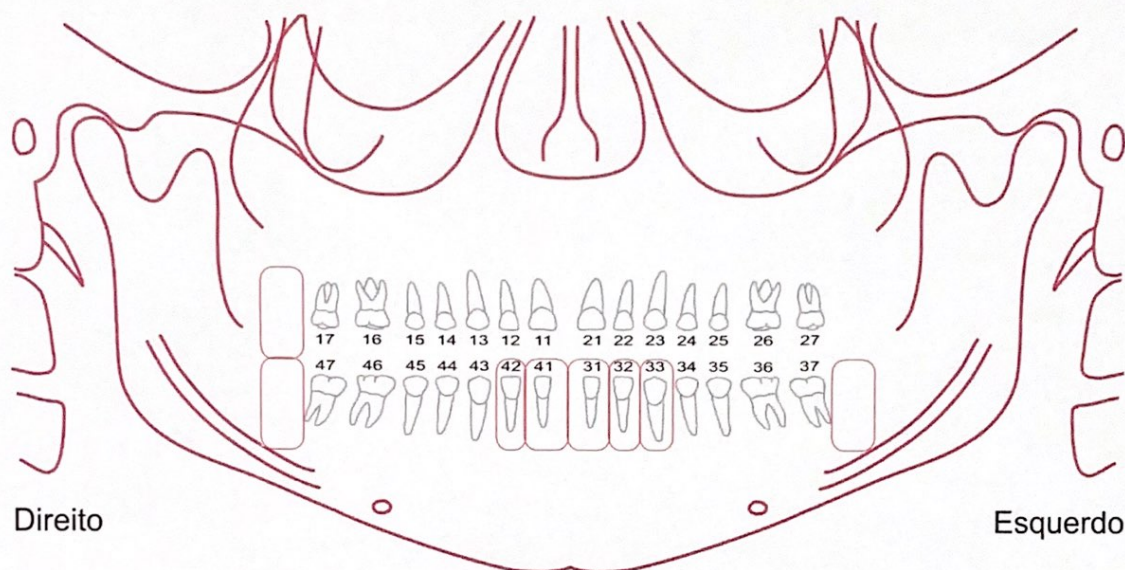

Tipo de dentição (com ausentes e extranum.)

Dentição permanente - (4) Elementos ausentes : 18, 28, 48 e 38.

Nenhum elemento Supranumerário.

Detalhamento dos achados

Dentes 18 (região), 48 (região) e 38 (região) - Raiz residual.

Dentes 41, 42, 31, 32 e 33 - Presença de contenção ortodôntica.

Demais estruturas com aspecto de normalidade.

Dra. Natasha Bittencourt/Especialista em Radiologia- CRO 105016