

Código Beneficiário: 00202540765700081601

Beneficiário: CARLO HENRIQUE ALMEIDA C DE MORAIS

Titular:

Dentista: PATRICIA G. CARNEIRO

CRO/UF: 20624/PE

Dentição:	Permanente ☒	Mista ()	Decídua ()				
Classificação de Angle:	Classe I ☒	Classe II ()	Divisão 1ª ()	Subdivisão Direita ()	Classe III ()	Subdivisão Direita ()	Subdivisão Esquerda ()
Relação Canina:	Direita I ☒ II () III ()	Esquerda I () II ☒ III ()					
Linha Média:	Coincidente ☒	Desvio Superior:	Direita ()	Desvio Inferior:	Direita ()	Esquerda ()	
Relação Transversal:	Normal ☒	Cruzada ()	Região	Anterior ()	Unilateral ()	Bilateral ()	
Overjet:	Normal	Positivo ()	Acentuado ☒	Normal ()	Positivo ()	Acentuado ☒	
		Negativo ()	Moderado ()	Overbite:	Negativo ()	Moderado ()	
			Leve ()			Leve ()	
Inclinação Dentária:	Superior	Alta ☒	Baixa ()	Normal ()			
	Inferior	Alta ☒	Baixa ()	Normal ()			
Maxilar:	Protruída ()	Retruida ()	Bem Posicionada Mandibular	Protruída ()	Retruida ☒	Bem Posicionada ()	
Apinhamento:	Sim ☒	18 17 16 15 14 13 12 11 21 22 23 24 25 26 27 28	Diastemas	Sim ☒	18 17 16 15 14 13 12 11 21 22 23 24 25 26 27 28		
	Não ()	48 47 46 45 44 43 42 41 31 32 33 34 35 36 37 38		Não ()	48 47 46 45 44 43 42 41 31 32 33 34 35 36 37 38		
Reabsorção Óssea:	Sim ()	18 17 16 15 14 13 12 11 21 22 23 24 25 26 27 28	Radicular	Sim ()	18 17 16 15 14 13 12 11 21 22 23 24 25 26 27 28		
	Não ☒	48 47 46 45 44 43 42 41 31 32 33 34 35 36 37 38		Não ☒	48 47 46 45 44 43 42 41 31 32 33 34 35 36 37 38		
Discrepância de Modelos:	Superior (em mm)	Inferior (em mm)					
Dor ou Ruído Articular:	Direita ()	Dor Muscular	Direita ()	Esquerda ()			
Necessidade de Tratamento Complementar:	Não ☒	Sim ()	Fonocardiologia ()	Otorrinolaringologia ()	Ortopedia	Implantes ()	Pré Protéticas ()
					Ortopédica ()		

Queixa Principal do Paciente: DENTES DA DENTURA

Plano de Tratamento: Preventiva () Interceptiva () Ortopédica () Corretiva ☒

Aparatologia: Ortopédica Funcional () Fixa ☒ Ortopédica Extra Oral () Removível ()

Descrever Técnica: ANÁLISE COM NIVELAMENTO DOS DENTES E RESOLVER APINHAMENTOS COM SUCC.

Exodontias: 18 17 16 15 14 13 12 11 | 21 22 23 24 25 26 27 28 48 47 46 45 44 43 42 41 | 31 32 33 34 35 36 37 38 Desgaste Inter proximal: 18 17 16 15 14 13 12 11 | 21 22 23 24 25 26 27 28 48 47 46 45 44 43 42 41 | 31 32 33 34 35 36 37 38

Ancoragem Superior (tipo): Favorável ☒ Desfavorável () Duvidoso ()

Tempo Previsto para Finalização do Tratamento (em meses): 30 meses

Paciente Possui Aparelho Instalado Previamente? Não ☒ Sim () Há quanto tempo?

Declaro conhecer e concordar com o tratamento proposto acima e autorizo a Odontolife a realizar a auditoria dos serviços executados sempre que julgar necessário.

26.05/22
Data da Consulta Inicial

QBA
Assinatura Beneficiário

Declaro que as informações descritas neste documento são verdadeiras e me responsabilizo integralmente por elas.

26.05/22
Data

Patricia G. Carneiro
Assinatura Profissional e Carimbo

Patricia G. Carneiro
CRO 20624
CPF 018.112.869-17



PG Radiodonto

Nº

IDENTIFICAÇÃO

Nome do Paciente: **Caio H. A. C. de Moraes**

Data: 13/5/2022

Data de Nascimento: 23/05/2002 Idade: 19a 11m

Sexo: M

Atividade:

Contato: 9955-5344

42991377305

Residência: Rua das Palmeiras

Nº: 500

Natural: CARAMBEI

Bairro: Eldorado

Cidade: PONTA GROSSA

Pai: Fabio J. D. Moraes

Local de Trabalho:

Atividade:

Mãe: Silmara M. de Almeida

Local de Trabalho:

Atividade:

Indicação: Patricia G. Carneiro

Dentista: Patricia G. Carneiro

Escola:

Curso:

Horário:

Esporte/Hobby:

Dias:

Horário: 16:28:49

Obs.:

INFORMAÇÕES ORTODÔNTICAS

TRATAMENTO ORTODÔNTICO ANTERIOR

RAZÕES PARA O TRATAMENTO ORTODÔNTICO

GRAU DE MOTIVAÇÃO:

HISTÓRIA MÉDICA

O PACIENTE JÁ APRESENTOU:

☐ ASMA

☐ ANEMIA

☐ ALERGIA

☐ DOENÇAS SANGÜÍNEAS

☐ DOENÇA ÓSSEA

☐ DIABETE

☐ EPILEPSIA

☐ PROBLEMAS ENDOCRINOS

☐ PROBLEMAS EMOCIONAIS

☐ DOENÇAS DA INFÂNCIA

☐ DOENÇAS CARDÍACAS

☐ DISTÚRBIOS AUDITIVOS

☐ DISTÚRBIOS RESPIRATÓRIOS

☐ TRAUMATISMO DA FACE OU CABEÇA

☐ HERPES

☐ HEPATITE

☐ FEBRE REUMÁTICA

☐ FRATURAS ÓSSEAS

☐

☐

INGERE DROGAS OU MEDICAMENTOS: ANTICONCEPCIONAL:

ANOMALIAS DE NASCENÇA: TIPO FÍSICO: ALTURA: PESO:

ESTÁGIO DE DESENVOLVIMENTO ÓSSEO: TIPO FÍSICO: ALTURA: PESO:

CIRURGIA ANTERIOR:

SAÚDE ATUAL:



PG Radiodonto

Caio H. A. C. de Morais 13/05/2022





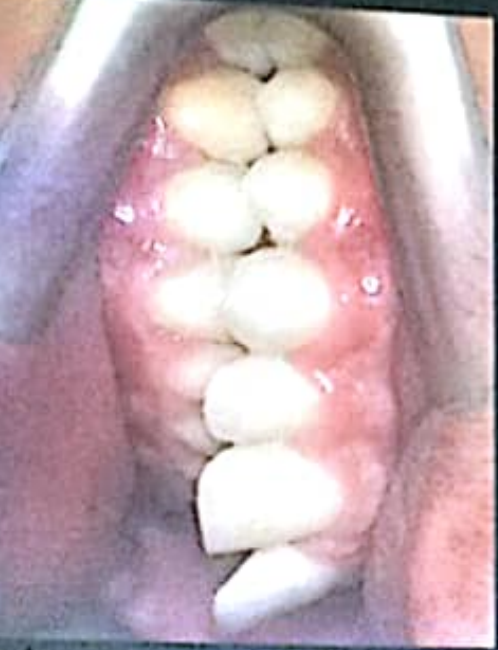

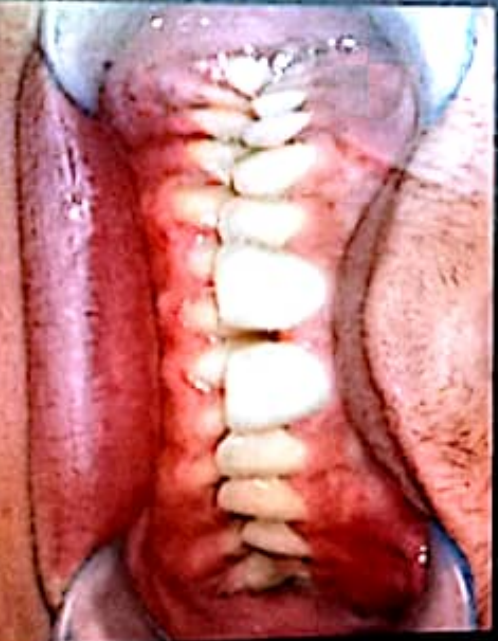

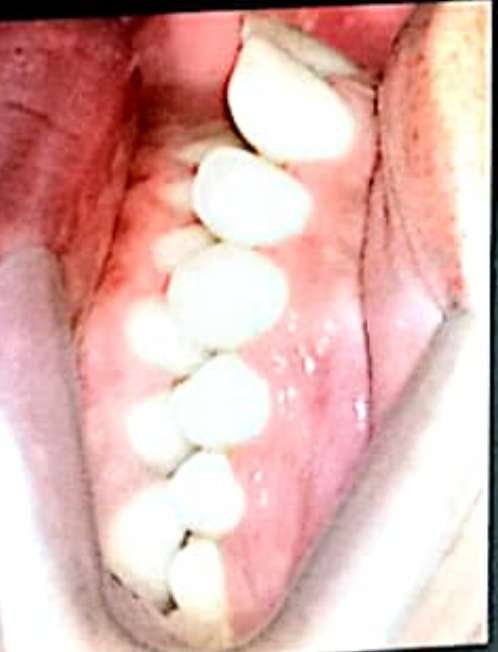

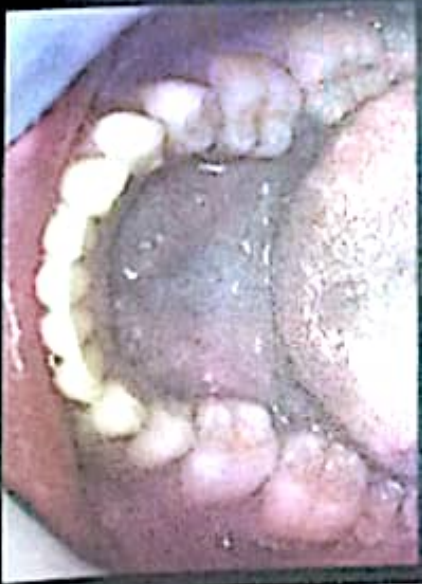

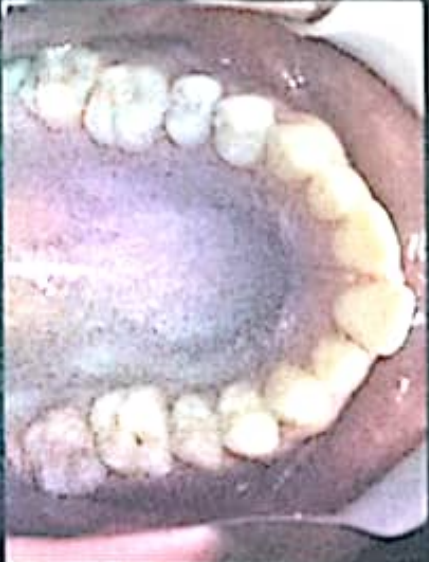

PG Radiodonto

LAUDO RADIOGRÁFICO

PG RADIODONTO

TOMOGRAFIA - CONE BEAM

Paciente : CAIO H. A. C. DE MORAIS

Data : 13/05/2022

Hora : 08:48

Indicação: DRA. PATRICIA G. CARNEIRO

Idade : 19a 11m



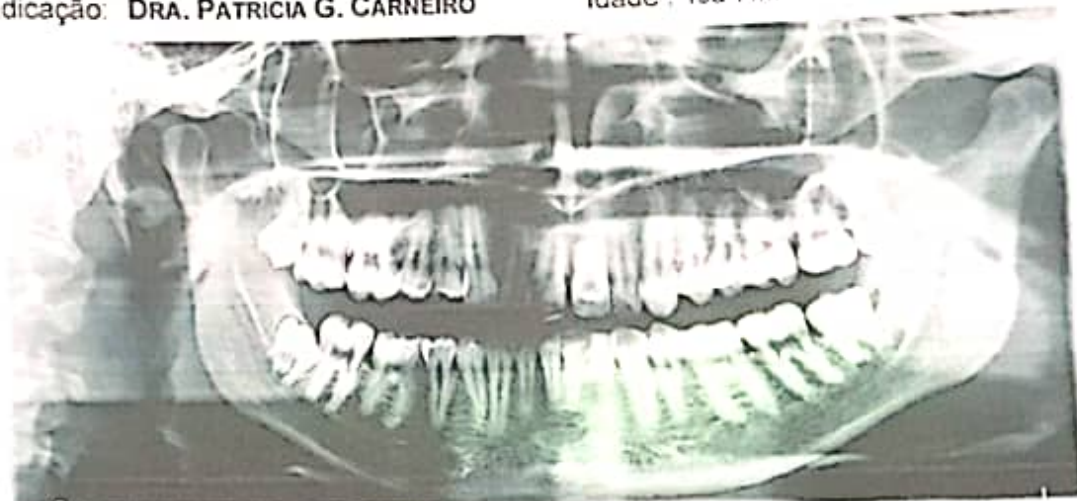

Tipo de incidência: Panorâmica



As imagens radiográficas sugerem ou tem aspecto de:

- Ausência do dente 35;
- Presença de apinhamentos dentários;
- Migração para mesial dos: 36 ao 38;
- Retenção mesio-angular do: 48;
- Giroversões dentárias presentes, verificar clinicamente;
- Diastemas entre os dentes 12/13, 11/21 e 21/22;
- Supra-erupção do: 28;
- Em estágio de rizogênese os: 38 e 48;
- Extensões alveolares dos seios maxilares;
- Textura óssea anatômica e fisiológica adjacente, dentro dos padrões da normalidade.



* A Radiografia panorâmica não é por si só, a mais apropriada para o diagnóstico de pequenas lesões por cáries, giroversões e outras lesões discretas.

"Somente o exame anátomo-patológico é soberano, é padrão ouro para definir diagnóstico"

Dr. Neola Nogueira
Radiologista

MATRIZ / TOMOGRAFIA CONE BEAM 3D RUA VISCONDE DE NACAR, 421, CENTRO - PONTA GROSSA-PR
DIGITAL / TOMOGRAFIA CONE BEAM 3D RUA JULIO DE CASTILHO, 805, CENTRO - PONTA GROSSA-PR
 FONE: (42) 3029-2813 - (42) 3224-2216 - PGRADIODONTO@PGRADIODONTO.COM.BR - WWW.PGRADIODONTO.COM.BR
WHEN YOU KNOW THE FACTS, YOUR DECISION IS EASY!



PG Radiodonto

Análise de Ricketts

Paciente: Calo H. A. C. de Moraes

Atendimento: 13/05/2022

Data Nascimento: 23/05/2002

Idade: 20 a - 1 m

Sexo: Masculino

Indicação: Drª. Patricia G. Carneiro

Registrado para: PG Radiodonto Radiologia Odontológica S/C Ltda

Nº série: 12345
http://www.odt.com.br

Problemas Dentários	Obtido	Padrão	Desvio	Obs
Relação Molar	-2.22 mm	-3,0 ± 3,0	0.78	Classe I
Relação dos Caninos	1.82 mm	-2,0 ± 3,0	3.82	
Overjet	9.59 mm	2,5 ± 2,0	7.09	Sobressalência
Overbite	4.76 mm	2,5 ± 2,0	2.26	Sobremordida
Extrusão Incisivo Inferior	2.63 mm	1,25 ± 2,0	1.38	Normal
Ângulo Interincisivos	112.43 °	130,0 ± 6,0	-17.57	Emendado
Problemas Esqueléticos	Obtido	Padrão	Desvio	Obs
Convergência do ponto "A"	1.10 mm	0,3 ± 2,0	0.80	Classe I
Altura Facial Inferior	37.17 °	47,0 ± 4,0	-9.83	Sobremordida
Problemas Dento - Esqueléticos	Obtido	Padrão	Desvio	Obs
Posição 1º Molar Superior	19.44 mm	21,0 ± 3,0	1.56	
Protrusão do Incisivo Inferior (TI-APo)	-0.88 mm	1,0 ± 2,0	1.88	Normal
Protrusão do Incisivo Superior	8.61 mm	3,5 ± 2,5	5.11	Protrusão
Inclinação do Incisivo Inferior	28.47 °	22,0 ± 4,0	6.47	Inclinação acentuada
Inclinação do Incisivo Superior	39.10 °	28,0 ± 4,0	11.10	Inclinação acentuada
Plano Oclusal ao Ramo (X)	-7.29 mm	-3,75 ± 3,0	-3.54	Tendência a classe II
Inclinação Plano Oclusal	25.03 °	19,3 ± 4,0	5.73	Acima
Problemas Estéticos	Obtido	Padrão	Desvio	Obs
Posição labial inferior	-1.03 mm	-3,7 ± 2,0	2.67	Protruído
Comprimento Labial Superior	23.41 mm	24,0 ± 2,0	0.59	Normal
Comissura Labial / Pl. Oclusal	1.56 mm	-2,65 ± 2,0	4.21	Comissura baixa
Relação Crânio Facial	Obtido	Padrão	Desvio	Obs
Profundidade Facial	90.32 °	89,64 ± 3,0	0.68	Normal
Eixo Facial	92.12 °	90,0 ± 3,0	2.12	Normal
Cone Facial	70.51 °	68,0 ± 3,5	2.51	Normal
Profundidade da Maxila	91.40 °	90,0 ± 3,0	1.40	Normal
Altura Maxilar	57.57 °	56,6 ± 3,0	0.97	Normal
Altura Facial Total	53.58 °	60,0 ± 3,0	-6.42	Enxugafacial
Plano Palatal	4.40 °	1,0 ± 3,5	-5.46	Sugere mordida profunda esquelética
Plano Mandibular	19.16 °	23,6 ± 4,0	-4.44	Enxugafacial
Estruturas Internas	Obtido	Padrão	Desvio	Obs
Deflexão Craniana	26.52 °	27,0 ± 3,0	-0.48	Normal
Comp. Craniano Anterior	53.60 mm	55,0 ± 2,5	-1.40	Normal
Altura Face Posterior	63.85 mm	61,8 ± 3,3	2.05	Normal
Posição do Ramo	81.39 °	76,0 ± 3,0	5.39	Anterior - tende a classe II
Posição do Pólo (ATM)	41.09 mm	-43,0 ± 2,2	1.91	Distal
Arco Mandibular	28.96 °	30,25 ± 4,0	-1.29	Normal
Comp. do Corpo Mandibular	64.04 mm	78,6 ± 2,7	14.56	Sugere classe II mandibular
VERT	Obtido	Padrão	Desvio	Obs
AFAJ	2.46	0,0 ± 0,5	2.46	Risgo severo
Eixo Facial	0.71	0,0 ± 0,5	0.71	Risgo suave
Profundidade Facial	0.23	0,0 ± 0,5	0.23	Muito
Plano Mandibular	1.11	0,0 ± 0,5	1.11	Risgo
Arco Mandibular	0.32	0,0 ± 0,5	0.32	Muito
CÁLCULO DO VERT	0.84	0,0 ± 0,5	0.84	Risgo suave



Na análise de Ricketts está sendo utilizado o "Gônio construído (cefalométrico)" - Robert M. Ricketts, 1989
PG Radiodonto

R. Visconde de Naxos, 421 - CEP 84010620 - Ponta Grossa - PR
Telefone: (42) 3224-2216