

CIROM RADIOLOGIA - UNIDADE FAROL
Laudo radiográfico - online

Paciente: Francileia Oliveira Santos
Nasc. [Idade]: 19/05/1997 [27a 10m]
Doutor(a): Josemary Diniz Souza

OS: 23385
Sexo: Feminino
Data: 04/04/2025

Tipo de análise:

USP





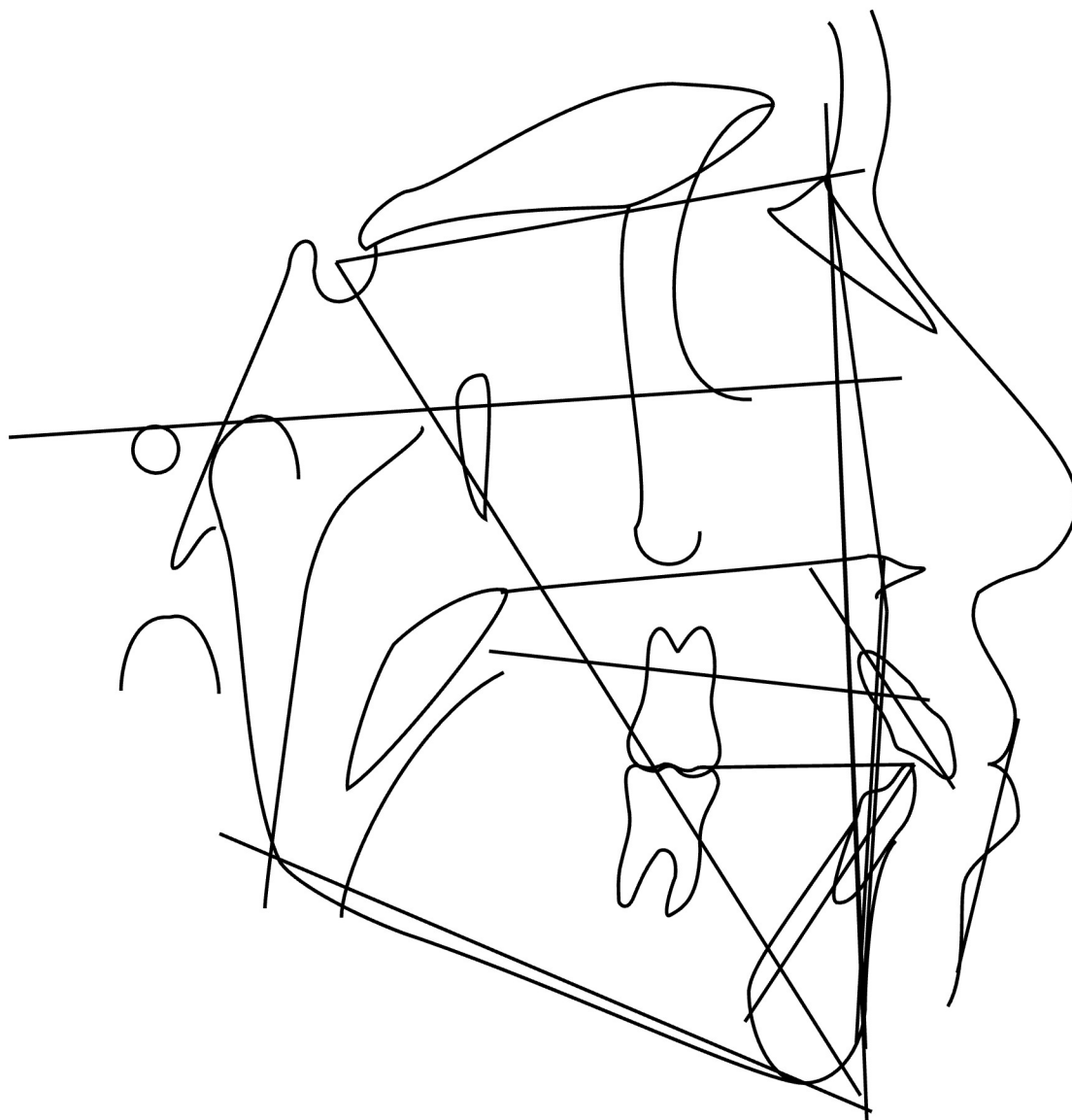

CIROM RADIOLOGIA - UNIDADE FAROL
Laudo radiográfico - online

Paciente: Francileia Oliveira Santos
Nasc. [Idade]: 19/05/1997 [27a 10m]
Doutor(a): Josemary Diniz Souza

OS: 23385
Sexo: Feminino
Data: 04/04/2025

Tipo de análise: **USP**

#	Descrição	Valor	Padrão	Desvios/Classificação
Campo I				
1	(N-Pog).(Po-Orb)	88.511 gr	88.0 ± 1.0	
2	N-A.Pog	11.112 gr	0.0 ± 2.0	+++++
3	S-N.A	87.75 gr	82.0 ± 2.0	++
4	S-N.B	82.547 gr	80.0 ± 2.0	+
5	A-N.B	5.203 gr	2.0 ± 2.0	+
6	S-N.D	78.854 gr	76.0	
Campo II				
7	S-N.Gn	67.675 gr	67.0	
8	S-N.Ocl	9.062 gr	14.0	
9	(S-N).(Go-Me)	32.951 gr	32.0	
10	(Go-Gn).Ocl	20.847 gr	18.0	
Campo III				
11	Ângulo Interincisivo	113.449 gr	131.0	
12	1/.NS	113.302 gr	103.0	
13	1/-Órbita	7.206 mm	5.0	
14	1/.NA	25.552 gr	22.0 ± 5.0	
15	1/-NA	6.243 mm	4.0	
16	/1.NB	35.796 gr	25.0 ± 4.0	++
17	/1-NB	8.287 mm	4.0	
18	/1-NPog	8.439 mm	0.0	
Campo IV				
19	H.(N-B)	15.959 gr	10.5 ± 1.5	+++
20	H-Nariz	1.074 mm	10.0 ± 1.0	-----
21	Pog-NB	-0.216 mm	-	
22	Eminência Mentoniana	7.136 mm	7.0 ± 1.0	
Campo V				
23	FMIA	52.824 gr	68.0	
24	FMA	26.878 gr	25.0	
25	IMPA	100.299 gr	87.0	
26	TPI	-0.647 mm	-	
Campo VI				
27	/1-Linha I	-5.749 mm	0.0	
28	(Go-Me).(V-T)	80.307 gr	72.0	
29	F.(V-T)	72.816 gr	81.0	
30	A-(V-T)	-2.201 mm	3.0	
31	lii-(V-T)	6.275 mm	6.0	
32	H.(V-T)	0.155 gr	5.0	
33	Discrepância Cefalométrica - Vigorito	-10.662	-	



CIROM RADIOLOGIA - UNIDADE FAROL
Laudo radiográfico - online



Paciente: Francileia Oliveira Santos
Nasc. [Idade]: 19/05/1997 [27a 10m]
Doutor(a): Josemary Diniz Souza

OS: 23385
Sexo: Feminino
Data: 04/04/2025

Tipo de análise: **USP**

Fator	Laudo descritivo
N-A.Pog	Perfil Convexo
S-N.A	Protusão maxilar
S-N.B	Protusão mandibular
A-N.B	Classe II esquelética
1/.NA	Bom posicionamento
/1.NB	Inclinação superior