Paciente: **GISELLE DO NASCIMENTO FIDELIS** Data: **21/08/2025**

Indicação: **ELISANDRA FIGUEIREDO MEIRELES** Idade: **19a 10m**

ICARO
INSTITUTO CATARINENSE DE RADIOLOGIA ODONTOLÓGICA

Tipo de análise:

# USP

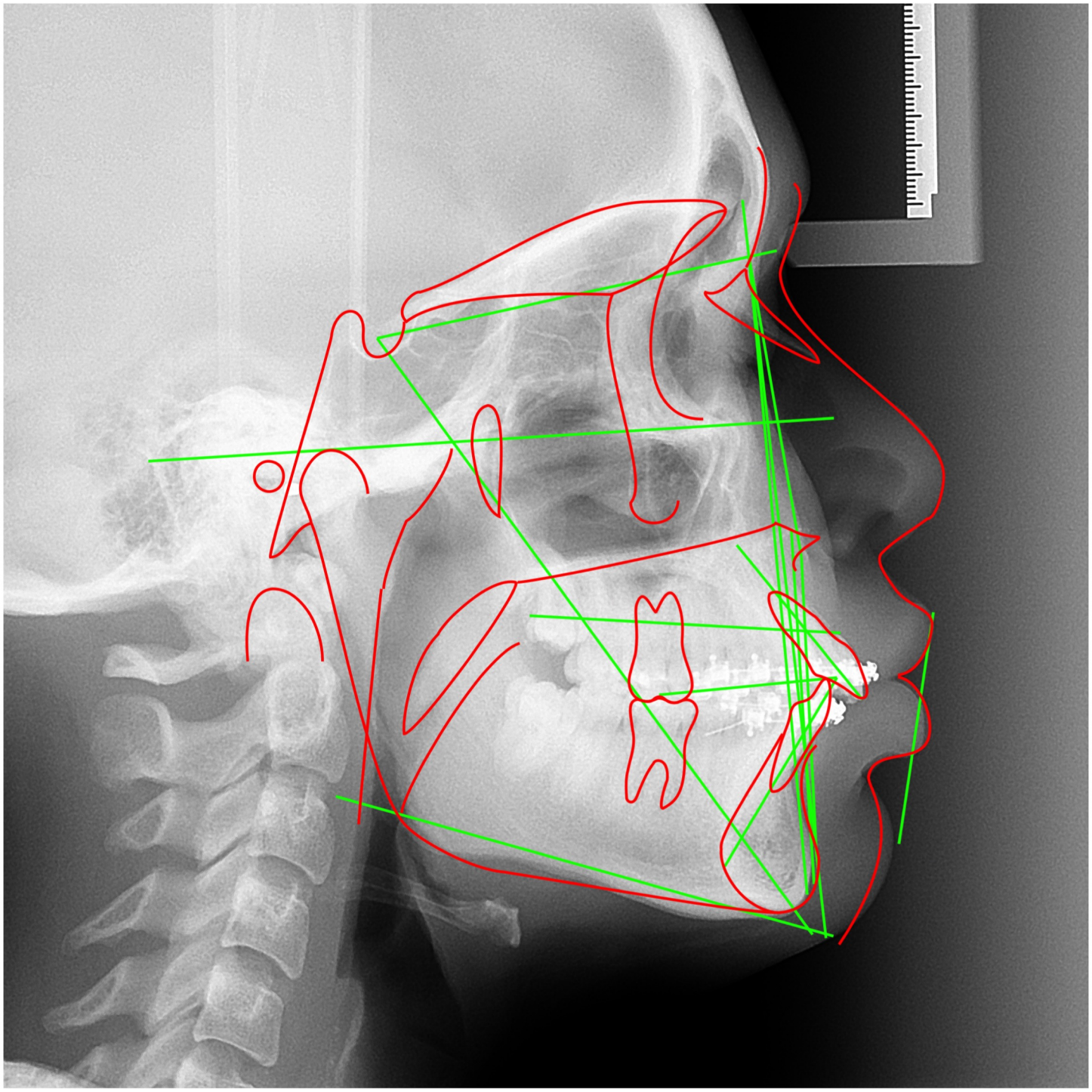

Paciente: **GISELLE DO NASCIMENTO FIDELIS** Data: **21/08/2025**

Indicação: **ELISANDRA FIGUEIREDO MEIRELES** Idade: **19a 10m**

ICARO
INSTITUTO CATARINENSE DE RADIOLOGIA ODONTOLÓGICA

Tipo de análise: **USP**

| # | Descrição | Valor | Padrão | Desvios/Classificação |
|---|---|---|---|---|
| | **Campo I** | | | |
| 1 | (N-Pog).(Po-Orb) | 92.858 gr | 88.0 ± 1.0 | ++++ |
| 2 | N-A.Pog | 7.028 gr | 0.0 ± 2.0 | +++ |
| 3 | S-N.A | 87.546 gr | 82.0 ± 2.0 | ++ |
| 4 | S-N.B | 82.859 gr | 80.0 ± 2.0 | + |
| 5 | A-N.B | 4.687 gr | 2.0 ± 2.0 | + |
| 6 | S-N.D | 79.644 gr | 76.0 | |
| | **Campo II** | | | |
| 7 | S-N.Gn | 66.237 gr | 67.0 | |
| 8 | S-N.Ocl | 6.839 gr | 14.0 | |
| 9 | (S-N).(Go-Me) | 28.065 gr | 32.0 | |
| 10 | (Go-Gn).Ocl | 19.373 gr | 18.0 | |
| | **Campo III** | | | |
| 11 | Ângulo Interincisivo | 110.156 gr | 131.0 | |
| 12 | 1/.NS | 116.727 gr | 103.0 | |
| 13 | 1/-Órbita | 10.935 mm | 5.0 | |
| 14 | 1/.NA | 29.181 gr | 22.0 ± 5.0 | + |
| 15 | 1/-NA | 7.028 mm | 4.0 | |
| 16 | /1.NB | 35.975 gr | 25.0 ± 4.0 | ++ |
| 17 | /1-NB | 8.646 mm | 4.0 | |
| 18 | /1-NPog | 7.044 mm | 0.0 | |
| | **Campo IV** | | | |
| 19 | H.(N-B) | 13.673 gr | 10.5 ± 1.5 | ++ |
| 20 | H-Nariz | -2.276 mm | 10.0 ± 1.0 | - - - - - |
| 21 | Pog-NB | 2.248 mm | - | |
| 22 | Eminência Mentoniana | 7.791 mm | 7.0 ± 1.0 | |
| | **Campo V** | | | |
| 23 | FMIA | 55.657 gr | 68.0 | |
| 24 | FMA | 19.292 gr | 25.0 | |
| 25 | IMPA | 105.051 gr | 87.0 | |
| 26 | TPi | -1.362 mm | - | |
| | **Campo VI** | | | |
| 27 | /1-Linha I | -6.336 mm | 0.0 | |
| 28 | (Go-Me).(V-T) | 75.0 gr | 72.0 | |
| 29 | F.(V-T) | 85.709 gr | 81.0 | |
| 30 | A-(V-T) | 4.558 mm | 3.0 | |
| 31 | Iii-(V-T) | 11.04 mm | 6.0 | |
| 32 | H.(V-T) | 7.749 gr | 5.0 | |
| 33 | Discrepância Cefalométrica - Vigorito | -20.358 | - | |

Paciente: **GISELLE DO NASCIMENTO FIDELIS** Data: **21/08/2025**

Indicação: **ELISANDRA FIGUEIREDO MEIRELES** Idade: **19a 10m**

ICARO
INSTITUTO CATARINENSE DE RADIOLOGIA ODONTOLÓGICA

Tipo de análise: **USP**

| Fator | Laudo descritivo |
|---|---|
| N-A.Pog | Perfil Convexo |
| S-N.A | Protusão maxilar |
| S-N.B | Protusão mandibular |
| A-N.B | Classe II esquelética |
| 1/.NA | Inclinação superior |
| /1.NB | Inclinação superior ao padrão |