

Paciente: **GABRIELA WOLFF**Indicação: **Thiago Fidelis CRO9070**

DN: 27/06/1983

Exame: 06/05/2025 14:52



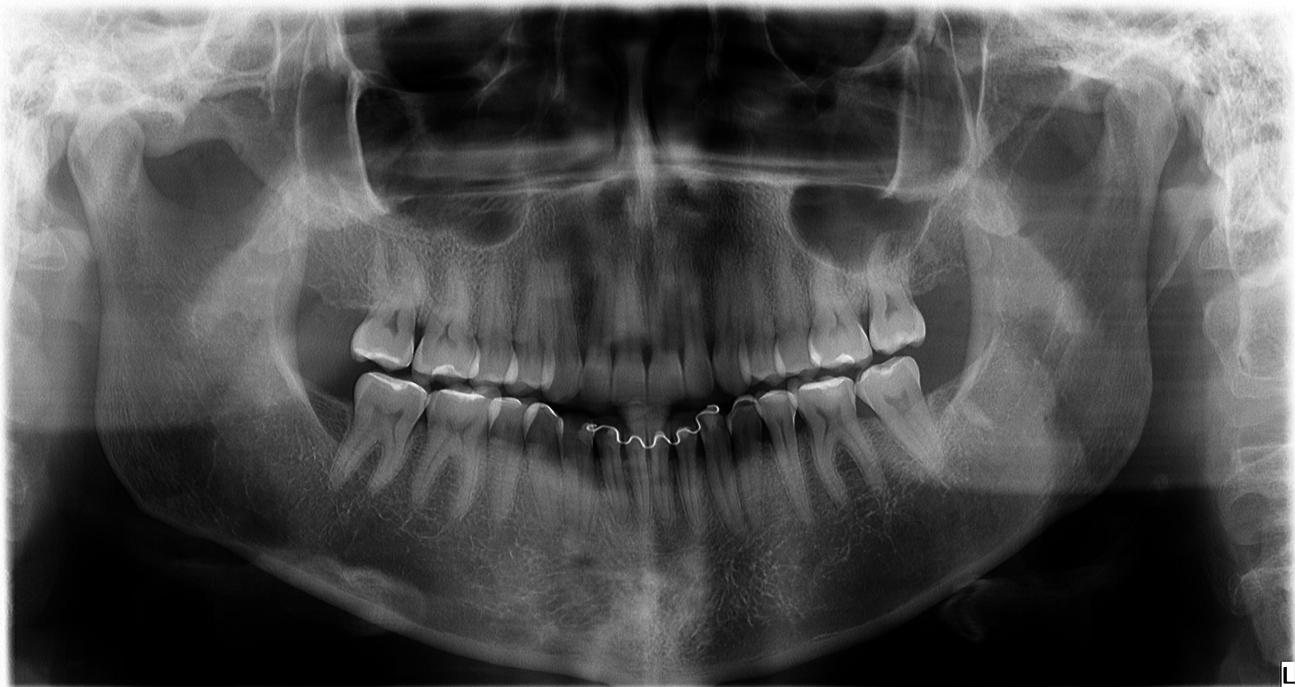

### RADIOGRAFIA PANORÂMICA

Seios maxilares radiograficamente normoaerados, nesta incidência.

Conferir septo nasal através de radiografia P.A

Cabeças da mandíbula não apresentam alterações ósseas significativas, nesta incidência.

Ramos ascendentes simétricos entre si, nesta incidência.

Osso basal mandibular dentro dos padrões de normalidade.

#### MAXILA

-Osso alveolar apresenta-se conservado, nesta incidência.

-Dente(s) ausente(s): 18 e 28.

-Radiopacidade coronária compatível com material restaurador no(s) dente(s): 17, 16, 26 e 27.

-Para melhor avaliação e diagnóstico de cáries, sugerimos exame clínico e radiografias interproximais de pré-molares e molares.

#### MANDÍBULA

-Osso alveolar apresenta-se conservado, nesta incidência.

-Dente(s) ausente(s): 38 e 48.

-Radiopacidade coronária compatível com material restaurador no(s) dente(s): 37, 36, 35, 34, 44, 45, 46 e 47.

-Imagem radiopaca projetada na região correspondente ao dente 38. Esclerose óssea? Remanescente radicular?

Sugere-se complementar com radiografia periapical para melhor visualização/avaliação.

-Radiopacidade filiforme na coroa dos dentes anteriores compatível com barra de contenção ortodôntica.

Paciente: **GABRIELA WOLFF**

Indicação: **Thiago Fidelis CRO9070**

DN: 27/06/1983

Exame: 06/05/2025 14:52

-Para melhor avaliação e diagnóstico de cáries, sugerimos exame clínico e radiografias interproximais de pré-molares e molares.

---



**Dra. Carla Simone Gomes Coifman**

**CRO: PE 6547**