

Paciente: ELENILSON ROGERIO DE SOUZA

Idade: 37 **Sexo:** M

Solicitante: Dr(a) Elisandra Figueiredo Meireles **Data de Realização:** 20/01/2026 17:00

Análise USP





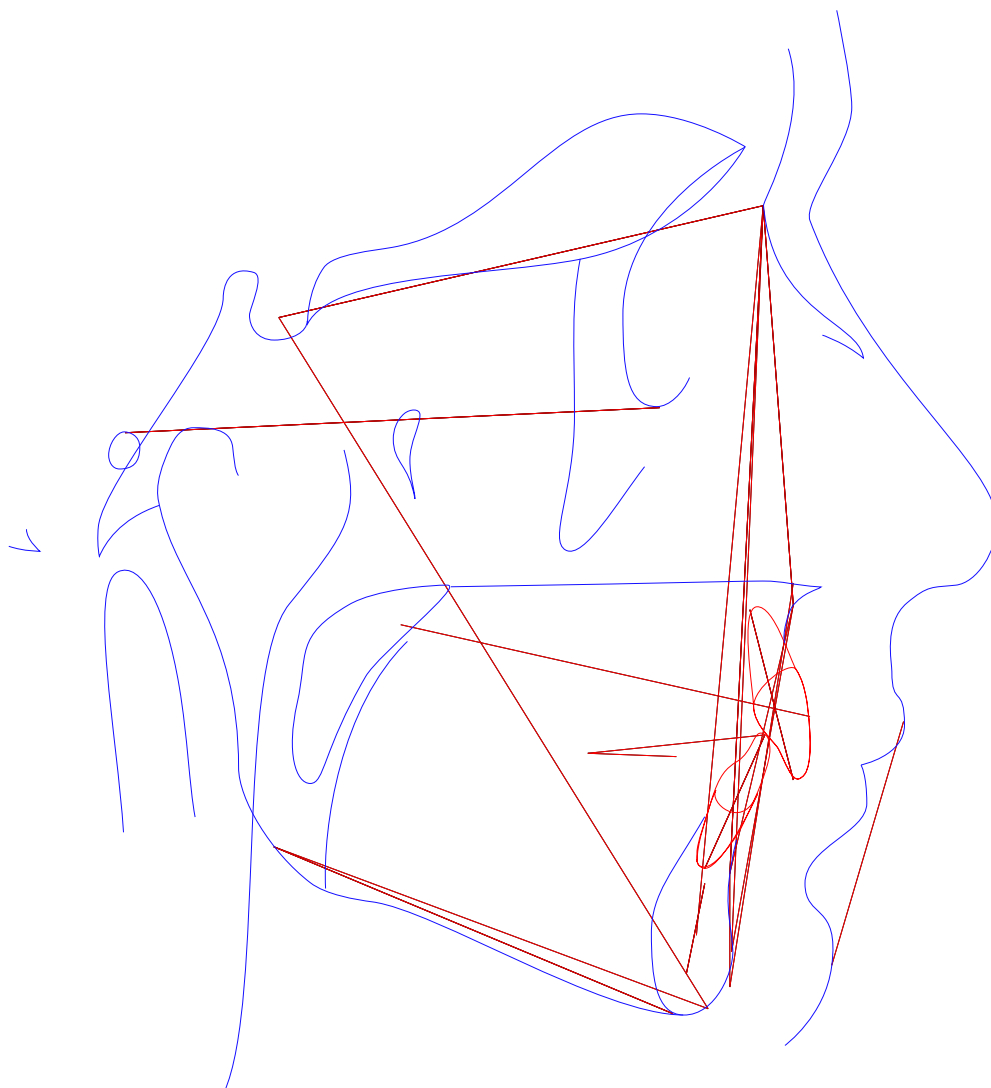

Paciente: ELENILSON ROGERIO DE SOUZA

Idade: 37 **Sexo:** M

Solicitante: Dr(a) Elisandra Figueiredo Meireles **Data de Realização:** 20/01/2026 17:00

Análise USP

	Fator	Valor Obtido	Padrão	Desvio	Classe	Representação Gráfica
1	N-Pog.Po.Orb (N-Pog.Po.Orb)	84,882°	88 ± 1	-3,118	---	
2	NAP ((f)NA.APog)	14,394°	0 ± 2	14,394	Perfil convexo	
3	S-N.A (S-N.A)	81,298°	82 ± 2	-0,702	Bom posicionamento	
4	S-N.B (S-N.B)	74,129°	80 ± 2	-5,871	Retrusão mandibular	
5	A-N.B ((A-N).(N-B))	7,169°	2 ± 2	5,169	Cl II esquelética	
6	S-N.D (S-N.D)	71,761°	76 ± 0	-4,239	---	
7	N-S.Gn (N-S.Gn)	71,178°	67 ± 0	4,178	---	
8	SN.Ocl (S-N.Ppd-iii)	7,084°	14 ± 0	-6,916	---	
9	S-N.Go-Me (S-N.Go-Me)	35,714°	32 ± 0	3,714	---	
10	Go-Gn.Ocl (Go-Gn.Ocl)	18,298°	18 ± 0	0,298	---	
11	1/.1 ((Ais-lis).(Aii-iii))	141,472°	131 ± 0	10,472	---	
12	1/.NS (1/.NS)	91,291°	103 ± 0	-11,709	---	
13	/1-Orbita (/1-Orbita)	-5,268mm	5 ± 0	-10,268	---	
14	1/.NA (1/.NA)	9,993°	22 ± 5	-12,007	Incisivo superior lingualizado	
15	1/-NA (1/-NA)	-1,851mm	4 ± 0	-5,851	Incisivo superior retruído	
16	/1.NB ((iii-Aii).(N-B))	21,365°	25 ± 4	-3,635	Bom posicionamento	
17	/1-NB (iii-(N-B))	3,951mm	4 ± 0	-0,049	Bom posicionamento	
18	/1-NPog (iii-(N-Pog))	3,395mm	0 ± 0	3,395	---	
19	H.N-B (H.N-B)	13,548°	10,5 ± 1,5	3,048	---	
20	H-Nariz (Pn-LsPog')	4,625mm	10 ± 1	-5,375	---	
21	Pog-NB (Pog-(N-B))	0,785mm	---	-5,375	---	
22	Eminência Mentoniana (B-E-Go-Me)	6,161mm	7 ± 1	-0,839	---	
23	FMIA ((Po-Or).(Aii-iii))	63,088°	68 ± 0	-4,912	---	
24	FMA ((Go-Me).(Po-Or))	25,389°	25 ± 0	0,389	---	



Paciente: ELENILSON ROGERIO DE SOUZA

Idade: 37 **Sexo:** M

Solicitante: Dr(a) Elisandra Figueiredo Meireles **Data de Realização:** 20/01/2026 17:00

	Fator	Valor Obtido	Padrão	Desvio	Classe	Representação Gráfica
25	IMPA ((Me-Go).(Aii-Iii))	91,523°	87 ± 0	4,523	---	
26	TPi (TPi)	0,425mm	---	4,523	---	
Grupo						
27	/1-Linha I (Iii-P'E)	0,629mm	0 ± 0	0,629	---	
28	Go-Me.V-T (Go-Me.V-T)	78,809°	72 ± 0	6,809	---	
29	F.V-T (F.V-T)	75,802°	81 ± 0	-5,198	---	
30	A-V-T (A-V-T)	4,366mm	3 ± 0	1,366	---	
31	Iii-V-T (Iii-V-T)	4,111mm	6 ± 0	-1,889	---	
32	H.V-T (H.V-T)	4,897°	5 ± 0	-0,103	---	
33	NA.APog (NA.APog)	14,394°	---	-0,103	---	
34	Convexidade do Ponto A (A-N-Pog)	6,604mm	---	-0,103	---	



Paciente: ELENILSON ROGERIO DE SOUZA
Idade: 37 **Sexo:** M
Solicitante: Dr(a) Elisandra Figueiredo Meireles **Data de Realização:** 20/01/2026 17:00

ANÁLISE SINTÉTICA

Análise USP

NAP:	Perfil convexo
S-N.A:	Bom posicionamento
S-N.B:	Retrusão mandibular
A-N.B:	CI II esquelética
1/.NA:	Incisivo superior lingualizado
1/-NA:	Incisivo superior retruído
/1.NB:	Bom posicionamento
/1-NB:	Bom posicionamento