

Facenter - Centro

Laudo radiográfico - online



Paciente: Karina Santos Pereira
Nasc. [idade]: 31/01/1989 [32a. 8m]
Doutor(a): Alex de Pierre Candido

OS: 26389
Sexo: Feminino
Data: 19/10/2021



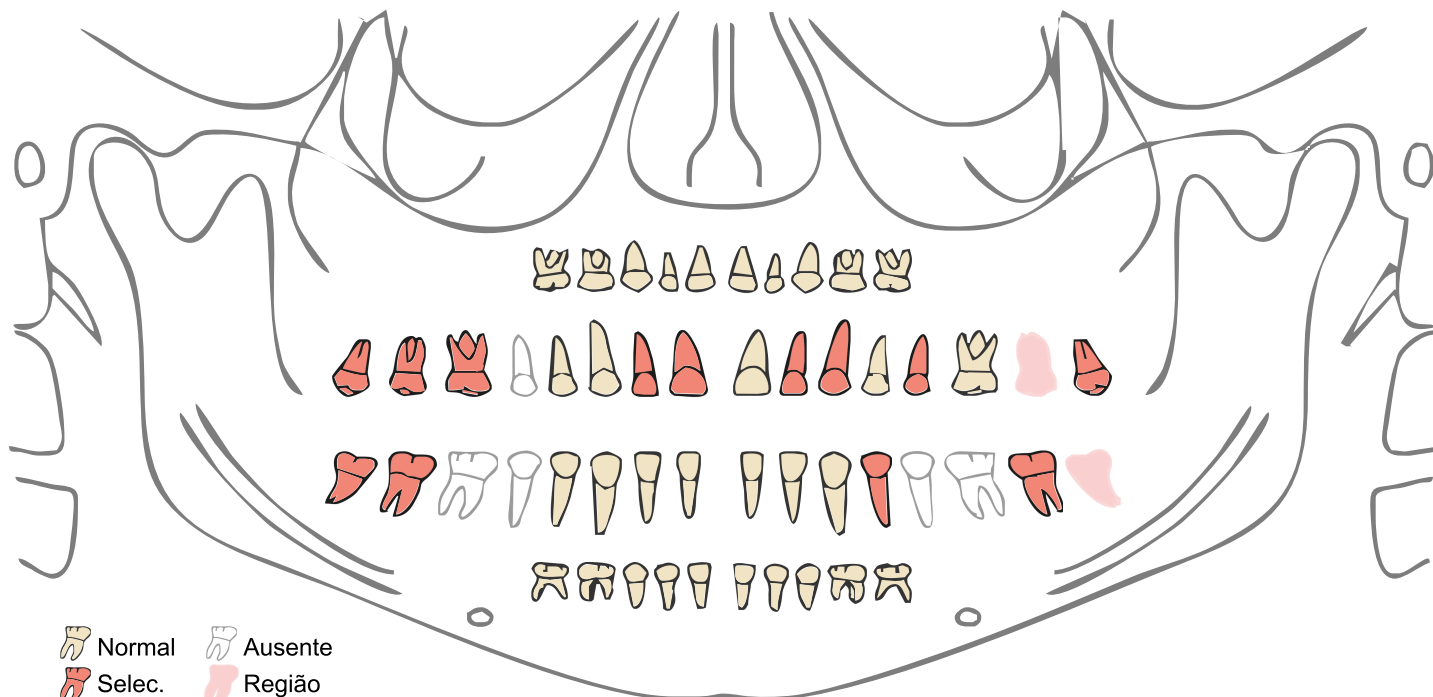

Elementos ausentes: 15, 27, 38, 36, 35, 45, 46.

Mesioangulação nos dentes: 16, 28, 37, 47, 48.

Remanescentes radiculares associados a imagem radiolúcida periapical na região do 27.

Dilaceração radicular: 18, 48.

Observar lesão cornária extensa no dente 12, com comprometimento total da coroa e do terço cervical radicular.

Imagem radiolúcida coronária nos dentes 18, 17 D, 22, 23, 25, 28, 34. Sugere-se correlacionar com dados clínicos.

Para melhor inspeção de cárie sugerimos radiografias interproximais.

Perda óssea alveolar horizontal, moderada e generalizada.

Presença de cálculo em alguns dentes.

Tratamento endodôntico nos dentes: 12, 11, 22.

Extensão alveolar dos seios maxilares.

Imagem radiopaca sugestiva de espessamento mucoso no seio maxilar esquerdo.

Imagem radiopaca em região de 38, sugestiva de esclerose óssea idiopática ou osteíte condensante.


Maria E. A. L. Ferreira
Cirurgiã dentista - Radiologista
CRO - RJ 37.934