

PLANO DE TRATAMENTO

PACIENTE: HAIRA EMANUELLY RAMOS DOS SANTOS.

TEMPO DE TRATAMENTO: 8 MESES A PARTIR DE AGORA.

LIMPEZA DE 4 EM 4 MESES.

RAIO X PANORÂMICA: FAZER APÓS TÉRMINO DO APARELHO MÓVEL PARA OBSERVAR A EVOLUÇÃO.

SÍSOIS: PACIENTE AINDA NÃO POSSUI SÍSOIS.

AVALIAÇÃO CLÍNICA

- PERMANENTES: 11, 12, 21 e 22, 16, 26, 36 e 46.

- DECÍDUOS: 53, 54, 55, 63, 64, 65, 73, 74, 75, 83, 84 e 85.

- INCISIVOS SUPERIORES E INFERIORES SEMI-IRROMPIDOS.

- DIASTEMA ENTRE 11 e 21.

- DENTE 21 GIRADO.

- TENDÊNCIA A MORDIDA ABERTA.

- 16 e 46 EM TOPO.

- DIASTEMA ENTRE 31 e 41.

- 32 e 42 LEVEMENTO ADIUVADA.

TRATAMENTO:

USO DE KLAMMT COM EXPANSOR E MÓDULOS DIGITAIS NOS INCISIVOS SUPERIORES E INFERIORES.

EXPANSÃO LENTA DA MAXILA COM 1/4 DE VOLTA POR MÊS ATÉ DESCRUZAR A MORDIDA POSTERIOR, AO MESMO TEMPO ATIVAR MÓDULOS DIGITAIS PARA VESTIBULARIZAÇÃO DOS INCISIVOS.


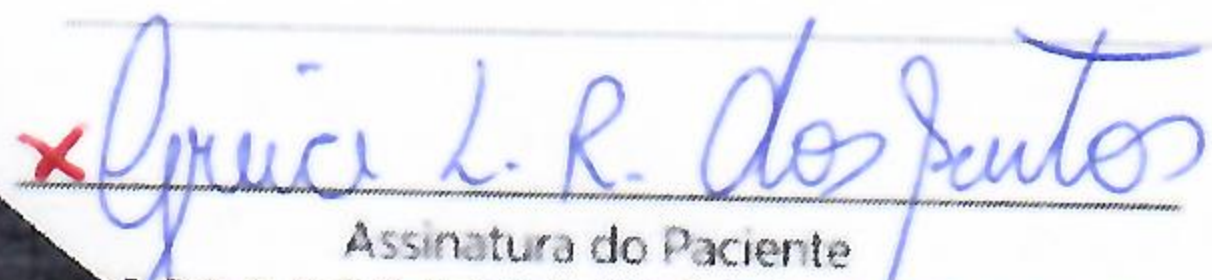

Assinatura do Paciente

Sarandi-PR, 10 de ABRIL de 2024


Assinatura do Cirurgião Dentista

☎ 3264 6766 | 📠 9.9723 1751

Av. João Marangoni, 404 - Loja 03 - Jd. Novo Panorama - CEP 87.113-310 - Sarandi - PR
sdiodontologia@sdiodontologia.com.br | www.sdiodontologia.com.br