Paciente: Rafaelly Cristina Ferreira dos Santos
Doutor(a): LUX VITA SAÚDE

Idade: 12a 4m
Data: 16/10/2021 08:39:30

Sexo:F

Análise de Ricketts

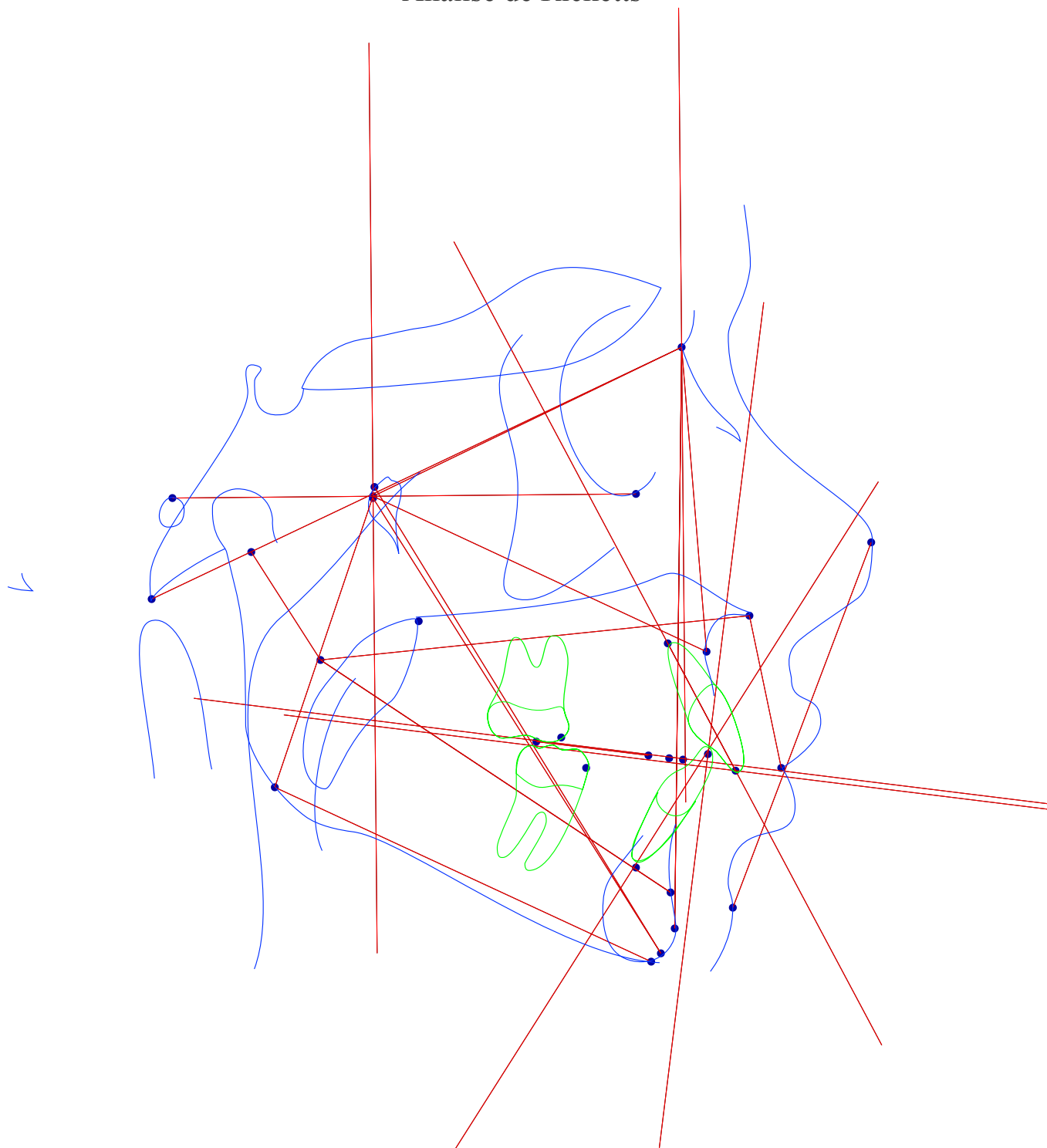

Paciente: Rafaelly Cristina Ferreira dos Santos
Doutor(a): LUX VITA SAÚDE

Idade: 12a 4m
Data: 16/10/2021 08:39:30

Sexo:F

Análise de Ricketts

	Fator	Valor Obtido	Padrão	Desvio	Classe	Representação Gráfica
	Campo I - Problemas Dentários					
1	Relação Molar (/6-6/)	-5mm	-3 ± 3	-2	Classe I	
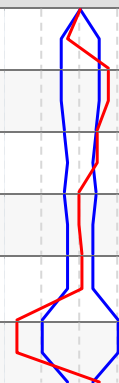

2	Relação Canina (/3-3/)	2,444mm	-2 ± 3	4,444	Classe II	
3	Trespasse Horizontal (lii-lis)	5,185mm	2,5 ± 2,5	2,685	---	
4	Trespasse Vertical (lis-lii)	2,301mm	2,5 ± 2,5	-0,199	---	
5	Extrusão Incisiva Inferior (lii-Ppd-Par)	1,523mm	1,25 ± 2	0,273	---	
6	1/.1 ((Ais-lis),(Aii-lii))	119,579°	130 ± 6	-10,421	---	
	Campo II - Problemas Esqueléticos					
7	Convexidade do Ponto A (A-N-Pog)	5,014mm	2 ± 2	3,014	Perfil convexo	
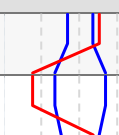

8	Altura Facial Inferior (Ena-Xi.Xi-Pm)	39,479°	47 ± 4	-7,521	Braquifacial	
	Campo III - Dentadura em Relação ao Esqueleto					
9	Posição Molar Superior (D6/-PTVR Po-Or)	21,049mm	19 ± 3	2,049	---	
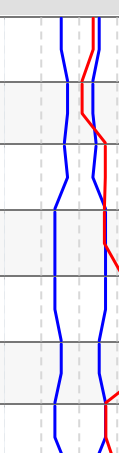

10	Protusão Incisivo Inferior (lii-A-Pog)	2,298mm	2 ± 2	0,298	Bom posicionamento	
11	Protusão Incisivo Superior (lis-A-Pog)	7,463mm	3,5 ± 2,5	3,963	Protrusão inc. sup.	
12	Inclinação Incisivo Inferior (A-Pog.lii-Aii)	25,82°	22 ± 4	3,82	Bom posicionamento	
13	Inclinação Incisivo Superior (A-Pog.Ais-lis)	34,6°	28 ± 4	6,6	Vestibularizado	
14	Ramo Mandíbula - Xi (Xi-Ppd-PAR)	9,592mm	-0,5 ± 3	10,092	---	
15	Inclinação Plano Oclusal (Xi-Pm.Ppd-PAR)	26,547°	22,5 ± 4	4,047	---	
	Campo IV - Problemas Estéticos					
16	Protusão Labial Inferior (Li-Pn-Pog')	3,718mm	-2 ± 2	5,718	Protrusão	
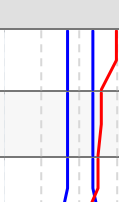

17	Comprimento Lábio Superior (Ena-Stm)	27,331mm	24 ± 2	3,331	---	
18	Comissura Labial (Stm-Ppd-PAR)	-0,688mm	-3,5 ± 2	2,812	---	
	Campo V - Relação Crânio-Facial					
19	Profundidade Facial ((Po-Or).(N-Pog))	88,805°	88 ± 3	0,805	Bom posicionamento	
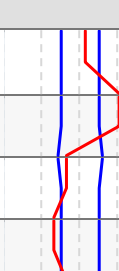

20	Ângulo do Eixo Facial (Ba-N.Gn-Ptm)	96,143°	90 ± 3	6,143	---	
21	Cone Facial (Go-Me.N-pog)	65,827°	68 ± 3,5	-2,173	---	
22	Profundidade de Maxila (A-N.Po-Or)	85,836°	90 ± 3	-4,164	Retrusão maxilar	

Cefalometria computadorizada

Paciente: Rafaelly Cristina Ferreira dos Santos
Doutor(a): LUX VITA SAÚDE

Idade: 12a 4m
Data: 16/10/2021 08:39:30

Sexo:F

	Fator	Valor Obtido	Padrão	Desvio	Classe	Representação Gráfica
23	Altura Maxilar (N-CF.A-CF)	50,761°	53 ± 3	-2,239	---	
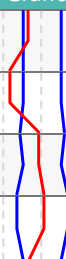

24	Altura Facial Total (N-Ba.Ba-Pm)	54,898°	60 ± 3	-5,102	---	
25	Plano Palatal ((f)(Enp-Ena).(Po-Or))	0,446°	1 ± 3,5	-0,554	---	
26	Ângulo do Plano Mandibular (Po-Or.Go-Me)	25,368°	25,1 ± 4	0,268	---	
	Campo VI - Estruturas Esqueléticas Internas					
27	Deflexão Craniana (Po-Or.Ba-N)	24,904°	27 ± 3	-2,096	---	
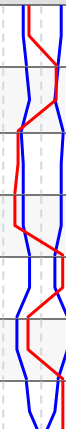

28	Comprimento Craniano Anterior (N-Ba-N-PTVR-Gn')	60,008mm	57,8 ± 2,5	2,208	Médio	
29	Altura da Face Posterior (CF-Go)	53,981mm	57,8 ± 3,3	-3,819	---	
30	Posição do Ramo (Xi-CF.CF-Po)	71,684°	76 ± 3	-4,316	---	
31	Localização do Pório (Po-CF)	-35,264mm	-38,5 ± 2	3,236	---	
32	Arco Mandibular (Pm-Xi.Xi-Dc)	23,754°	26 ± 4	-2,246	---	
33	Comprimento do Corpo (Xi-Pm)	73,862mm	70,6 ± 2,5	3,262	---	
	Outros					
34	(Enp-Ena).(Po-Or) ((Enp-Ena).(Po-Or))	0,446°	---	3,262	---	
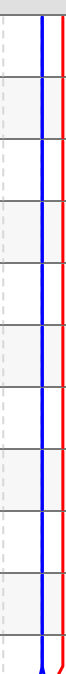

35	Enp-(Po-Or) (Enp-(Po-Or))	-22,032mm	---	3,262	---	
36	Ena-(Po-Or) (Ena-(Po-Or))	-21,58mm	---	3,262	---	
37	/I-Stm (/1-Stm)	1,466mm	---	3,262	---	
38	(A-N).(N Po-Or) ((A-N).(N Po-Or))	4,164°	---	3,262	---	
39	Plano Oclusal (Plano Oclusal)	---	---	3,262	---	
40	Pog-N.Po-Or (Pog-N.Po-Or)	88,805°	---	3,262	---	
41	Longo eixo incisivo inferior (Aii-iii)	0,336mm	---	3,262	---	
42	Longo eixo incisivo superior (Ais-lis)	0mm	---	3,262	---	
43	Incisivo Superior . NA ((Ais-lis).(N-A))	23,363°	---	3,262	---	
44	Inclinação Incisivo Inferior ((Go-Me).(Aii-iii))	82,475°	---	3,262	---	

Paciente: Rafaelly Cristina Ferreira dos Santos
Doutor(a): LUX VITA SAÚDE

Idade: 12a 4m
Data: 16/10/2021 08:39:30

Sexo:F

Análise USP

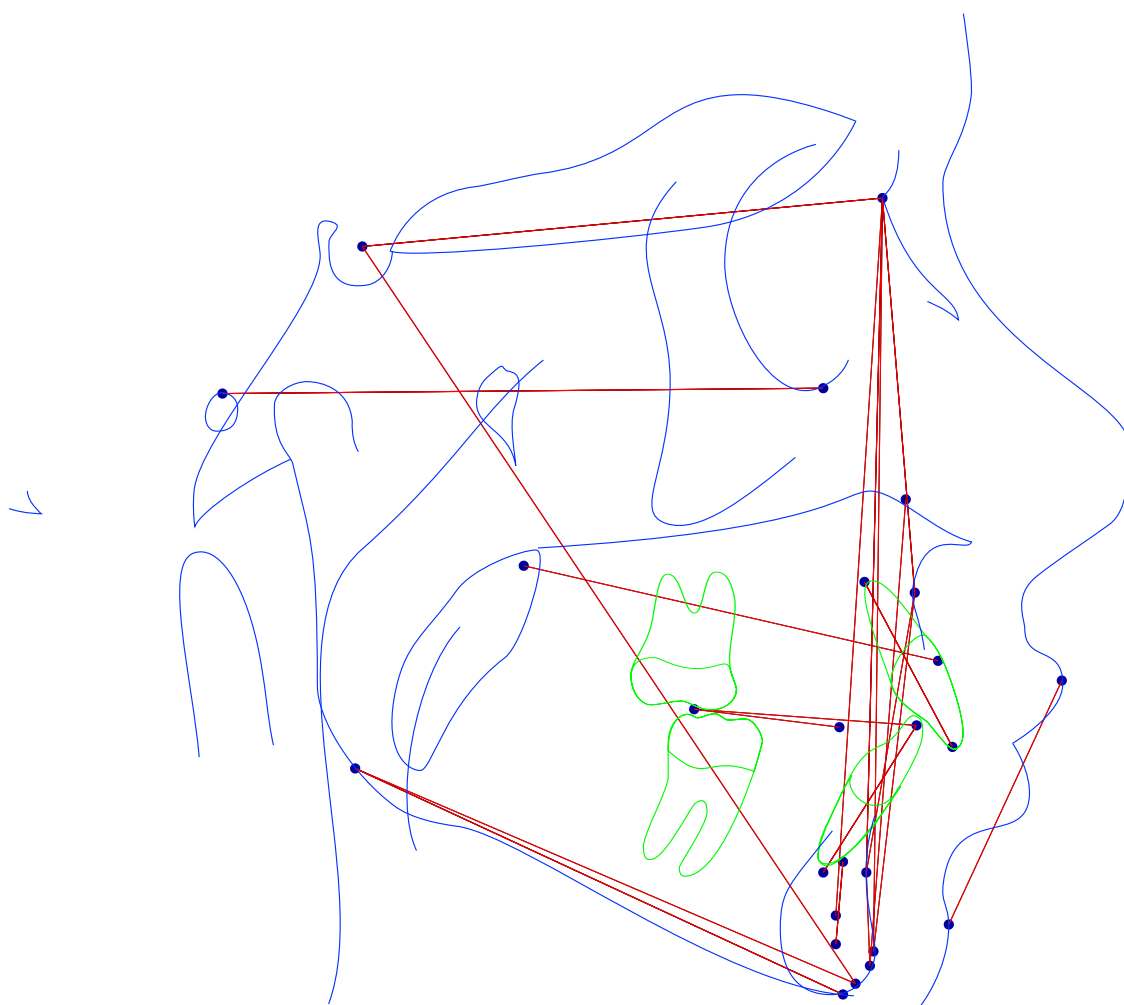

Paciente: Rafaelly Cristina Ferreira dos Santos
Doutor(a): LUX VITA SAÚDE

Idade: 12a 4m
Data: 16/10/2021 08:39:30

Sexo:F

Análise USP

	Fator	Valor Obtido	Padrão	Desvio	Classe	Representação Gráfica
1	N-Pog.Po.Orb (N-Pog.Po.Orb)	88,805°	88 ± 1	0,805	---	
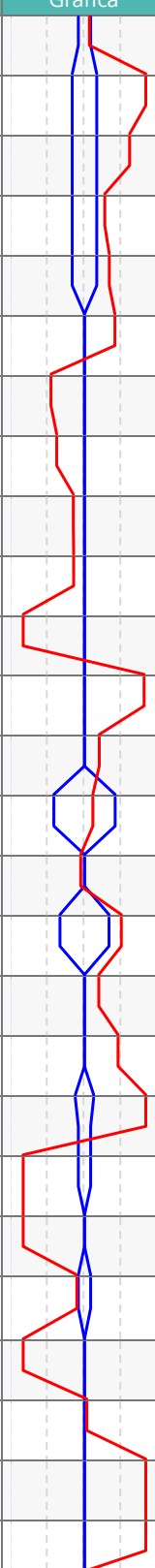

2	NAP ((f)NA.APog)	11,238°	0 ± 2	11,238	Perfil convexo	
3	S-N.A (S-N.A)	89,358°	82 ± 2	7,358	Protrusão maxilar	
4	S-N.B (S-N.B)	83,31°	80 ± 2	3,31	Protrusão mandibular	
5	A-N.B ((A-N).(N-B))	6,049°	2 ± 2	4,049	Cl II esquelética	
6	S-N.D (S-N.D)	80,962°	76 ± 0	4,962	---	
7	S-N.GN (S-N.GN)	61,533°	67 ± 0	-5,467	---	
8	Ocl.SN (Ocl.SN)	9,47°	14 ± 0	-4,53	---	
9	S-N.Go-Me (S-N.Go-Me)	30,174°	32 ± 0	-1,826	---	
10	Go-Gn.Ocl (Go-Gn.Ocl)	16,235°	18 ± 0	-1,765	---	
11	1/.1 ((Ais-lis).(Aii-lii))	119,579°	131 ± 0	-11,421	---	
12	1/.NS (1/.NS)	112,721°	103 ± 0	9,721	---	
13	/1-Orbita (/1-Orbita)	7,41mm	5 ± 0	2,41	---	
14	1/.NA (1/.NA)	23,363°	22 ± 5	1,363	Bom posicionamento	
15	1/-NA (1/-NA)	3,385mm	4 ± 0	-0,615	bom posicionamento	
16	/1.NB ((lii-Aii).(N-B))	31,009°	25 ± 4	6,009	Incisivo inferior vestibularizado	
17	/1-NB (lii-(N-B))	6,331mm	4 ± 0	2,331	Incisivo inferior protusão	
18	/1-NPog (lii-(N-Pog))	5,472mm	0 ± 0	5,472	---	
19	H.N-B (H.N-B)	23,484°	10,5 ± 1,5	12,984	---	
20	H-Nariz (Unicamp) (Pn-LsPog')	-4,92mm	10 ± 1	-14,92	---	
21	Pog-NB (Pog-(N-B))	1,229mm	---	-14,92	---	
22	Eminência Mentoniana (B-E-Go-Me)	5,757mm	7 ± 1	-1,243	---	
23	FMIA ((Po-Or).(Aii-lii))	57,106°	68 ± 0	-10,894	---	
24	FMA ((Go-Me).(Po-Or))	25,368°	25 ± 0	0,368	---	
25	IMPA ((Me-Go).(Aii-lii))	97,525°	87 ± 0	10,525	---	
26	TPi (TPi)	-2,084mm	---	10,525	---	

Cefalometria computadorizada

Paciente: Rafaelly Cristina Ferreira dos Santos
Doutor(a): LUX VITA SAÚDE

Idade: 12a 4m
Data: 16/10/2021 08:39:30

Sexo:F

	Fator	Valor Obtido	Padrão	Desvio	Classe	Representação Gráfica
	Grupo					
27	/1-Linha I (Iii-P'E)	-3,805mm	0 ± 0	-3,805	---	
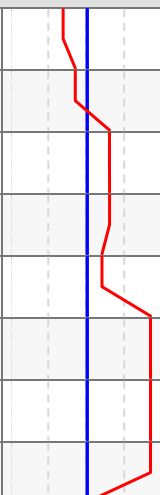

28	Go-Me.V-T (Go-Me.V-T)	70,114°	72 ± 0	-1,886	---	
29	F.V-T (F.V-T)	84,517°	81 ± 0	3,517	---	
30	A-V-T (A-V-T)	6,531mm	3 ± 0	3,531	---	
31	Iii-V-T (Iii-V-T)	8,333mm	6 ± 0	2,333	---	
32	H.V-T (H.V-T)	19,886°	5 ± 0	14,886	---	
33	NA.APog (NA.APog)	11,238°	---	14,886	---	
34	Convexidade do Ponto A (A-N-Pog)	5,014mm	---	14,886	---	

Paciente: Rafaelly Cristina Ferreira dos Santos
Doutor(a): LUX VITA SAÚDE

Idade: 12a 4m
Data: 16/10/2021 08:39:30

Sexo:F

ANÁLISE SINTÉTICA

Análise de Ricketts

Cálculo de Vert:	Braquifacial (0.71)
Relação Molar:	Classe I
Relação Canina:	Classe II
Convexidade do Ponto A:	Perfil convexo
Altura Facial Inferior:	Braquifacial
Protusão Incisivo Inferior:	Bom posicionamento
Protusão Incisivo Superior:	Protrusão inc. sup.
Inclinação Incisivo Inferior:	Bom posicionamento
Inclinação Incisivo Superior:	Vestibularizado
Protusão Labial Inferior:	Protrusão
Profundidade Facial:	Bom posicionamento
Profundidade de Maxila:	Retrusão maxilar
Comprimento Craniano Anterior:	Médio

Análise USP

NAP:	Perfil convexo
S-N.A:	Protrusão maxilar
S-N.B:	Protrusão mandibular
A-N.B:	Cl II esquelética
1/.NA:	Bom posicionamento
1/-NA:	bom posicionamento
/1.NB:	Incisivo inferior vestibularizado
/1-NB:	Incisivo inferior protusão