Paciente : HENRIQUE TELES DE ALMEIDA CUNHA
Nasc: : 05.09.2011 (10a 1m)
Exame: : 30.10.2021
Dentista: : Dr(a) DOCTOR SORRISO - SAO MIGUEL PTA
O.S.: : 70030078



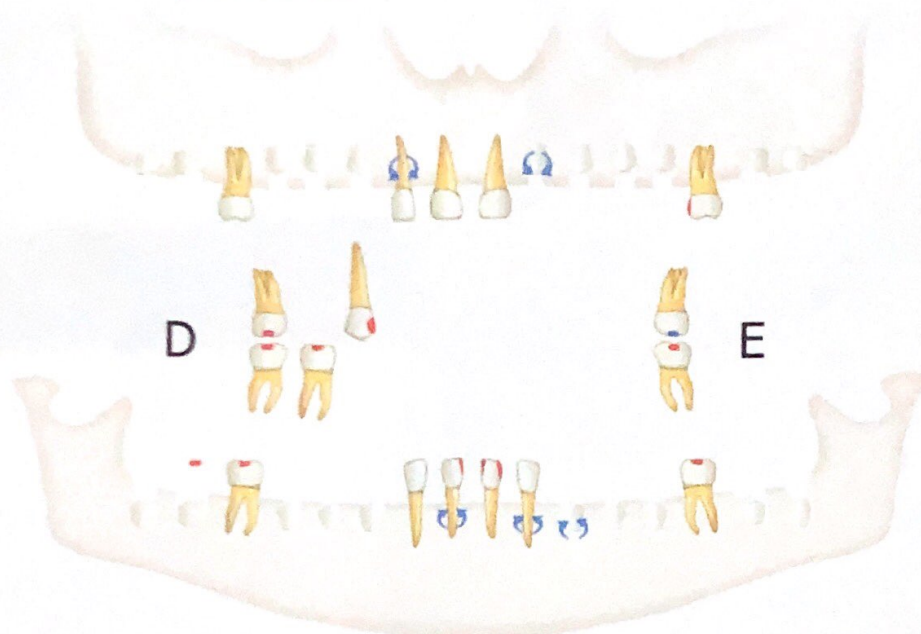

Mariana Cavatoni

Dra. Mariana Cavatoni

Diagnósticos

- Ausência de Elemento Dental: Dente(s) 51, 52, 54, 61, 62, 63, 64, 71, 72, 73, 74, 81, 82, 83
- Giroversão: 12, 22, 32, 33, 41
- Dente em Erupção / Formação: 13, 14, 15, 17, 18, 22, 23, 24, 25, 27, 28, 33, 34, 35, 37, 38, 43, 44, 45, 47, 48
- Imagem Radiolúcida na Coroa: 36, 46, 47, 55, 75, 84, 85
- Imagem Radiolúcida na Distal da Coroa: 31
- Restauração / Imagem Radiopaca na Coroa : 65
- Imagem Radiolúcida na Mesial da Coroa: 26, 31, 41, 53
- Risólise: 53, 55, 65, 75, 84

Observações