

Paciente: **MICHELLE MOURA DA SILVA**

Atendimento: **18/11/2021**

Data Nascimento: **03/10/1985**

Idade: **36 a 1 m**

Sexo: **Feminino**

Indicação: **GERALDO FERREIRA DA SILVA**

Registrado para: Odonto Scan Centro de Radiologia e Imagens em Odontologia LTDA

N.º série: 201011292
<http://www.cdt.com.br>



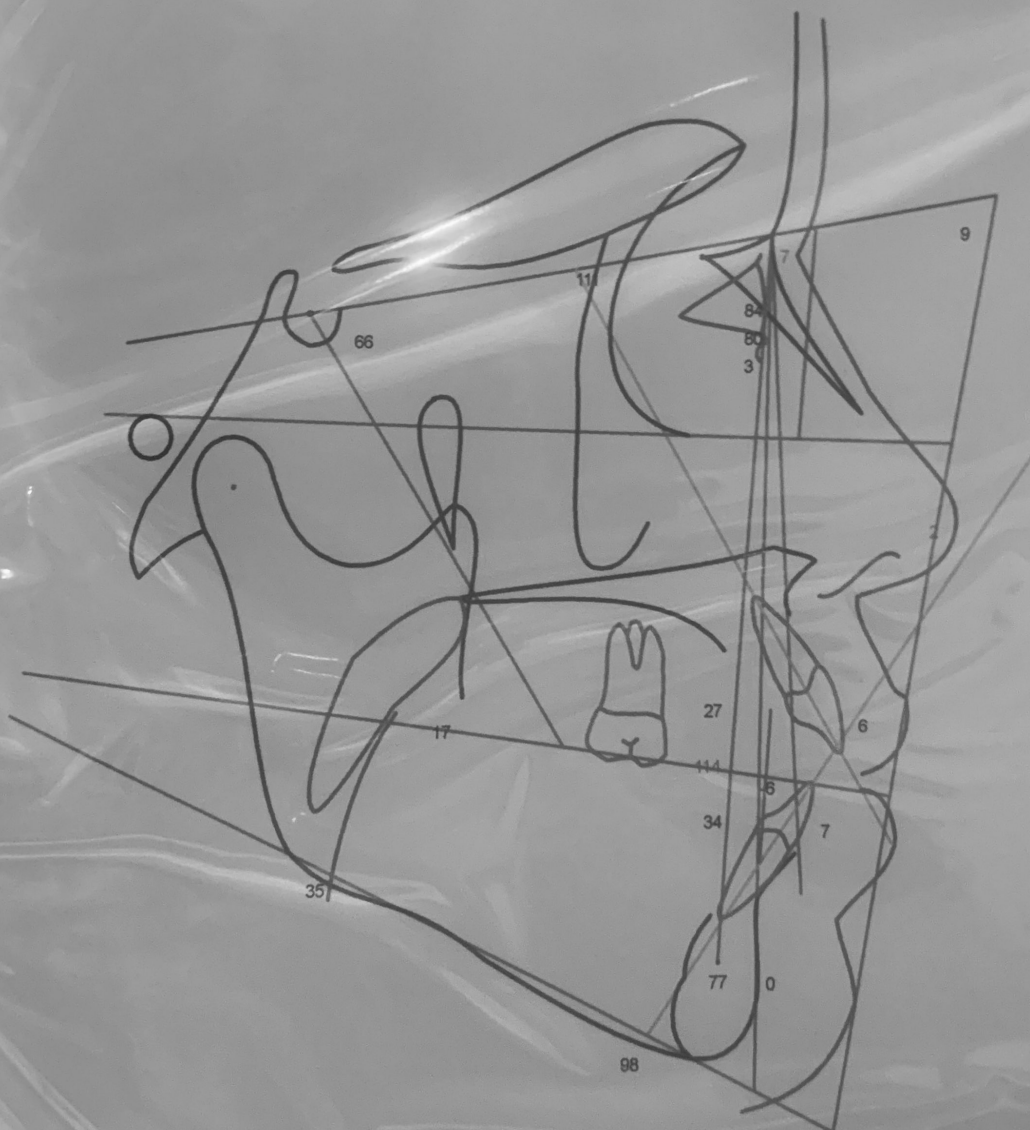

Odonto Scan

Av. Champagnat, 501 - Ed. Marmer Center - Sl. 706, 707 e 708 - CEP 29100-011 - Vila Velha - ES

Telefone: (27) 3320-0700 - Fax (27) 3320-0700

Homepage: www.odontoscan.com.br - email: sac@odontoscan.com.br

ODONTO SCAN

Paciente: MICHELLE MOURA DA SILVA

Data: 18/11/2021

Hora: 14:20 hs

Idade: 36 ano(s) e 1 mes(es)

Indicação: GERALDO FERREIRA DA SILVA

Radiografia Panorâmica

- Ausência do(s) elemento(s):37,36,46.
- Imagem radiolúcida sugestiva de exodontia recente na(s) região(ões) do(s) dente(s):36.
- Presença de diastema entre os elementos ântero-superior.
- Restauração radiopaca:17,27,38,47,48.
- Imagem radiolúcida sugestiva de recidiva de lesão de cárie ou material forrador radiolúcido: 17.
- Imagem radiolúcida sugestiva de lesão de cárie no(s) dente(s): 35(O).
- Sugerimos radiografias interproximais para melhor avaliação e visualização das superfícies proximais dos dentes posteriores.
- Reabsorção óssea alveolar horizontal discreta em ambas as arcadas.
- Calcificação pulpar no(s) dentes(s):11.
- Aparência radiográfica de contornos regulares das cabeças da mandíbula.
- Aparência radiográfica de seios maxilares normoaerados.
- Demais estruturas ósseas de maxila e mandíbula no limite de normalidade.



Radiologista Responsável
ESPECIALISTA EM RADIOLOGIA ODONTOLÓGICA
ALINE VARGAS ANDRE
CRO - ES 4974



MARCIA GABRIELLA LINO DE BARROS
Doutora em Radiologia Odontológica
CRO - ES 2908

10875462_1508263203_103482384_97718

Odonto Scan - Centro de Radiologia e Imagens em Odontologia

Central de Atendimento
Tel.: (27) 3320-0700

odontoscan@odontoscan.com.br / facebook.com/OdontoScan