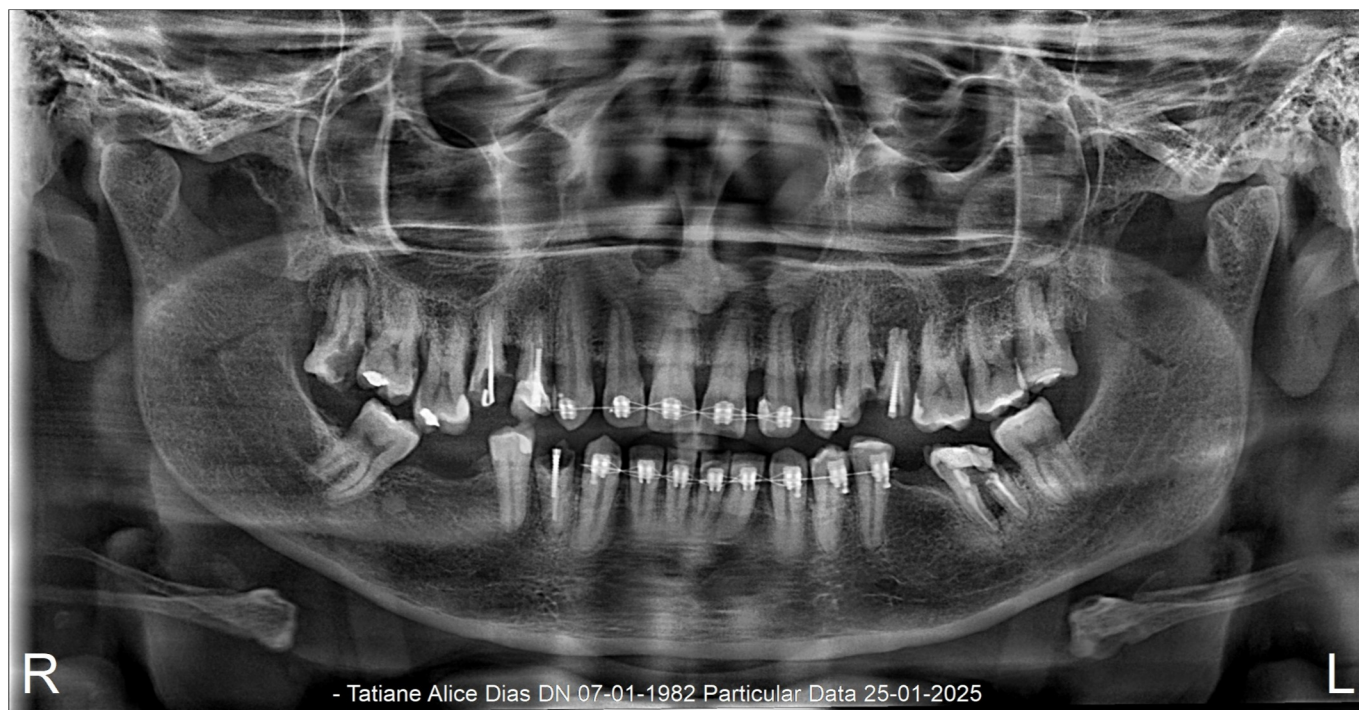




LAUDO RADIOGRÁFICO - RADIOGRAFIA

PANORÂMICA

- Provável ausência do(s) dente(s): 36, 46 e 47.
- Aparelho ortodôntico fixo presente em arco superior e inferior.
- Tratamento endodôntico, núcleo metálico, destruição coronária ou preparo cavitário dentes: 15 e 44.
- Núcleo metálico, restauração plástica em bloco, rarefação óssea periapical circunscrita dente: 14.
- Núcleo metálico, destruição coronária total, rarefação óssea periapical circunscrita, reabsorção radicular externa dente: 25.
- Tratamento endodôntico, restauração plástica em bloco com recidiva de cárie, lesão de furca dente: 37.
- Presença de material restaurador (metálico ou plástico) no(s) dente(s): 17, 16, 21, 22, 26, 27, 28, 38, 35, 45 e 48.
- Imagem(ns) radiolúcida(s) no(s) dente(s): 18(OM), 17(M), 24(OD), 28(M).
- Sugere-se radiografia bite-wings para melhor avaliação das regiões interproximais.
- Presença de cálculo salivar supra gengival.
- Reabsorção óssea angular nas regiões edêntulas.
- Perda óssea horizontal moderada generalizada em maxila e mandíbula.
- Sugiro levantamento periapical série completa para melhor avaliação periodontal.
- Desgaste incisal dentes anteriores superiores e inferiores.
- Velamento dos seios maxilares.
- Aplainamento da vertente anterior da cabeça da mandíbula do lado direito e esquerdo.

Paciente: **Tatiane Alice Dias - CD**

Sexo: **Feminino**

Idade: **43a 0m** 07/01/1982

Indicação: **PARTICULAR**



- Estruturas ósseas e espaços aéreos dentro do aspecto de normalidade através desta radiografia panorâmica.

As informações contidas neste laudo, são pertinentes apenas as análises radiográficas, sem o conhecimento clínico.


Dr^a Ana Carolina M. C. Borges
Cirurgião-Dentista/Radiologista
CRO – MG 43.248