

Código Beneficiário: 02035 0103 751 00903 701

Beneficiário: mirulli família Fernandes Laveski

Titular:

Dentista: Fernando Antonio Pinheiro de Almeida

CRO/UF: 22339 PR

Dentição:	Permanente ☒	Mista ()	Decídua ()
Classificação de Angle:	Classe I ☒	Classe II ()	Divisão 1ª () Subdivisão Direita () Divisão 2ª () Subdivisão Esquerda ()
Relação Canina:	Direita I () II ☒ III ()	Esquerda I ☒ II () III ()	Classe III () Subdivisão Direita () Subdivisão Esquerda ()
Linha Média:	Coincidente ☒	Desvio Superior:	Direita () Esquerda ()
Relação Transversal:	Normal ☒	Cruzada ()	Região Anterior () Posterior ()
Overjet:	Normal	Positivo () Negativo ()	Acentuado () Moderado () Leve ()
Inclinação Dentária:	Superior	Alta ☒	Baixa () Normal ()
Maxila:	Protruída ☒	Retruida ()	Bem Posicionada Mandíbula () Protruída ☒ Retruida () Bem Posicionada ()
Apinhamento:	Sim ☒ Não ()	18 17 16 15 14 13 12 11 21 22 23 24 25 26 27 28 48 47 46 45 44 43 42 41 31 32 33 34 35 36 37 38	Diastemas Sim () Não ☒
Reabsorção Óssea:	Sim () Não ☒	18 17 16 15 14 13 12 11 21 22 23 24 25 26 27 28 48 47 46 45 44 43 42 41 31 32 33 34 35 36 37 38	Radicular: Sim () Não ☒
Discrepância de Modelos:	Superior (em mm)	Inferior (em mm):	-
Dor ou Ruído Articular:	Direita () Esquerda ()	Dor Muscular	Direita () Esquerda ()
Necessidade de Tratamento Complementar:	Não ☒	Sim () Fonoaudiologia () Otorrinolaringologia () Cirurgia Ortognática ()	Implantes () Pré Protéticas ()

Queixa Principal do Paciente: "Dentes tortos"

Plano de Tratamento:	Preventiva ()	Interceptiva ()	Ortopédica ()	Corretiva ☒
Aparatologia:	Ortopédica Funcional ()	Fixa ☒	Ortopédica Extra Oral ()	Removível ()
Descrever Técnica:	<u>Alinhamento, nivelamento, com stripping nos incisivos inferiores, uso 3ºs molas, torques, elástico classe II, intercuspidação finalizações.</u>			
Exodontias:	18 17 16 15 14 13 12 11 21 22 23 24 25 26 27 28 48 47 46 45 44 43 42 41 31 32 33 34 35 36 37 38	Desgaste Inter proximal:	18 17 16 15 14 13 12 11 21 22 23 24 25 26 27 28 48 47 46 45 44 43 42 41 31 32 33 34 35 36 37 38	
Ancoragem Superior (tipo):	<u>tubo</u>	Inferior (tipo):	<u>tubo</u>	
Prognóstico	Favorável ☒	Desfavorável ()	Duvidoso ()	
Tempo Previsto para Finalização do Tratamento (em meses):	<u>36 meses.</u>			
Paciente Possui Aparelho Instalado Previamente?	Não ☒	Sim ()	Há quanto tempo?	

Declaro conhecer e concordar com o tratamento proposto acima e autorizo a Odontolife a realizar auditoria dos serviços executados sempre que julgar necessário.

Data da Consulta Inicial

Assinatura Beneficiário

Declaro que as informações descritas neste documento são verdadeiras e me responsabilizo integralmente por elas.

Data

Assinatura Profissional do Dentista



Identificação

Mirielli Jamile Fernandes Taveski



Nascimento: 28/07/2003

Idade: 22 anos

Sexo: Feminino

Data: 13/01/2026

Profissão:

Endereço

Rua:

Número:

Bairro:

Cidade: Castro

CEP:

Telefone: 99854-3103

Filiação

Pai:

Mãe:

Profissão:

Profissão:

Local de Trabalho

Local de Trabalho:

Telefone:

Telefone:

Cônjuge

Nome:

Profissão:

Atividades

Local de Trabalho:

Escola:

Curso:

Esporte/hobby:

Indicação:

Dr. (a). Maria Luiza Simão Souza

HISTÓRIA MÉDICA

O PACIENTE JÁ APRESENTOU:

- ☐ ASMA
- ☐ ANEMIA
- ☐ ALERGIA
- ☐ DOENÇAS SANGUÍNEAS
- ☐ DOENÇA ÓSSEA

- ☒ DIABETE
- ☐ EPILEPSIA
- ☐ PROBLEMAS ENDÓCRINOS
- ☐ PROBLEMAS EMOCIONAIS
- ☐ DOENÇAS DA INFÂNCIA

- ☐ DOENÇAS CARDÍACAS
- ☐ DISTÚRBIOS AUDITIVOS
- ☐ DISTÚRBIOS RESPIRATÓRIOS
- ☐ TRAUMATISMOS DA FACE OU CABEÇA
- ☐ HERPES
- ☐ HEPATITE
- ☐ FEBRE REUMÁTICA
- ☐ FRATURAS ÓSSEAS

INGERE D-ROGAS OU MEDICAMENTOS: _____ ANTICONCEPCIONAL: _____

ANOMALIAS DE NASCIMENTO: _____

ESTÁGIO DE DESENVOLVIMENTO ÓSSEO: _____ TIPO FÍSICO: _____ ALTURA: _____ PESO: _____

CIRURGIA ANTERIOR: _____

* SAÚDE ATUAL: _____



CENTRO RADIOLÓGICO DE CASTRO

DOCUMENTAÇÃO E RADIOLOGIA ODONTOLÓGICA

Rua Coronel Vidal Martins de Oliveira, 449 - Fone: (42) 3232-0843
Via Rio Branco - Castro - PR | www.radiologiacastro.com.br

FICHA CLÍNICA Mirielli Jamile Fernandes Taveski

Nascimento: 28/07/2003

Idade: 22 anos

Data: 13/01/2026



CONTROLE

- | | |
|--|--|
| ☐ PLACA DENTAL | ☐ CRESCIMENTO/DESENVOLVIMENTO |
| ☐ CÁRIE _____ | ☐ ATM |
| ☐ PERIODONTAL | ☐ HÁBITOS BUCAIS |
| | ☐ |
| ☐ APLIC. TÓPICA FLÚOR _____ | ☐ DEGLUTIÇÃO ATÍPICA |
| ☐ REABSORÇÃO RADICULAR | ☐ INTERPOSIÇÃO DE LÍNGUA |
| ☐ RELAÇÃO MOLAR/CANINO | ☐ RESPIRADOR BUCAL |
| ☐ SOBREMORDIDA HORIZ/VERT. | ☐ FONOAUDIOLOGIA |
| ☐ MORDIDA CRUZADA | ☐ EXTRANUMERÁRIOS |
| ☐ PERÍMETRO DO ARCO | ☐ ERUPÇÃO RETARDADA |
| ☐ FOTOS _____ | ☐ |
| ☐ SLIDES _____ | ☐ |
| ☐ RADIOGRÁFICO _____ | ☐ |

CLÍNICO

- | | | |
|---|--|--|
| ☐ BC _____ | ☐ PLA _____ H | ☐ DM _____ m.m. |
| ☐ CD _____ | ☐ ORTOPEDIA _____ | ☐ |
| ☐ XP _____ | ☐ DISJUNÇÃO PALATAL | ☐ |
| ☐ AEB (____) GR ____ H | ☐ DC _____ m.m. | ☐ |

OBS.: _____

DATA	PROCEDIMENTO	PRÓXIMA CONSULTA



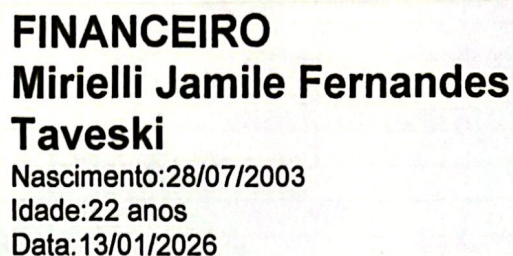

CONTENÇÃO: _____

DE ACORDO

[illegible]

ANÁLISE DE MODELO Mirielli Jamile Fernandes Taveski

Nascimento: 28/07/2003

Idade: 22 anos

Data: 13/01/2026



DISCREPÂNCIA DE TAMANHO DENTÁRIO

SUPERIOR 12 = _____

6 = _____

INFERIOR 12 = _____

6 = _____

DISCREPÂNCIA POR SEGMENTOS

SUPERIOR

ESPAÇO PRESENTE	ESPAÇO REQUERIDO	D.M.
III _ iii mm	21 _ I _ 12 mm	mm
6 _ 2 mm	5 4 3 mm	Mm
2 _ 6 mm	3 4 5 mm	Mm

INFERIOR

ESPAÇO PRESENTE	ESPAÇO REQUERIDO	D.M.
III _ III mm	21 _ I _ 12 mm	mm
6 _ 2 mm	5 4 3 mm	mm
2 _ 6 mm	3 4 5 mm	mm

INTERLANDI

SUPERIOR INFERIOR

CLASSIFICAÇÃO		
REL. MOLAR DIREITO	MORDIDA CRUZADA	REL. DENTES/BASE ÓSSEA
REL. MOLAR ESQUERDO	LINHA MÉDIA SUP.	DIASTEMA SUP.
REL. CANINA DIREITA	LINHA MÉDIA INF.	DIASTEMA INF.
REL. CANINA ESQUERDA	CURVA DE SPEE	ASSIM. TRANSV.
SOBREMORDIDA HORIZ.	APINHAMENTO SUP.	ASSIM. ANTERO/POST.
SOBREMORDIDA VERT.	APINHAMENTO INF.	



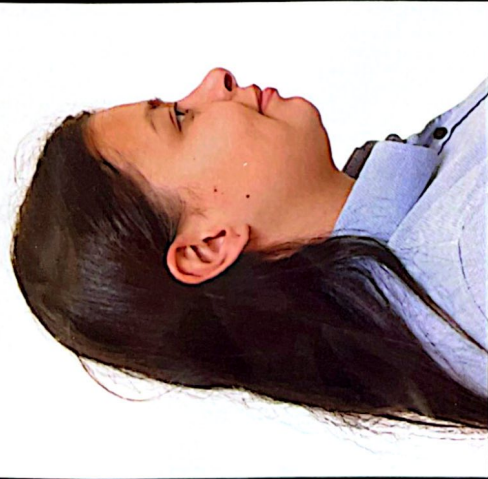

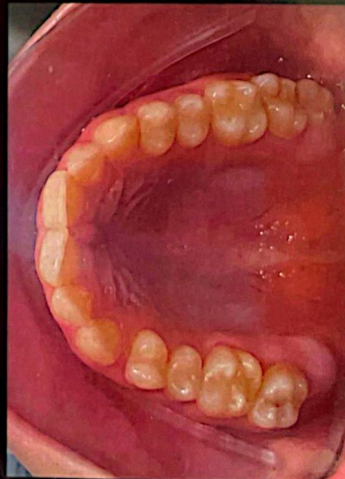

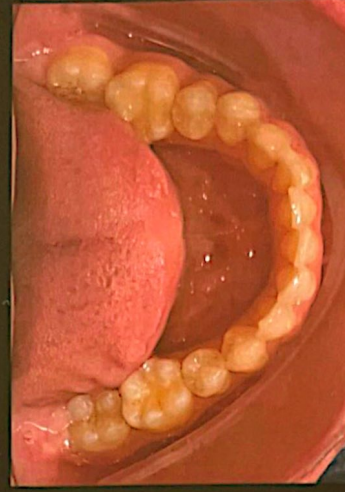

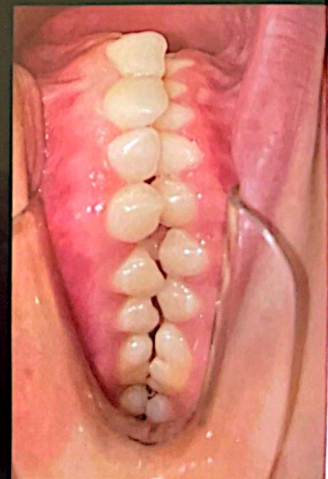

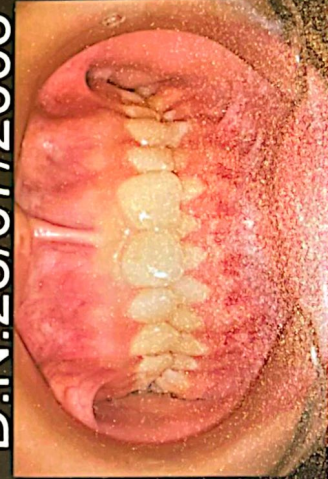

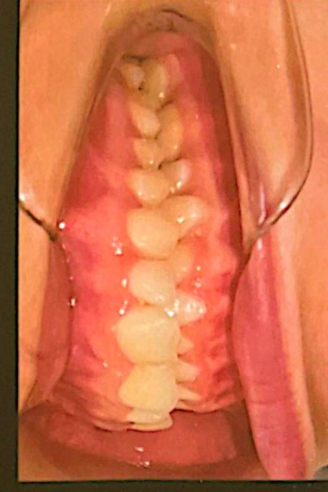

Mirielli Jamile Fernandes Taveski
D.N:28/07/2003

Paciente: **Mirielli Jamile Fernandes Taveski**

Atendimento: **14/01/2026**

Data Nascimento: **28/07/2003**

Idade: **22 a 6 m**

Sexo: **Feminino**

Indicação: **Centro Radiológico de Castro**

Registrado para: **LUCIANE F.S. IMBRONIZIO**

N.º série: 1796
<http://www.cdt.com.br>

PADRÃO CEFÁLICO	Obtido	Padrão	Desvio	Obs.
SNGoGn (< entre SN e GoGn)	39,75 °	32,0	7,75	Dóico
SNPLO (< entre SN e PLO)	12,71 °	14,0	-1,29	Braqui
FMA	30,04 °	25,0	5,04	Dóico
SNGn (Y) - (< entre SN e SGn)	68,07 °	67,0	1,07	Dóico
(S-N) . (Go-Gn)	39,75 °	31,5 ± 4,6	8,25	
(S-N) . (Go-ME)	42,17 °	32,0 ± 3	10,17	
RELAÇÃO MAXILA / MANDÍBULA	Obtido	Padrão	Desvio	Obs.
SNA (< entre SN e NA)	87,06 °	82,0	5,06	Maxila protruída
SNB (< entre SN e NB)	80,90 °	80,0	0,90	Normal
ANB (< entre A e B)	6,16 °	2,0	4,16	Classe II
SND (< entre SN e ND)	77,85 °	76,0	1,85	Mandíbula protruída
DENTES RELAÇÃO MAXILA / MANDÍBULA	Obtido	Padrão	Desvio	Obs.
1NA° (< entre 1 e NA)	11,28 °	22,0	-10,72	Incisivos sup. verticalizados
1NA (mm) - (Distância entre 1a NA)	1,84 mm	4,0	-2,16	Retrusão
1NB° (< entre 1 e NB)	28,85 °	25,0	3,85	Incisivos inf. vestibularizados
1NB (mm) - (Distância entre 1a NB)	6,69 mm	4,0	2,69	Protrusão
1/1 (< entre 1 e 1)	133,71 °	131,0	2,71	Aberto
IMPA (< entre 1 e GoMe)	85,78 °	87,0	-1,22	Incisivos inf. verticalizados
PERFIL ÓSSEO E MOLE	Obtido	Padrão	Desvio	Obs.
F10 (Osso Nasal Pd FK)	33,24 °	22,5 ± 7,5	10,74	Macromínico
H-Nariz (Linha P mole à Pta Nariz)	0,43 mm	10,0 ± 1,0	-9,57	Convexo
NAP (< entre NA e APog)	13,31 °	0,0	13,31	Convexo
PogNB (Distância entre Pog a NB)	0,19 mm			Qto maior, maior fica c/ crescimento

CRC- CENTRO RADIOLÓGICO DE CASTRO
Coronel Vidal Martins de Oliveira - 449 - CEP 84172-555 - CASTRO - PR
Telefone: (42)3232-0843
Homepage: www.radiologiacastro.com.br - email: crc-pr@hotmail.com

Paciente: Mirleili Jamile Fernandes Taveski

Atendimento: 14/01/2026

Data Nascimento: 28/07/2003

Idade: 22 a 6 m

Sexo: Feminino

Indicação: Centro Radlológico de Castro

Registrado para: LUCIANE F.S.IMBRONIZIO

N.º série: 1796
<http://www.cdt.com.br>



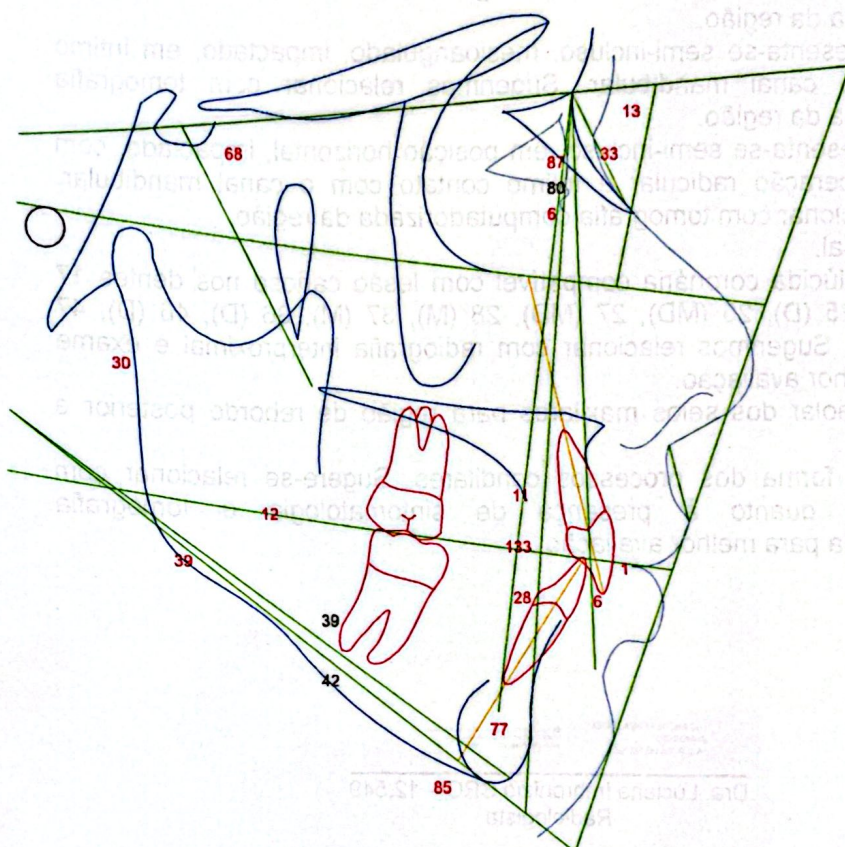

CRC- CENTRO RADIOLÓGICO DE CASTRO

Coronel Vidal Martins de Oliveira - 449 - CEP 84172-555 - CASTRO - PR

Telefone: (42)3232-0843

Homepage: www.radiologiacastro.com.br - email: crc-pr@hotmail.com

Nome: Mirielli Jamile Fernandes Taveski

Data de Nascimento: 28/07/2003

Data do exame: 13/01/2026

Idade: 22 anos

Indicação: Dra. Maria Luiza Souza

Interpretação radiográfica: Radiografia Panorâmica Dentária

As imagens radiográficas sugerem:

- Dente 18 apresenta-se semi-incluso, mesioangulado, impactado, em íntimo contato com o assoalho do seio maxilar. Sugerimos relacionar com tomografia computadorizada da região.
- Dente 38 apresenta-se semi-incluso, mesioangulado, impactado, em íntimo contato com o canal mandibular. Sugerimos relacionar com tomografia computadorizada da região.
- Dente 48 apresenta-se semi-incluso, em posição horizontal, impactado, com acentuada dilaceração radicular e íntimo contato com o canal mandibular. Sugerimos relacionar com tomografia computadorizada da região.
- Desgaste incisal.
- Imagem radiolúcida coronária compatível com lesão cariosa nos dentes 17 (OM), 16 (D), 25 (D), 26 (MD), 27 (MD), 28 (M), 37 (M), 36 (D), 46 (D), 47 (MOD), 48 (O). Sugerimos relacionar com radiografia interproximal e exame clínico para melhor avaliação.
- Extensão alveolar dos seios maxilares para região de rebordo posterior e tuberosidade.
- Alteração de forma dos processos condilares. Sugere-se relacionar com exame clínico quanto à presença de sintomatologia e tomografia computadorizada para melhor avaliação.

LUCIANE DE FATIMA SOUZA
IMBRONIZO
SANDRINE-0165 1629960

Assinatura do Autor Digital por LUCIANE DE FATIMA
SOUZA IMBRONIZO SANDRINE-0165 1629960
Data: 2026.01.14 09:23:27 -0300

Dra. Luciane Imbronzio CRO – 12.549
Radiologista

O laudo radiográfico é um auxílio diagnóstico; não dispensa, portanto a anamnese e o exame físico.



Paciente: **Mirielli Jamile Fernandes Taveski**

Data de nasc: **28-07-2003 00:00:00**

Dr(a). **Maria Luiza Simão de Souza**

Data do exame: **13-01-2026 17:05:58**



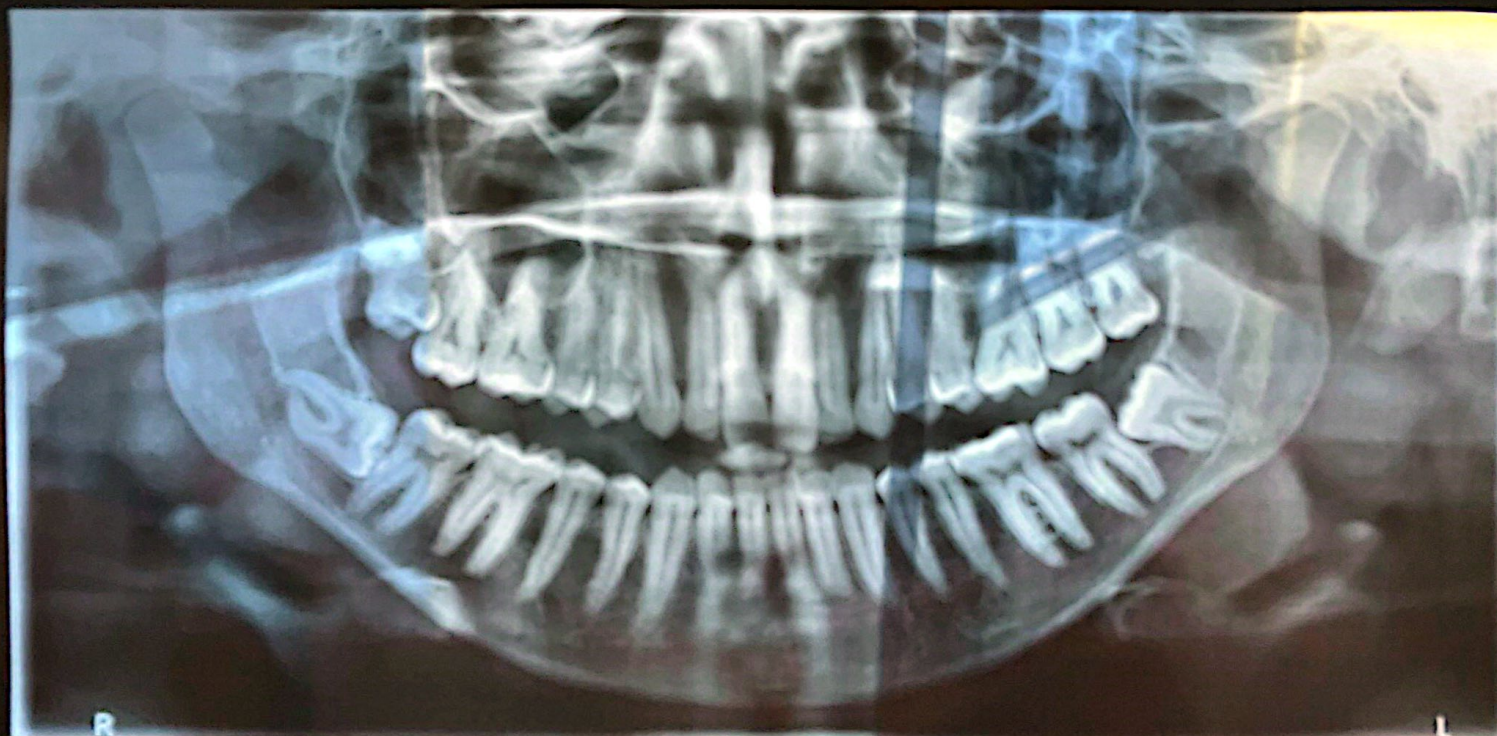

Paciente: **Mirielli Jamile Fernandes Taveski**

Data de nasc: **28-07-2003 00:00:00**

Dr(a).**Maria Luíza Simão de**

Data do exame: **13-01-2026**



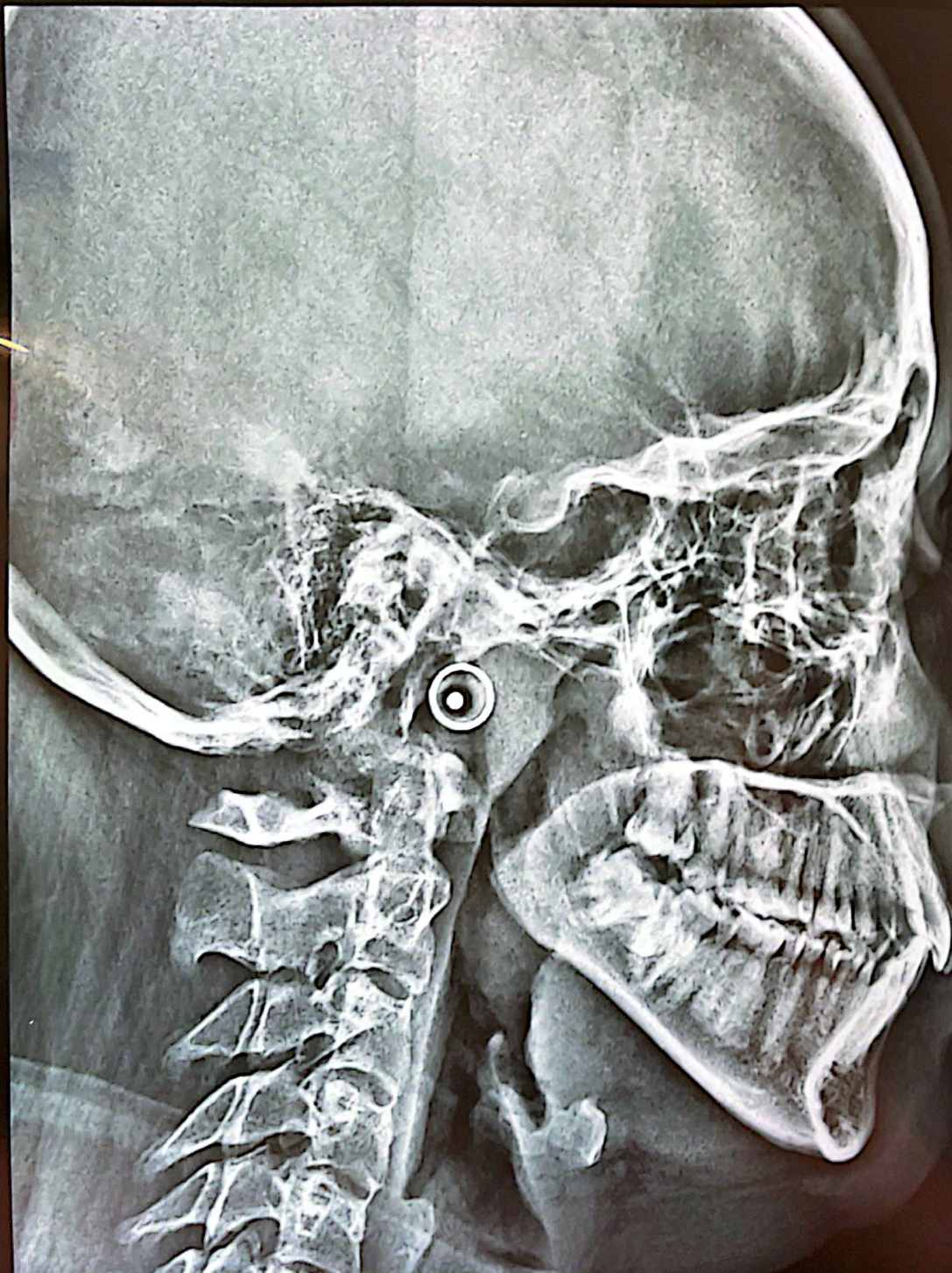

13-01-2026 17:09:87 KV

10,00 mA

10,00 s

26 mGy.cm²

F11



Mirielli Jamile Fernandes Taveski

Data:13/01/2026

Dr. (a) Maria Luiza Simão Souza

