

Código Beneficiário: 002025010875100782901

Beneficiário: Christian Junior Rogoski Sobis

Titular:

Dentista: Fernanda Maria P de Almeida

CRO/UF: 22339/PR

Dentição:	Permanente ☒	Mista ()	Decídua ()
Classificação de Angle:	Classe I ()	Classe II ()	Divisão 1ª () Subdivisão Direita () Divisão 2ª () Subdivisão Esquerda ()
Relação Canina:	Direita I () II () III ☒	Esquerda I () II () III ☒	Classe III ☒ Subdivisão Direita () Subdivisão Esquerda ()
Linha Média:	Coincidente ()	Desvio Superior:	Desvio Inferior:
Relação Transversal:	Normal ☒	Cruzada ()	Região Anterior () Posterior ()
Overjet:	Normal	Positivo () Negativo ()	Acentuado () Moderado () Leve ()
Inclinação Dentária:	Superior	Alta ☒	Baixa () Normal ()
Maxila:	Protruída ()	Retruída ()	Bem Posicionada Mandíbula () Protruída () Retruída ☒ Bem Posicionada ()
Apinhamento:	Sim () Não ☒	18 17 16 15 14 13 12 11 21 22 23 24 25 26 27 28 48 47 46 45 44 43 42 41 31 32 33 34 35 36 37 38	Diastemas Sim ☒ Não ()
Reabsorção Óssea:	Sim () Não ☒	18 17 16 15 14 13 12 11 21 22 23 24 25 26 27 28 48 47 46 45 44 43 42 41 31 32 33 34 35 36 37 38	Radicular: Sim () Não ☒
Discrepância de Modelos:	Superior (em mm)	Inferior (em mm):	
Dor ou Ruído Articular:	Direita ☒ Esquerda ()	Dor Muscular	Direita ☒ Esquerda ☒
Necessidade de Tratamento Complementar:	Não ☒	Sim () Fonoaudiologia () Otorrinolaringologia () Cirurgia Ortognática ()	Implantes () Pré Protéticas ()

Queixa Principal do Paciente: "Dentes tortos"

Plano de Tratamento: Preventiva () Interceptiva () Ortopédica () Corretiva ☒
 Aparatologia: Ortopédica Funcional () Fixa ☒ Ortopédica Extra Oral () Removível ()
 Descrever Técnica: alinhamento e nivelamento, torque, fechamento de diastemas, elástico em "BOX", elástico classe III bilateral, intercuspidação e finalização

Exodontias: 18 17 16 15 14 13 12 11 | 21 22 23 24 25 26 27 28
48 47 46 45 44 43 42 41 | 31 32 33 34 35 36 37 38 Desgaste Inter proximal: 18 17 16 15 14 13 12 11 | 21 22 23 24 25 26 27 28
48 47 46 45 44 43 42 41 | 31 32 33 34 35 36 37 38

Ancoragem Superior (tipo): tubo Inferior (tipo): tubo
 Prognóstico: Favorável ☒ Desfavorável () Duvidoso ()
 Tempo Previsto para Finalização do Tratamento (em meses): 36 meses
 Paciente Possui Aparelho Instalado Previamente? Não ☒ Sim () Há quanto tempo?

Declaro conhecer e concordar com o tratamento proposto acima e autorizo a Odontolife a realizar auditoria dos serviços executados sempre que julgar necessário.
08/04/24 Rogoski Sobis
 Data da Consulta Inicial Assinatura Beneficiário

Declaro que as informações descritas neste documento são verdadeiras e me responsabilizo integralmente por elas.
08/04/24 Fernanda M. P. de Almeida
 Data Assinatura Profissional e Carimbo
Cirurgiã Dentista
CRO-PR 22.339



Identificação Christian Junior Rogoski Dobis



Nascimento: 25/11/1987

Idade: 36 a 03 m

Sexo: Masculino

Data: 18/03/2024

Profissão: preparador

Endereço

Rua: Major Candido Cruz

Número: 132

Bairro:

Cidade: Castro

CEP:

Telefone: 99963-2621

Filiação

Pai: Cristian Carlos Rogoski Dobis

Mãe: Claudimara dos Santos

Profissão:

Profissão:

Local de Trabalho

Local de Trabalho:

Telefone:

Telefone:

Cônjuge

Nome:

Profissão:

Atividades

Local de Trabalho:

Escola:

Curso:

Esporte/hobby:

Indicação:

Dr. (a) CRC

HISTÓRIA MÉDICA O PACIENTE JÁ APRESENTOU:

- ☐ ASMA
- ☐ ANEMIA
- ☐ ALERGIA
- ☐ DOENÇAS SANGUÍNEAS
- ☐ DOENÇA ÓSSEA
- ☐ DIABETE
- ☐ EPILEPSIA
- ☐ PROBLEMAS ENDÓCRINOS
- ☐ PROBLEMAS EMOCIONAIS
- ☐ DOENÇAS DA INFÂNCIA

- ☐ DOENÇAS CARDÍACAS
- ☐ DISTÚRBIOS AUDITIVOS
- ☐ DISTÚRBIOS RESPIRATÓRIOS
- ☐ TRAUMATISMOS DA FACE OU CABEÇA
- ☐ HERPES
- ☐ HEPATITE
- ☐ FEBRE REUMÁTICA
- ☐ FRATURAS ÓSSEAS

INGERE D-ROGAS OU MEDICAMENTOS: _____ ANTICONCEPCIONAL: _____

ANOMALIAS DE NASCIMENTO: _____

ESTÁGIO DE DESENVOLVIMENTO ÓSSEO: _____ TIPO FÍSICO: _____ ALTURA: _____ PESO: _____

CIRURGIA ANTERIOR: _____

* SAÚDE ATUAL: _____



CENTRO RADIOLÓGICO DE CASTRO

DOCUMENTAÇÃO E RADIOLOGIA ODONTOLÓGICA

Rua Coronel Vidal Martins da Oliveira, 449 - Fone: (42) 3232-0843
Vila Rio Branco - Castro - PR | www.radiologiacastro.com.br

FICHA CLÍNICA Christian Junior Rogoski Dobis

Nascimento: 25/11/1987

Idade: 36 a 03 m

Data: 18/03/2024



CONTROLE

- | | |
|--|--|
| ☐ PLACA DENTAL | ☐ CRESCIMENTO/DESENVOLVIMENTO |
| ☐ CÂRIE _____ | ☐ ATM |
| ☐ PERIODONTAL _____ | ☐ HÁBITOS BUCAIS |
| | ☐ |
| ☐ APLIC. TÓPICA FLÚOR _____ | ☐ DEGLUTIÇÃO ATÍPICA |
| ☐ REABSORÇÃO RADICULAR | ☐ INTERPOSIÇÃO DE LÍNGUA |
| ☐ RELAÇÃO MOLAR/CANINO | ☐ RESPIRADOR BUCAL |
| ☐ SOBREMORDIDA HORIZONTAL/VERT. | ☐ FONOAUDIOLOGIA |
| ☐ MORDIDA CRUZADA | ☐ EXTRANUMERÁRIOS |
| ☐ PERÍMETRO DO ARCO _____ | ☐ ERUPÇÃO RETARDADA |
| ☐ FOTOS _____ | ☐ |
| ☐ SLIDES _____ | ☐ |
| ☐ RADIOGRÁFICO _____ | ☐ |

CLÍNICO

- | | | |
|---------------------------------------|--|--|
| ☐ BC _____ | ☐ PLA _____ H | ☐ DM _____ m.m. |
| ☐ CD _____ | ☐ ORTOPEDIA _____ | ☐ |
| ☐ XP _____ | ☐ DISJUNÇÃO PALATAL | ☐ |
| ☐ AEB () GR H | ☐ DC _____ m.m. | ☐ |

OBS.: _____

DATA	PROCEDIMENTO	PRÓXIMA CONSULTA



ANÁLISE DE MODELO Christian Junior Rogoski Dobis

Nascimento: 25/11/1987

Idade: 36 a 03m

Data: 18/03/2024



DISCREPÂNCIA DE TAMANHO DENTÁRIO

SUPERIOR 12 = _____

6 = _____

INFERIOR 12 = _____

6 = _____

REPÂNCIA POR SEGMENTOS

SUPERIOR

ESPAÇO PRESENTE	ESPAÇO REQUERIDO	D.M.
III _ iii mm	21 _ I _ 12 mm	mm
6 _ 2 mm	5 4 3 mm	Mm
2 _ 6 mm	3 4 5 mm	Mm

INFERIOR

ESPAÇO PRESENTE	ESPAÇO REQUERIDO	D.M.
III _ III mm	21 _ I _ 12 mm	mm
6 _ 2 mm	5 4 3 mm	mm
2 _ 6 mm	3 4 5 mm	mm

INTERLANDI

SUPERIOR INFERIOR

CLASSIFICAÇÃO		
REL. MOLAR DIREITO	MORDIDA CRUZADA	REL. DENTES/BASE ÓSSEA
REL. MOLAR ESQUERDO	LINHA MÉDIA SUP.	DIASTEMA SUP.
REL. CANINA DIREITA	LINHA MÉDIA INF.	DIASTEMA INF.
REL. CANINA ESQUERDA	CURVA DE SPEE	ASSIM. TRANSV.
SOBREMORDIDA HORIZ.	APINHAMENTO SUP.	ASSIM. ANTERO/POST.
SOBREMORDIDA VERT.	APINHAMENTO INF.	



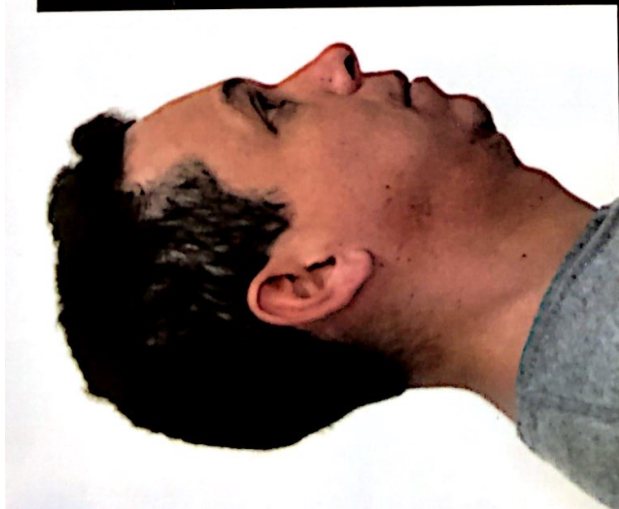

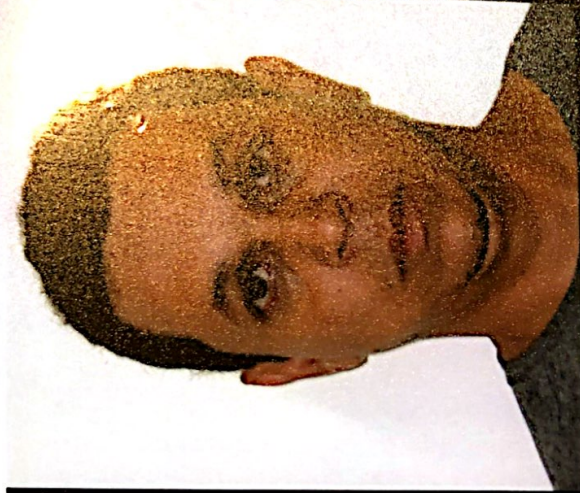

Christian Junior Rogoski Dobis
D.N:25/11/1987



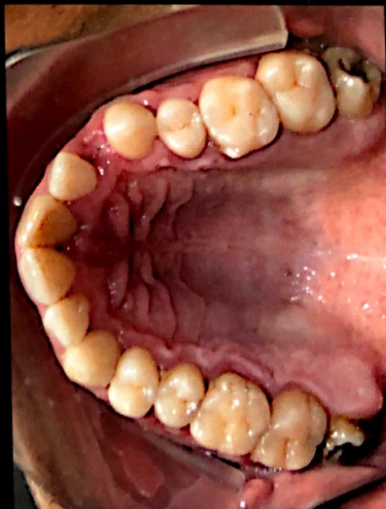

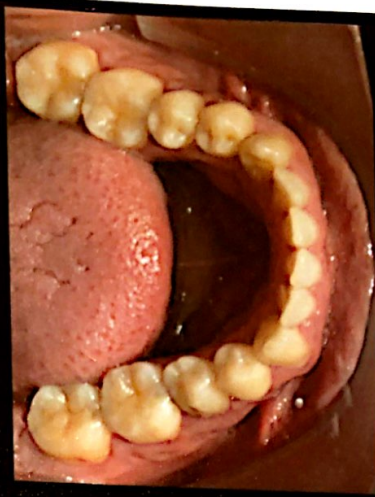

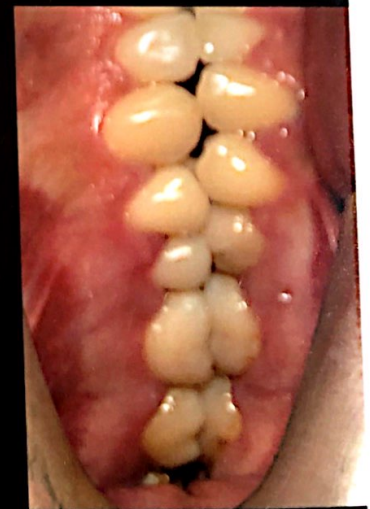

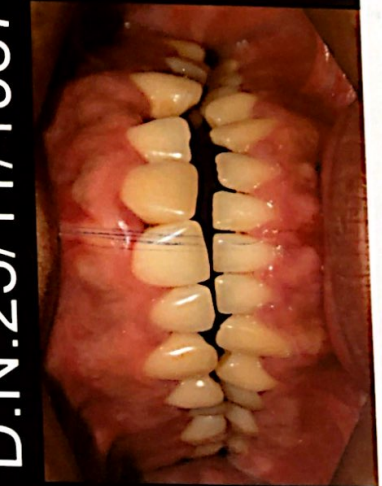

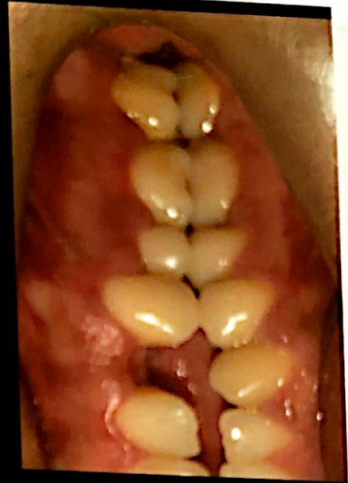

Paciente: **Christian Junior Rogoski Dobis**

Atendimento: **18/03/2024**

Data Nascimento: **25/11/1987**

Idade: **36 a 4 m**

Sexo: **Masculino**

Indicação: **Centro Radiológico de Castro**

Registrado para: **LUCIANE F.S. IMBRONIZIO**

N.º série: 1796
<http://www.cdt.com.br>

PADRÃO CEFÁLICO

	Obtido	Padrão	Desvio	Obs.
SNGoGn (< entre SN e GoGn)	44,43 °	32,0	12,43	Dólico
SNPLO (< entre SN e PLO)	18,68 °	14,0	4,68	Dólico
FMA	38,53 °	25,0	13,53	Dólico
SNGn (Y) - (< entre SN e SGn)	76,83 °	67,0	9,83	Dólico
(S-N) . (Go-Gn)	44,43 °	31,5 ± 4,6	12,93	
(S-N) . (Go-ME)	47,23 °	32,0 ± 3	15,23	

RELAÇÃO MAXILA / MANDÍBULA

	Obtido	Padrão	Desvio	Obs.
SNA (< entre SN e NA)	81,54 °	82,0	-0,46	Normal
SNB (< entre SN e NB)	75,41 °	80,0	-4,59	Mandíbula retruída
ANB (< entre A e B)	6,13 °	2,0	4,13	Classe II
SND (< entre SN e ND)	72,00 °	76,0	-4,00	Mandíbula retruída

DENTES RELAÇÃO MAXILA / MANDÍBULA

	Obtido	Padrão	Desvio	Obs.
1NA* (< entre 1 e NA)	25,48 °	22,0	3,48	Incisivos sup. vestibularizados
1NA (mm) - (Distância entre 1a NA)	5,80 mm	4,0	1,80	Protrusão
1NB* (< entre 1 e NB)	30,20 °	25,0	5,20	Incisivos inf. vestibularizados
1NB (mm) - (Distância entre 1a NB)	9,26 mm	4,0	5,26	Protrusão
1/1 (< entre 1 e 1)	118,19 °	131,0	-12,81	Fechado
MPA (< entre 1 e GoMe)	87,56 °	87,0	0,56	Normal

PERFIL ÓSSEO E MOLE

	Obtido	Padrão	Desvio	Obs.
-10 (Osso Nasal Pd FK)	27,23 °	22,5 ± 7,5	4,73	Mesiorrínico
1-Nariz (Linha P mole à Pta Nariz)	5,09 mm	10,0 ± 1,0	-4,91	Convexo
1AP (< entre NA e APog)	14,11 °	0,0	14,11	Convexo
1ogNB (Distância entre Pog a NB)	-2,30 mm			Qto maior, maior fica c/ crescimento

CRC- CENTRO RADIOLÓGICO DE CASTRO

Coronel Vidal Martins de Oliveira - 449 - CEP 84172-555 - CASTRO - PR

Telefone: (42)3232-0843

Homepage: www.radiologiacastro.com.br - email: crc-pr@hotmail.com

Paciente: **Christian Junior Rogoski Dobs**
Atendimento: **18/03/2024** Data Nascimento: **25/11/1987**
Idade: **36 a 4 m** Sexo: **Masculino**
Indicação: **Centro Radiológico de Castro**
Registrado para: **LUCIANE F.S. IMBRONIZIO**

N.º série: 1796
<http://www.cdt.com.br>



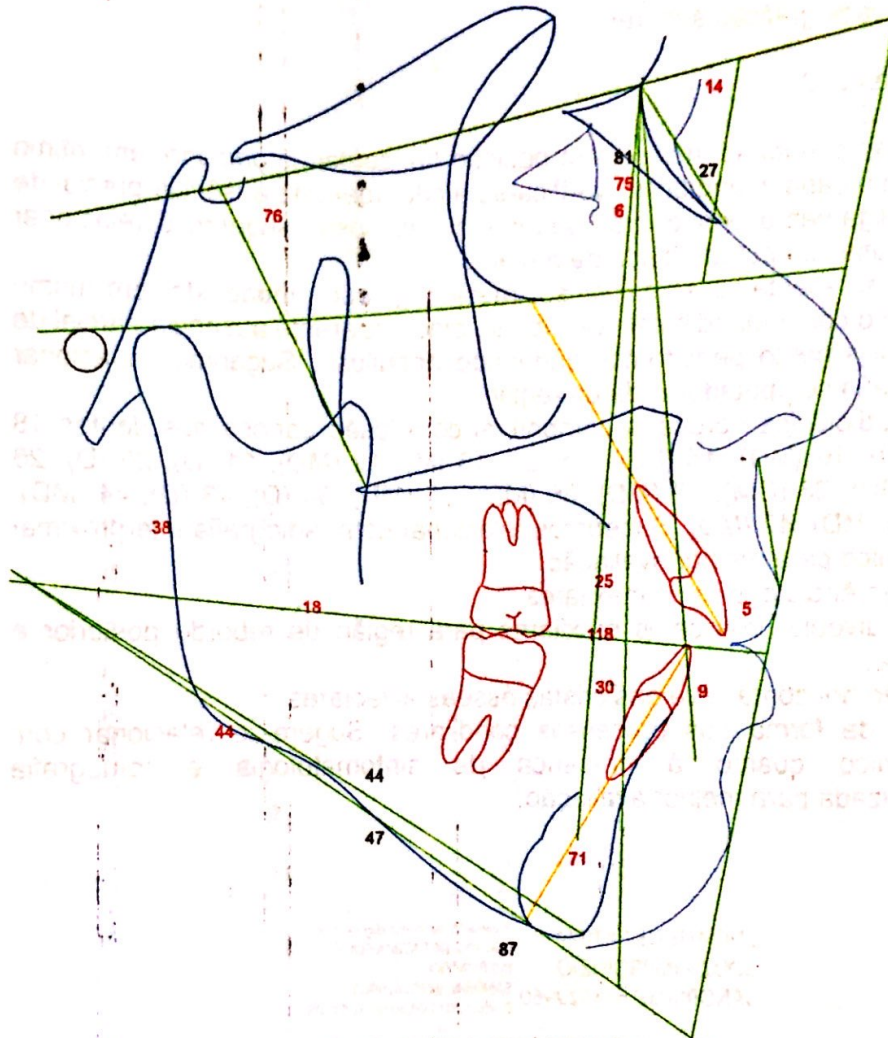

CRC- CENTRO RADIOLÓGICO DE CASTRO
Coronel Vidal Martins de Oliveira - 449 - CEP 84172-555 - CASTRO - PR
Telefone: (42)3232-0843
Homepage: www.radiologiacastro.com.br - email: crc-pr@hotmail.com

Nome: Christian Junior Rogoski Dobis
Data de Nascimento: 25/11/1987
Data do exame: 18/03/2024
Idade: 36 anos

Interpretação radiográfica: Radiografia Panorâmica Dentária e Periapical de Incisivos Superiores e Inferiores

As imagens radiográficas sugerem:

- Dente ausente: 24.
- Extrusão: 18.
- Dente 38 apresenta-se incluso, em posição horizontal, impactado, em íntimo contato com o canal mandibular. verifica-se ainda aparente ausência parcial de espaço do ligamento periodontal, sugerindo anquilose. Sugerimos relacionar com tomografia computadorizada da região.
- Dente 48 apresenta-se semi-incluso, mesializado, impactado, em íntimo contato com o canal mandibular. Verifica-se ainda aparente ausência parcial de espaço do ligamento periodontal, sugerindo anquilose. Sugerimos relacionar com tomografia computadorizada da região.
- Imagem radiolúcida coronária compatível com lesão cariosa nos dentes 18 (M), 17 (MD), 16 (MD), 15 (MD), 14 (D), 13 (M), 12 (MD), 11 (D), 25 (D), 26 (MD), 27 (MD), 28 (OM), 37 (MD), 36 (MD), 35 (MD), 34 (D), 43 (D), 44 (MD), 45 (MD), 46 (MD), 47 (MD). Sugerimos relacionar com radiografia interproximal e exame clínico para melhor avaliação.
- Hipotransparência dos seios maxilares.
- Extensão alveolar dos seios maxilares para região de rebordo posterior e tuberosidade.
- Reabsorção horizontal leve das cristas ósseas alveolares.
- Alteração de forma dos processos condilares. Sugere-se relacionar com exame clínico quanto à presença de sintomatologia e tomografia computadorizada para melhor avaliação.

LUCIANE DE FATIMA
SOUZA IMBRONIZIO
SANDRINI:01651629960

Assinado de forma digital por
LUCIANE DE FATIMA SOUZA
IMBRONIZIO
SANDRINI:01651629960
Dados: 2024.03.20 08:51:54 -03'00'

Dra. Luciane Imbronízio CRO – 12.549
Radiologista

O laudo radiográfico é um auxílio diagnóstico; não dispensa, portanto a anamnese e o exame físico.



Paciente: Christian Junior Rogoski Dobis
Data de nasc: 25/11/87 36anos
Dr.(a): C.R.C



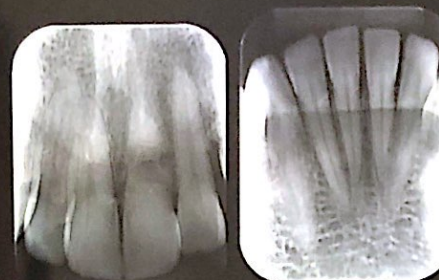

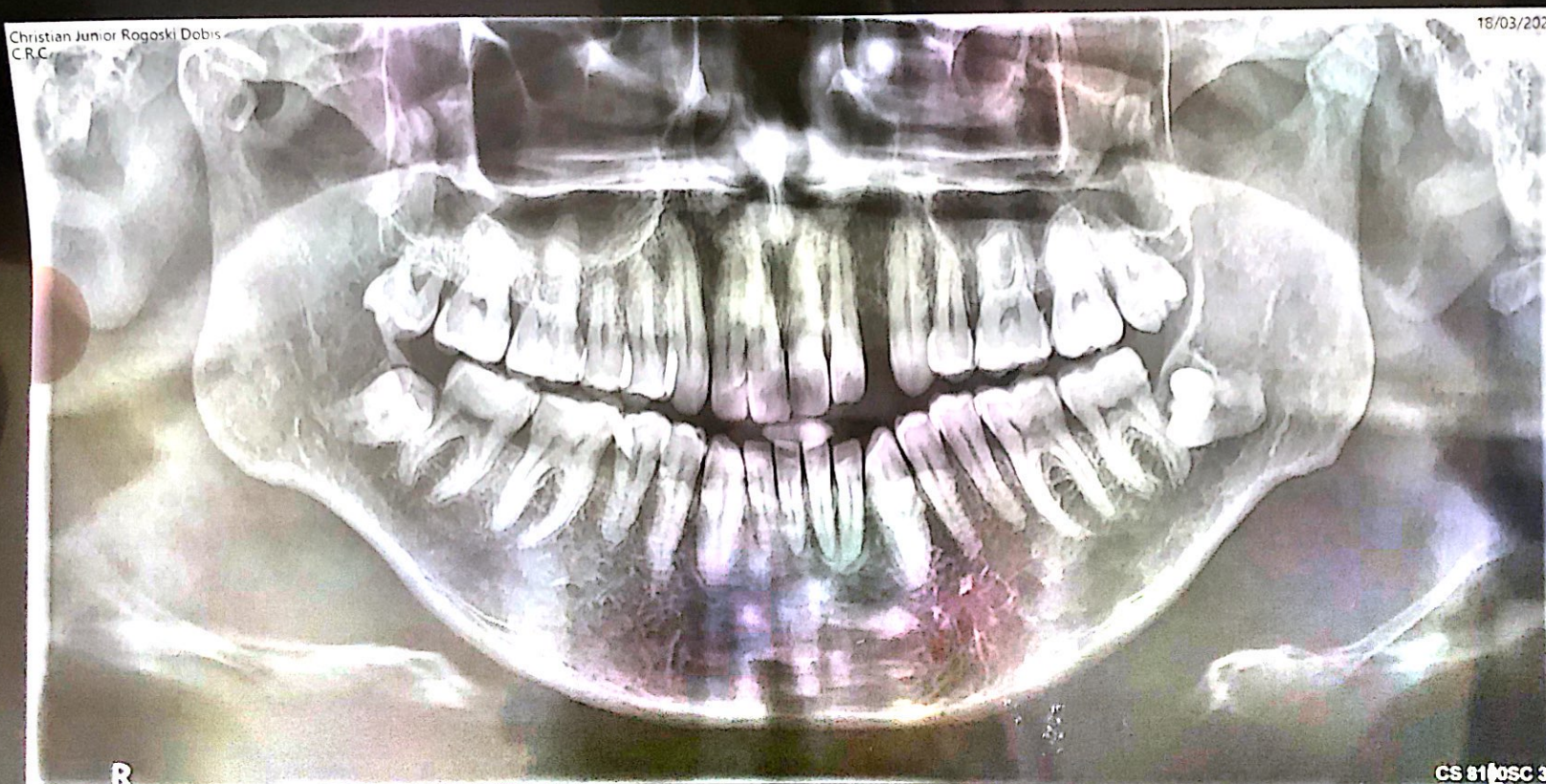

14:36hs

Data do exame: 18/03/24

Rua Coronel Vidal Martins de Oliveira - 449 - Vila Rio Branco - Castro Pr
Telefone/ WhatsApp: (42) 3232-0843 - e-mail: crc-pr@hotmail.com

Paciente: Christian Junior Rogoski Dobis

Data de nasc: 25-11-1987

Dr(a). C.R.C

Data do exame: 18-03-2024



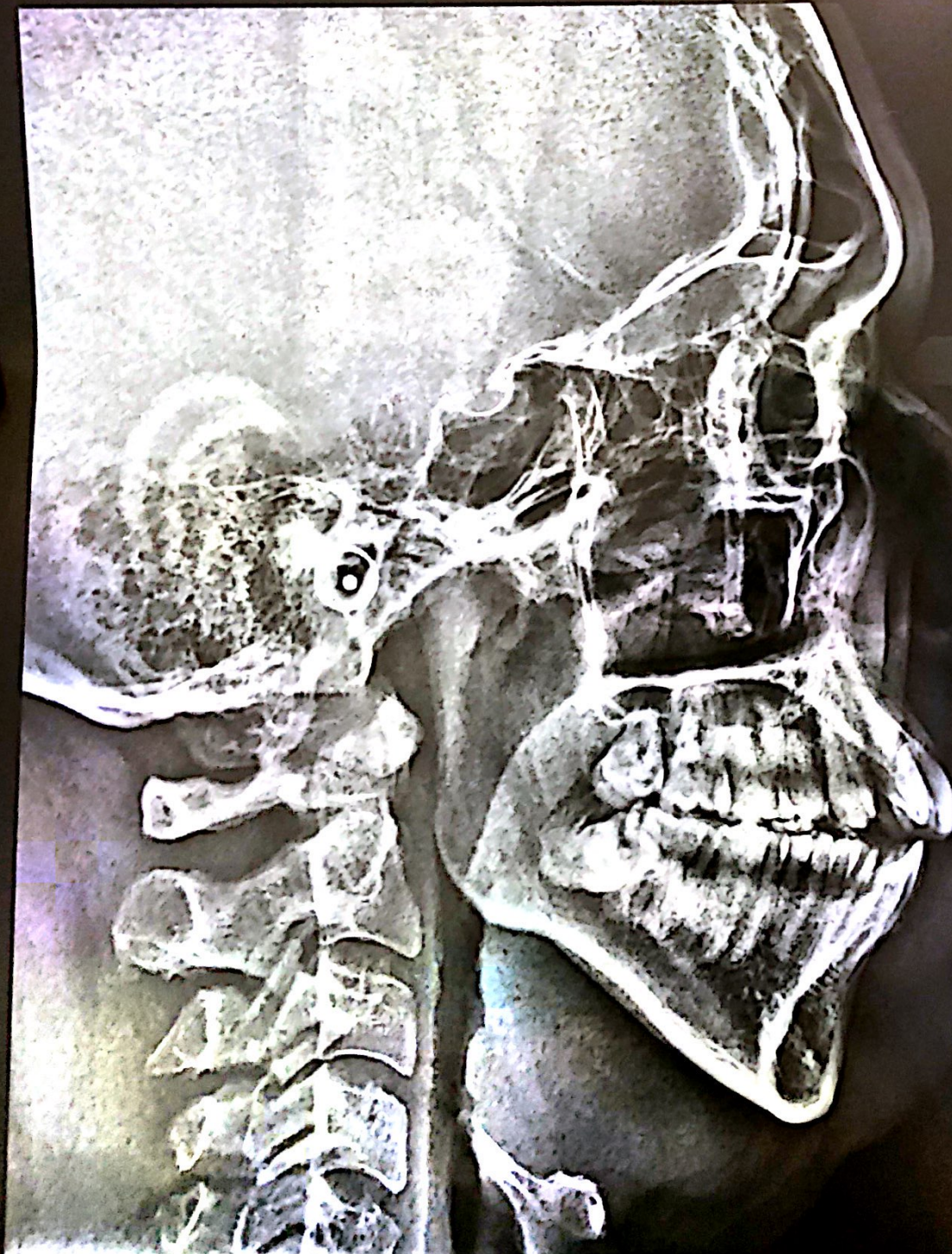

18-03-2024

87 KV

10,00 mA

10,00 s

26 mGy.cm²

Fi1

CENTRO RADIOLOGICO DE CASTRO
Radiologia Odontológica Digital
e Tomografia Computadorizada

Christian Junior Rogoski Dobis

Data:18/03/2024

Dr. (a) CRC





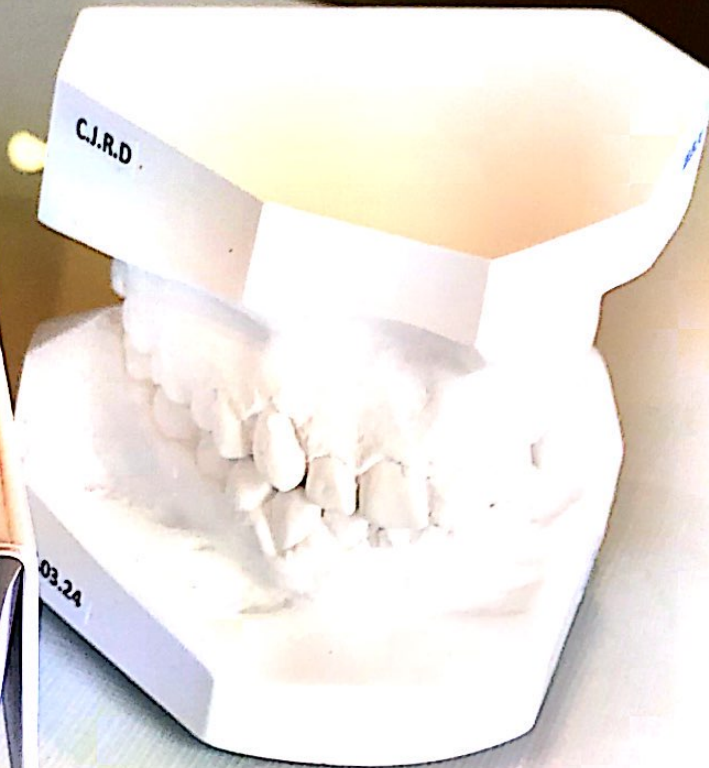

CENTRO RADIOLÓGICO DE CASTRO

**Radiología Odontológica Digital
e Tomografía Computadorizada**

