

Código Beneficiário:

Beneficiário: Francine Paula Azeredo

Titular:

Dentista: Sarah Camila Honorato

CRO/UF: SC - 20827

Dentição:	Permanente (X)	Mista ()	Decídua ()
Classificação de Angle:	Classe I (X)	Classe II ()	Classe III ()
Relação Canina:	Direita I () II () III (X)	Esquerda I () II () III (X)	
Linha Média:	Coincidente (X)	Desvio Superior:	Direita () Esquerda ()
Relação Transversal:	Normal ()	Cruzada ()	Região Anterior () Posterior ()
Overjet:	Normal	Positivo () Negativo ()	Acentuado () Moderado () Leve ()
Inclinação Dentária:	Superior	Alta (X)	Baixa () Normal ()
Maxila:	Protruída ()	Retruída ()	Bem Posicionada (X)
Apinhamento:	Sim () Não (X)	18 17 16 15 14 13 12 11 21 22 23 24 25 26 27 28 48 47 46 45 44 43 42 41 31 32 33 34 35 36 37 38	Diastemas Sim (X) Não ()
Reabsorção Óssea:	Sim () Não (X)	18 17 16 15 14 13 12 11 21 22 23 24 25 26 27 28 48 47 46 45 44 43 42 41 31 32 33 34 35 36 37 38	Radicular: Sim () Não (X)
Discrepância de Modelos:	Superior (em mm)	Inferior (em mm):	
Dor ou Ruído Articular:	Direita () Esquerda ()	Dor Muscular	Direita () Esquerda ()
Necessidade de Tratamento Complementar:	Não () Sim (X)	Fonoaudiologia ()	Otorrinolaringologia () Cirurgia Ortognática () Implantes () Pré Protéticas (X)

Queixa Principal do Paciente:

conversar dentes e maxilar

Plano de Tratamento: Preventiva () Interceptiva () Ortopédica () Corretiva (X)
Aparatologia: Ortopédica Funcional () Fixa (X) Ortopédica Extra Oral () Removível ()
Descrever Técnica: Alinhamento, nivelamento, correção de oclusão

Exodontias: 18 17 16 15 14 13 12 11 21 22 23 24 25 26 27 28 48 47 46 45 44 43 42 41 31 32 33 34 35 36 37 38
Desgaste Inter proximal: 18 17 16 15 14 13 12 11 21 22 23 24 25 26 27 28 48 47 46 45 44 43 42 41 31 32 33 34 35 36 37 38

Ancoragem Superior (tipo): Favorável (X) Desfavorável () Duvidoso ()
Prognóstico: Favorável (X) Desfavorável () Duvidoso ()

Tempo Previsto para Finalização do Tratamento (em meses): 36 meses

Paciente Possui Aparelho Instalado Previamente? Não (X) Sim () Há quanto tempo?

Declaro conhecer e concordar com o tratamento proposto acima e autorizo a OdontoLife a realizar auditoria dos serviços executados sempre que julgar necessário.

Data da Consulta Inicial

Assinatura Beneficiário

Declaro que as informações dadas são verdadeiras e me responsabilizo integralmente por elas.

11 21 24

Data

Dra. Sarah C. Honorato

Cirurgiã - Dentista

CRO - 20.827

Assinatura Profissional e Carimbo



Fotografia Frontal



Fotografia Frontal Sorrindo



Fotografia Perfil Direito



Fotografia Perfil Esquerdo



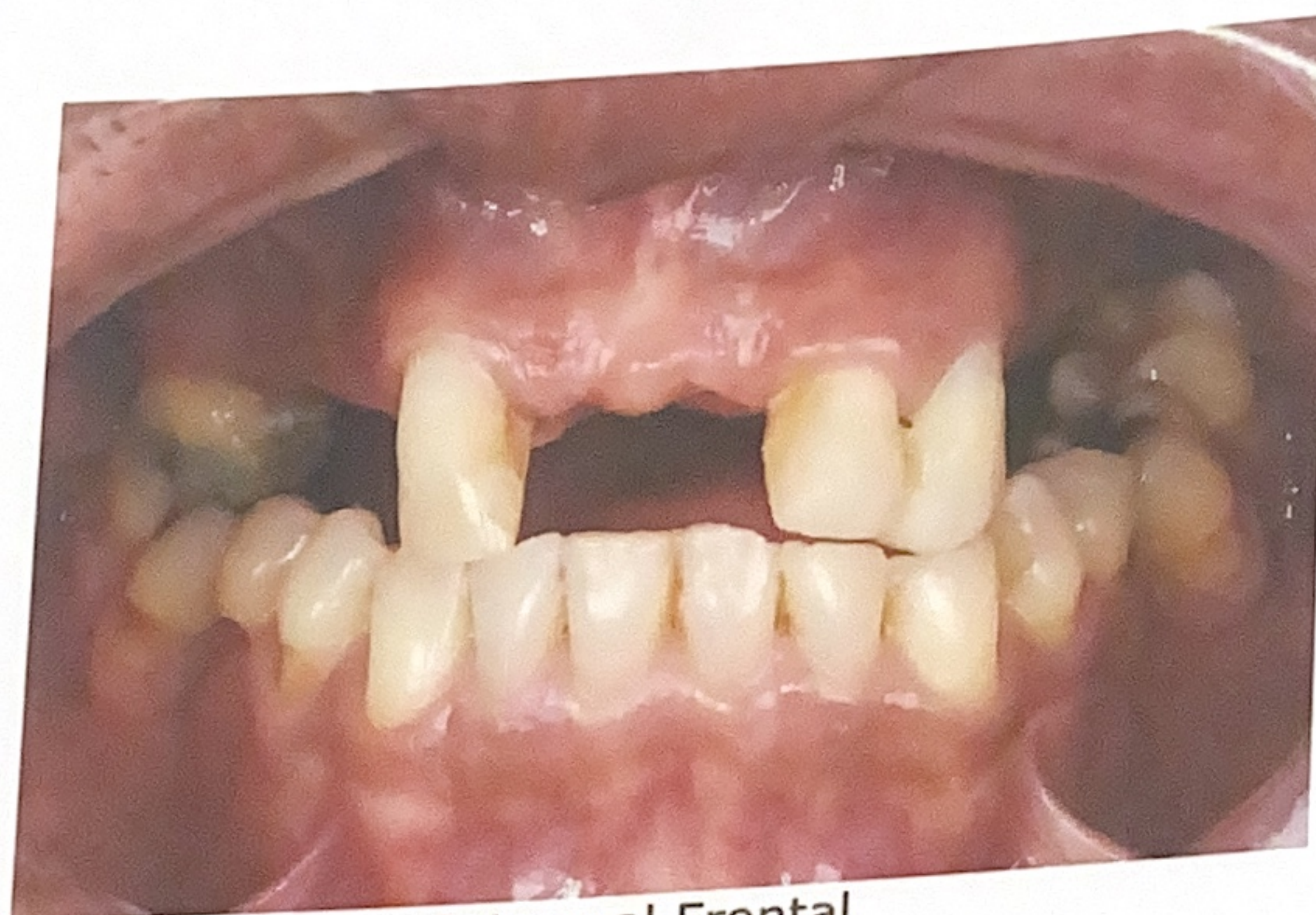

Intraoral Frontal



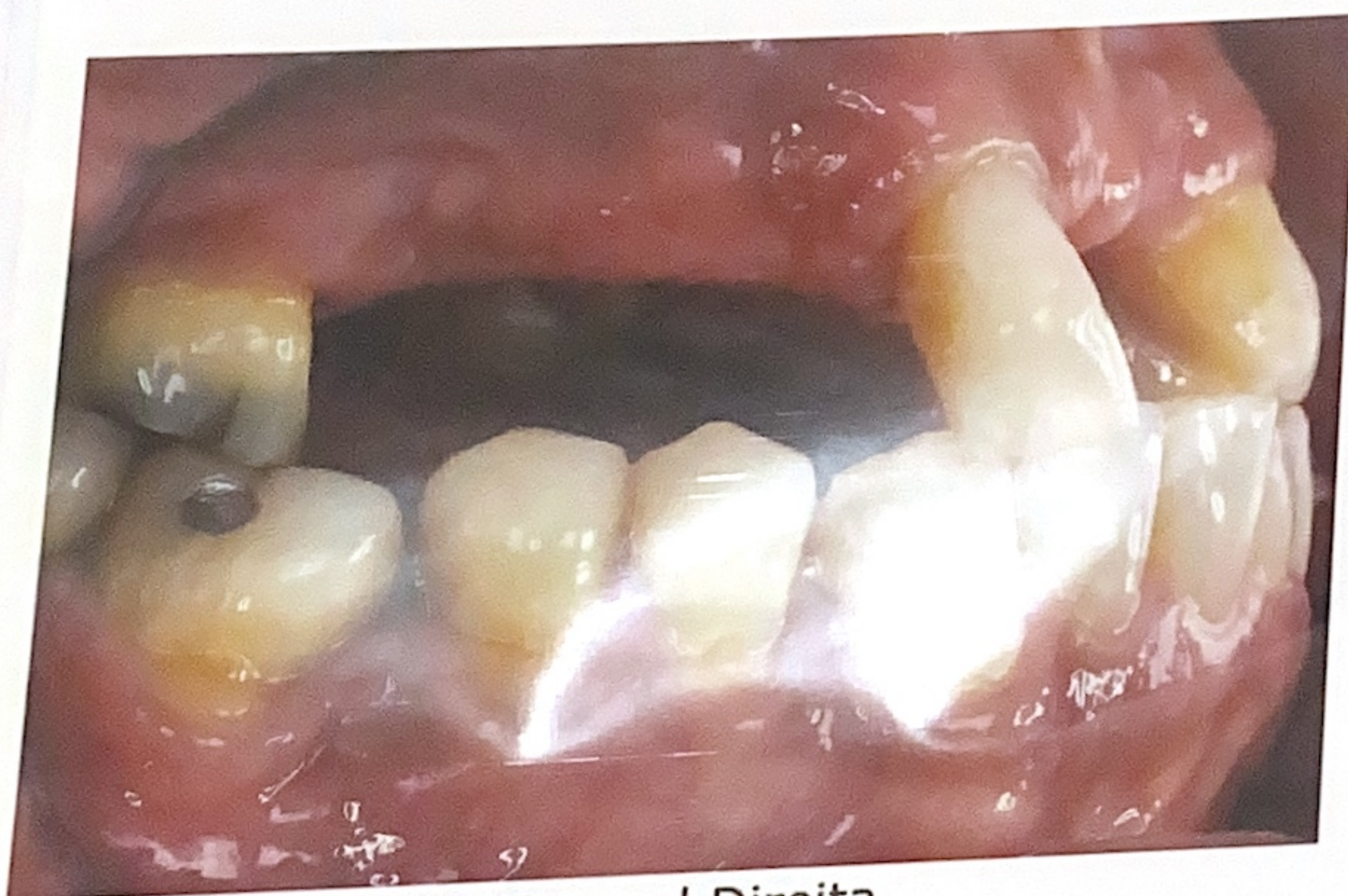

Intraoral Direita



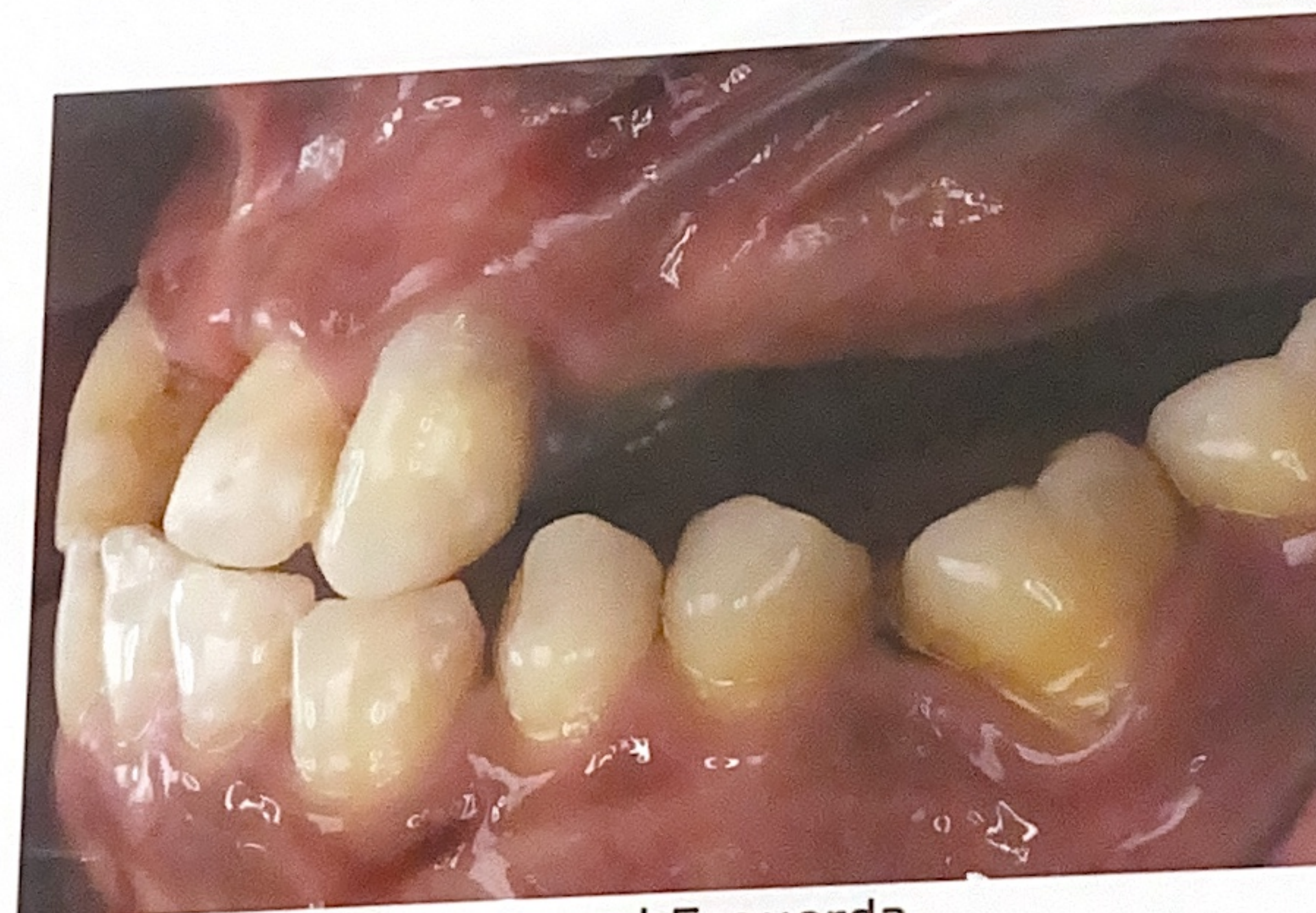

Intraoral Esquerda



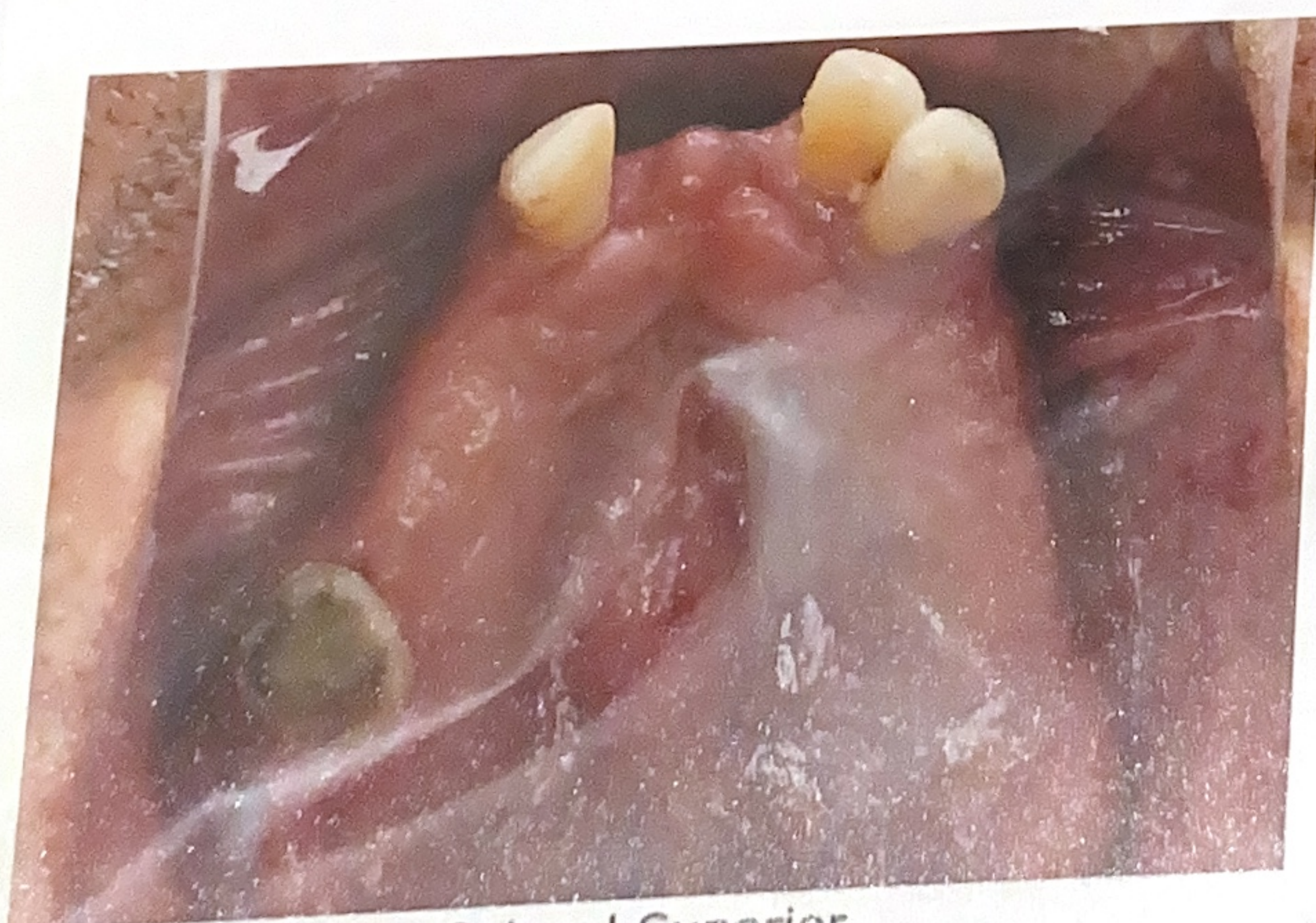

Oclusal Superior



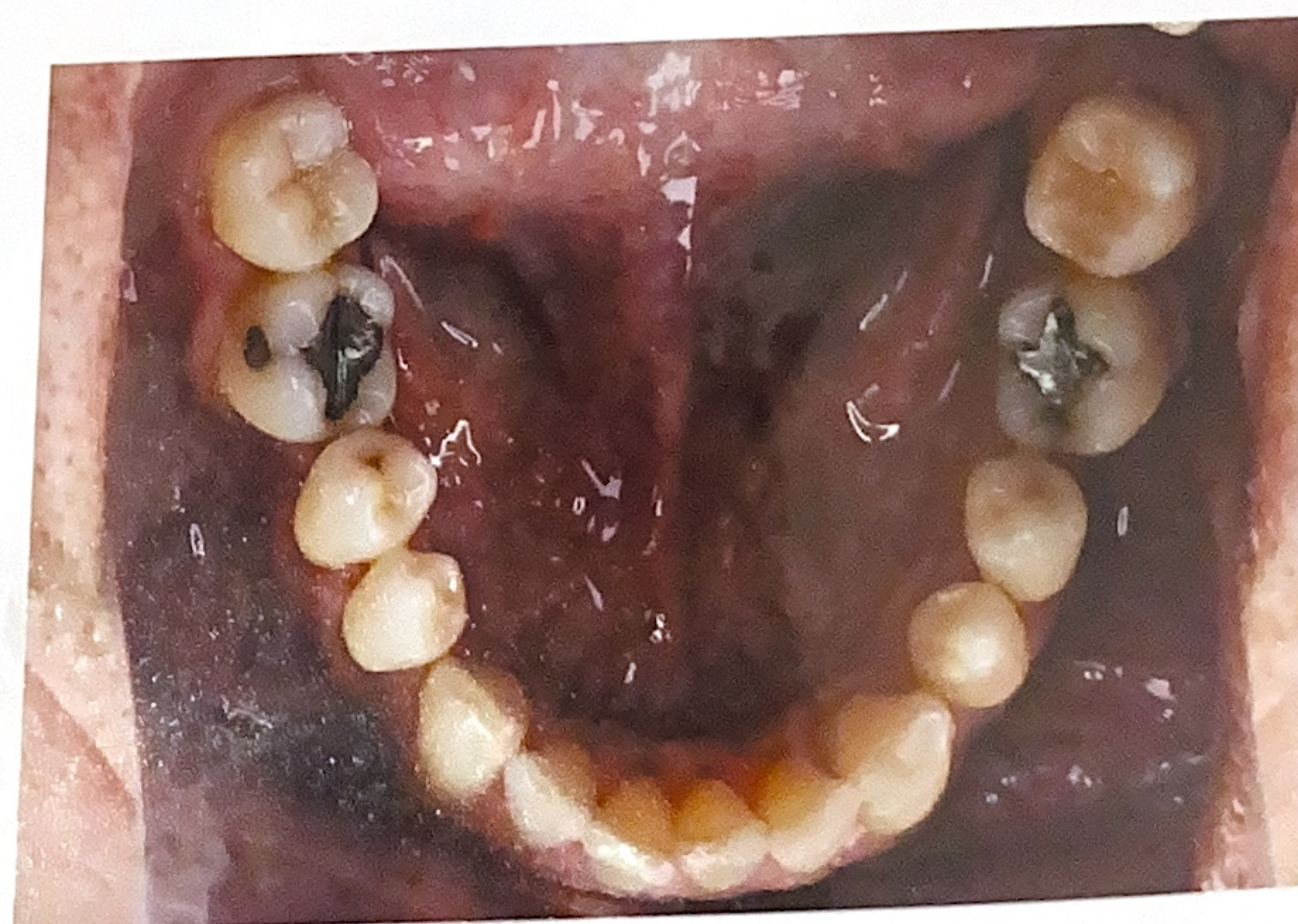

Oclusal Inferior

Paciente: FRANCISCO PAULO AZEVEDO JUNIOR
Idade: 50 Sexo: M
Solicitante: Dr(a) Sarah C. Honorato Data de Realização: 31/10/2024 16:30

Análise USP

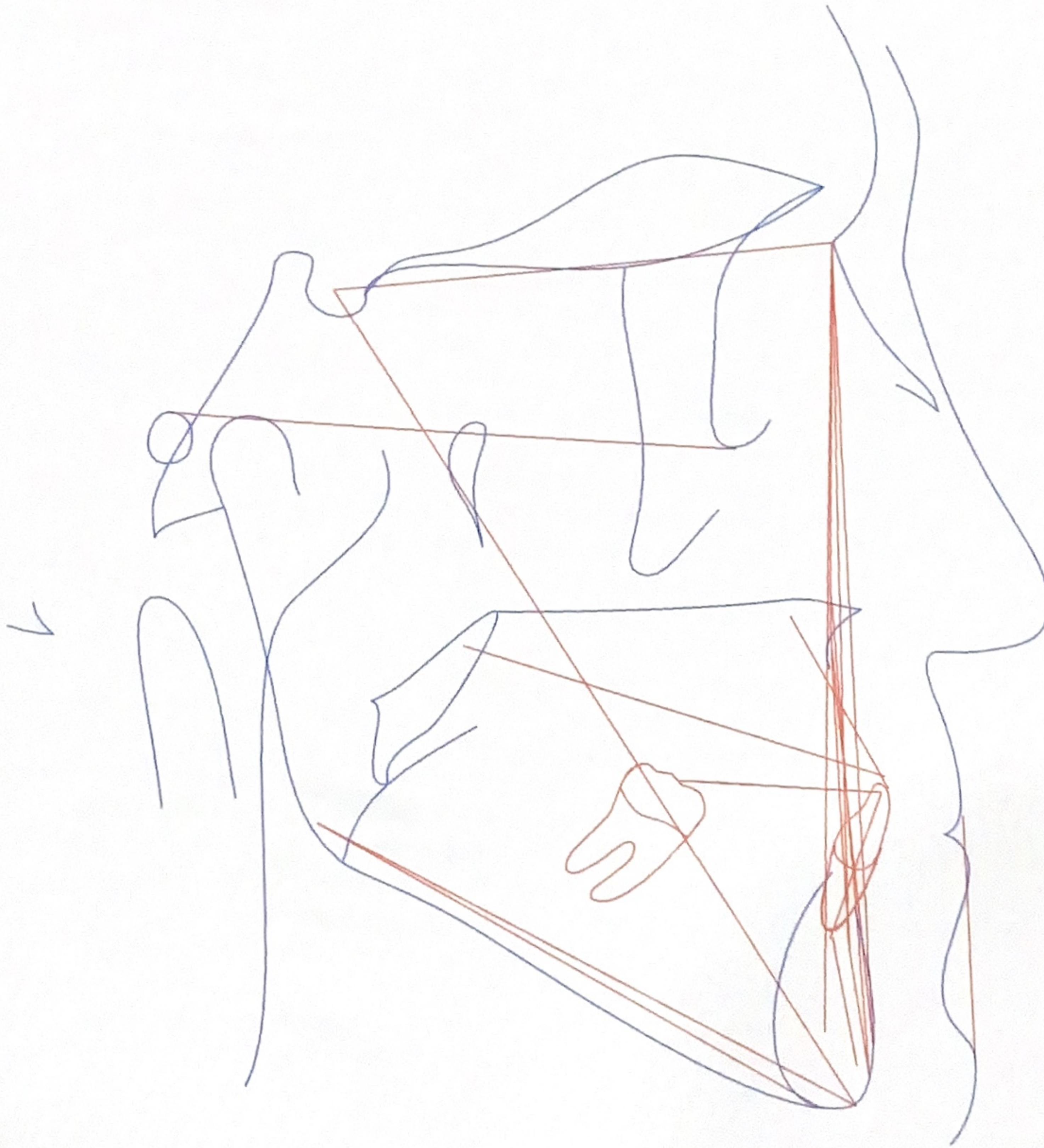

Paciente: FRANCISCO PAULO AZEVEDO JUNIOR

Idade: 50 Sexo: M

Solicitante: Dr(a) Sarah C. Honorato Data de Realização: 31/10/2024 16:30

Análise USP

	Fator	Valor Obtido	Padrão	Desvio	Classe	Representação Gráfica
1	N-Pog.Po.Orb (N-Pog.Po.Orb)	92,441°	88 ± 1	4,441	---	
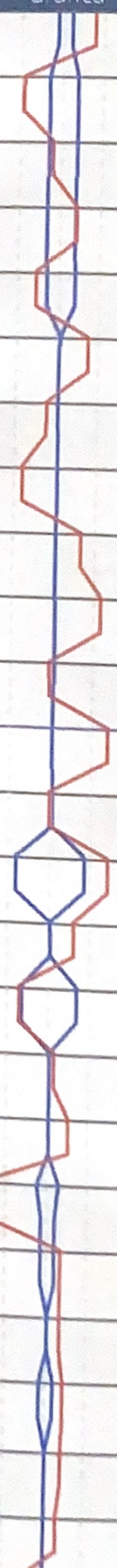

2	NAP ((f)NA.APog)	-5,716°	0 ± 2	-5,716	Perfil côncavo	
3	S-N.A (S-N.A)	80,729°	82 ± 2	-1,271	Bom posicionamento	
4	S-N.B (S-N.B)	82,134°	80 ± 2	2,134	Protrusão mandibular	
5	A-N.B ((A-N).(N-B))	-1,405°	2 ± 2	-3,405	Cl III esquelética	
6	S-N.D (S-N.D)	80,247°	76 ± 0	4,247	---	
7	N-S.Gn (N-S.Gn)	65,344°	67 ± 0	-1,656	---	
8	SN.Ocl (S-N.Ppd-iii)	9,077°	14 ± 0	-4,923	---	
9	S-N.Go-Me (S-N.Go-Me)	35,612°	32 ± 0	3,612	---	
10	Go-Gn.Ocl (Go-Gn.Ocl)	24,913°	18 ± 0	6,913	---	
11	1/.1 ((Ais-lis).(Aii-iii))	130,415°	131 ± 0	-0,585	---	
12	1/.NS (1/.NS)	111,145°	103 ± 0	8,145	---	
13	/1-Orbita (/1-Orbita)	4,663mm	5 ± 0	-0,337	---	
14	1/.NA (1/.NA)	30,416°	22 ± 5	8,416	Incisivo superior vestibularizado	
15	1/.NA (1/.NA)	7,402mm	4 ± 0	3,402	Incisivo superior protuído	
16	/1.NB ((iii-Aii).(N-B))	20,574°	25 ± 4	-4,426	Incisivo superior lingualizado	
17	/1-NB (iii-(N-B))	4,751mm	4 ± 0	0,751	Incisivo superior protuído	
18	/1-NPog (iii-(N-Pog))	2,913mm	0 ± 0	2,913	---	
19	H.N-B (H.N-B)	0,961°	10,5 ± 1,5	-9,539	---	
20	H-Nariz (Pn-LsPog')	11,938mm	10 ± 1	1,938	---	
21	Pog-NB (Pog-(N-B))	2,664mm	---	1,938	---	
22	Eminência Mentoniana (B-E-Go-Me)	9,523mm	7 ± 1	2,523	---	
23	FMIA ((Po-Or).(Aii-iii))	70,39°	68 ± 0	2,39	---	
24	FMA ((G-Me).(Po-Or))	26,783°	25 ± 0	1,783	---	

Paciente: FRANCISCO PAULO AZEVEDO JUNIOR
 Idade: 50 Sexo: M
 Solicitante: Dr(a) Sarah C. Honorato Data de Realização: 31/10/2024 16:30

	Fator	Valor Obtido	Padrão	Desvio	Classe	Representação Gráfica
25	IMPA ((Me-Go).(Aii-iii))	82,828°	87 ± 0	-4,172	---	
26	TPI (TPI)	-11,55mm	---	-4,172	---	
Grupo						
27	/1-Linha I (Iii-P'E)	-4,476mm	0 ± 0	-4,476	---	
28	Go-Me.V-T (Go-Me.V-T)	52,953°	72 ± 0	-19,047	---	
29	F.V-T (F.V-T)	100,265°	81 ± 0	19,265	---	
30	A-V-T (A-V-T)	7,036mm	3 ± 0	4,036	---	
31	Iii-V-T (Iii-V-T)	9,739mm	6 ± 0	3,739	---	
32	H.V-T (H.V-T)	8,34°	5 ± 0	3,34	---	
33	NA.APog (NA.APog)	5,716°	---	3,34	---	
34	Convexidade do Ponto A (A-N-Pog)	-2,578mm	---	3,34	---	

Nome

FRANCISCO PAULO AZEVEDO JUNIOR

Idade

50a 11m 21d

Data do Exame

31/10/2024

contraste

MUITO
ALÉM DA
IMAGEM

LAUDO

Por meio da incidência radiográfica panorâmica, podemos observar:

ALTERAÇÕES EM CABEÇA DA MANDÍBULA, SEIO MAXILAR, CAVIDADE NASAL E OSSO ADJACENTE

- Cabeças da mandíbula dentro dos padrões de normalidade;
- Conchas nasais inferiores com contornos e tamanho dentro da normalidade;
- Septo nasal integro e sem desvio;
- Extensão alveolar dos seios maxilares;
- Diminuição da radiotransparência habitual dos seios maxilares;

ANOMALIAS DENTÁRIAS E POSICIONAMENTO

- Elemento(s) ausente(s): 18, 17, 15, 14, 13, 11, 21, 24-28, 36 e 46;
- Elemento(s) méso inclinado(s): 16, 37 e 47;

ALTERAÇÕES EM CORTICAL ALVEOLAR, RAIZ E REGIÃO PERIAPICAL

- Perda óssea horizontal generalizada;
- Reabsorção óssea na região edêntula;
- Cálculo dentário generalizado;
- Aumento do espaço pericementário no(s) elemento(s): 22;

ALTERAÇÕES EM COROA

- Imagem radiopaca compatível com material restaurador na coroa do(s) elemento(s): 16, 12, 22, 23, 37, 34-43 e 47;
- Área radiolúcida sugestiva de lesão cáries na coroa do(s) elemento(s): 44(M) e 48(O). Sugere-se exame clínico e incidência interproximal para melhor avaliação;

Ausência de sinais radiográficos em nível de tomada panorâmica que indiquem alterações nas demais estruturas;

Este laudo não deve ser interpretado de modo conclusivo, devendo ser sempre analisado em conjunto com os demais dados clínicos e laboratoriais, além de eventuais exames prévios e/ou subsequentes.

Assinado Digitalmente por
Dr. Rodrigo Vitor
CRM-SC 10.001
Radiologista



contraste

radiologia odontológica

FRANCISCO PAULO AZEVEDO JUNIOR

Data de Nascimento: 13/11/1973

Idade: 50 anos

Data do Exame: 31/10/2024 16:30

Dr(a) Sarah C. Honorato



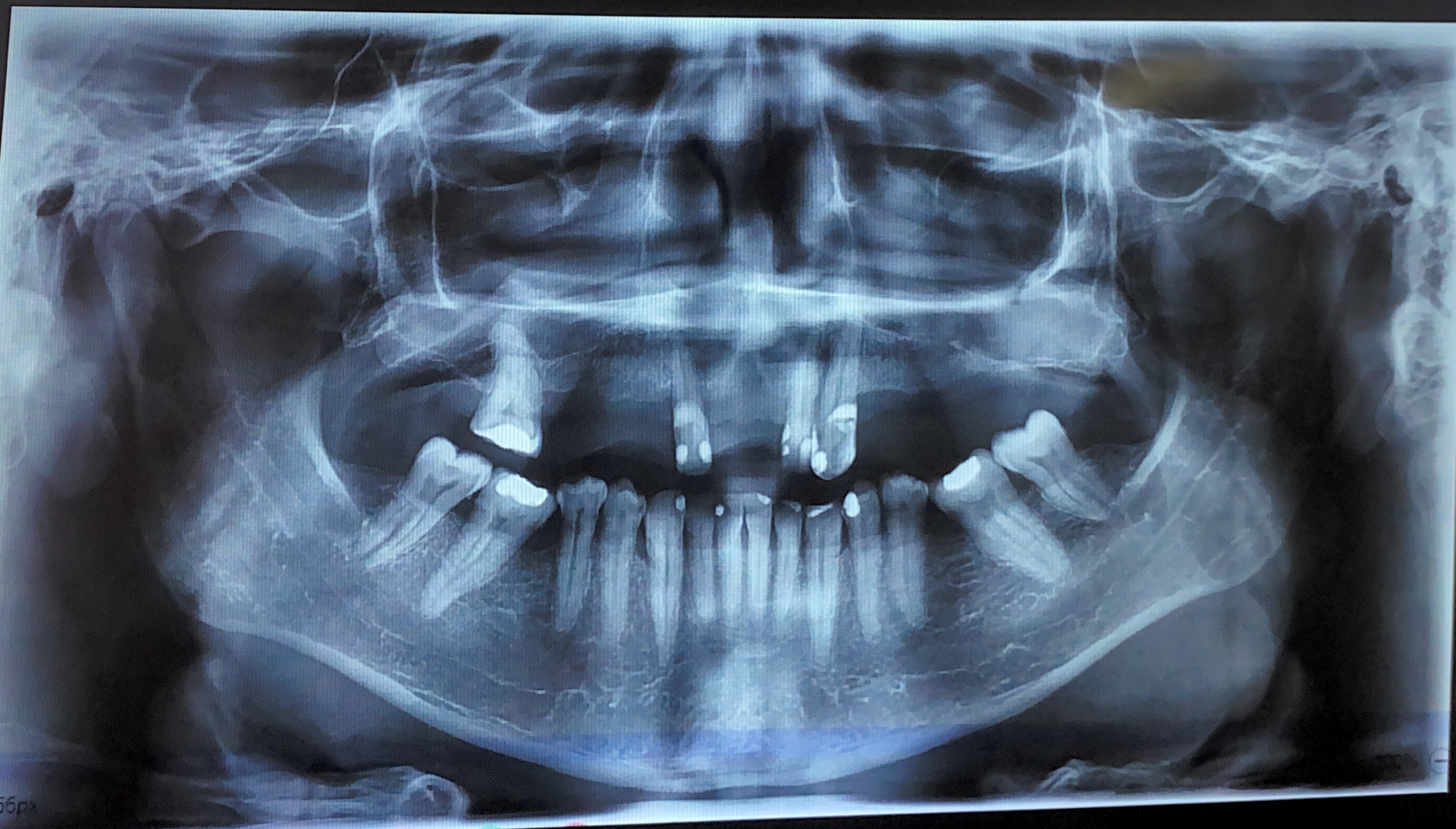

CONTRASTE

x 566px

2:47
1/2024

3