

Planejamento Inicial de Tratamento Ortodôntico

Código Beneficiário: 00202510875100724901

Beneficiário: Renato Zampieri Carneiro

Titular:

Dentista: Fernando Mario Pinheiro de Almeida

CRO/UF: 22339 PR

Dentição:	Permanente (X)	Mista ()	Decídua ()
Classificação de Angle:	Classe I (X)	Classe II ()	Classe III ()
Relação Canina:	Direita I (X) II () III ()	Esquerda I () II () III ()	
Linha Média:	Coincidente (X)	Desvio Superior:	Desvio Inferior:
Relação Transversal:	Normal (X)	Cruzada ()	Região Anterior () Posterior ()
Overjet:	Normal	Positivo ()	Acentuado ()
Inclinação Dentária:	Superior	Alta ()	Baixa ()
Maxila:	Protruída ()	Retruída ()	Bem Posicionada Mandíbula (X)
Apinhamento:	Sim ()	Não ()	Diastemas Sim () Não (X)
Reabsorção Óssea:	Sim ()	Não (X)	Radicular: Sim () Não (X)
Discrepância de Modelos:	Superior (em mm)	Inferior (em mm):	
Dor ou Ruído Articular:	Direita ()	Esquerda ()	Dor Muscular Direita () Esquerda ()
Necessidade de Tratamento Complementar:	Não (X)	Sim ()	Fonoaudiologia () Otorrinolaringologia () Cirurgia Ortognática () Implantes () Pré Protéticas ()

Queixa Principal do Paciente: "Dente de baixo torto."

Plano de Tratamento:	Preventiva ()	Interceptiva ()	Ortopédica ()	Corretiva (X)
Aparatologia:	Ortopédica Funcional ()	Fixa (X)	Ortopédica Extra Oral ()	Removível ()
Descrever Técnica:	Alinhamento, nivelamento, intercuspidação e finalização. Colagem de aparelho convencional ROTH.			

Exodontias:	18 17 16 15 14 13 12 11 21 22 23 24 25 26 27 28 48 47 46 45 44 43 42 41 31 32 33 34 35 36 37 38	Desgaste Inter proximal:	18 17 16 15 14 13 12 11 21 22 23 24 25 26 27 28 48 47 46 45 44 43 42 41 31 32 33 34 35 36 37 38
Ancoragem Superior (tipo):	Prognóstico Favorável (X)	Desfavorável ()	Duvidoso ()
Tempo Previsto para Finalização do Tratamento (em meses):	18 meses		
Paciente Possui Aparelho Instalado Previamente?	Não (X)	Sim ()	Há quanto tempo?

Declaro conhecer e concordar com o tratamento proposto acima e autorizo a Odontolife a realizar auditoria dos serviços executados sempre que julgar necessário.

Data da Consulta Inicial

Assinatura Beneficiário: Renato Z. Carneiro

Declaro que as informações descritas neste documento são verdadeiras e me responsabilizo integralmente por elas.

Data

06/10/23

Assinatura Profissional e Carimbo
Dr. Fernando M. Pinheiro de Almeida
Cirurgião Dentista
CRO-PR/22.339



Identificação Renata Zampieiri Carneiro



Nascimento: 12/05/1992

Idade: 31 a 03 m

Sexo: feminino

Data: 05/09/2023

Profissão: aux. de laboratório

Endereço

Rua: Alberto Fontes

Número: 171

Bairro:

Cidade: Castro

CEP:

Telefone: 99819-8796

Filiação

Pai:

Mãe:

Profissão:

Profissão:

Local de Trabalho

Telefone:

Local de Trabalho:

Telefone:

Cônjuge

Nome:

Profissão:

Atividades

Local de Trabalho:

Escola:

Curso:

Esporte/hobby:

Indicação:

Dr. (a) CRC

HISTÓRIA MÉDICA

O PACIENTE JÁ APRESENTOU:

- ☐ ASMA
- ☐ ANEMIA
- ☐ ALERGIA
- ☐ DOENÇAS SANGUÍNEAS
- ☐ DOENÇA ÓSSEA
- ☐ DIABETE
- ☐ EPILEPSIA
- ☐ PROBLEMAS ENDÓCRINOS
- ☐ PROBLEMAS EMOCIONAIS
- ☐ DOENÇAS DA INFÂNCIA

- ☐ DOENÇAS CARDÍACAS
- ☐ DISTÚRBIOS AUDITIVOS
- ☐ DISTÚRBIOS RESPIRATÓRIOS
- ☐ TRAUMATISMOS DA FACE OU CABEÇA
- ☐ HERPES
- ☐ HEPATITE
- ☐ FEBRE REUMÁTICA
- ☐ FRATURAS ÓSSEAS

INGERE D-ROGAS OU MEDICAMENTOS: _____ ANTICONCEPCIONAL: _____

ANOMALIAS DE NASCIMENTO: _____ 7 _____

ESTÁGIO DE DESENVOLVIMENTO ÓSSEO: _____ TIPO FÍSICO: _____ ALTURA: _____ PESO: _____

CIRURGIA ANTERIOR: _____

* SAÚDE ATUAL: _____



CENTRO RADIOLÓGICO DE CASTRO

DOCUMENTAÇÃO E RADIOLOGIA ODONTOLÓGICA

Rua Coronel Vidal Martins de Oliveira, 449 - Fone: (42) 3232-0843
Via Rio Branco - Castro - PR | www.radiologiacastro.com.br

FICHA CLÍNICA

Renata Zampieiri Carneiro

Nascimento: 12/05/1992

Idade: 31 a 03 m

Data: 05/09/2023



CONTROLE

- | | |
|---|--|
| ☐ PLACA DENTAL | ☐ CRESCIMENTO/DESENVOLVIMENTO |
| ☐ CÁRIE _____ | ☐ ATM |
| ☐ PERIODONTAL | ☐ HÁBITOS BUCAIS |
| | ☐ |
| ☐ APLIC. TÓPICA FLÚOR | ☐ DEGLUTIÇÃO ATÍPICA |
| ☐ REABSORÇÃO RADICULAR | ☐ INTERPOSIÇÃO DE LÍNGUA |
| ☐ RELAÇÃO MOLAR/CANINO | ☐ RESPIRAÇÃO BUCAL |
| ☐ SOBREMORDIDA HORIZ/VERT. | ☐ FONOAUDIOLOGIA |
| ☐ MORDIDA CRUZADA | ☐ EXTRANUMERÁRIOS |
| ☐ PERÍMETRO DO ARCO | ☐ ERUPÇÃO RETARDADA |
| ☐ FOTOS _____ | ☐ _____ |
| ☐ SLIDES _____ | ☐ _____ |
| ☐ RADIOGRÁFICO _____ | ☐ _____ |

CLÍNICO

- | | | |
|---|--|--|
| ☐ BC _____ | ☐ PLA _____ H | ☐ DM _____ m.m. |
| ☐ CD _____ | ☐ ORTOPEDIA _____ | ☐ _____ |
| ☐ XP _____ | ☐ DISJUNÇÃO PALATAL | ☐ _____ |
| ☐ AEB (____) GR ____ H | ☐ DC _____ m.m. | ☐ _____ |

OBS.: _____

DATA	PROCEDIMENTO	PRÓXIMA CONSULTA



ANÁLISE DE MODELO
Renata Zampieiri Carneiro
 Nascimento: 12/05/1992
 Idade: 31 a 03 m
 Data: 05/09/2023



DISCREPÂNCIA DE TAMANHO DENTÁRIO

SUPERIOR 12 = _____
 6 = _____
INFERIOR 12 = _____
 6 = _____

DISCREPÂNCIA POR SEGMENTOS

SUPERIOR

ESPAÇO PRESENTE	ESPAÇO REQUERIDO	D.M.
III _ iii mm	21 _ I _ 12 mm	mm
6 _ 2 mm	5 4 3 mm	Mm
2 _ 6 mm	3 4 5 mm	Mm

INFERIOR

ESPAÇO PRESENTE	ESPAÇO REQUERIDO	D.M.
III _ III mm	21 _ I _ 12 mm	mm
6 _ 2 mm	5 4 3 mm	mm
2 _ 6 mm	3 4 5 mm	mm

INTERLANDI	
SUPERIOR	INFERIOR

CLASSIFICAÇÃO _____		
REL. MOLAR DIREITO	MORDIDA CRUZADA _____	REL. DENTES/BASE ÓSSEA _____
REL. MOLAR ESQUERDO	LINHA MÉDIA SUP. _____	DIASTEMA SUP. _____
REL. CANINA DIREITA	LINHA MÉDIA INF. _____	DIASTEMA INF. _____
REL. CANINA ESQUERDA	CURVA DE SPEE _____	ASSIM. TRANSV. _____
SOBREMORDIDA HORIZ.	APINHAMENTO SUP. _____	ASSIM. ANTERO/POST. _____
SOBREMORDIDA VERT.	APINHAMENTO INF. _____	



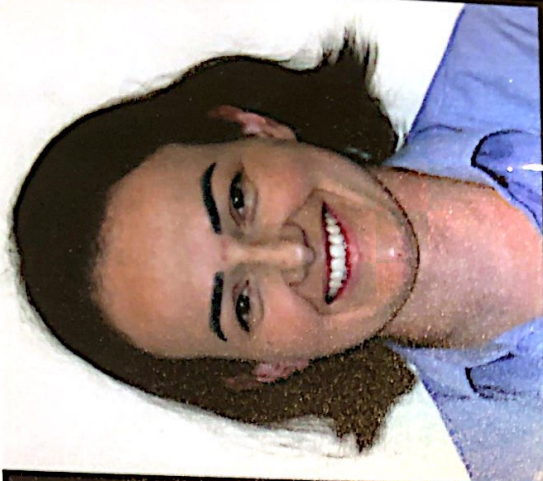

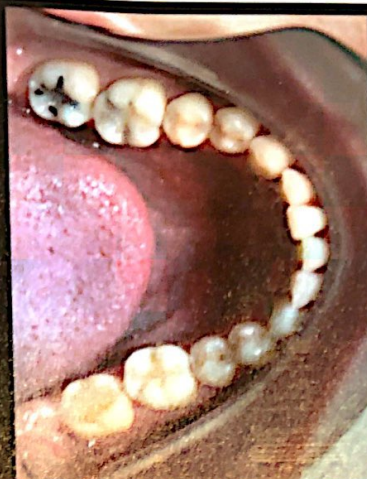

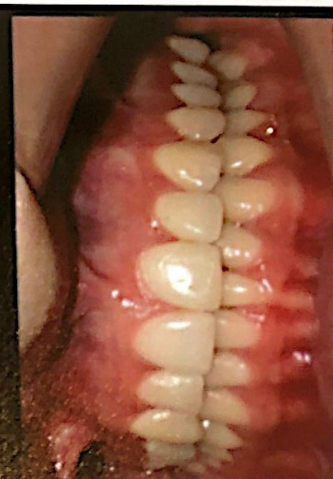

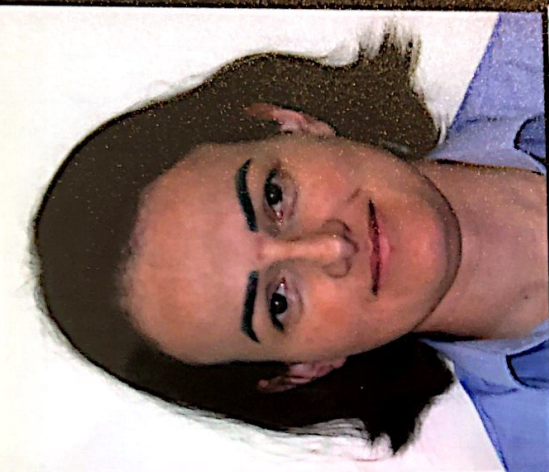

Renata Zampieri Carneiro
D.N.: 12/05/1992



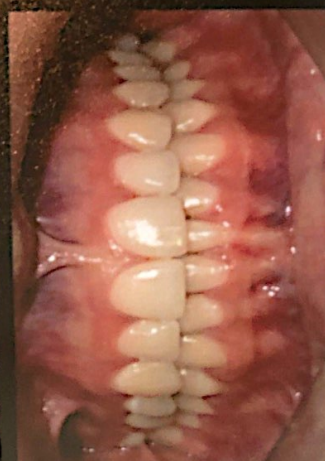

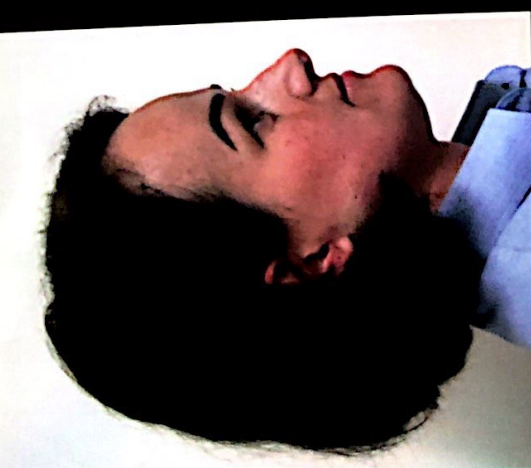

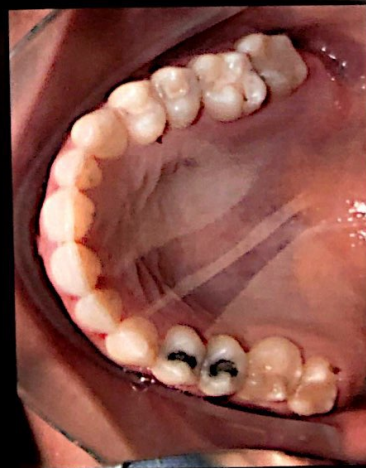

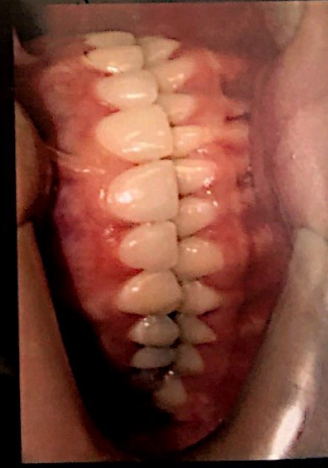

Análise de Ricketts

Paciente: **Renata Zampieri Carneiro**

Atendimento: **06/09/2023**

Data Nascimento: **12/05/1992**

Idade: **31 a 4 m**

Sexo: **Feminino**

Indicação: **Centro Radiológico de Castro**

Registrado para: **LUCIANE F.S. IMBRONIZIO**

N.º série: 1796
http://www.cdt.com.br

Problemas Dentários	Obtido	Padrão	Desvio	Obs.
Relação Molar	-1,54 mm	-3,0 ± 3,0	1,46	Classe I
Relação dos Caninos	-0,33 mm	-2,0 ± 3,0	1,67	
Overjet	1,97 mm	2,5 ± 2,0	-0,53	Normal
Overbite	2,42 mm	2,5 ± 2,0	-0,08	Normal
Extrusão Incisivo Inferior	2,03 mm	1,25 ± 2,0	0,78	Normal
Ângulo Interincisivos	139,48 °	130,0 ± 6,0	9,48	Aumentado
Problemas Esqueléticos	Obtido	Padrão	Desvio	Obs.
Convexidade do ponto "A"	-3,94 mm	0,3 ± 2,0	-4,24	Classe III
Altura Facial Inferior	38,64 °	47,0 ± 4,0	-8,36	Sobremordida
Problemas Dento - Esqueléticos	Obtido	Padrão	Desvio	Obs.
Posição 1º Molar Superior	22,49 mm	21,0 ± 3,0	1,49	
Protrusão do Incisivo Inferior (I-APo)	1,37 mm	1,0 ± 2,0	0,37	Normal
Protrusão do Incisivo Superior	2,76 mm	3,5 ± 2,5	-0,74	Normal
Inclinação do Incisivo Inferior	20,84 °	22,0 ± 4,0	-1,16	Normal
Inclinação do Incisivo Superior	19,68 °	28,0 ± 4,0	-8,32	Inclinação diminuída
Plano Oclusal ao Ramo (Xi)	-4,24 mm	-3,75 ± 3,0	-0,49	Tendência a classe III
Inclinação Plano Oclusal	18,88 °	19,3 ± 4,0	-0,42	Normal
Problemas Estéticos	Obtido	Padrão	Desvio	Obs.
Posição labial inferior	-7,17 mm	-3,7 ± 2,0	-3,47	Retruído
Comprimento Labial Superior	20,41 mm	24,0 ± 2,0	-3,59	Lábio curto
Comissura Labial / Pl. Oclusal	-4,38 mm	-2,65 ± 2,0	-1,73	Normal
Relação Crânio Facial	Obtido	Padrão	Desvio	Obs.
Profundidade Facial	94,85 °	89,64 ± 3,0	5,21	Classe III mandibular
Eixo Facial	98,96 °	90,0 ± 3,0	8,96	Braquicéfálico
Cone Facial	67,67 °	68,0 ± 3,5	-0,33	Normal
Profundidade da Maxila	89,86 °	90,0 ± 3,0	-0,14	Normal
Altura Maxilar	48,28 °	56,6 ± 3,0	-8,32	Diminuída
Altura Facial Total	47,57 °	60,0 ± 3,0	-12,43	Braquifacial
Plano Palatal	4,73 °	1,0 ± 3,5	3,73	Sugere mordida aberta esquelética
Plano Mandibular	17,48 °	23,6 ± 4,0	-6,12	Braquifacial
Estruturas Internas	Obtido	Padrão	Desvio	Obs.
Deflexão Craniana	26,45 °	27,0 ± 3,0	-0,55	Normal
Comp. Craniano Anterior	51,22 mm	55,0 ± 2,5	-3,78	Tendência a classe III maxilar
Altura Face Posterior	52,66 mm	61,8 ± 3,3	-9,14	Sugere crescimento vert. mand.
Posição do Ramo	82,65 °	76,0 ± 3,0	6,65	Anterior - tende a classe III
Posição do Pólio (ATM)	-36,47 mm	-43,0 ± 2,2	6,53	Normal
Arco Mandibular	34,29 °	30,25 ± 4,0	4,04	Mandíbula tipo braquifacial
Compr. do Corpo Mandibular	65,08 mm	78,6 ± 2,7	-13,52	Sugere classe II mandibular
VERT	Obtido	Padrão	Desvio	Obs.
AFAI	2,09	0,0 ± 0,5	2,09	Braqui severo
Eixo Facial	2,99	0,0 ± 0,5	2,99	Braqui severo
Profundidade Facial	1,74	0,0 ± 0,5	1,74	Braqui
Plano Mandibular	1,53	0,0 ± 0,5	1,53	Braqui
Arco Mandibular	1,01	0,0 ± 0,5	1,01	Braqui
CÁLCULO DO VERT	1,87	0,0 ± 0,5	1,87	Braqui

Na análise de Ricketts está sendo utilizado o "Gônio construído (cefalométrico)" - Robert M. Ricketts, 1989.

CRC- CENTRO RADIOLOGICO DE CASTRO

Coronel Vidal Martins de Oliveira - 449 - CEP 84172-555 - CASTRO - PR

Telefone: (42)3232-0843

Homepage: www.radiologiacastro.com.br - email: crc-pr@hotmail.com

Análise de Ricketts

Paciente: **Renata Zampieri Carneiro**

Atendimento: **06/09/2023**

Data Nascimento: **12/05/1992**

Idade: **31 a 4 m**

Sexo: **Feminino**

Indicação: **Centro Radiológico de Castro**

Registrado para: **LUCIANE F.S.MBRONIZIO**

N.º série: 1796
<http://www.cdt.com.br>



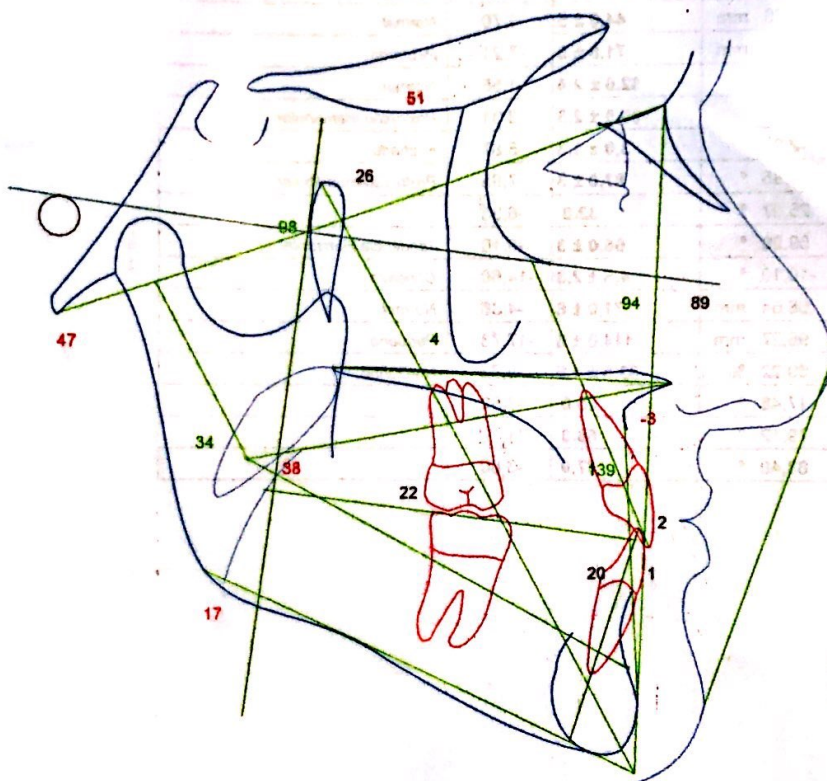

Na análise de Ricketts está sendo utilizado o "Gônio construído (cefalométrico)" - Robert M. Ricketts, 1989.

CRC- CENTRO RADIOLÓGICO DE CASTRO
Coronel Vidal Martins de Oliveira - 449 - CEP 84172-555 - CASTRO - PR
Telefone: (42)3232-0843
Homepage: www.radiologiacastro.com.br - email: crc-pr@hotmail.com

Nome: Renata Zampieri Carneiro
Data de nascimento: 12/05/1992
Data do exame: 05/09/2023
Idade: 31 anos

Interpretação radiográfica: Radiografia Panorâmica Dentária e Periapical de Incisivos Superiores e Inferiores

As imagens radiográficas sugerem:

- Dentes ausentes: 16, 28, 38, 48.
- Desgaste incisal.
- Imagem radiolúcida coronária sugerindo lesão cáriosa nos dentes 18 (OM), 17 (MOD), 15 (D), 25 (D), 26 (MD), 27 (M), 37 (M), 36 (D), 45 (D), 46 (MOD), 47 (MOD). Sugerimos relacionar com radiografia interproximal e exame clínico para melhor avaliação.
- Arredondamento/remodelação apical: 12, 11, 21, 22, 32, 31, 41, 42.
- Contenção metálica fixa nos dentes anteriores inferiores.
- Material obturador radiopaco intracanal no dente 27. Sugerimos relacionar com radiografia periapical e exame clínico para melhor avaliação.
- Hipotransparência dos seios maxilares.
- Extensão alveolar dos seios maxilares para região de rebordo posterior e tuberosidade.
- Presença de cálculos interproximais.
- Reabsorção horizontal leve das cristas ósseas alveolares.

LUCIANE DE FATIMA
SOUZA IMBRONIZIO
SANDRINI:01651629960

Assinado de forma digital por
LUCIANE DE FATIMA SOUZA
IMBRONIZIO SANDRINI:01651629960
Dados: 2023.09.06 08:30:14 -03'00'

Dra. Luciane Imbronizio CRO – 12.549
Radiologista

Paciente: Renata Zampieri Carneiro

Data de nasc: 12-05-1992

Dr(a).Crc

Data do exame: 05-09-2023



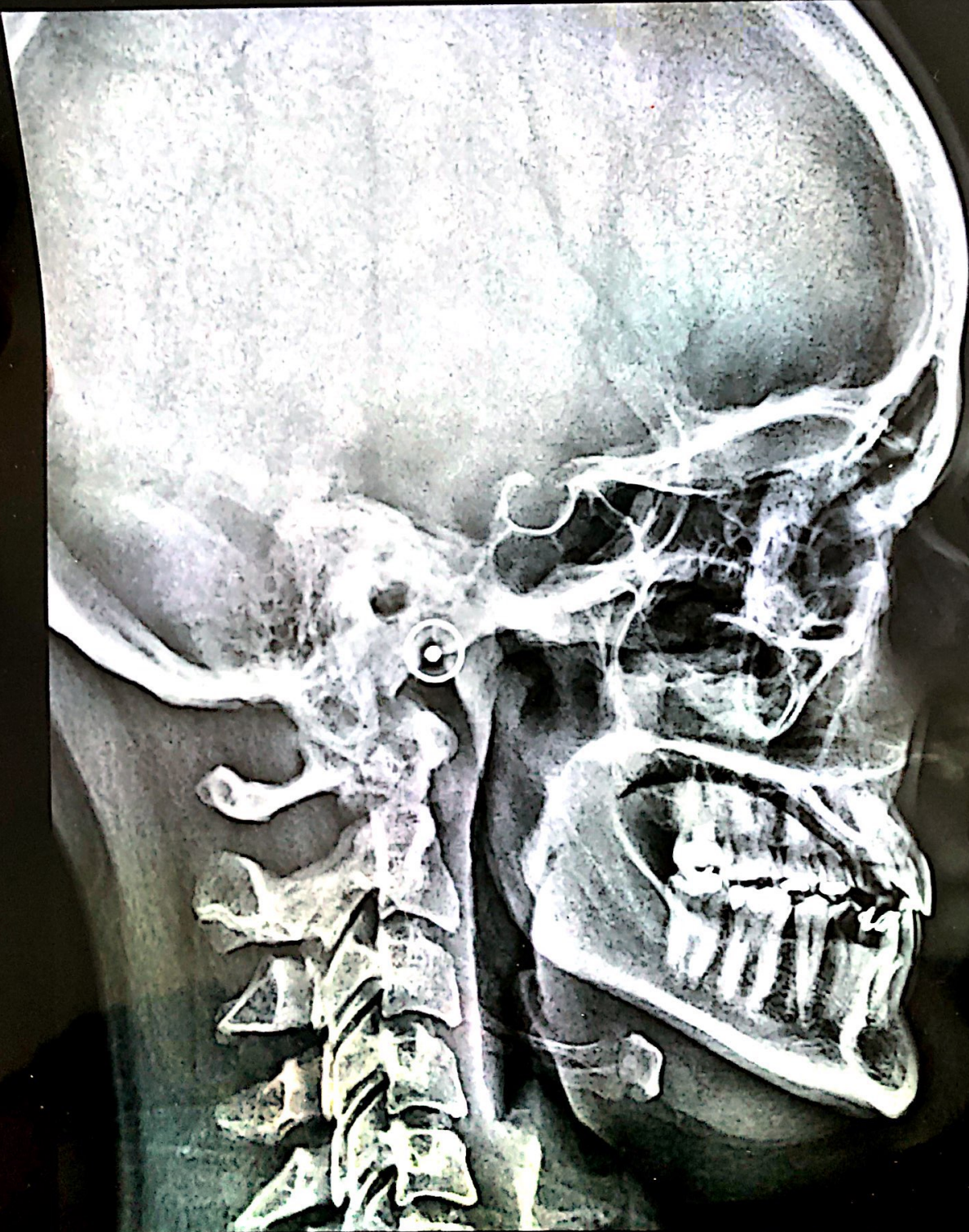

05-09-2023

87 KV

10,00 mA

10,00 s

26 mGy.cm²

Fi1

Centro Radiológico de Castro

05/09/2023



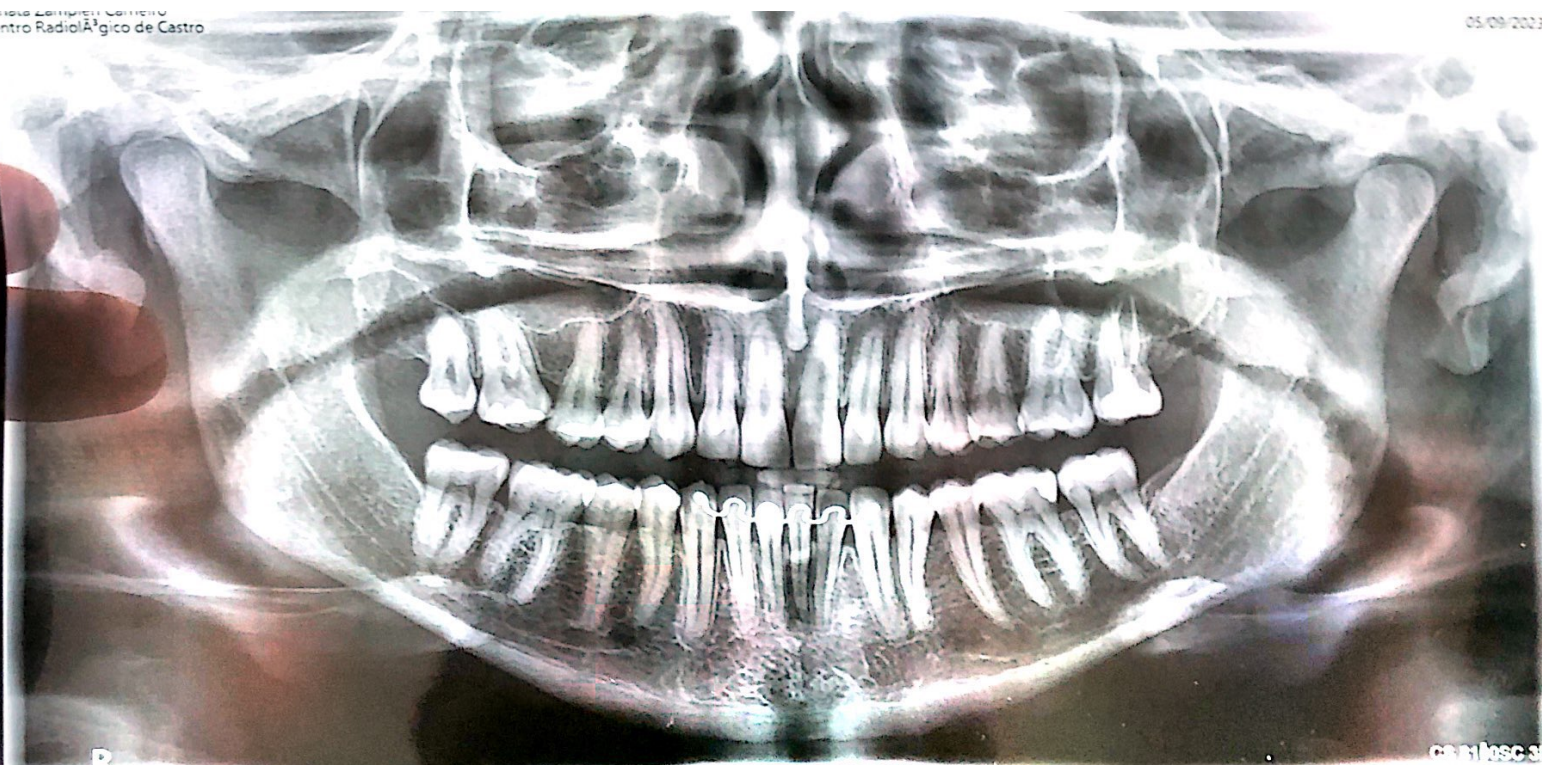

17:25hs

Data do exame: 05/09/23

Rua Coronel Vidal Martins de Oliveira - 449 - Vila Rio Branco - Castro Pr
Telefone/ WhatsApp: (42) 3232-0843 - e-mail: crc-pr@hotmail.com