Amauri Lopes da Silva
Dr(a). Dr Mohamad L. Chahine
Idade: 34a.6m.
Data: 23/06/2025
Sexo: Masculino



Fotografia Frontal



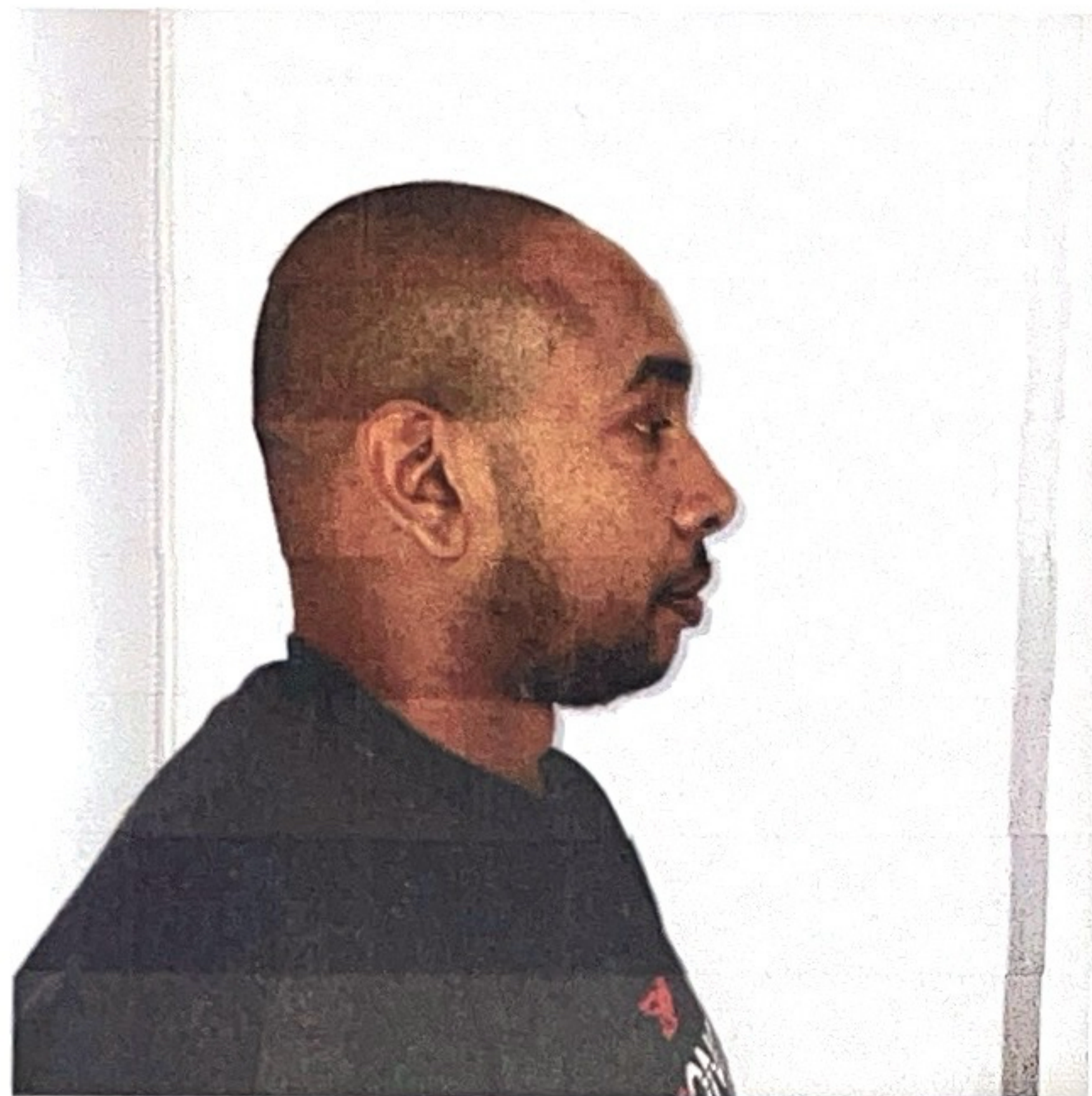

Fotografia Perfil



Fotografia Sorriso



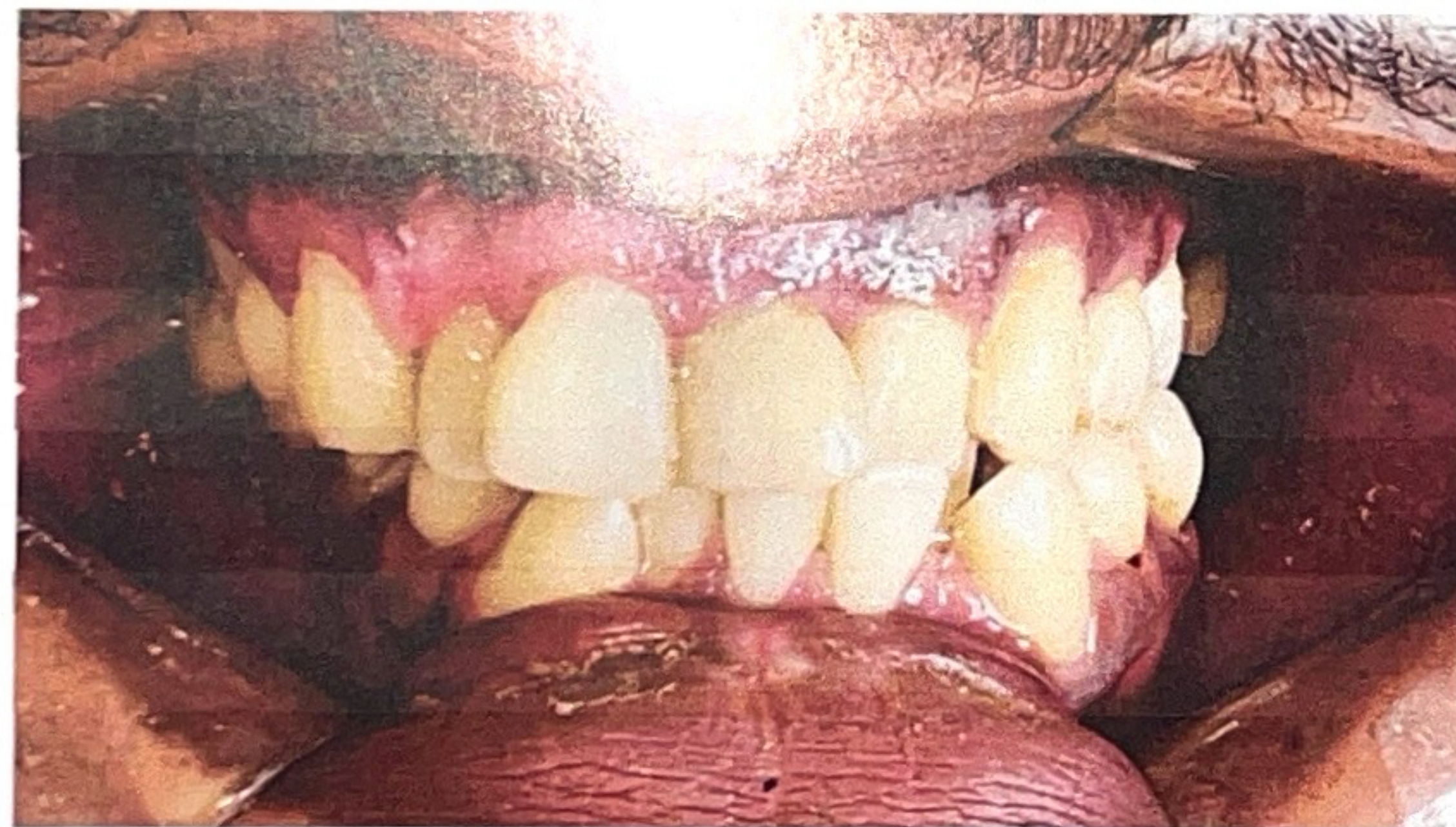

Intra-Oral-Frontal

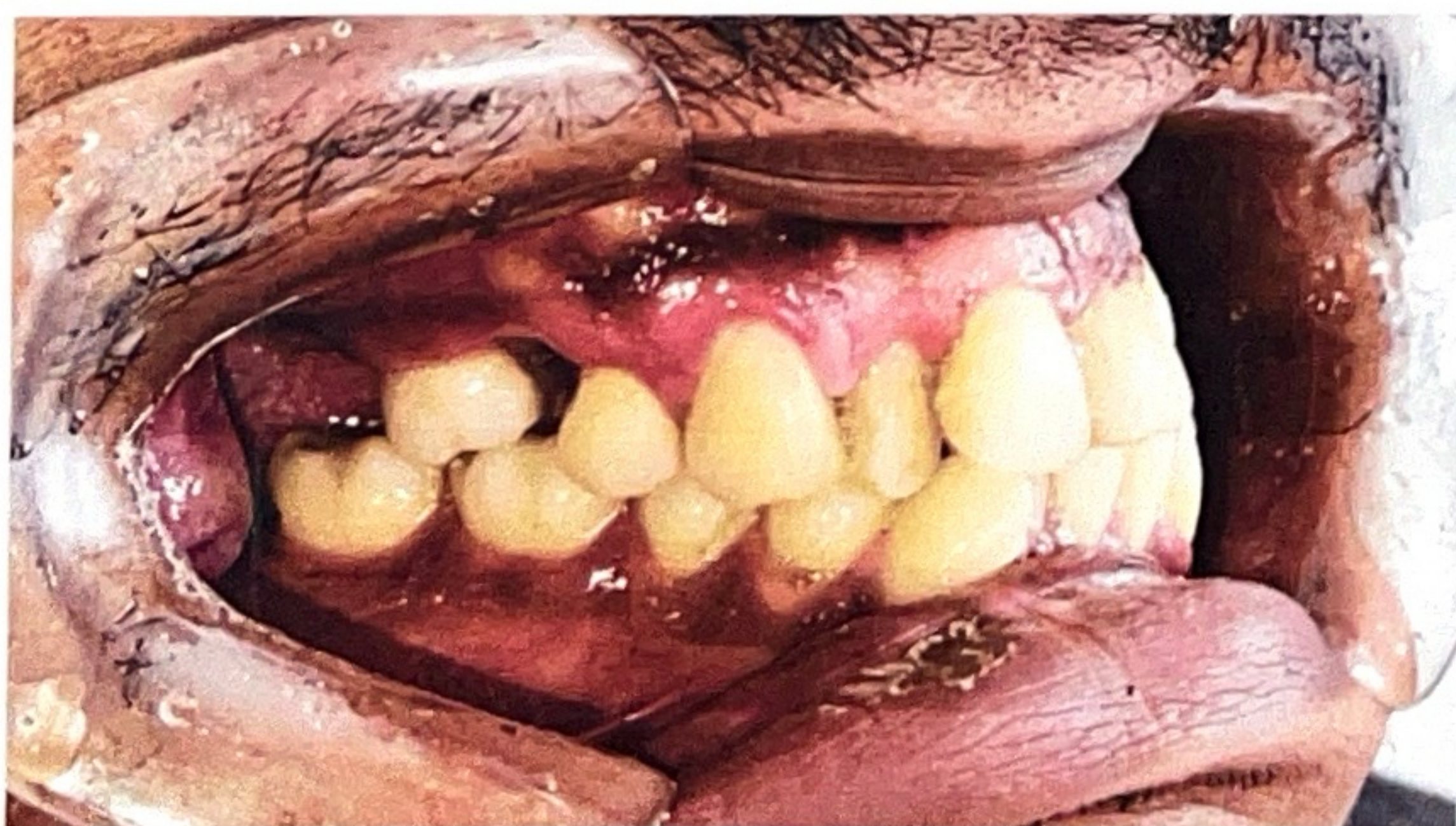

Intra-Oral-Direita



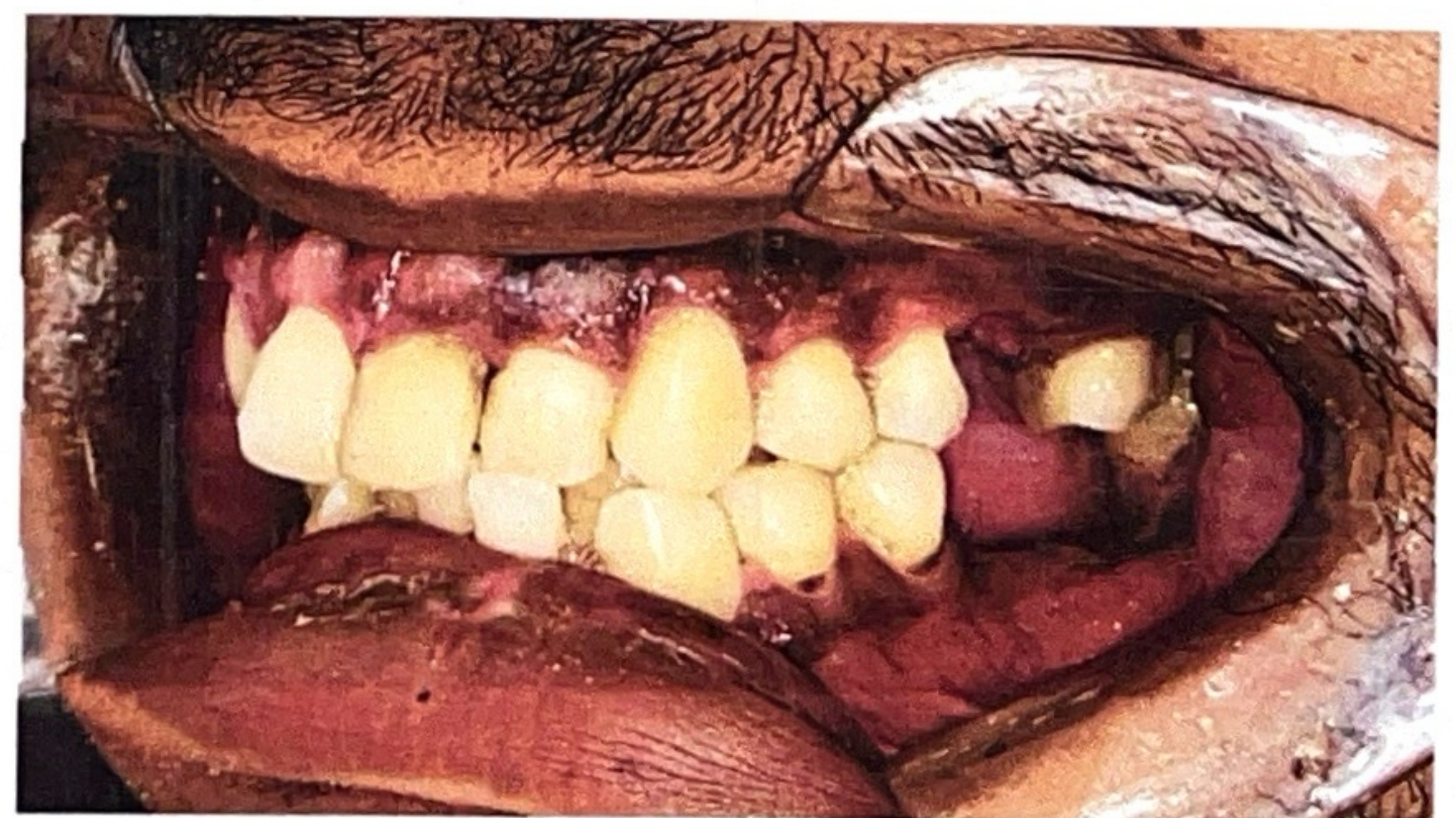

Intra-Oral-Esquerda

Fotos Extra Intra Bucais



Paciente: Amauri Lopes da Silva
Data Nasc.: 14/12/1990 Idade: 34a.6m.
Data Ex.: 23/06/2025
Doutor(a): Dr Mohamad L. Chahine
Nº Pedido: 13876



CEPH-LATERAL

Dental Clinic



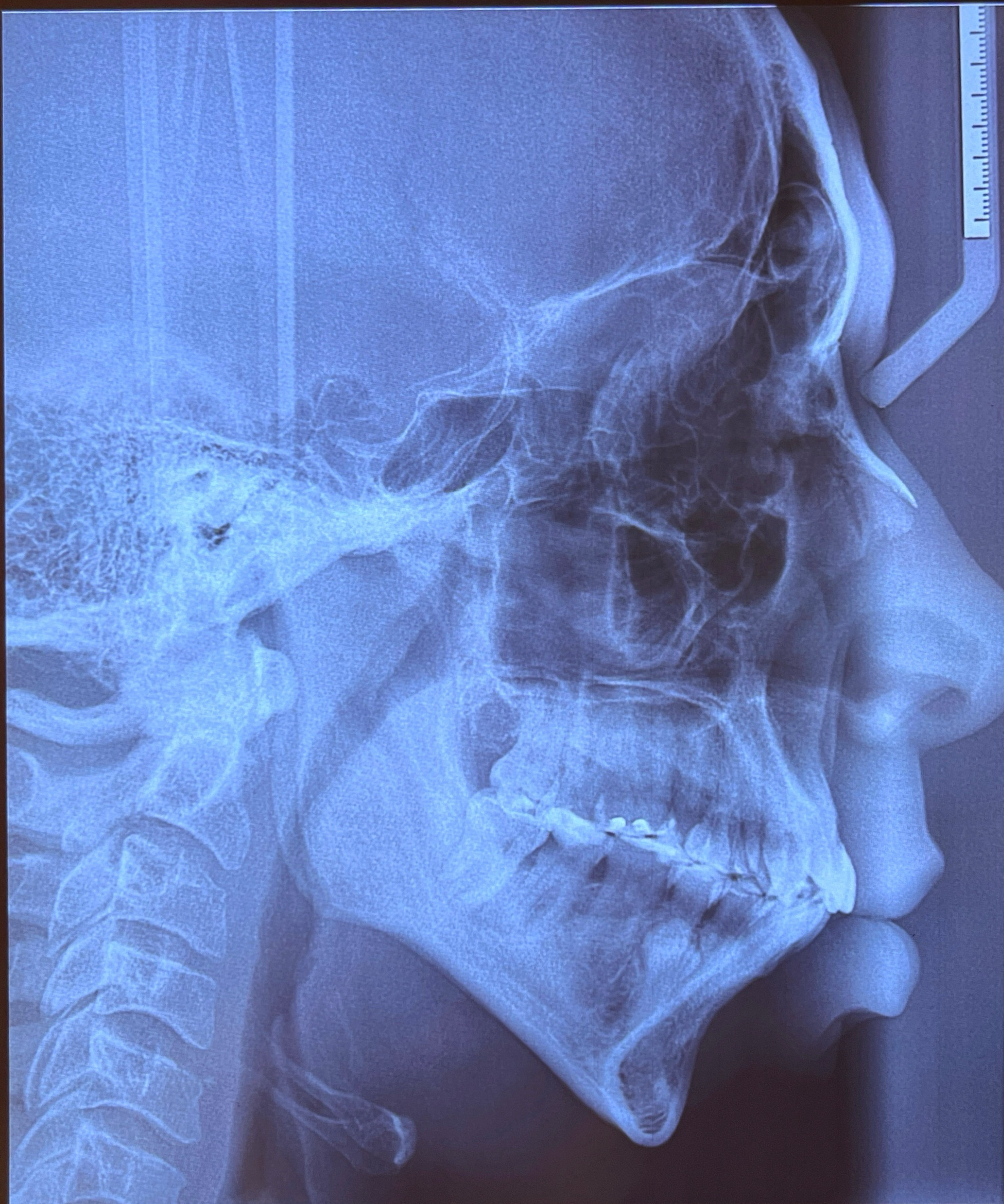

Cefalometria computadorizada

Análise USP

Paciente: Amauri Lopes da Silva

Idade: 34 anos e 6 meses

Sexo: Masculino

Doutor(a): Mohamad L. Chahine

Data: 23/06/2025

Fatores	Valor Obtido	Norma/Classif.	Desvios
1 (N-Pog).(Po-Orb)	96.86 gr	88.00 ± 1.00	+++++++
2 N-A.Pog	16.08 gr	0.00 ± 2.00	+++++++
3 S-N.A	77.66 gr	82.00	
4 S-N.B	70.21 gr	80.00	
5 A-N.B	7.45 gr	2.00	
6 S-N.D	66.75 gr	76.00	
7 S-N.Gn	77.66 gr	67.00	
8 S-N.Ocl	28.81 gr	14.00	
9 (S-N).(Go-Me)	47.41 gr	32.00	
10 (Go-Gn).Ocl	16.36 gr	18.00	
11 I/.I	108.71 gr	131.00	
12 I/.NS	99.31 gr	103.00	
13 /I-Orbita	-5.25 mm	5.00	
14 I/.NA	21.65 gr	22.00	
15 I/-NA	7.83 mm	4.00	
16 /I.NB	42.20 gr	25.00	
17 /I-NB	15.14 mm	4.00	
18 /I.NPog	15.97 mm	0.00	
19 H.(N-B)	19.35 gr	10.50 ± 1.50	+++++
20 H-Nariz	-5.13 mm	10.00 ± 1.00	----- 15
21 Pog-NB	-1.17 mm	0.00	
22 Eminência Mentoniana	6.43 mm	7.00 ± 1.00	
23 FMIA	41.47 gr	68.00	
24 FMA	33.96 gr	25.00	
25 IMPA	104.57 gr	87.00	
26 TPi	7.18 mm	0.00	
27 /I-Linha I	-11.69 mm	0.00	

Marcos Ribeiro Soares

Radiologista

CROSP 56501

Cefalometria computadorizada

Análise USP

Paciente: Amauri Lopes da Silva

Idade: 34 anos e 6 meses

Sexo: Masculino

Doutor(a): Mohamad L. Chahine

Data: 23/06/2025

28	(Go-Me).(V-T)	81.57 gr	72.00
29	F.(V-T)	64.48 gr	81.00
30	A-(V-T)	-5.31 mm	3.00
31	Iii-(V-T)	9.59 mm	6.00
32	H.(V-T)	0.16 gr	5.00
33	DC (Vigorito)	9.87 mm	0.00



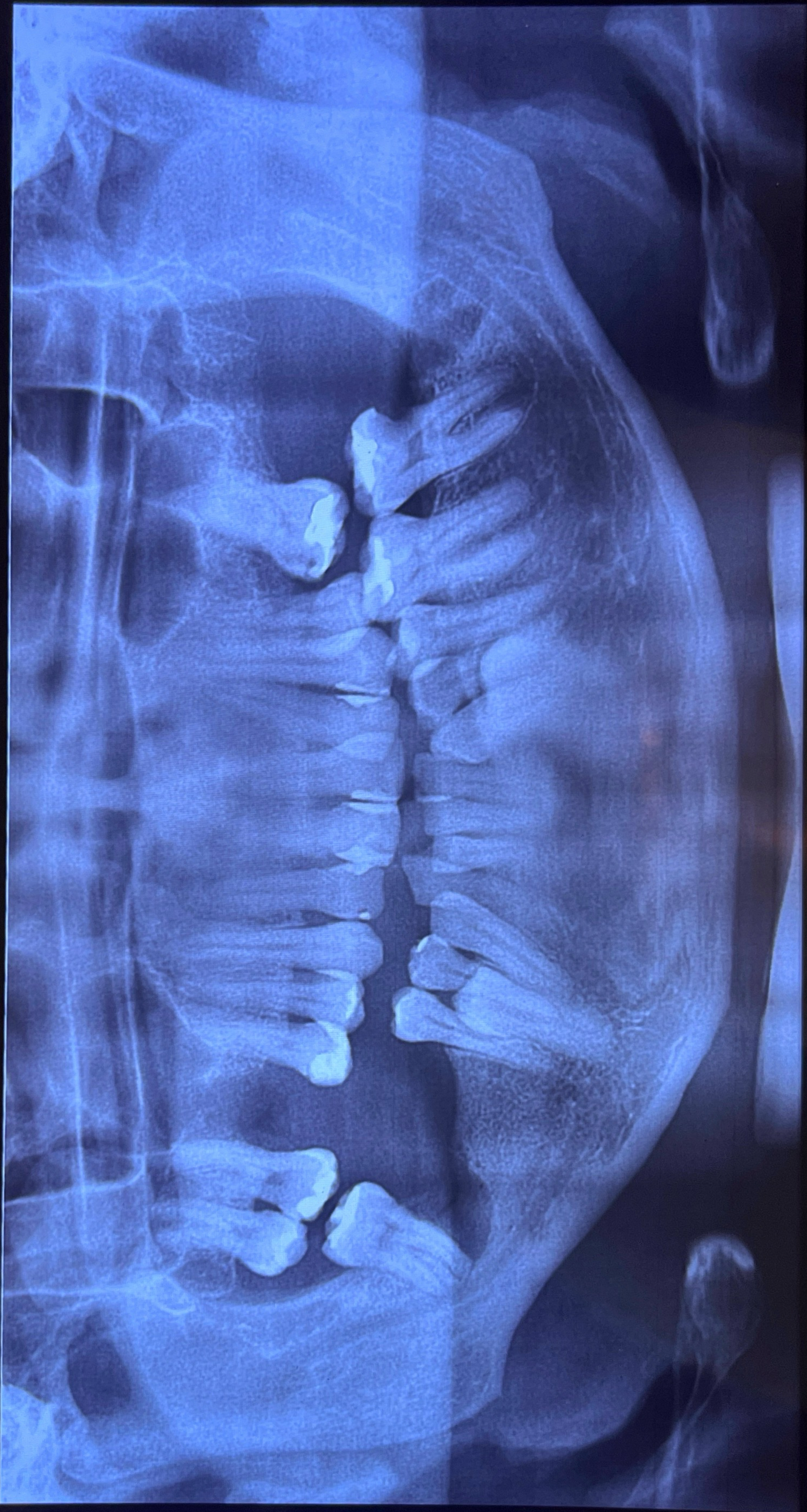

Nº O.S.: 13876

Dentista: Dr. Mohamed L. Chahine

Data Ex.: 23/06/2022

Data Nasc.: 14/12/1990 Idade: 34s.6m.

Paciente: Amami Lopes da Silva



Cefalometria computadorizada

Análise USP

Paciente: Amauri Lopes da Silva

Doutor(a): Mohamad L. Chahine

Idade: 34 anos e 6 meses

Data: 23/06/2025

Sexo: Masculino



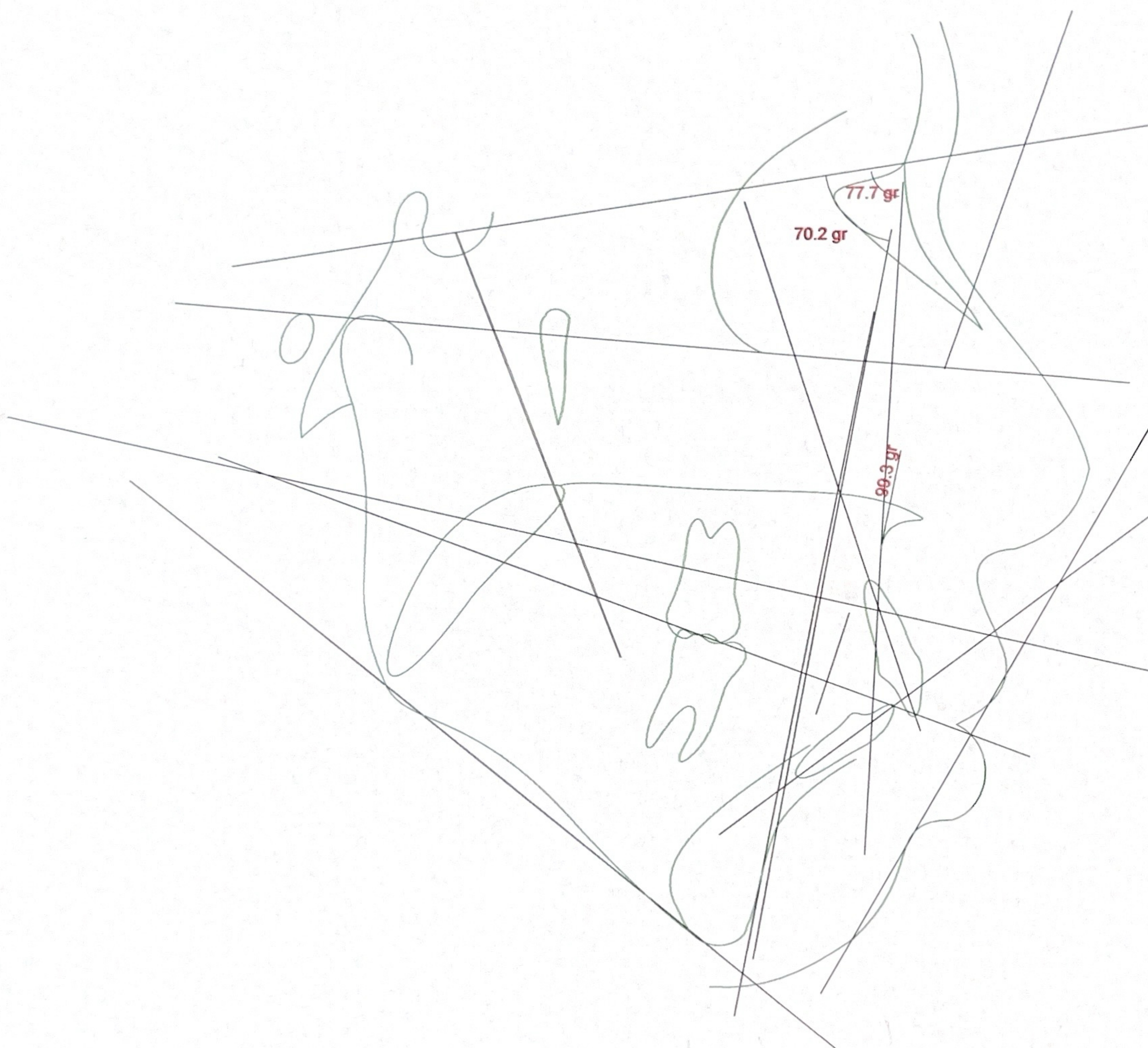

Marcos Ribeiro Soares
Radiologista
CROSP 56501



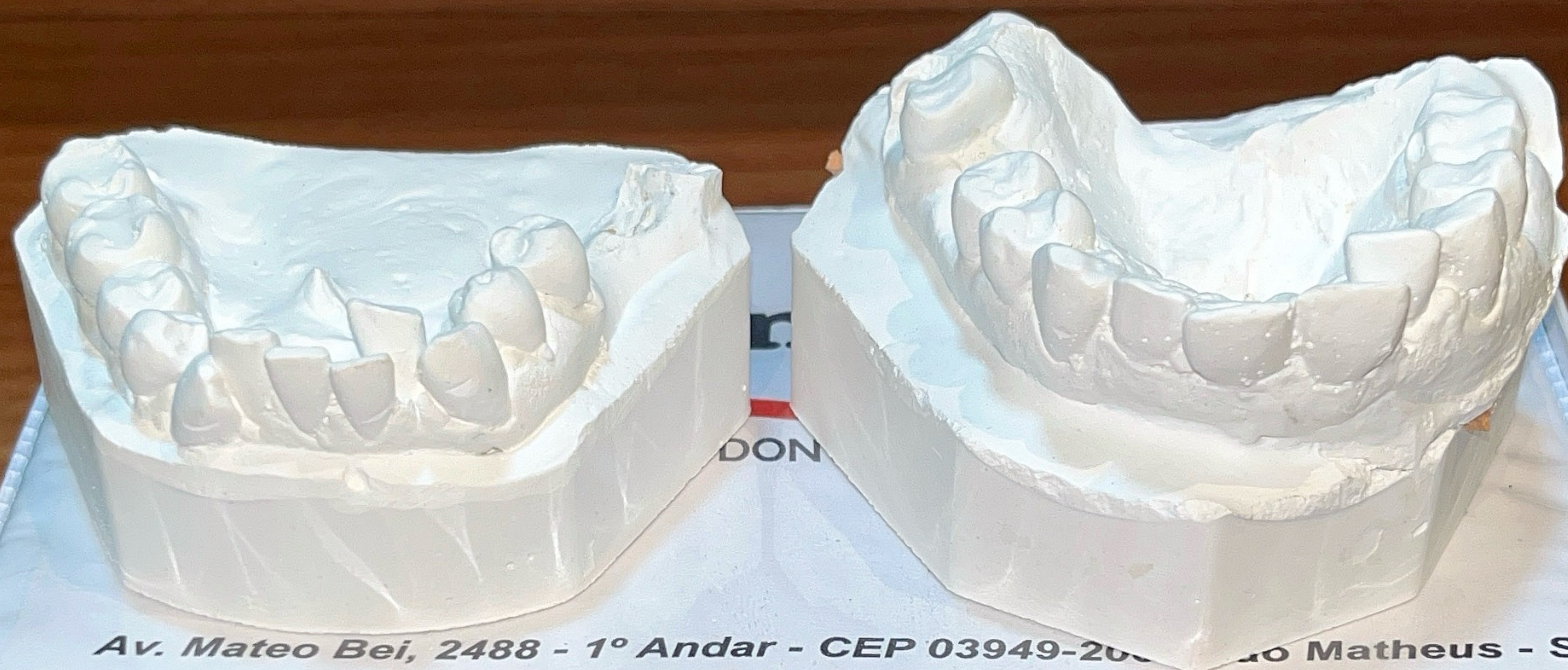

Av. Mateo Bei, 2488 - 1º Andar - CEP 03949-200 - São Paulo - SP
FONE: (11) 2018-2105 / 2158-1792