



09/12/2023



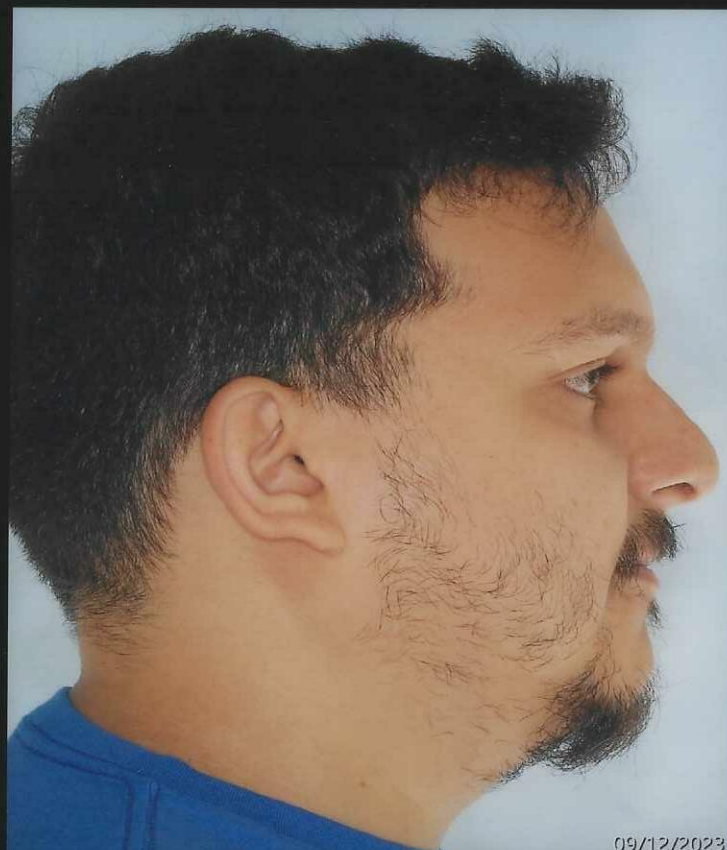

09/12/2023



09/12/2023

CRANEUM
RADIOGRÁFIA E DOCUMENTAÇÃO ODONTOLÓGICA

Registro: 00744573
Paciente: Allan Alves Antunes (SBC)
Indicação: Dr. Gabriel Dias Malvão



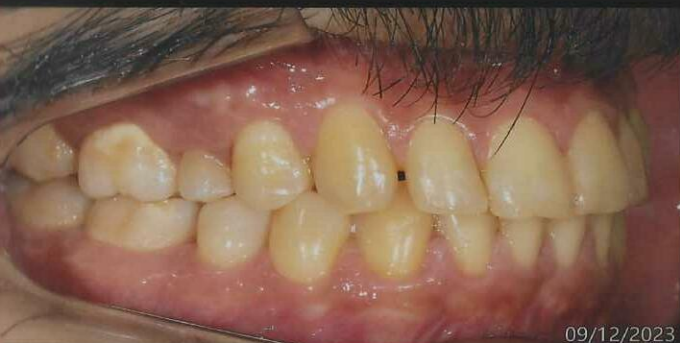

09/12/2023



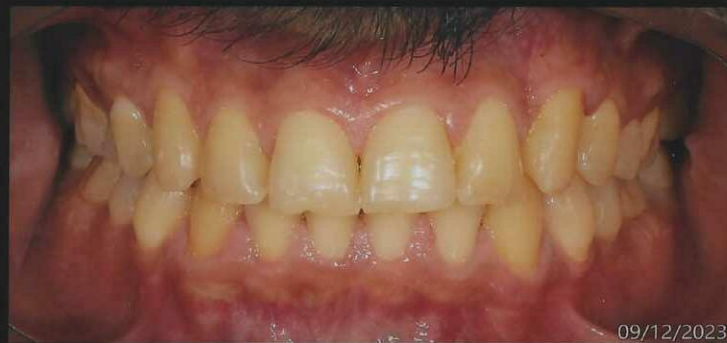

09/12/2023



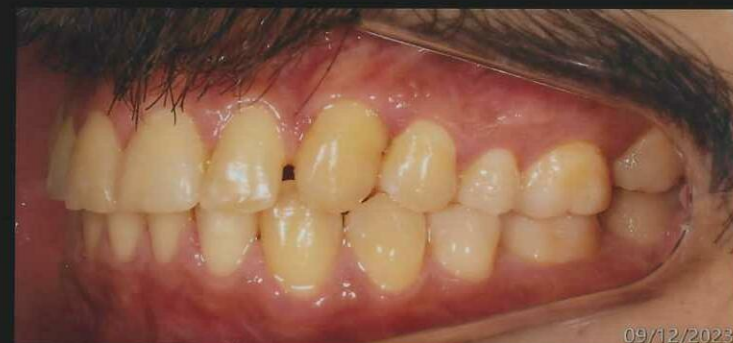

09/12/2023