

**Cefalometria computadorizada**  
**Análise de Ricketts**
**Paciente:** Bruno Takeshi Tokusuni

**Idade:** 26 anos e 2 meses

**Sexo:** Masculino

**Doutor(a):** Andreia H. Florenço

**Data:** 17/09/2025

| Fatores                                              | Valor Obtido | Norma/Classif. | Desvios |
|------------------------------------------------------|--------------|----------------|---------|
| <b>Campo I - Problemas Dentários</b>                 |              |                |         |
| 1 Relação Molar                                      | -1,92 mm     | -3,00 ± 3,00   |         |
| 2 Relação Canina                                     | 2,34 mm      | -2,00 ± 3,00   | +       |
| 3 Trespasse Horizontal                               | 0,95 mm      | 2,50 ± 2,50    |         |
| 4 Trespasse Vertical                                 | 0,10 mm      | 2,50 ± 2,50    |         |
| 5 Extrusão Incisiva Inferior                         | -3,79 mm     | 1,25 ± 2,00    | --      |
| 6 Ângulo Interincisal                                | 124,18 gr    | 130,00 ± 6,00  |         |
| <b>Campo II - Problemas Esqueléticos</b>             |              |                |         |
| 7 Convexidade do Ponto A                             | 6,07 mm      | 0,20 ± 2,00    | ++      |
| 8 Altura Facial Inferior                             | 46,97 gr     | 45,00 ± 3,00   |         |
| <b>Campo III - Dentadura em Relação ao Esqueleto</b> |              |                |         |
| 9 Posição Molar Superior                             | 18,34 mm     | 21,00 ± 3,00   |         |
| 10 Protrusão Incisivo Inferior                       | 6,45 mm      | 2,00 ± 2,00    | ++      |
| 11 Protrusão Incisivo Superior                       | 7,41 mm      | 3,50 ± 2,50    | +       |
| 12 Inclinação Incisivo Inferior                      | 29,30 gr     | 22,00 ± 4,00   | +       |
| 13 Inclinação Incisivo Sup.                          | 26,52 gr     | 28,00 ± 4,00   |         |
| 14 Pl. Oclusal/Ramo Mand.- Xi                        | -5,32 mm     | 4,00 ± 3,00    | ---     |
| 15 Inclinação Plano Oclusal                          | 28,55 gr     | 27,00 ± 4,00   |         |
| <b>Campo IV - Problemas Estéticos</b>                |              |                |         |
| 16 Protrusão Labial Inferior                         | -0,91 mm     | -0,20 ± 2,00   |         |
| 17 Comprimento Lábio Superior                        | 34,04 mm     | 24,00 ± 2,00   | +++++   |
| 18 Comissura Labial/P.Oclusal                        | 2,47 mm      | -2,60 ± 2,00   | ++      |
| <b>Campo V - Relação Crânio-Facial</b>               |              |                |         |
| 19 Profundidade Facial                               | 88,93 gr     | 89,97 ± 3,00   |         |
| 20 Ângulo do Eixo Facial                             | 82,22 gr     | 90,00 ± 3,00   | --      |
| 21 Cone Facial                                       | 60,66 gr     | 68,00 ± 3,50   | --      |
| 22 Profundidade da Maxila                            | 93,85 gr     | 90,00 ± 3,00   | +       |
| 23 Altura Maxilar                                    | 67,69 gr     | 56,60 ± 3,00   | +++     |
| 24 Altura Facial Total                               | 66,02 gr     | 60,00 ± 3,00   | ++      |
| 25 Plano Palatal                                     | -0,67 gr     | 1,00 ± 3,50    |         |
| 26 Ângulo do Plano Mandibular                        | 30,41 gr     | 23,03 ± 4,50   | +       |

**Cefalometria computadorizada**  
**Análise de Ricketts**

**Paciente:** Bruno Takeshi Tokusuni

**Idade:** 26 anos e 2 meses

**Sexo:** Masculino

**Doutor(a):** Andreia H. Florenço

**Data:** 17/09/2025

**Campo VI - Estruturas Esqueléticas Internas**

|    |                           |           |               |      |
|----|---------------------------|-----------|---------------|------|
| 27 | Deflexão Craniana         | 29,25 gr  | 27,00 ± 3,00  |      |
| 28 | Comprimento Craniano Ant. | 61,36 mm  | 62,20 ± 2,50  |      |
| 29 | Altura da Face Posterior  | 76,60 mm  | 62,20 ± 3,50  | ++++ |
| 30 | Posição do Ramo           | 74,51 gr  | 76,00 ± 3,00  |      |
| 31 | Localização do Pório      | -40,73 mm | -43,00 ± 2,00 | +    |
| 32 | Arco Mandibular           | 33,63 gr  | 30,50 ± 4,00  |      |
| 33 | Comprimento do Corpo      | 74,13 mm  | 79,40 ± 2,50  | --   |

**Diagnóstico Sumário**

Relação Molar: Classe I

Relação Canina: Classe III

Convexidade do Ponto A: Perfil convexo

Protrusão Incisivo Superior: Protrusão inc. sup.

Inclinação Incisivo Inferior: Protrusão inc. inf.

Protrusão Labial Inferior: Bom posicionamento

Profundidade Facial: Bom posicionamento

Profundidade da Maxila: Protrusão maxilar

Comprimento Craniano Ant.: Grande

**Tipo Facial**

|                       |               |
|-----------------------|---------------|
| Ângulo do Eixo Facial | Retrovertido  |
| Altura Facial Total   | Retrovertido  |
| Altura da Dentição    | Neutrovertido |

**Cálculo do VERT**

-0,89 => Dólico Suave

**Cefalometria computadorizada**  
**Análise USP**
**Paciente:** Bruno Takeshi Tokusuni

**Idade:** 26 anos e 2 meses

**Sexo:** Masculino

**Doutor(a):** Andreia H. Florenço

**Data:** 17/09/2025

|    | Fatores              | Valor Obtido | Norma/Classif. | Desvios |
|----|----------------------|--------------|----------------|---------|
| 1  | (N-Pog).(Po-Orb)     | 91,07 gr     | 88,00 ± 1,00   | +++     |
| 2  | N-A.Pog              | 10,47 gr     | 0,00 ± 2,00    | +++++   |
| 3  | S-N.A                | 82,57 gr     | 82,00          |         |
| 4  | S-N.B                | 78,32 gr     | 80,00          |         |
| 5  | A-N.B                | 4,26 gr      | 2,00           |         |
| 6  | S-N.D                | 74,52 gr     | 76,00          |         |
| 7  | S-N.Gn               | 75,06 gr     | 67,00          |         |
| 8  | S-N.Ocl              | 22,10 gr     | 14,00          |         |
| 9  | (S-N).(Go-Me)        | 41,69 gr     | 32,00          |         |
| 10 | (Go-Gn).Ocl          | 17,72 gr     | 18,00          |         |
| 11 | 1//1                 | 124,18 gr    | 131,00         |         |
| 12 | 1//NS                | 98,62 gr     | 103,00         |         |
| 13 | /1-Orbita            | 9,23 mm      | 5,00           |         |
| 14 | 1//NA                | 16,05 gr     | 22,00          |         |
| 15 | 1//NA                | 3,48 mm      | 4,00           |         |
| 16 | /1.NB                | 35,52 gr     | 25,00          |         |
| 17 | /1-NB                | 8,80 mm      | 4,00           |         |
| 18 | /1.NPog              | 9,93 mm      | 0,00           |         |
| 19 | H.(N-B)              | 17,13 gr     | 10,50 ± 1,50   | ++++    |
| 20 | H-Nariz              | 0,21 mm      | 10,00 ± 1,00   | ----- 9 |
| 21 | Pog-NB               | -1,54 mm     | 0,00           |         |
| 22 | Eminência Mentoniana | 9,41 mm      | 7,00 ± 1,00    | ++      |
| 23 | FMIA                 | 54,08 gr     | 68,00          |         |
| 24 | FMA                  | 30,41 gr     | 25,00          |         |
| 25 | IMPA                 | 95,51 gr     | 87,00          |         |
| 26 | TPi                  | -0,69 mm     | 0,00           |         |
| 27 | /1-Linha I           | -7,00 mm     | 0,00           |         |

**Cefalometria computadorizada**  
**Análise USP**

**Paciente:** Bruno Takeshi Tokusuni

**Idade:** 26 anos e 2 meses

**Sexo:** Masculino

**Doutor(a):** Andreia H. Florenço

**Data:** 17/09/2025

|    |               |          |       |
|----|---------------|----------|-------|
| 28 | (Go-Me).(V-T) | 77,74 gr | 72,00 |
| 29 | F.(V-T)       | 71,85 gr | 81,00 |
| 30 | A-(V-T)       | -5,21 mm | 3,00  |
| 31 | Iii-(V-T)     | 6,41 mm  | 6,00  |
| 32 | H.(V-T)       | 0,61 gr  | 5,00  |
| 33 | DC (Vigorito) | 6,38 mm  | 0,00  |

**Diagnóstico Sumário**

N-A.Pog: Perfil convexo

S-N.A: Bom posicionamento

S-N.B: Retrusão mandibular

A-N.B: Cl II esquelética

1/.NA: Inclinação Inferior

/1.NB: Inclinação Superior

**Cefalometria computadorizada**  
**Análise USP**

**Paciente:** Bruno Takeshi Tokusuni  
**Doutor(a):** Andreia H. Florenço

**Idade:** 26 anos e 2 meses  
**Data:** 17/09/2025

**Sexo:** Masculino



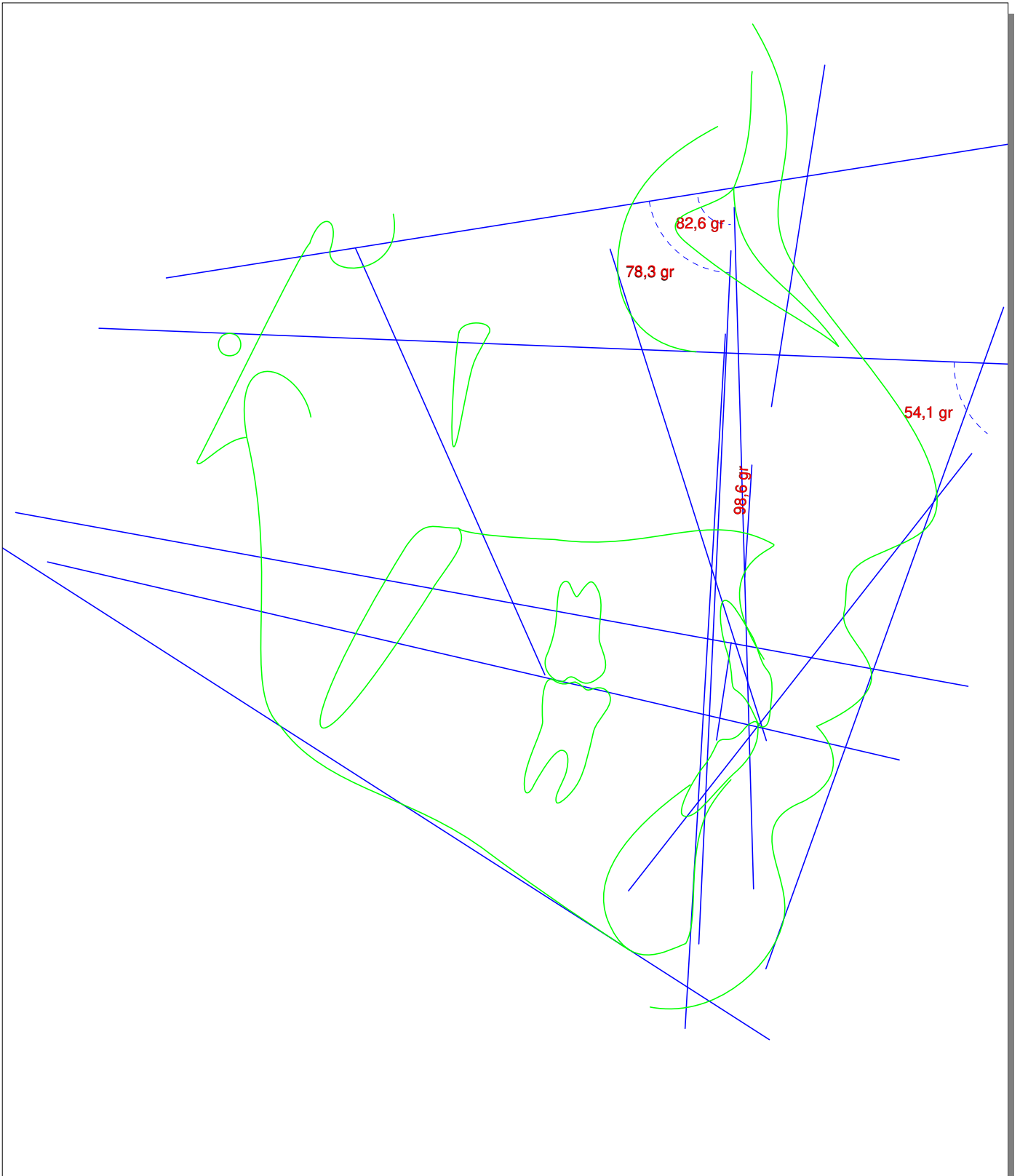

**Cefalometria computadorizada**  
**Análise de Ricketts**

**Paciente:** Bruno Takeshi Tokusuni

**Idade:** 26 anos e 2 meses

**Sexo:** Masculino

**Doutor(a):** Andreia H. Florenço

**Data:** 17/09/2025

