

Paciente: Lara Pereira Santos

Idade: 13 anos

Solicitação: Juliana Candeia - MEDDENTES

Data: 17/04/2025



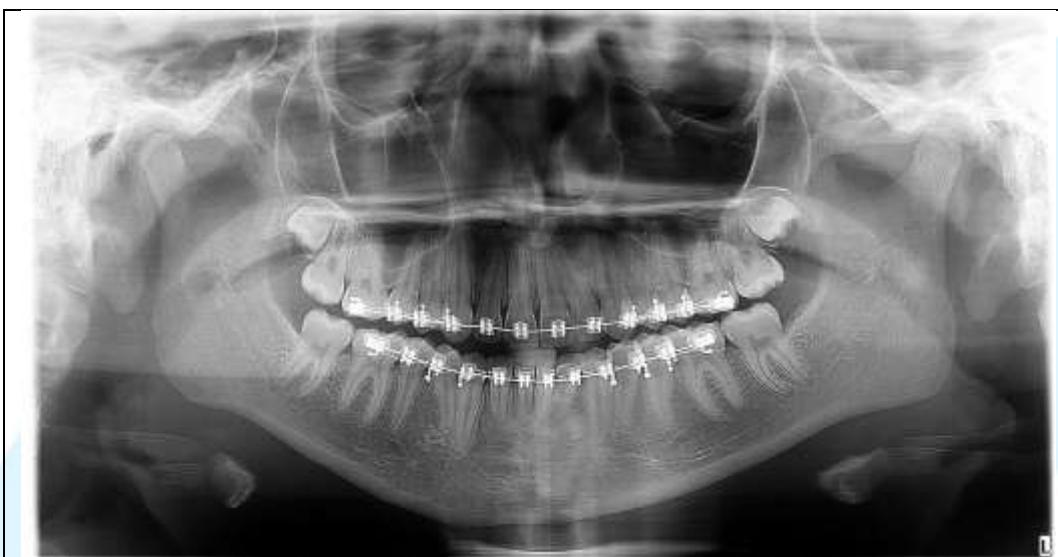

- A partir da interpretação da imagem radiográfica, pode-se concluir que:

- Côndilos compatíveis com aspecto de normalidade.
- Dentes ausentes: 38 e 48;
- Dentes em formação: 18 e 28;
- Aspecto de recidiva de cárie X restauração plástica/material de forramento: (mesial) 27, (mesial) 37 (Sugerimos avaliação clínica.)
- Giroversão: 22 e 32;
- Presença de aparelho ortodôntico fixo na arcada dental superior e inferior.
- Sugerimos radiografia interproximal de molares e pré-molares (D/E) para pesquisa de cárie interproximal e cálculo dental.

Obs: As informações aqui contidas são pertinentes apenas as análises radiográficas sem o conhecimento clínico.


  Dr. Luis Gustavo Volpe
 Cirurgião dentista
 CRO-CE 5307