

Código Beneficiário: _____

Beneficiário: Danella Rosa de Oliveira Felipe

Titular: _____

Dentista: Dra. Lucília Antônio de Lima Ferreira CRO/UF: 141.2101sp

Dentição:	Permanente (X)	Mista ()	Decídua ()				
Classificação de Angle:	Classe I ()	Classe II (X)	Divisão 1ª () Subdivisão Direita () Divisão 2ª () Subdivisão Esquerda ()	Classe III ()	Subdivisão Direita ()	Subdivisão Esquerda ()	
Relação Canina:	Direita I (X) II () III ()	Esquerda I (X) II () III ()					
Linha Média:	Coincidente (X)	Desvio Superior:	Direita () Esquerda ()	Desvio Inferior:	Direita () Esquerda ()		
Relação Transversal:	Normal ()	Cruzada (X)	Região	Anterior () Posterior (X)	Unilateral ()	Bilateral ()	
Overjet:	Normal	Positivo (X) Negativo ()	Acentuado () Moderado () Leve ()	Overbite:	Normal () Positivo () Negativo ()	Acentuado () Moderado () Leve ()	
Inclinação Dentária:	Superior Inferior	Alta (X) Alta (Y)	Baixa () Baixa ()	Normal () Normal ()			
Maxila:	Protruída ()	Retruída ()	Bem Posicionada ()	Mandíbula	Protruída ()	Retruída ()	Bem Posicionada ()
Apinhamento:	Sim () Não ()	18 17 16 15 14 13 12 11 48 47 46 45 44 43 42 41	21 22 23 24 25 26 27 28 31 32 33 34 35 36 37 38	Diastemas	Sim () Não ()	18 17 16 15 14 13 12 11 48 47 46 45 44 43 42 41	21 22 23 24 25 26 27 28 31 32 33 34 35 36 37 38
Reabsorção Óssea:	Sim () Não ()	18 17 16 15 14 13 12 11 48 47 46 45 44 43 42 41	21 22 23 24 25 26 27 28 31 32 33 34 35 36 37 38	Radicular:	Sim () Não ()	18 17 16 15 14 13 12 11 48 47 46 45 44 43 42 41	21 22 23 24 25 26 27 28 31 32 33 34 35 36 37 38
Discrepância de Modelos:	Superior (em mm)		Inferior (em mm):				
Dor ou Ruído Articular:	Direita () Esquerda ()	Dor Muscular		Direita () Esquerda ()			
Necessidade de Tratamento Complementar:	Não (X) Sim ()		Fonoaudiologia ()	Otorrinolaringologia ()	Cirurgia Ortognática ()	Implantes ()	Pré Protéticas ()

Queixa Principal do Paciente: mandibula forte

Plano de Tratamento:	Preventiva ()	Interceptiva ()	Ortopédica ()	Corretiva (X)
Aparatologia:	Ortopédica Funcional ()	Fixa ()	Ortopédica Extra Oral ()	Removível ()
Descrever Técnica:	<u>Alinhar e nivelar com técnica nota, usar aparelho convencional com caninos 13 e 26 com ganchos, e pré-molares, alinhar e nivelar, fios 0,14 e 0,16 viti, seguir para 0,18 aço, todo molares, elástico corrente, Fio 17x25 aço, elástico 0,25, aparelho gancho no 16</u>			
Exodontias:	18 17 16 15 14 13 12 11 48 47 46 45 44 43 42 41	21 22 23 24 25 26 27 28 31 32 33 34 35 36 37 38	Desgaste Inter proximal:	18 17 16 15 14 13 12 11 48 47 46 45 44 43 42 41
Ancoragem Superior (tipo):	Favorável (X)		Desfavorável () Duvidoso ()	
Prognóstico				
Tempo Previsto para Finalização do Tratamento (em meses):	<u>30 meses</u>			
Paciente Possui Aparelho Instalado Previamente?	Não (X)		Sim () Há quanto tempo?	

Declaro conhecer e concordar com o tratamento proposto acima e autorizo a OdontoLife a realizar auditoria dos serviços executados sempre que julgar necessário.

10/05/24 x Danella Rosa de Oliveira Felipe
Data da Consulta Inicial Assinatura Beneficiário

Declaro que as informações descritas neste documento são verdadeiras e me responsabilizo integralmente por elas.

29/05/24
Data

Dra. Lucília A. Lima Ferreira
Cirurgiã Dentista
CRO-SP 141.210

Paciente : DANIELA ROSA DE OLIVEIRA FELIPE

Nasc. : 31.08.1982 (41a 8m)

Data : 16.05.2024 Tel: 11917025161

Dentista : Dr(a) LUCILIA ANTONIA DE LIMA FERREIRA

O.S. : 82801711



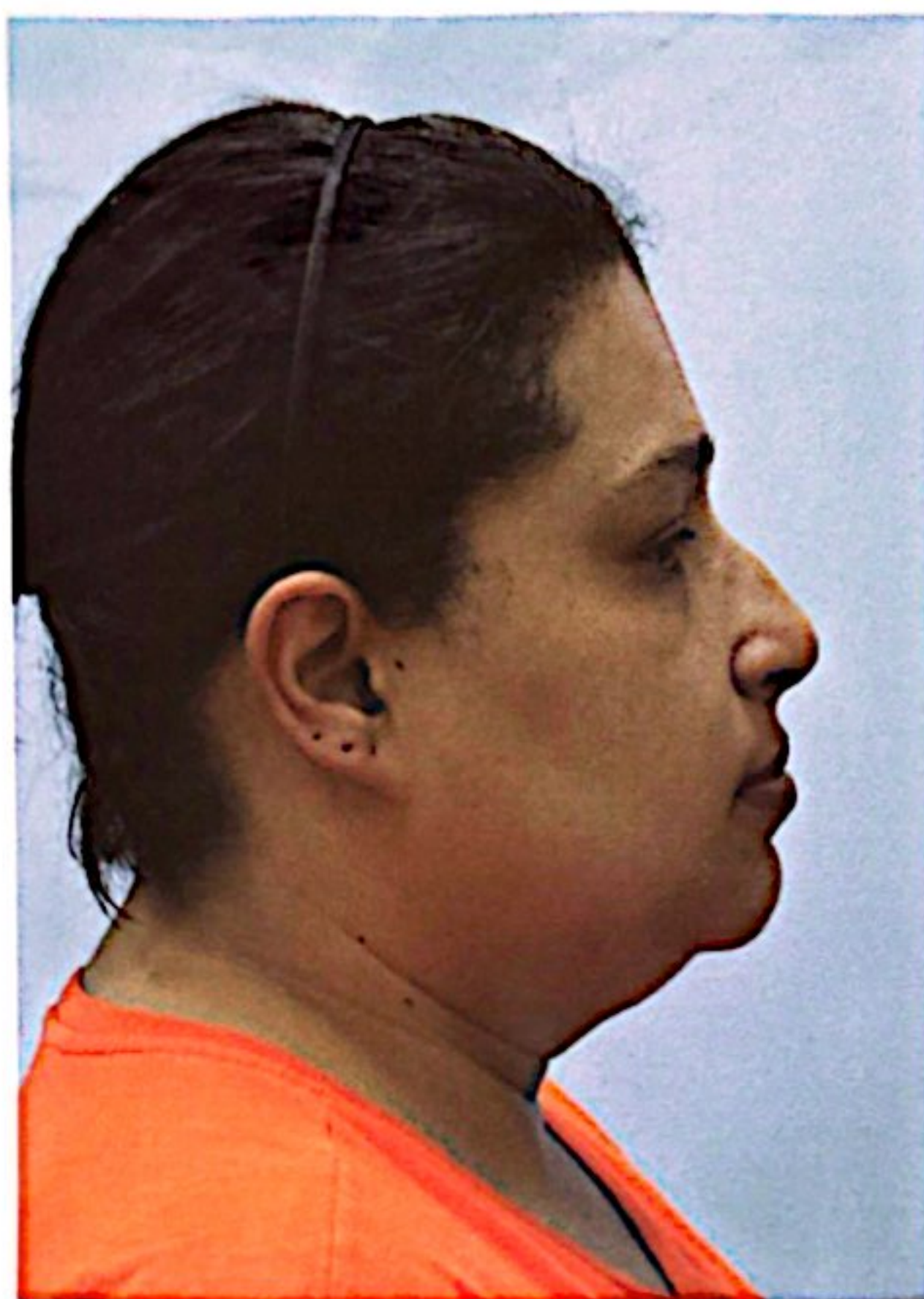

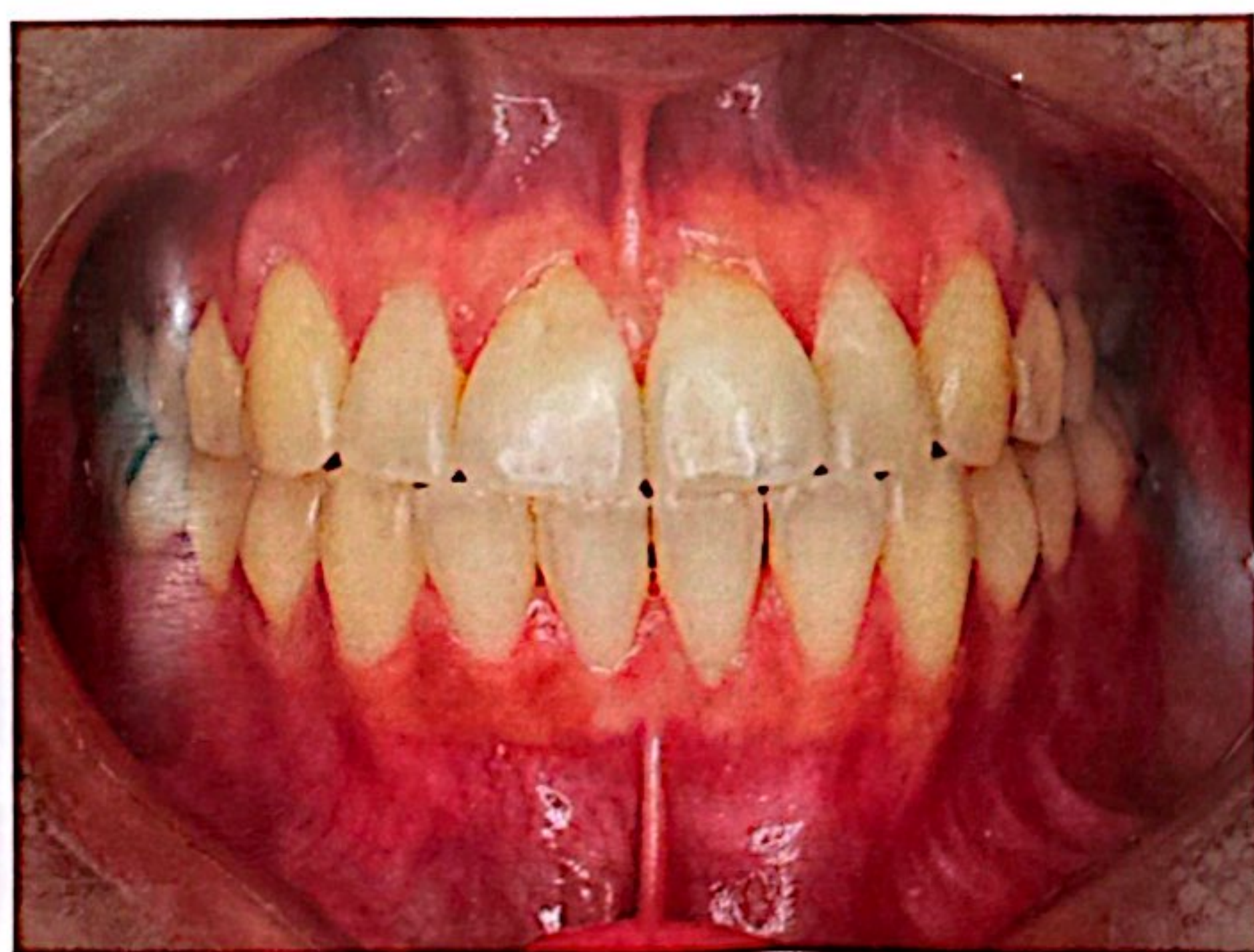

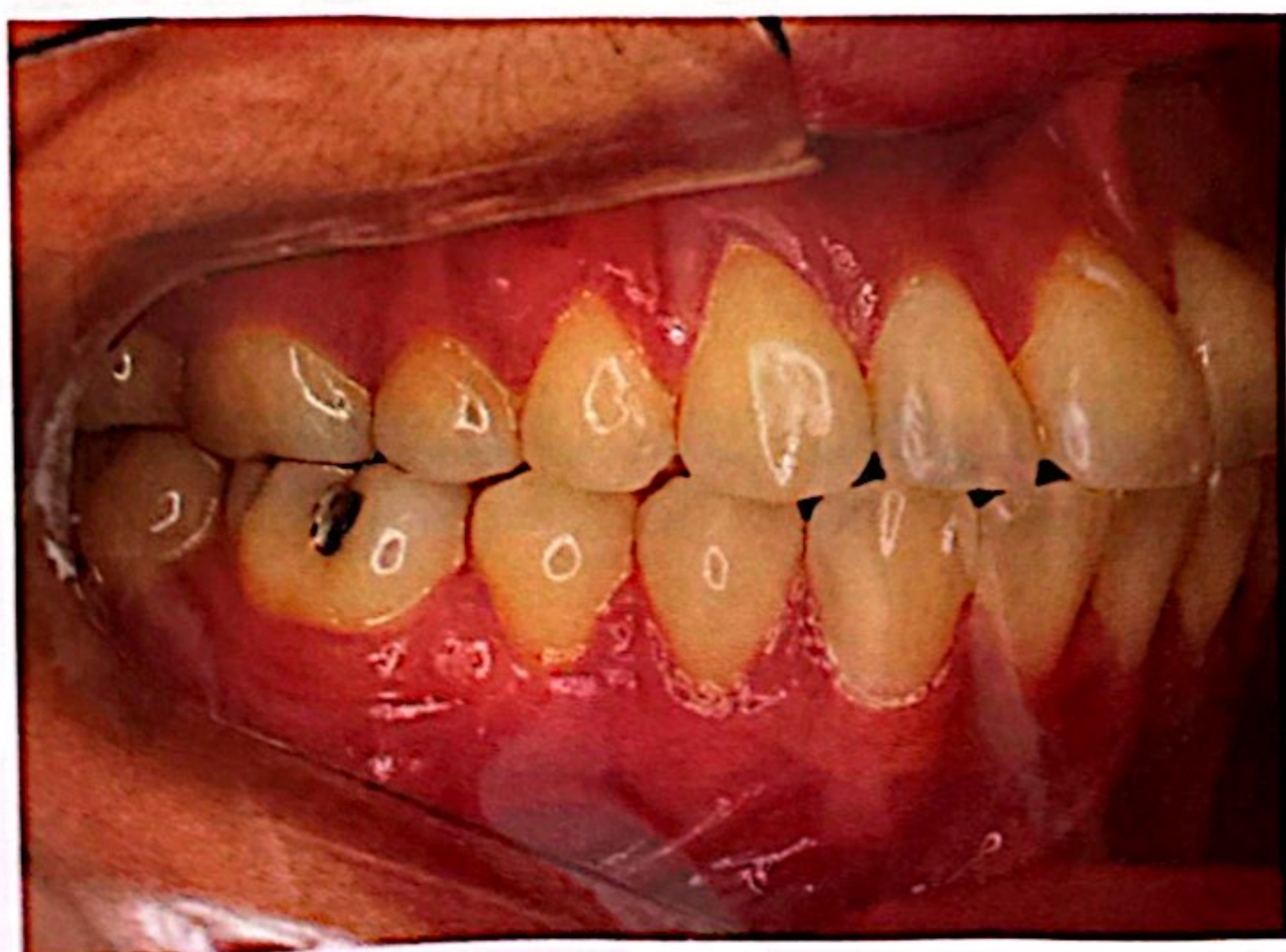

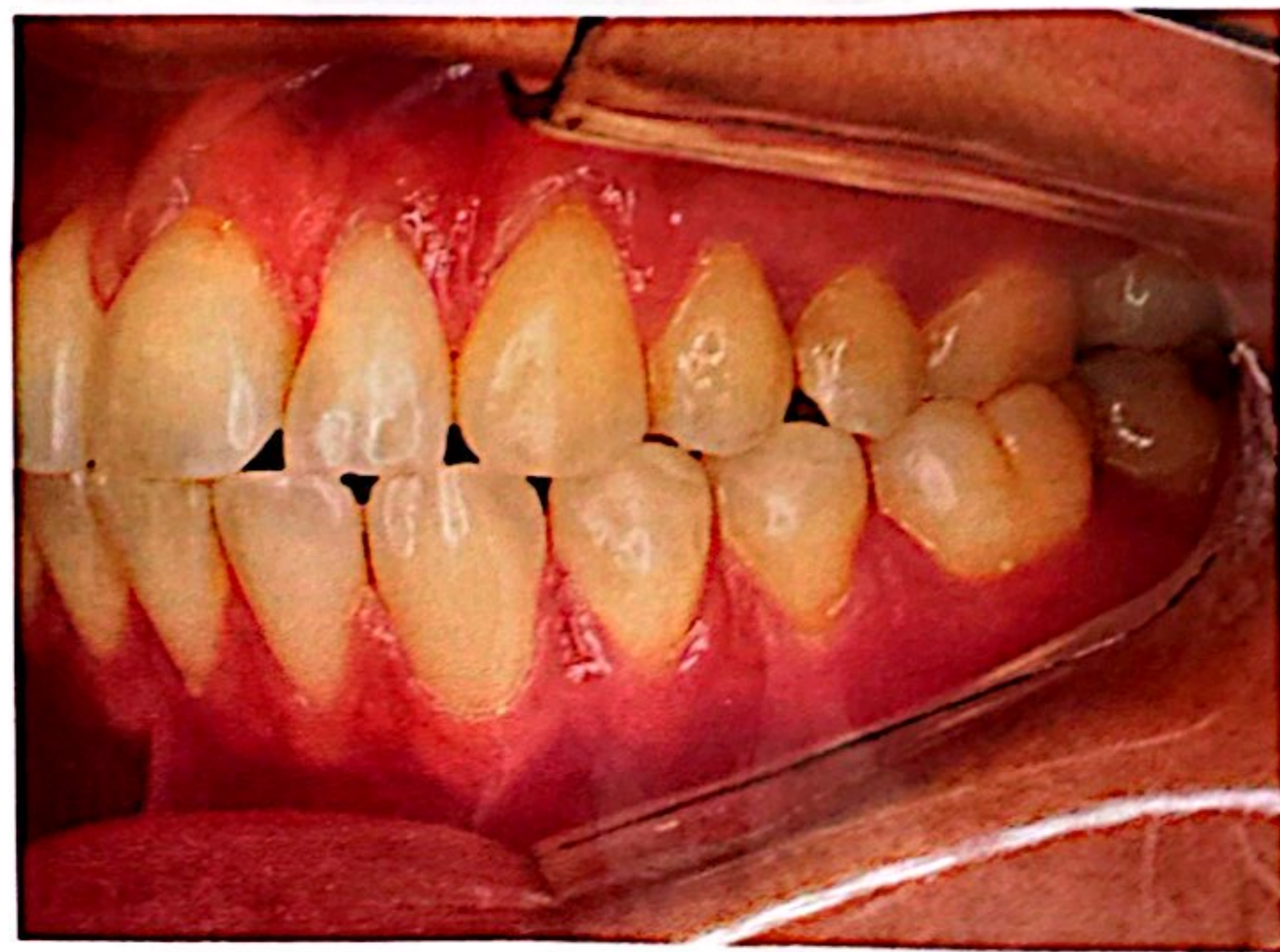

Paciente: DANIELA ROSA DE OLIVEIRA FELIPE
Data do Exame: 16/05/2024
Dr(a): LUCILIA ANTONIA DE LIMA FERREIRA

Idade: 41 anos e 8 meses
Sexo: Feminino
Ficha: 82801711

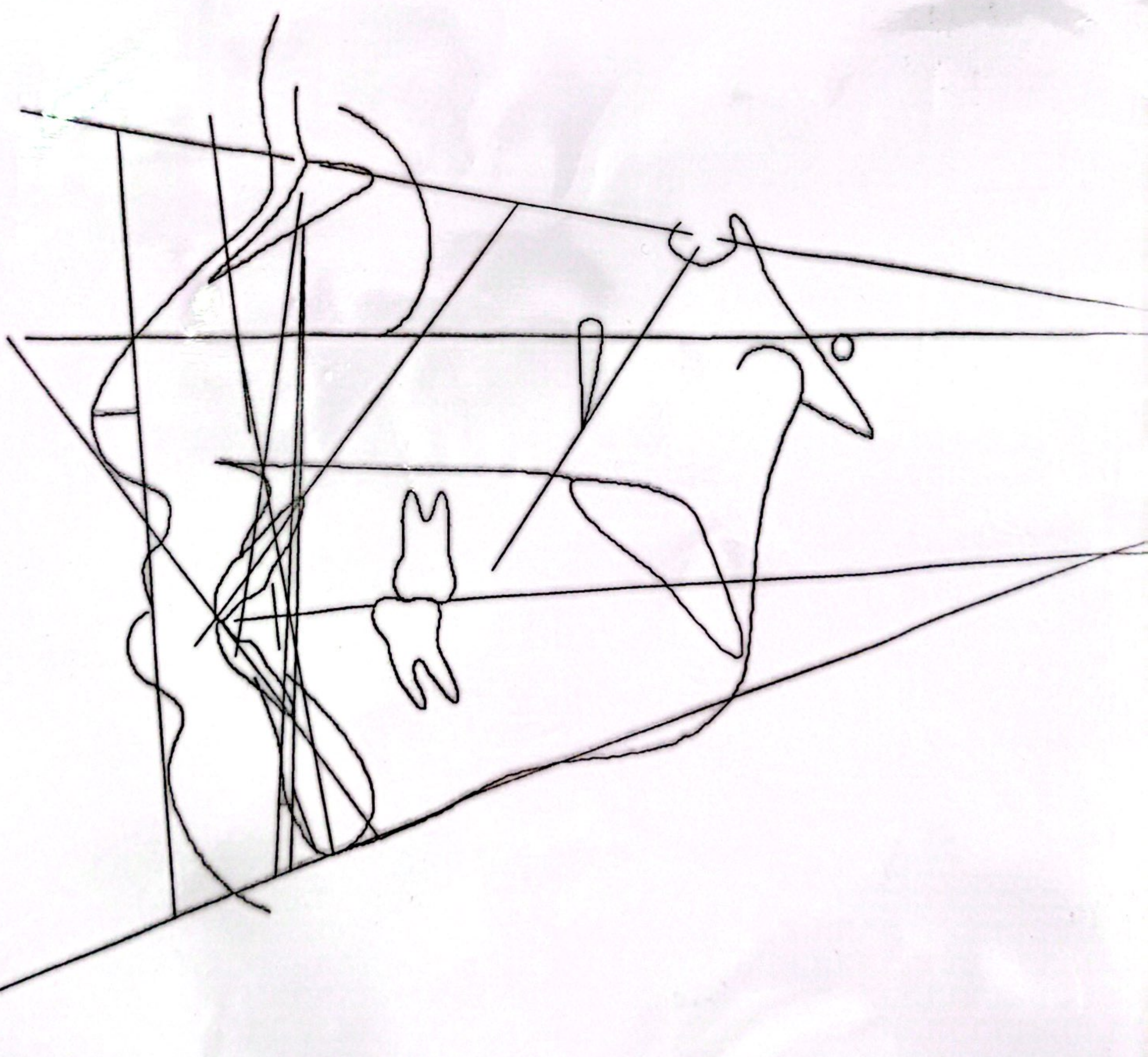

Paciente: DANIELA ROSA DE OLIVEIRA FELIPE
Data do Exame: 16/05/2024
Dr(a): LUCILIA ANTONIA DE LIMA FERREIRA

Idade: 41 anos e 8 meses
Sexo: Feminino
Ficha: 82801711

Fatores	Valor Medido	Norma Clínica	Desvio	Diagnóstico
Seção 1: Fatores Esqueléticos				
1 Profundidade Facial (Po-Or) (N-Pog)	92.33 °	89.97 ± 3.00		Bom Posicionamento
2 Convexidade Facial (N.A.Pog)	15.20 °	0.00 ± 2.00	+++++ 13	Perfil Convexo
3 (S N A)	89.01 °	82.00 ± 2.00	+++++	Protrusão Maxilar
4 (S N B)	83.20 °	80.00 ± 2.00	+	Protrusão Mandibular
5 (A N B)	5.81 °	0.00 a 4.00 °		Classe II
6 (S N D)	79.40 °	76.00 ± 1.00	++	Protrusão Mandibular
Seção 2: Análise do Padrão Dentário				
7 1/1	105.63 °	131.00		
8 1/NS	117.31 °	103.00		
9 1/Orbita	6.08 mm	5.00		
10 1/NA	28.31 °	22.00 ± 2.00	++++	Incisivo Superior Vestibularizado
11 1/NA	4.12 mm	4.00		
12 1/NB	40.25 °	25.00 ± 2.00	+++++ 13	Incisivo Inferior Vestibularizado
13 1/NB	10.55 mm	4.00		
14 1/NP	11.90 mm	0.00		
15 6/NA	22.22 mm			
16 6/NB	13.92 mm			
Seção 3: Análise de Interlandi				
17 1-linha I	-8.66 mm	0.00		
Seção 4: Direção de Crescimento				
18 (S N Gn)	66.25 °	67.00		Crescimento Horizontal
19 (S-N) Ocl	14.96 °	14.00		
20 (S-N) (Go-Me)	31.29 °	32.00		
21 (Go-Gn) Ocl	15.51 °	18.00		
Seção 5: Análise de Perfil Tegumentar				
22 H (N-B)	6.77 °	10.50 ± 1.50	—	Tende à Côncavo
23 H-Nariz	7.32 mm	10.00 ± 1.00	—	Perfil Mole Convexo
24 Pog-NB	-1.97 mm	0.00		
25 Eminência Mentoniana	1.25 mm	8.00		
Seção 6: Análise de Tweed				
26 FMA	21.02 °	25.00 ± 5.00		Crescimento Equilibrado
27 FMIA	53.21 °	68.00		
28 IMPA	105.77 °	87.00 ± 5.00	+++++ 14	Incisivo Inferior Vestibularizado
Seção 7: Análise de Vigorito				
29 (Go-Me) (V-T)	78.98 °	72.00		
30 (Po-Or) (V-T)	80.00 °	81.00		
31 A-VT	1.80 mm	3.00		
32 Iii-VT	10.86 mm	6.00		
33 H.(V-T)	6.69 °	5.00		
34 DC (Vigorito)	2.92 mm	0.00		
Seção 8				
35 Tpi	1.60 mm	1.00 ± 2.00		



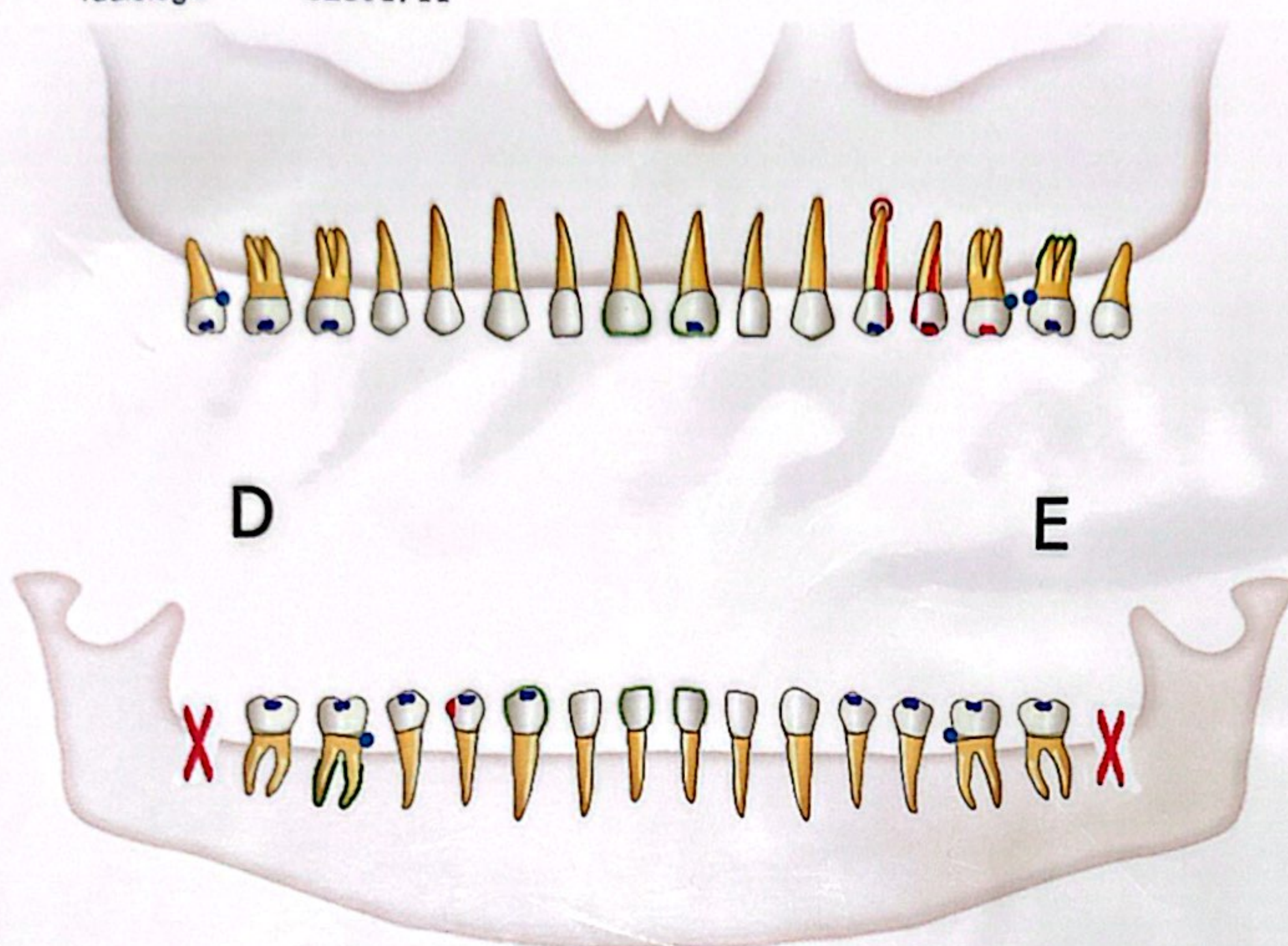

Diagnósticos

- Ausência de Elemento Dental: Dente(s) 36, 48
- Aumento do Espaço Pericementário: 24, 46
- Sugere-se exames clínicos complementares: 18, 27, 28, 44, 46
- Imagem radiolúcida sob restauração: 18, 36
- Rarefação Óssea Periapical Circunscrita: 24, 46
- Restauração / Imagem Radiopaca na Coroa ou cervical da coroa: 16, 17, 18, 21, 24, 25, 27, 34, 35, 36, 37, 43, 44, 45, 46, 47
- Dentes decíduos ausentes: 51, 52, 53, 54, 55, 61, 62, 63, 64, 65, 71, 72, 73, 74, 75, 81, 82, 83, 84, 85
- Imagem radiolúcida na Oclusal da Coroa: 25, 26
- Imagem Radiolúcida na Distal da Coroa: 24, 44
- Abrasão, Atrição: 11, 21, 31, 41, 43
- Imagem Radiolúcida na Mesial da Coroa: 25
- Cálculo Salivar na Mesial: 18, 27, 36, 46
- Tratamento Endodôntico: 24, 25
- Cálculo Salivar na Distal: 26

Observações

Indica-se RX interproximal dos posteriores.

Dr. Pedro Sakamoto
CROSP: 153829





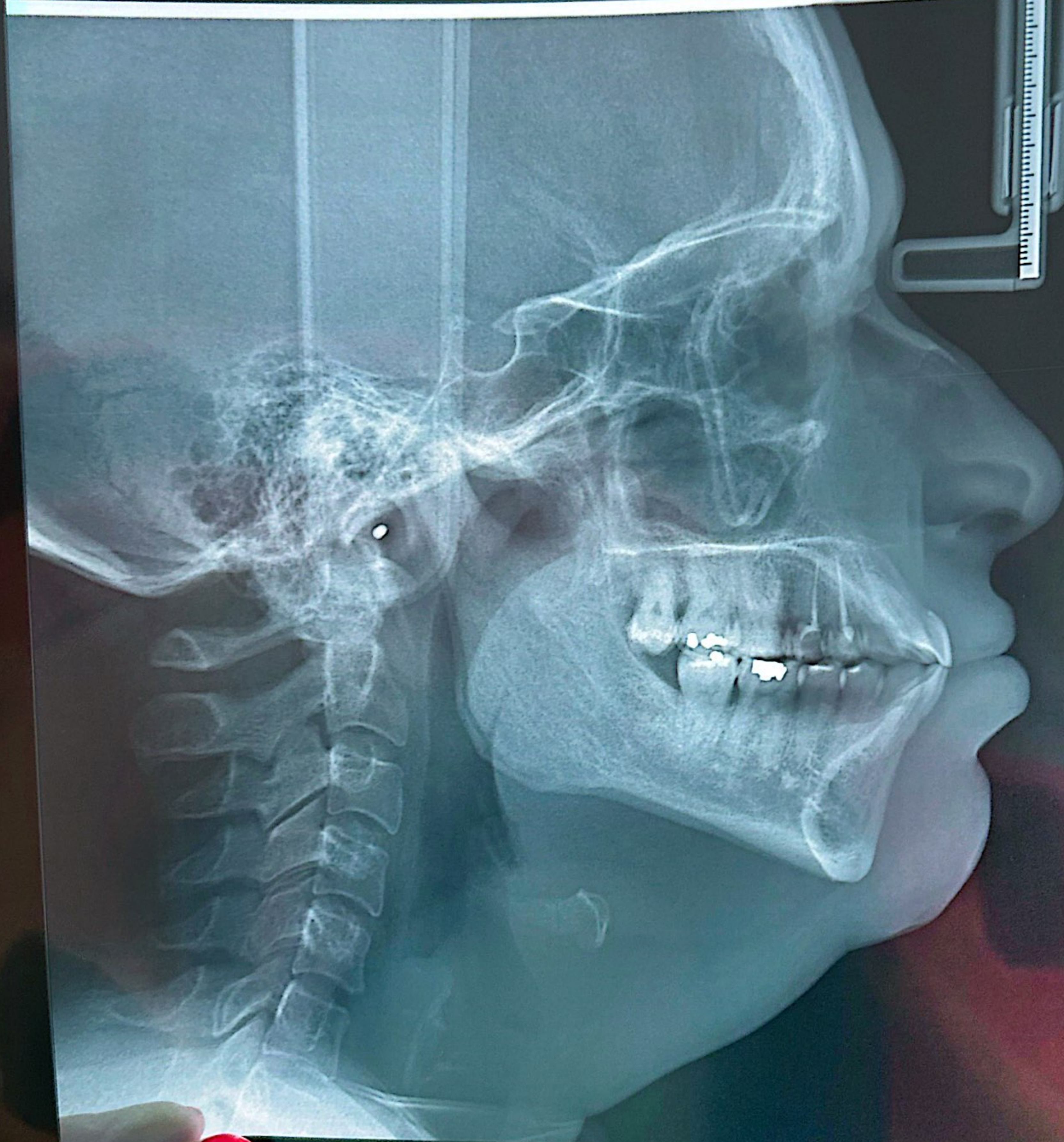

Paciente : DANIELA ROSA DE OLIVEIRA FELIPE
Nasc : 31.08.1982 (41a 8m)
Data : 16.05.2024 Tel: 11917025161
Dentista : Dr(a) LUCILIA ANTONIA DE LIMA FERREIRA
O.S. : 82801711
www.isoradiologia.com.br

