Cefalometria computadorizada
Análise USP

Paciente: Heloisa Silva Bispo
Doutor(a): Odonto Fácil

Idade: 11 anos e 2 meses
Data: 07/06/2024

Sexo: Feminino



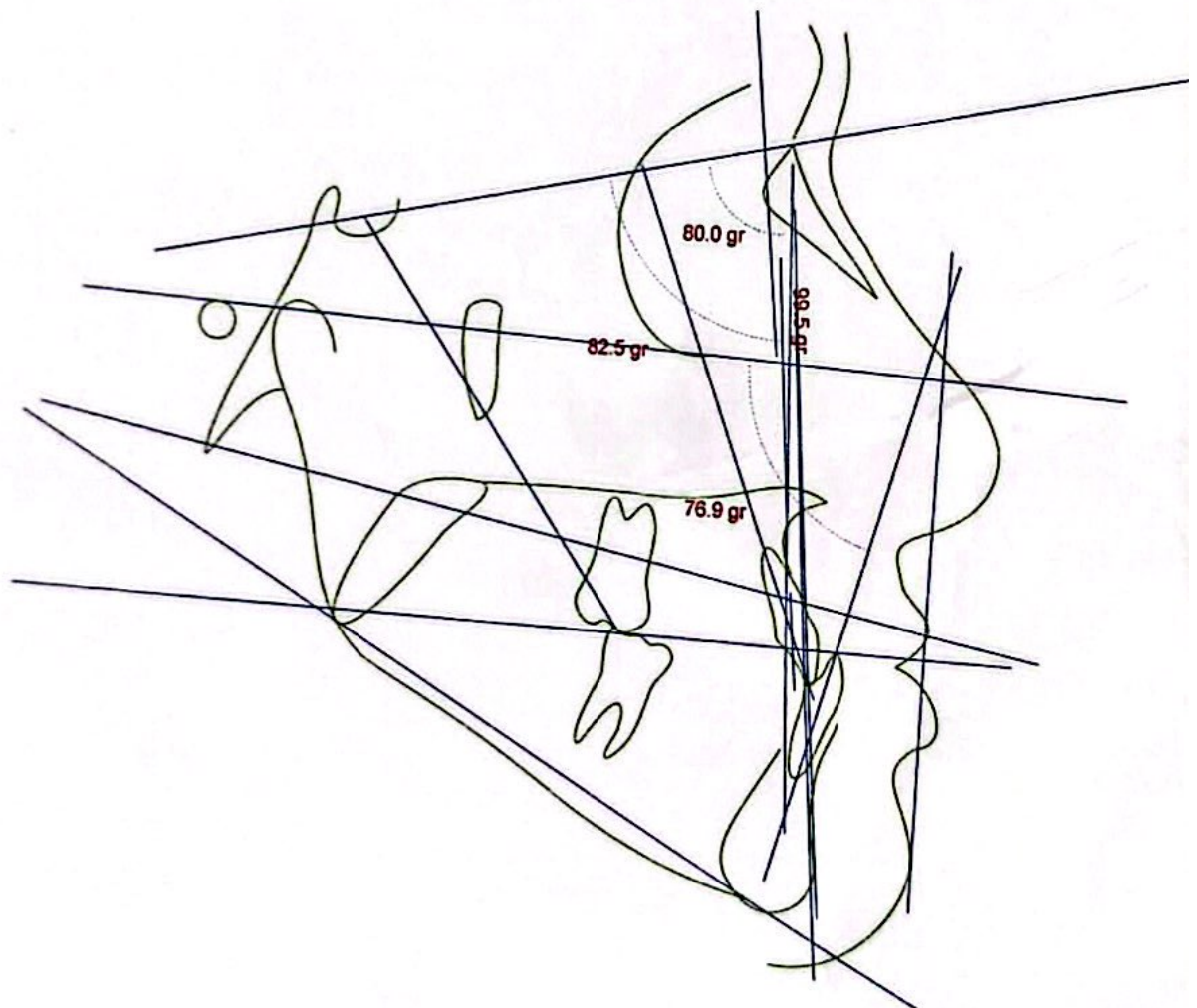

Cefalometria computadorizada

Análise USP

Paciente: Heloisa Silva Bispo

Idade: 11 anos e 2 meses

Sexo: Feminino

Doutor(a): Odonto Fácil

Data: 07/06/2024

	Fatores	Valor Obtido	Norma/Classif.	Desvios
1	(N-Pog).(Po-Orb)	83.51 gr	88.00 ± 1.00	----
2	N-A.Pog	-4.44 gr	0.00 ± 2.00	--
3	S-N.A	80.01 gr	82.00	
4	S-N.B	82.51 gr	80.00	
5	A-N.B	-2.50 gr	2.00	
6	S-N.D	79.10 gr	76.00	
7	S-N.Gn	65.77 gr	67.00	
8	S-N.Ocl	12.42 gr	14.00	
9	(S-N).(Go-Me)	40.66 gr	32.00	
10	(Go-Gn).Ocl	26.43 gr	18.00	
11	I//I	143.09 gr	131.00	
12	I//NS	99.48 gr	103.00	
13	/I-Orbita	1.08 mm	5.00	
14	I//NA	19.47 gr	22.00	
15	I//NA	4.81 mm	4.00	
16	/I.NB	19.95 gr	25.00	
17	/I-NB	4.06 mm	4.00	
18	/I.NPog	4.53 mm	0.00	
19	H.(N-B)	5.76 gr	10.50 ± 1.50	---
20	H-Nariz	8.44 mm	10.00 ± 1.00	-
21	Pog-NB	-0.67 mm	0.00	
22	Eminência Mentoniana	6.33 mm	7.00 ± 1.00	
23	FMIA	76.94 gr	68.00	
24	FMA	26.28 gr	25.00	
25	IMPA	76.77 gr	87.00	
26	TPi	-11.01 mm	0.00	
27	/I-Linha I	-6.05 mm	0.00	

Cefalometria computadorizada
Análise USP

Paciente: Heloisa Silva Bispo
Doutor(a): Odonto Fácil

Idade: 11 anos e 2 meses
Data: 07/06/2024

Sexo: Feminino

28	(Go-Me).(V-T)	75.75 gr	72.00
29	F.(V-T)	77.97 gr	81.00
30	A-(V-T)	-10.59 mm	3.00
31	Iii-(V-T)	0.77 mm	6.00
32	H.(V-T)	13.16 gr	5.00
33	DC (Vigorito)	4.77 mm	0.00

Diagnóstico Sumário

N-A.Pog: Perfil côncavo
S-N.A: Bom posicionamento
S-N.B: Bom posicionamento
A-N.B: CI III esquelética
I/.NA: Bom posicionamento
/I.NB: Inclinação Inferior

Cefalometria computadorizada
Análise de Ricketts

Paciente: Heloisa Silva Bispo
Doutor(a): Odonto Fácil

Idade: 11 anos e 2 meses
Data: 07/06/2024

Sexo: Feminino



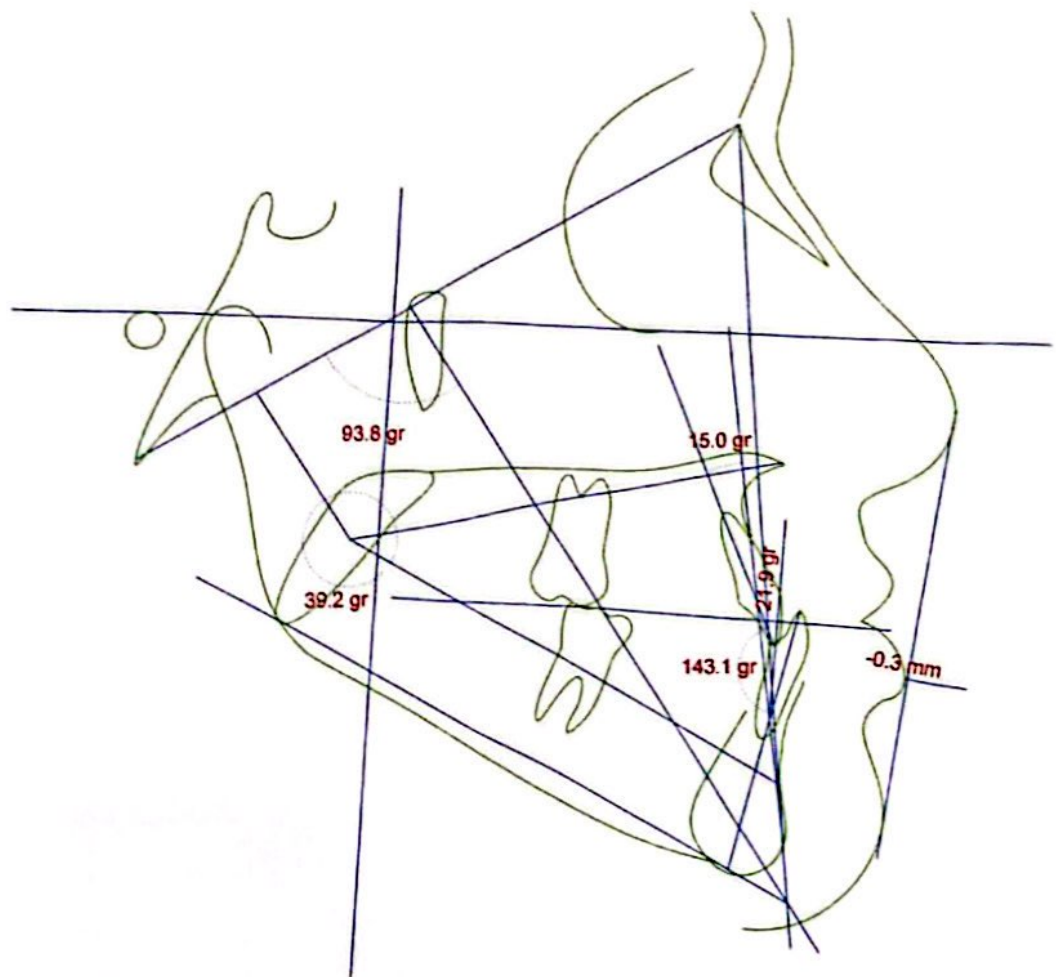

Paciente: Heloisa Silva Bispo

Idade: 11 anos e 2 meses

Sexo: F

Doutor(a): Odonto Fácil

Data: 07/06/2024

Fatores	Valor Obtido	Norma/Classif.	Desvios
Campo I - Problemas Dentários			
1 Relação Molar	-3.95 mm	-3.00 ± 3.00	
2 Relação Canina	2.67 mm	-2.00 ± 3.00	+
3 Trespasse Horizontal	-3.25 mm	2.50 ± 2.50	--
4 Trespasse Vertical	5.04 mm	2.50 ± 2.50	+
5 Extrusão Incisiva Inferior	1.75 mm	1.25 ± 2.00	
6 Ângulo Interincisal	143.09 gr	130.00 ± 6.00	++
Campo II - Problemas Esqueléticos			
7 Convexidade do Ponto A	-1.88 mm	1.57 ± 2.00	-
8 Altura Facial Inferior	39.25 gr	45.00 ± 3.00	-
Campo III - Dentadura em Relação ao Esqueleto			
9 Posição Molar Superior	21.49 mm	14.17 ± 3.00	++
10 Protrusão Incisivo Inferior	5.73 mm	2.00 ± 2.00	+
11 Protrusão Incisivo Superior	1.64 mm	3.50 ± 2.50	
12 Inclinação Incisivo Inferior	21.88 gr	22.00 ± 4.00	
13 Inclinação Incisivo Sup.	15.03 gr	28.00 ± 4.00	---
14 Pl. Oclusal/Ramo Mand.- Xi	-7.54 mm	0.58 ± 3.00	--
15 Inclinação Plano Oclusal	25.59 gr	23.58 ± 4.00	
Campo IV - Problemas Estéticos			
16 Protrusão Labial Inferior	-0.26 mm	-1.57 ± 2.00	
17 Comprimento Lábio Superior	24.11 mm	24.00 ± 2.00	
18 Comissura Labial/P.Oclusal	-0.97 mm	-3.28 ± 2.00	+
Campo V - Relação Crânio-Facial			
19 Profundidade Facial	96.49 gr	87.72 ± 3.00	++
20 Ângulo do Eixo Facial	93.76 gr	90.00 ± 3.00	+
21 Cone Facial	57.22 gr	68.00 ± 3.50	---
22 Profundidade da Maxila	94.39 gr	90.00 ± 3.00	+
23 Altura Maxilar	55.79 gr	53.87 ± 3.00	
24 Altura Facial Total	55.95 gr	60.00 ± 3.00	-
25 Plano Palatal	3.58 gr	1.00 ± 3.50	
26 Ângulo do Plano Mandibular	26.28 gr	25.29 ± 4.50	

Cefalometria computadorizada
Análise de Ricketts

Paciente: Heloisa Silva Bispo
Doutor(a): Odonto Fácil

Idade: 11 anos e 2 meses
Data: 07/06/2024

Sexo: Feminino

Campo VI - Estruturas Esqueléticas Internas

27	Deflexão Craniana	31.62 gr	27.00 ± 3.00	+
28	Comprimento Craniano Ant.	56.41 mm	56.73 ± 2.50	
29	Altura da Face Posterior	43.87 mm	56.73 ± 3.50	---
30	Posição do Ramo	82.73 gr	76.00 ± 3.00	++
31	Localização do Pório	-34.23 mm	-39.58 ± 2.00	++
32	Arco Mandibular	27.14 gr	27.08 ± 4.00	
33	Comprimento do Corpo	67.98 mm	68.47 ± 2.50	

Diagnóstico Sumário

Relação Molar: Classe I

Relação Canina: Classe III

Convexidade do Ponto A: Perfil côncavo

Protrusão Incisivo Superior: Bom posicionamento

Inclinação Incisivo Inferior: Bom posicionamento

Protrusão Labial Inferior: Bom posicionamento

Profundidade Facial: Protrusão mandibular

Profundidade da Maxila: Protrusão maxilar

Comprimento Craniano Ant.: Médio

Tipo Facial

Ângulo do Eixo Facial	Provertido
Altura Facial Total	Provertido
Altura da Dentição	Provertido

Cálculo do VERT

1.18 => Braqui Severo

Paciente: Heloisa Silva Bispo
Nasc. [idade]: 31/03/2013 [11a. 2m]
Doutor(a): Odonto Fácil

OS: 179542
Sexo: Feminino
Data: 07/06/2024



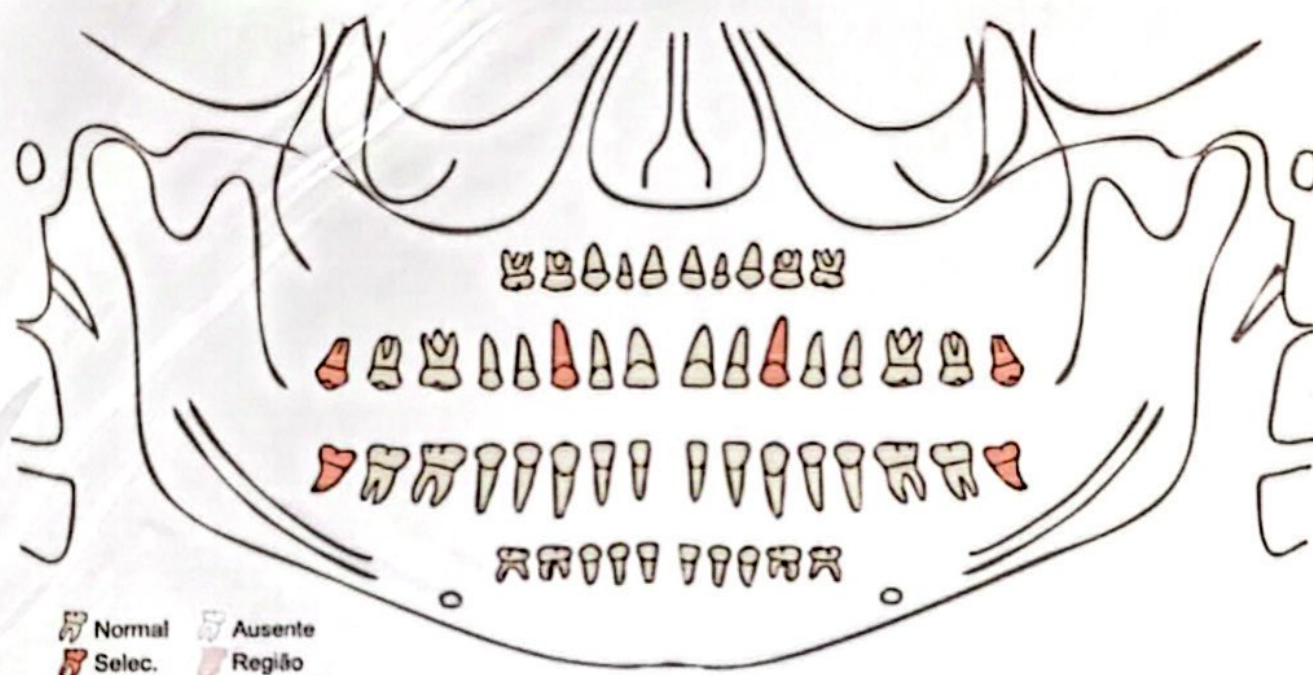

18;28;38;48- dente em formação

13;23- dente em erupção


Dr. Mylton Mesquita Filho
Cirurgião Dentista
CROSP - 17048