GUILHERME ANTHONY LOPES SILVA

Dentista responsável: VICTOR CAVALCANTI
Masculino
11/02/2014
Data do exame: 07/12/2023

Análise de Ricketts



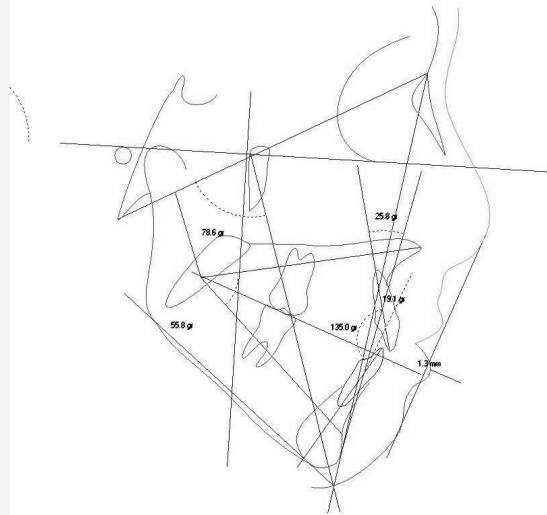

#	Descrição	Valor	Norma/Classe	Desvio
Campo I - Problemas Dentários				
1	Relação Molar	-0.02 mm	-3.00 ± 3.00	
2	Relação Canina	1.44 mm	-2.00 ± 3.00	+
3	Trespasse Horizontal	2.60 mm	2.50 ± 2.50	
4	Trespasse Vertical	0.31 mm	2.50 ± 2.50	
5	Extrusão Incisiva Inferior	2.67 mm	1.25 ± 2.00	
6	Ângulo Interincisal	135.03 gr	130.00 ± 6.00	
Campo II - Problemas Esqueléticos				
7	Convexidade do Ponto A	3.11 mm	2.00 ± 2.00	
8	Altura Facial Inferior	55.81 gr	45.00 ± 3.00	+++
Campo III - Dentadura em Relação ao Esqueleto				
9	Posição Molar Superior	9.42 mm	12.00 ± 3.00	
10	Protrusão Incisivo Inferior	3.23 mm	2.00 ± 2.00	
11	Protrusão Incisivo Superior	5.76 mm	3.50 ± 2.50	
12	Inclinação Incisivo Inferior	19.14 gr	22.00 ± 4.00	
13	Inclinação Incisivo Sup.	25.83 gr	28.00 ± 4.00	
14	Pl. Oclusal/Ramo Mand. - Xi	0.43 mm	-0.50 ± 3.00	
15	Inclinação Plano Oclusal	23.85 gr	22.50 ± 4.00	
Campo IV - Problemas Estéticos				
16	Protrusão Labial Inferior	1.29 mm	-2.00 ± 2.00	+
17	Comprimento Lábio Superior	28.81 mm	24.00 ± 2.00	++
18	Comissura Labial/P. Oclusal	-7.75 mm	-3.50 ± 2.00	--
Campo V - Relação Crânio-Facial				
19	Profundidade Facial	80.63 gr	87.00 ± 3.00	--
20	Ângulo do Eixo Facial	78.65 gr	90.00 ± 3.00	---
21	Cone Facial	60.12 gr	68.00 ± 3.50	--
22	Profundidade da Maxila	83.68 gr	90.00 ± 3.00	--
23	Altura Maxilar	61.28 gr	53.00 ± 3.00	++
24	Altura Facial Total	69.19 gr	60.00 ± 3.00	+++
25	Plano Palatal	2.18 gr	1.00 ± 3.50	
26	Ângulo do Plano Mandibular	39.25 gr	26.00 ± 4.50	++
Campo VI - Estruturas Esqueléticas Internas				
27	Deflexão Craniana	28.71 gr	27.00 ± 3.00	
28	Comprimento Craniano Ant.	60.63 mm	55.00 ± 2.50	++
29	Altura da Face Posterior	57.03 mm	55.00 ± 3.50	
30	Posição do Ramo	73.09 gr	76.00 ± 3.00	
31	Localização do Póio	-36.92 mm	-38.50 ± 2.00	
32	Arco Mandibular	25.38 gr	26.50 ± 4.00	
33	Comprimento do Corpo	63.51 mm	65.00 ± 2.50	
Ângulo do Eixo Facial				
Retrovertido				
Altura Facial Total				
Retrovertido				
Altura da Dentição				
Retrovertido				
Diagnóstico Sumário				
Relação Molar:		Classe I		
Relação Canina:		Classe III		
Convexidade do Ponto A:		Perfil reto		
Protrusão Incisivo Superior:		Bom posicionamento		
Inclinação Incisivo Inferior:		Bom posicionamento		
Protrusão Labial Inferior:		Protrusão		
Profundidade Facial:		Retrusão mandibular		
Profundidade da Maxila:		Retrusão maxilar		
Comprimento Craniano Ant.:		Grande		



GUILHERME ANTHONY LOPES
SILVA

Dentista responsável: VICTOR CAVALCANTI
Masculino
11/02/2014
Data do exame: 07/12/2023

Análise de McNamara



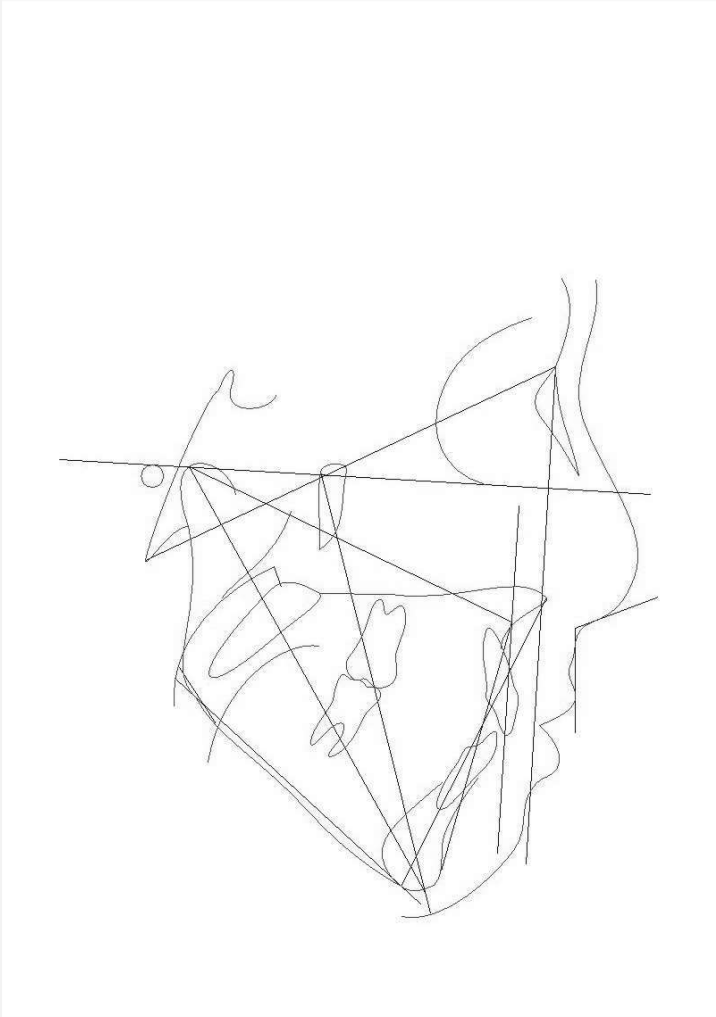

#	Descrição	Valor	Norma/Classe	Desvio
Maxila x Base do Crânio				
1	A-N Perpendicular	-6.42 mm	1.10 ± 2.70	--
2	Pm.(Sn-Ls)	109.98 gr	104.40 ± 12.50	
Maxila x Mandíbula				
3	Co-Gn	109.66 mm	99 - 102	---
4	Co-A	80.63 mm	99.80 ± 6.00	---
5	Diferença Mx - Md	29.04	34.50 ± 4.00	-
6	Ena-Me	72.78 mm	57 - 58	
7	(Po-Or).(Go-Me)	39.25 gr	21.30 ± 3.90	++++
8	(Ba-N).(Ptm-Gn)	-11.42 gr	0.50 ± 3.50	---
Mandíbula x Base do Crânio				
9	Pog-N Perpendicular	-18.98 mm	-0.30 ± 3.80	----
Dentes				
10	Sf1/-A Perpendicular	1.61 mm	5.30 ± 2.00	-
11	lii-(A-Pog)	3.23 mm	2.30 ± 2.40	
Vias Aéreas				
12	Nfa-Nfp	4.98 mm	17.40 ± 4.30	--
13	Bfa-Bfp	15.09 mm	13.50 ± 4.30	
Diagnóstico Sumário				
A-N Perpendicular:		Retrusão maxilar		
Pm.(Sn-Ls):		Bom ângulo		
Pog-N Perpendicular:		Retrusão mandibular		
Sf1/-A Perpendicular:		Retrusão incisiva		
lii-(A-Pog):		Bom posicionamento		



GUILHERME ANTHONY LOPES
SILVA

Dentista responsável: VICTOR CAVALCANTI
Masculino
11/02/2014
Data do exame: 07/12/2023

Analise USP



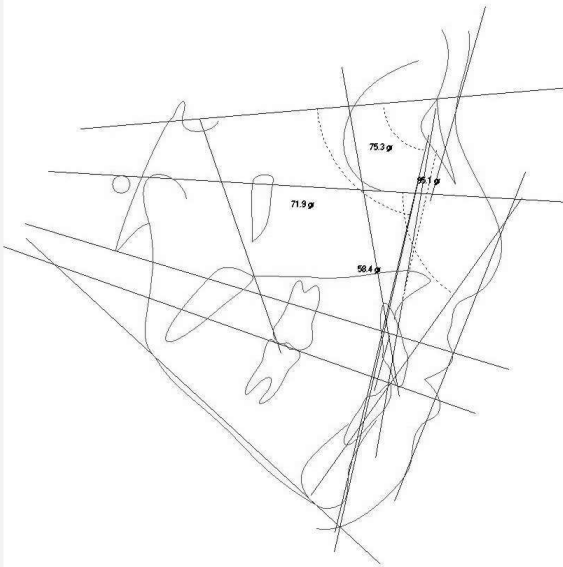

#	Descrição	Valor	Norma/Classe	Desvio
1	(N-Pog) (Pe-Orb)	99.37 gr	88.00 ± 1.00	+++++ 11
2	N-A-Pog	6.10 gr	0.00 ± 2.00	+++
3	S-NA	75.34 gr	82.00	
4	S-NB	71.88 gr	80.00	
5	A-NB	3.47 gr	2.00	
6	S-ND	69.17 gr	76.00	
7	S-N.Gn	75.96 gr	67.00	
8	S-N.Ocl	24.34 gr	14.00	
9	(S-N) (Go-Me)	47.59 gr	32.00	
10	(Go-Gn) Ocl	21.00 gr	18.00	
11	1//1	135.03 gr	131.00	
12	1//NS	95.07 gr	103.00	
13	/1-Orbita	5.20 mm	5.00	
14	1//NA	19.73 gr	22.00	
15	1//NA	4.14 mm	4.00	
16	/1.NB	21.77 gr	25.00	
17	/1-NB	5.63 mm	4.00	
18	/1.NPog	5.03 mm	0.00	
19	H (N-B)	8.33 gr	10.50 ± 1.50	*
20	H-Nariz	2.68 mm	10.00 ± 1.00	*****
21	Pog-NB	0.65 mm	0.00	
22	Eminência Mentoniana	6.39 mm	7.00 ± 1.00	
23	FMA	58.45 gr	68.00	
24	FMA	39.25 gr	25.00	
25	IMPA	82.31 gr	87.00	
26	TPI	0.54 mm	0.00	
27	/1-Linha I	-3.85 mm	0.00	
28	(Go-Me) (V-T)	73.44 gr	72.00	
29	F (V-T)	67.31 gr	81.00	
30	A (V-T)	-4.28 mm	3.00	
31	li (V-T)	3.28 mm	6.00	
32	H (V-T)	4.58 gr	5.00	
33	DC (Vigente)	2.47 mm	0.00	
Diagnóstico Sumário				
N-A-Pog:	Perfil convexo			
S-NA:	Retrusão maxilar			
S-NB:	Retrusão mandibular			
A-NB:	Classe esquelética			
1//NA:	Bom posicionamento			
/1.NB:	Bom posicionamento			



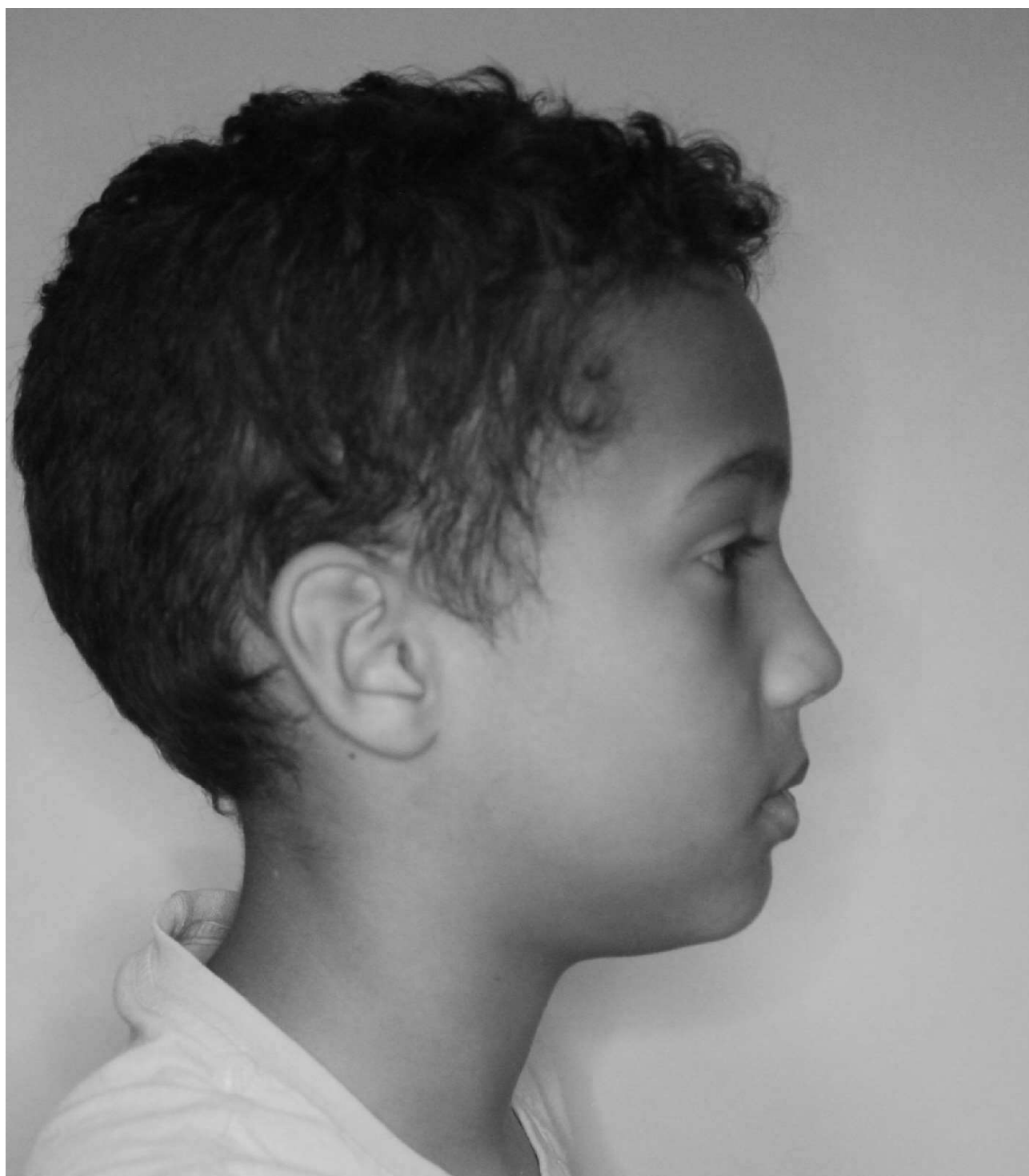

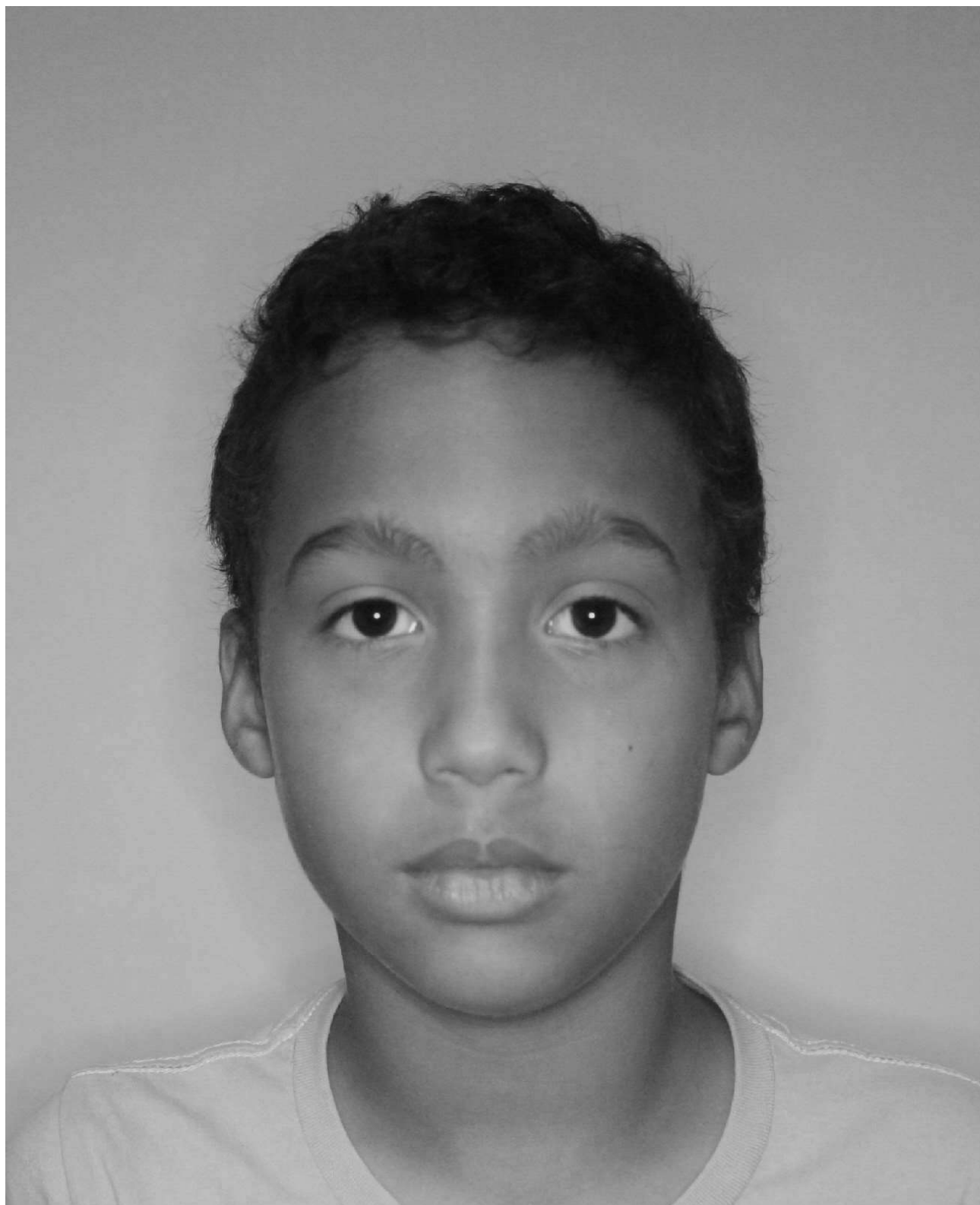

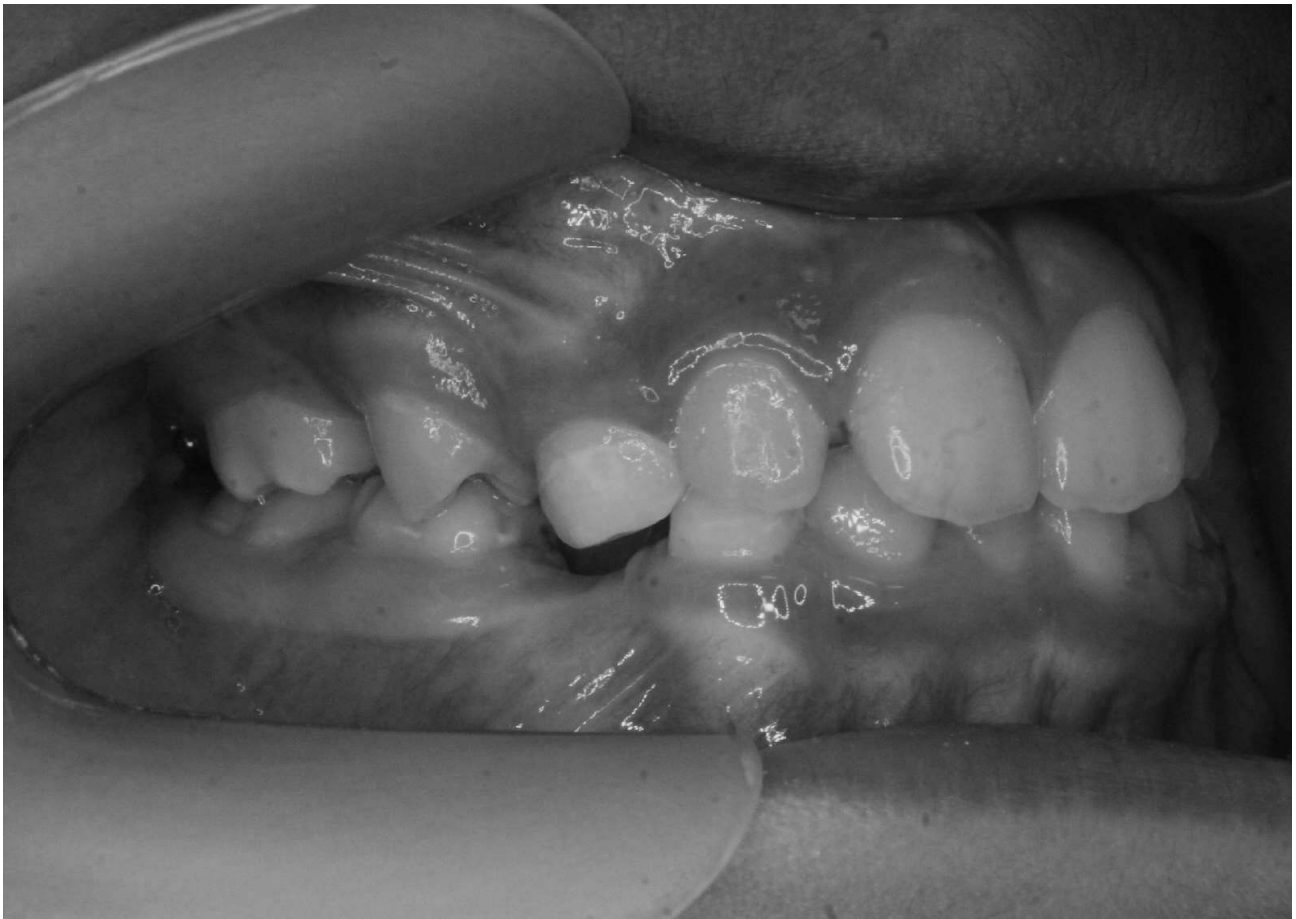

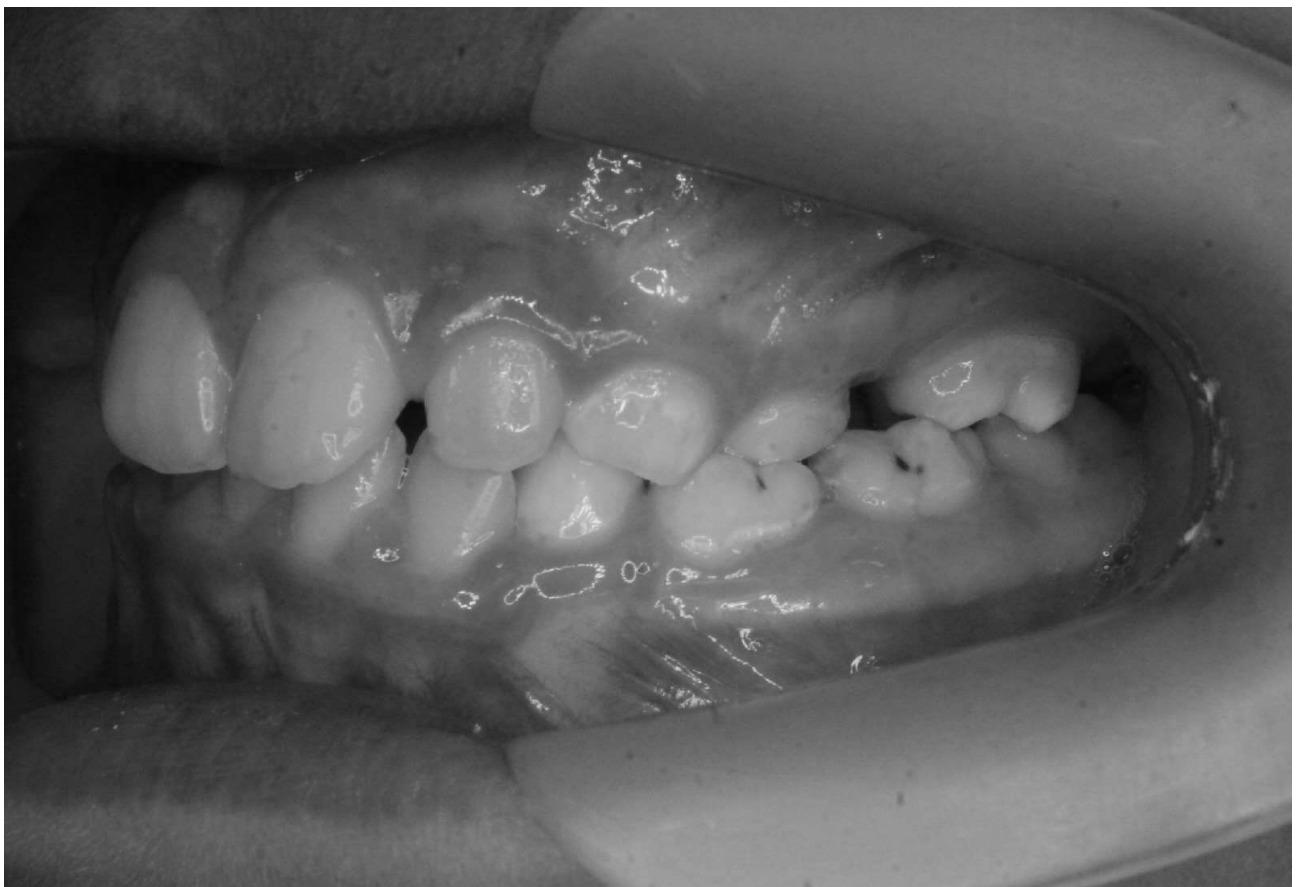

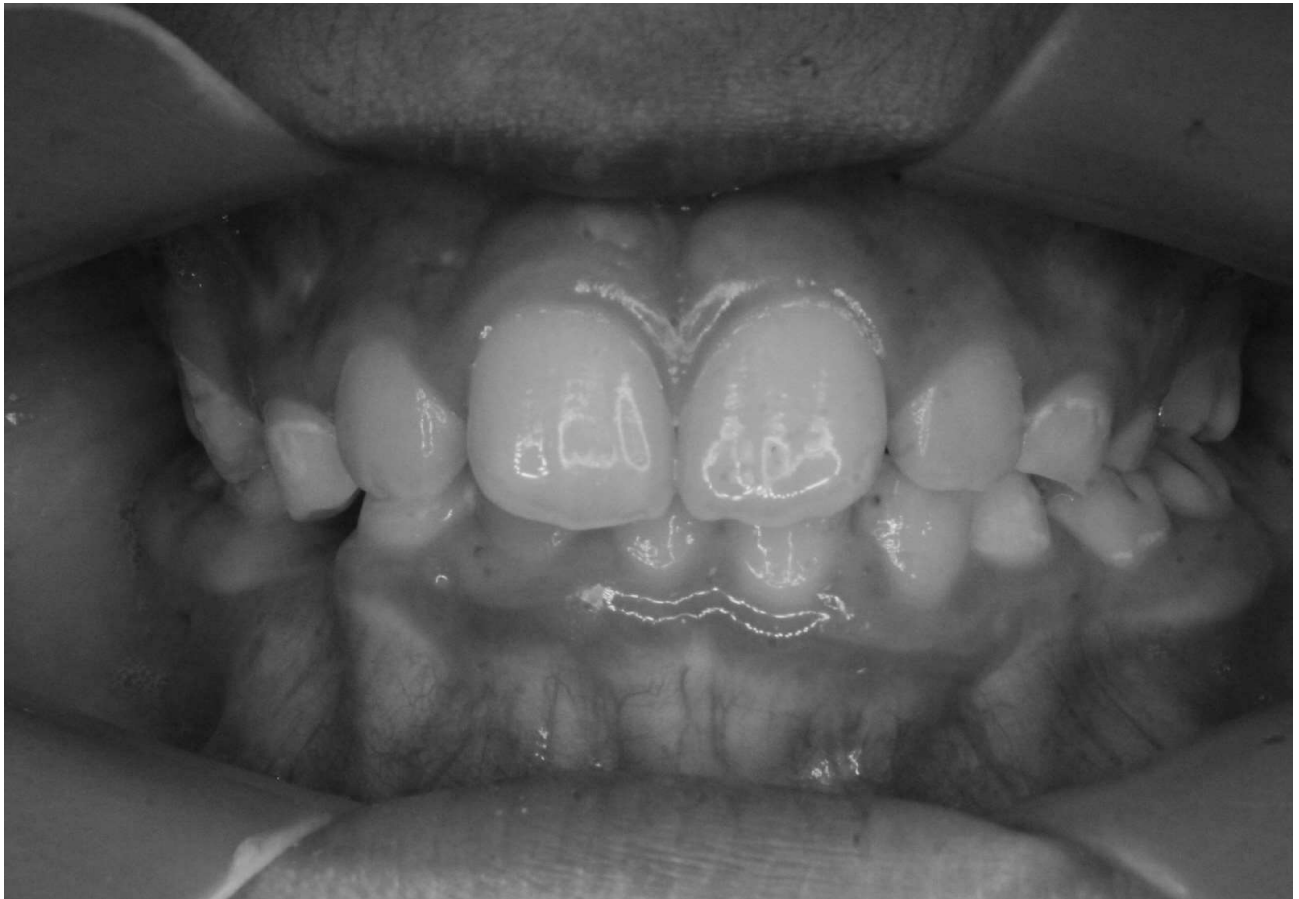

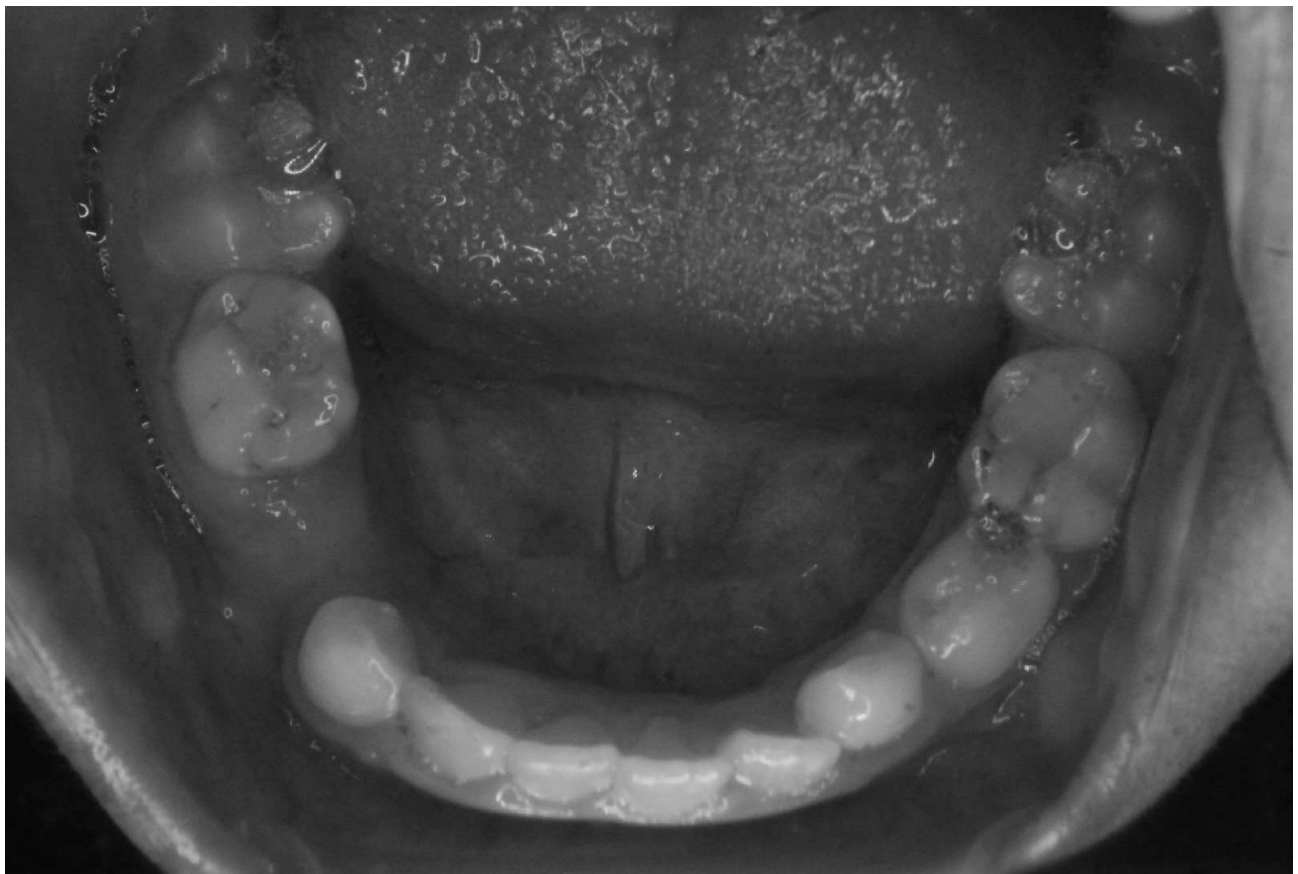

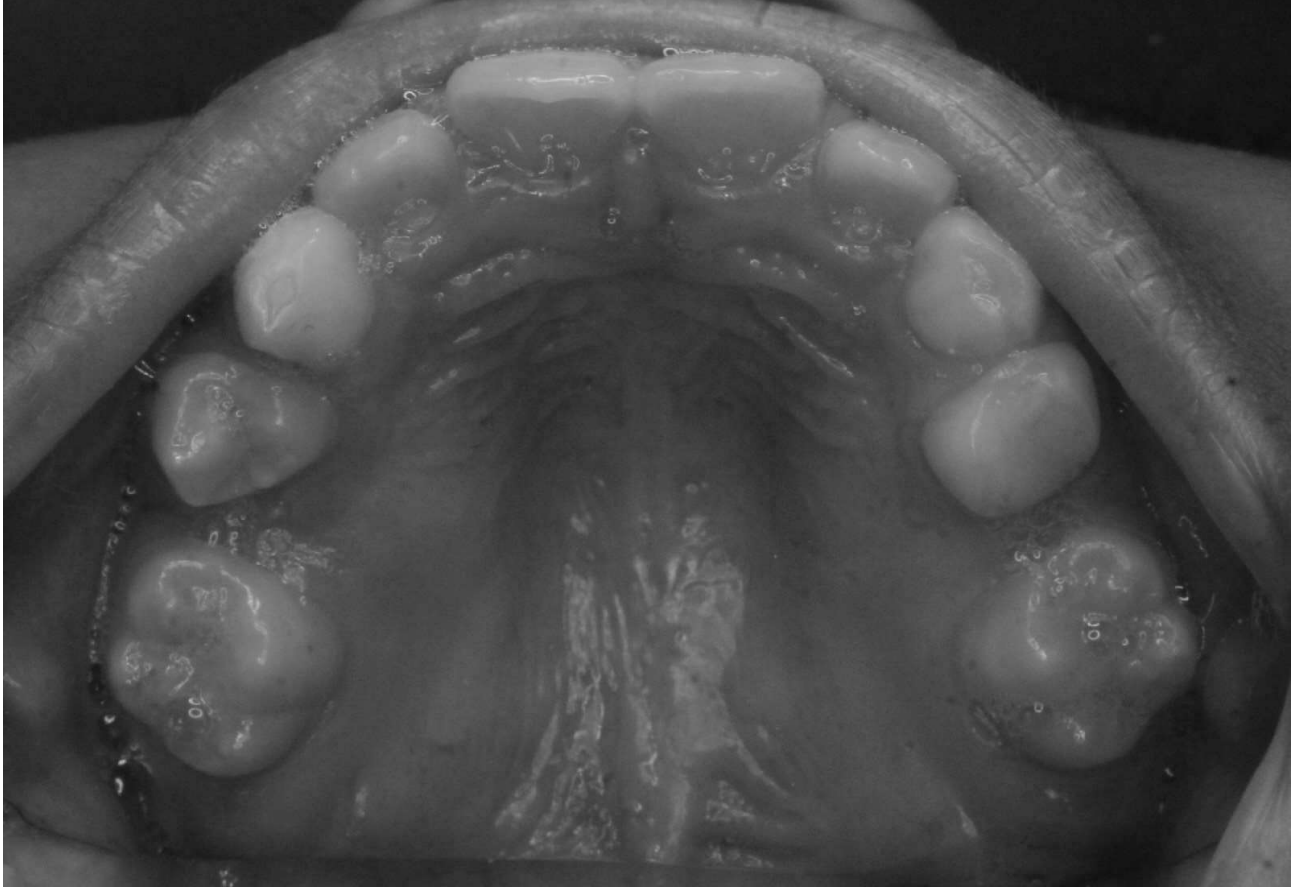

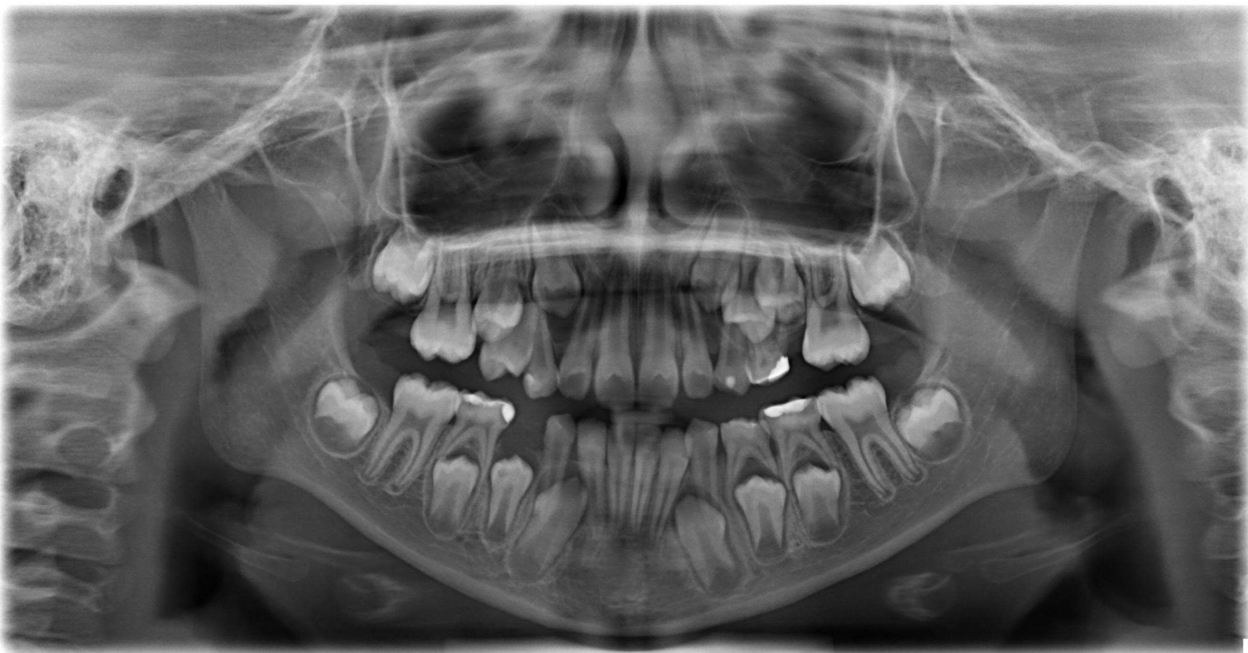

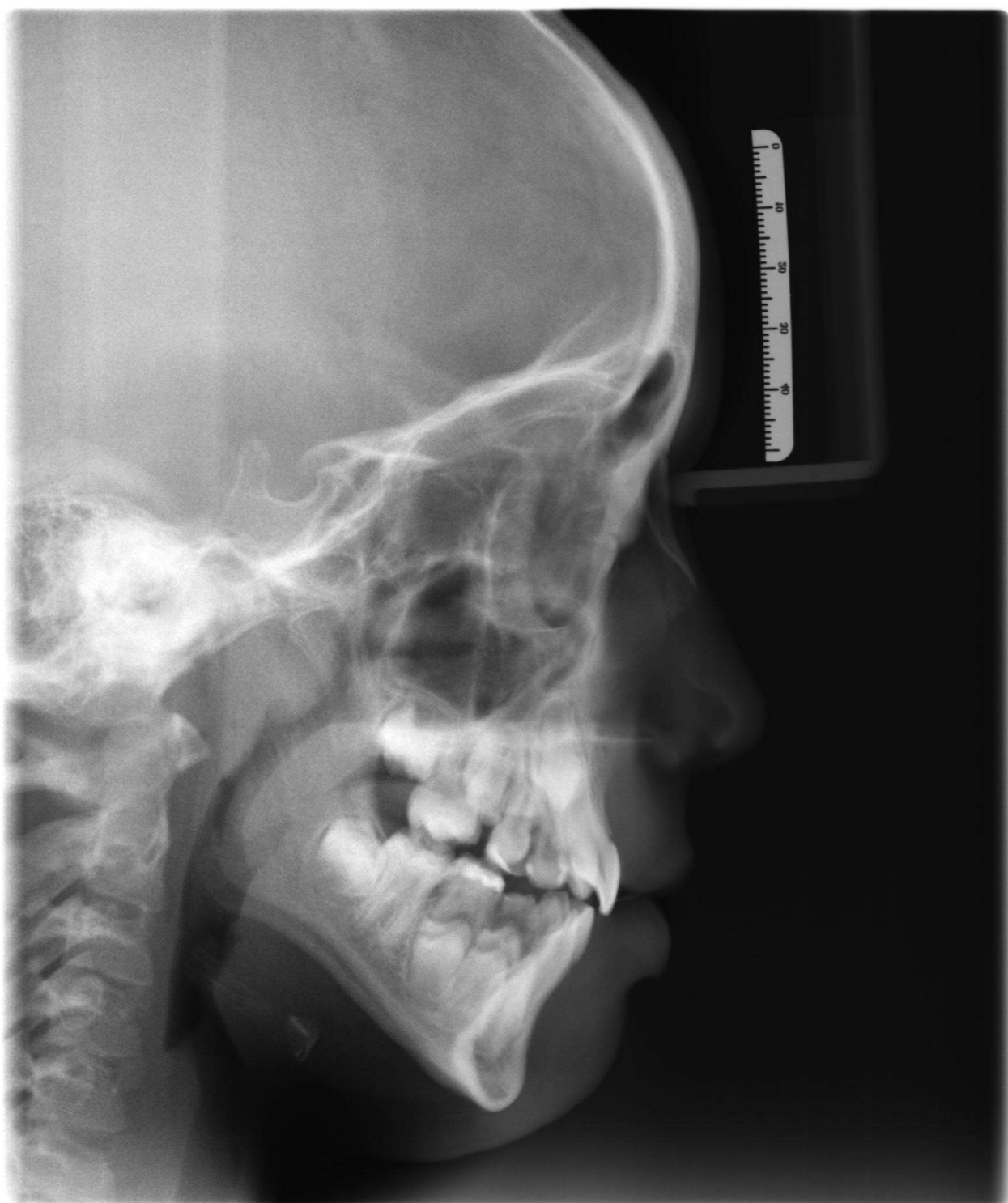

UNIMAGEM

Laudo radiográfico - online



Paciente: GUILHERME ANTHONY LOPES SILVA
Nasc. [idade]: 11/02/2014 [9a. 9m]
Doutor(a): VICTOR CAVALCANTI

OS: 7179
Sexo: Masculino
Data: 07/12/2023



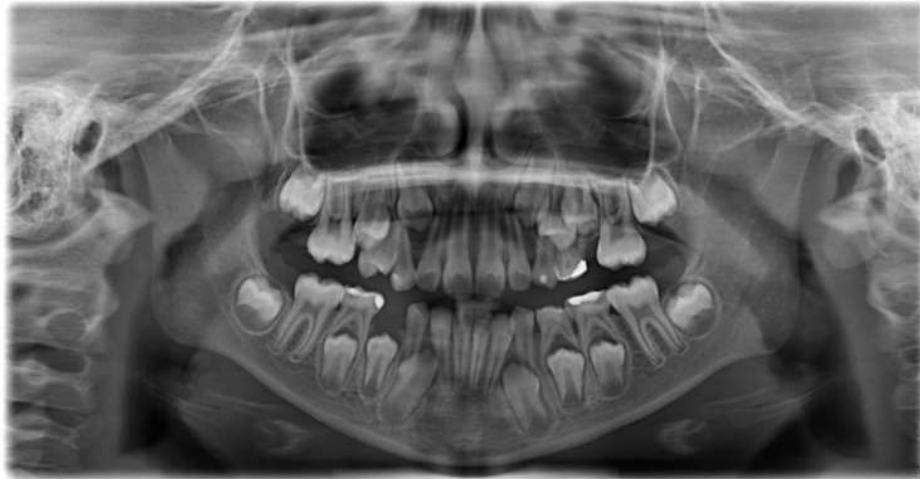

LAUDO PANORÂMICA DIGITAL

A radiografia panorâmica digital dos maxilares exhibe:

- Hipotransparência, septações e extensão alveolar em ambos os seios maxilares.
- Pneumatização dos seios maxilares.
- Imagens compatíveis com desgaste nas superfícies articulares das cabeças da mandíbula direita e esquerda.

O aspecto radiográfico do osso alveolar demonstra:

- Normalidade.

O aspecto radiográfico dental demonstra:

- Presença das unidades decíduas: 53/63/64/75/74/73/83 e 85.
- Em formação as unidades: 17/15/13/23/24/25/27/37/35/34/33/43/44/45 e 47.
- Elemento dentário com dilaceração radicular: 16/26/36 e 46.
- Sugere-se RX interproximal (avaliação de cárie) no(s) elemento(s) dentário(s): 75 e 85.
- Radiopacidade coronária compatível com material restaurador no(s) dente(s): 53/63/64/75 e 85.
- **Sugere-se Rx. Periapical dos elementos dentários anteriores superiores e inferiores para melhor avaliação de suas regiões periapicais.**
- Sugerimos análise da oclusão e avaliação do estado periodontal

Dentistas favor enviar e-mails para receber seus exames

AS SOLICITAÇÕES DE 2ª VIA SERÃO COBRADAS.

Nossa clínica conta com tomografia computadorizada de feixe cônico (cone beam).

ESTE LAUDO APRESENTA A IMPRESSÃO DIAGNÓSTICA ATRAVÉS DA INTERPRETAÇÃO RADIOLÓGICA DOS ACHADOS. O RELATÓRIO NÃO DEVE SER CONSIDERADO ABSOLUTO E DEFINITIVO, JÁ QUE AS DOENÇAS SÃO EVOLUTIVAS E PODEM MODIFICAR-SE DE ACORDO COM A HISTÓRIA NATURAL DA PATOLOGIA OU INVESTIGAÇÃO MAIS PROFUNDA. HAVENDO DISCORDÂNCIA DO EXAME EM RELAÇÃO COM A CLÍNICA DO PACIENTE, ENTRAR IMEDIATAMENTE EM CONTATO COM A UNIMAGEM. EM CASO DE NECESSIDADE DE RADIOGRAFIA(S) COMPLEMENTAR(ES), FAVOR ENVIAR ESTE EXAME PARA MELHOR COMPARAÇÃO E DEFINIÇÃO RADIOLÓGICA. SUGERIMOS QUE ESTAS IMAGENS SEJAM PROSERVADAS PERIODICAMENTE.

Dr. Valter Souza Filho

ProntuarioDigital.com.br
CRO-8276