

Radiologia Maua
Análise USP



Paciente: Angela Kadija Silva Lopes dos Reis
Doutor(a): Radiologia Maua

Idade: 33 anos e 8 meses
Data: 14/05/2024

Sexo: Feminino

	Fatores	Valor obtido	Norma/Classif.	Desvios
1	(N-Pog).(Po-Orb)	82.91 gr	88.00 ± 1.00	-----
2	N-A.Pog	10.12 gr	0.00 ± 2.00	+++++
3	S-N.A	91.38 gr	82.00	
4	S-N.B	86.93 gr	80.00	
5	A-N.B	4.45 gr	2.00	
6	S-N.D	83.49 gr	76.00	
7	S-N.Gn	64.22 gr	67.00	
8	S-N.Ocl	12.63 gr	14.00	
9	(S-N).(Go-Me)	35.86 gr	32.00	
10	(Go-Gn).Ocl	20.32 gr	18.00	
11	1//1	132.85 gr	131.00	
12	1/.NS	111.02 gr	103.00	
13	/1-Orbita	2.20 mm	5.00	
14	1/.NA	19.64 gr	22.00	
15	1/-NA	3.25 mm	4.00	
16	/1.NB	23.06 gr	25.00	
17	/1-NB	5.91 mm	4.00	
18	/1.NPog	6.35 mm	0.00	
19	H.(N-B)	12.33 gr	10.50 ± 1.50	+
20	H-Nariz	4.14 mm	10.00 ± 1.00	-----
21	Pog-NB	-0.61 mm	0.00	
22	Eminência Mentoniana	6.89 mm	7.00 ± 1.00	
23	FMIA	74.36 gr	68.00	
24	FMA	25.38 gr	25.00	
25	IMPA	80.27 gr	87.00	
26	TPi	-3.41 mm	0.00	
27	/1-Linha I	-5.78 mm	0.00	
28	(Go-Me).(V-T)	77.54 gr	72.00	
29	F.(V-T)	77.08 gr	81.00	
30	A-(V-T)	-7.08 mm	3.00	
31	lii-(V-T)	1.42 mm	6.00	
32	H.(V-T)	8.01 gr	5.00	
33	DC (Vigrito)	2.71 mm	0.00	

Diagnóstico Sumário

N-A.Pog: Perfil convexo
S-N.A: Protrusão maxilar
S-N.B: Protusão mandibular
A-N.B: Cl II esquelética
1/.NA: Bom posicionamento
/1.NB: Bom posicionamento

Radiologia Maua
Análise de McNamara



Paciente: Angela Kadija Silva Lopes dos Reis
Doutor(a): Radiologia Maua

Idade: 33 anos e 8 meses
Data: 14/05/2024

Sexo: Feminino



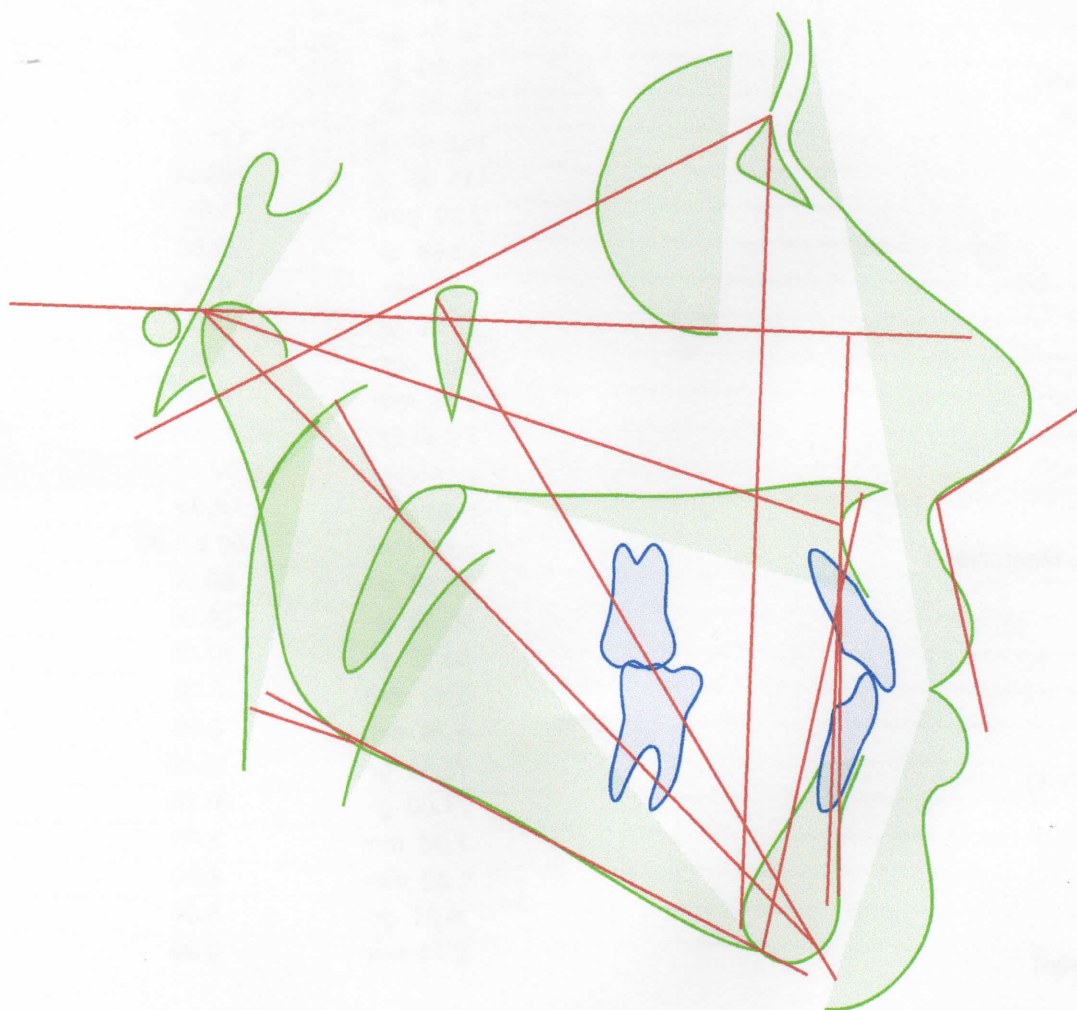

Radiologia Maua
Análise de McNamara



Paciente: Angela Kadija Silva Lopes dos Reis
Doutor(a): Radiologia Maua

Idade: 33 anos e 8 meses
Data: 14/05/2024

Sexo: Feminino

Fatores		Valor obtido	Norma/Classif.	Desvios
Maxila x Base do Crânio				
1	A-N Perpendicular	11.64 mm	0.40 ± 2.30	++++
2	Prn.(Sn-Ls)	110.99 gr	109.20 ± 9.20	
Maxila x Mandíbula				
3	Co-Gn	120.82 mm	117 - 120	
4	Co-A	91.97 mm	91.00 ± 4.30	
5	Diferença Mx - Md	28.84	29.20 ± 3.30	
6	Ena-Me	63.79 mm	64 - 65	
7	(Po-Or).(Go-Me)	25.38 gr	22.70 ± 4.30	
8	(Ba-N).(Ptm-Gn)	3.63 gr	0.20 ± 3.20	+
Mandíbula x Base do Crânio				
9	Pog-N Perpendicular	13.18 mm	-1.80 ± 4.50	+++
Dentes				
10	Sf1/-A Perpendicular	7.42 mm	5.40 ± 1.70	+
11	Iii-(A-Pog)	3.53 mm	2.70 ± 1.70	
Vias Aéreas				
12	Nfa-Nfp	17.36 mm	17.40 ± 3.40	
13	Bfa-Bfp	15.14 mm	11.30 ± 3.30	+

Diagnóstico Sumário

A-N Perpendicular: Protrusão maxilar

Prn.(Sn-Ls): Bom ângulo

Pog-N Perpendicular: Protrusão mandibular

Sf1/-A Perpendicular: Protrusão incisiva

Iii-(A-Pog): Bom posicionamento