

Declaro que as informações descritas neste documento são verdadeiras e me responsabilizo integralmente por elas.

31/07/24

Assinatura Profissional e Carimbo

Declaro conhecer e concordar com o tratamento proposto acima e autorizo a Odontolife a realizar auditoria dos serviços executados sempre que julgar necessário.

31.07.2019

Assinatura Beneficiário

Paciente:	Quena	Principal	do
Plano de Tratamento:	Preventiva ()	Interceptiva ()	Ortopédica ()
Aparatologia:	Ortopédica Funcional ()	Fixa (X)	Ortopédica Extra Oral ()
Descrição Técnica:	Alinhamento e nivelamento com aparelho fixo com técnica do Roth e conexão da corrente elástica de elastico inferior - main.		
Exodontias:	18 17 16 15 14 13 12 11 48 47 46 45 44 43 42 41	21 22 23 24 25 26 27 28 31 32 33 34 35 36 37 38	Desgaste Inter proximal: 18 17 16 15 14 13 12 11 48 47 46 45 44 43 42 41
Ancoreagem Superior (tipo):	Inferior (tipo):		
Prognóstico	Favorável (X)	Desfavorável ()	Dúvidoso ()
Tempo Previsto para Finalização do Tratamento (em meses):	36		
Paciente Possui Aparelho Instalado	Não (X)	Sim ()	Há quanto tempo?
Presentemente?			

Dentista: <i>Dr. Roberto de Almeida</i>	
Dentição: Permanente (X) Mista () Decidua ()	
Classificação de Classe I () Classe II () Divisão 1ª () Subdivisão Direita () Divisão 2ª () Subdivisão Esquerda ()	
Relação Canina: Direita I () II () III (X) Esquerda I () II () III (X)	
Linha Média: Coincidente (X) Desvio Superior: Direita () Esquerda ()	
Relação: Normal () Cruzada (X) Região: Anterior () Posterior (X)	
Transversal: Normal (X) Positivo () Acentuado () Overbite: Normal (X) Moderado () Overbite: Normal (X) Moderado () Leve (X)	
Inclinação: Superior Alta () Baixa () Normal (X) Inferior Alta () Baixa () Normal (X)	
Maxila: Protuida (X) Retruida () Bem Posicionada Mandibula Protuida (X) Retruida () Bem Posicionada ()	
Apinhamento: Sim () 18 17 16 15 14 13 12 11 21 22 23 24 25 26 27 28 Diastemas Sim (X) 18 17 16 15 14 13 12 11 21 22 23 24 25 26 27 28 Não () 48 47 46 45 44 43 42 41 31 32 33 34 35 36 37 38 Ossas: Reabsorção Sim () 18 17 16 15 14 13 12 11 21 22 23 24 25 26 27 28 Radicular: Sim () 48 47 46 45 44 43 42 41 31 32 33 34 35 36 37 38 Não (X) 48 47 46 45 44 43 42 41 31 32 33 34 35 36 37 38 Discrepância de Superior (em mm): Inferior (em mm):	
Modelos: Dor ou Ruído Direita () Esquerda () Dor Muscular Direita () Esquerda () Necessidade de Tratamento: Sim () Não (X) Complementar: Fonoaudiologia () Otorrinolaringologia () Cirurgia Ortognática () Implantes () Pré Protéticas ()	

0020251087510067301	Código Beneficiário:
Estado Anterior de Alagoas	Beneficiário:
Estado Anterior de Alagoas	Titular:
Estado Anterior de Alagoas	Dentista:
0020251087510067301	

Planejamento Inicial de Tratamento Ortodôntico



Marco Antonio De Albuquerque Campos

Dr(a). Oral Center
Idade: 39a.9m.
Data: 17/07/2024
Sexo: Masculino



Fotografia Frontal



Fotografia Perfil



Fotografia Sorriso



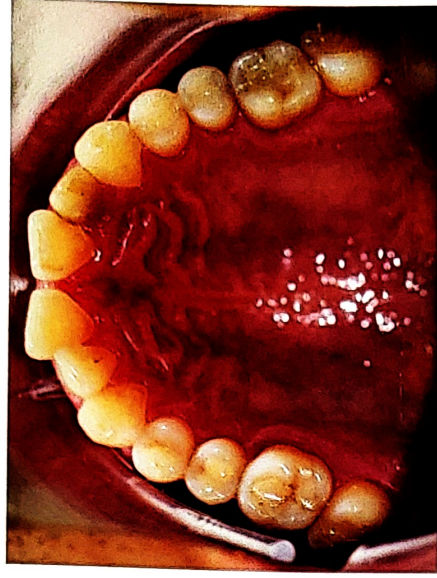

Oclusal Superior



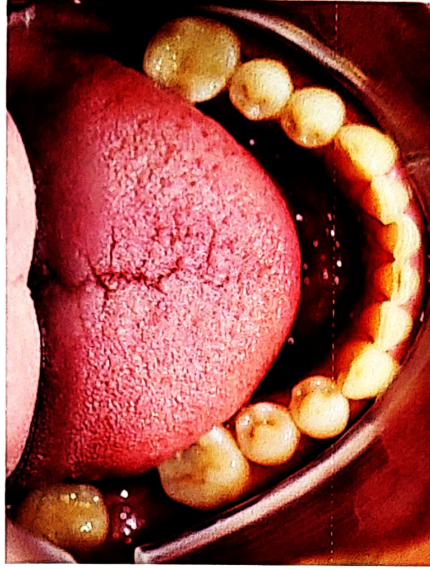

Oclusal Inferior



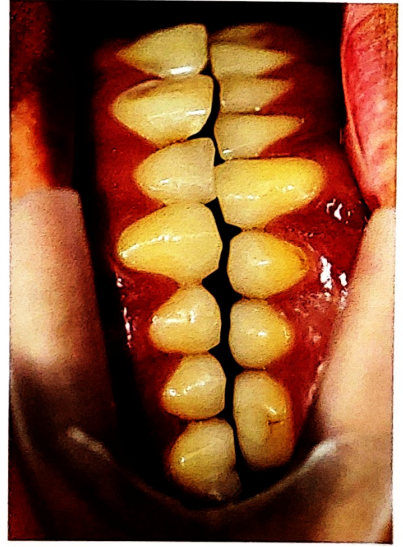

Intra-Oral-Direita



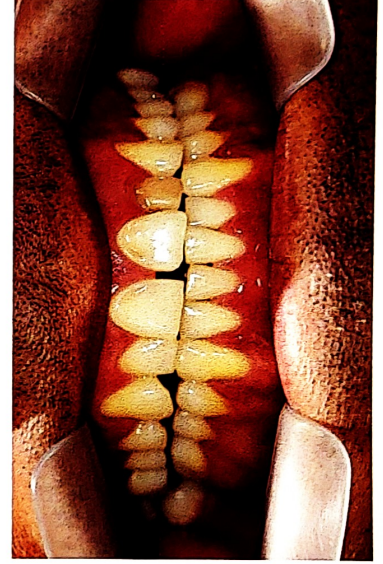

Intra-Oral-Frontal



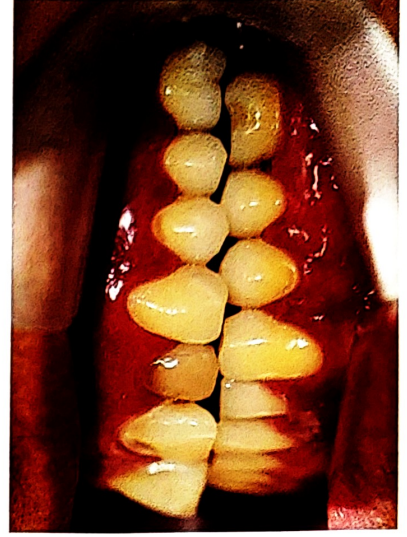

Intra-Oral-Esquerda

Marco Antonio De Albuquerque Campos

Dr(a). Oral Center

Data : 17/07/2024

Data Nasc.: 01/10/1984

Idade: 39a.9m.

Sexo: Masculino

Tel. Casa: 15998235283

Celular:

E-mail:

Tel. Com.:

Endereço: Rua Pedro Plens Filho 84

Bairro: Vila Alves

Cidade: Itapetininga

UF :

CEP:

Pai:

Fone:

Profissão do Pai:

Mãe:

Fone:

Profissão da Mãe:

Obs.: _____

INFORMAÇÕES ORTODÔNTICAS

TRATAMENTO ORTODÔNTICO ANTERIOR _____

RAZÕES PARA O TRATAMENTO ORTODÔNTICO _____

GRAU DE MOTIVAÇÃO _____

HISTÓRIA MÉDICA

O Paciente já apresentou:

☐ ASMA☐ ANEMIA☐ ALERGIA☐ DOENÇAS SANGUÍNEAS☐ DOENÇA ÓSSEA☐ DIABETES☐ EPILEPSIA☐ PROBLEMAS ENDÓCRINOS☐ PROBLEMAS EMOCIONAIS☐ DOENÇAS DA INFÂNCIA☐ DOENÇAS CARDÍACAS☐ DISTÚRBIOS AUDITIVOS☐ DISTÚRBIOS RESPIRATÓRIOS☐ TRAUMATISMO DA FACE OU CABEÇA☐ HERPES☐ HEPATITE☐ FEBRE REUMÁTICA☐ FRATURAS ÓSSEAS☐ _____☐ _____

INGERE DROGAS OU MEDICAMENTOS : _____ ANTICONCEPCIONAL : _____

ANOMALIAS CONGÊNITAS : _____

ESTÁGIO DE DESENVOLVIMENTO ÓSSEO : _____ TIPO FÍSICO : _____ ALTURA : _____ PESO : _____

CIRURGIA ANTERIOR : _____

SAÚDE ATUAL : _____

Paciente: Marco Antonio De Albuquerque Campos
Data Nasc.: 01/10/1984 **Idade:** 39a.9m.
Data Ex.: 17/07/2024
Doutor (a): Oral Center
Nº Pedido: 165613



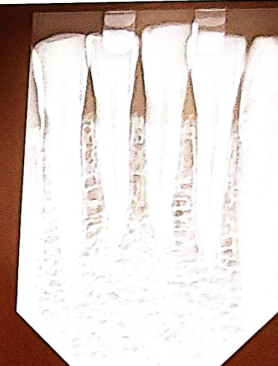

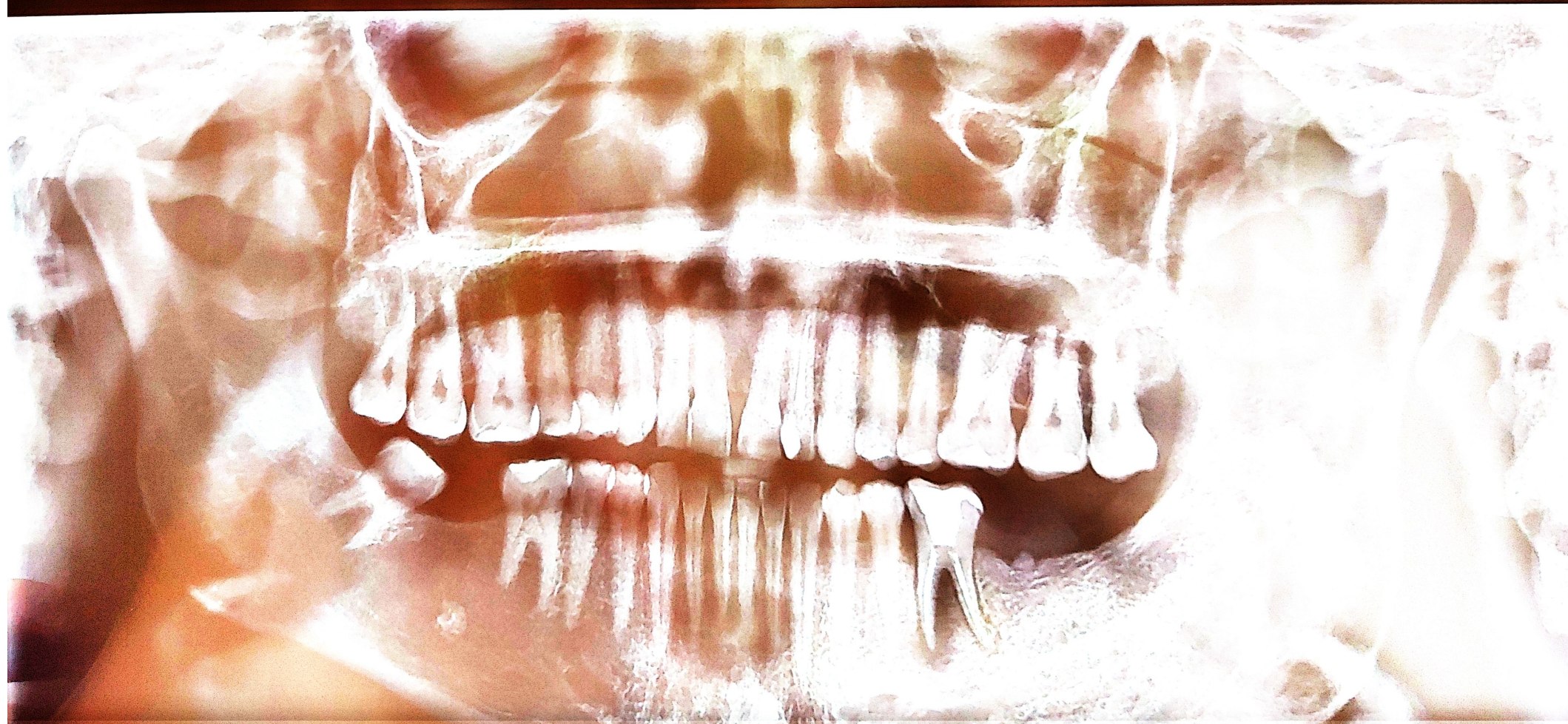

Paciente: Marco Antonio De Albuquerque Campos
Nasc. [Idade]: 01/10/1984 [39a. 9m]
Doutor(a): Oral Center

OS: 165613
Sexo: Masculino
Data: 17/07/2024



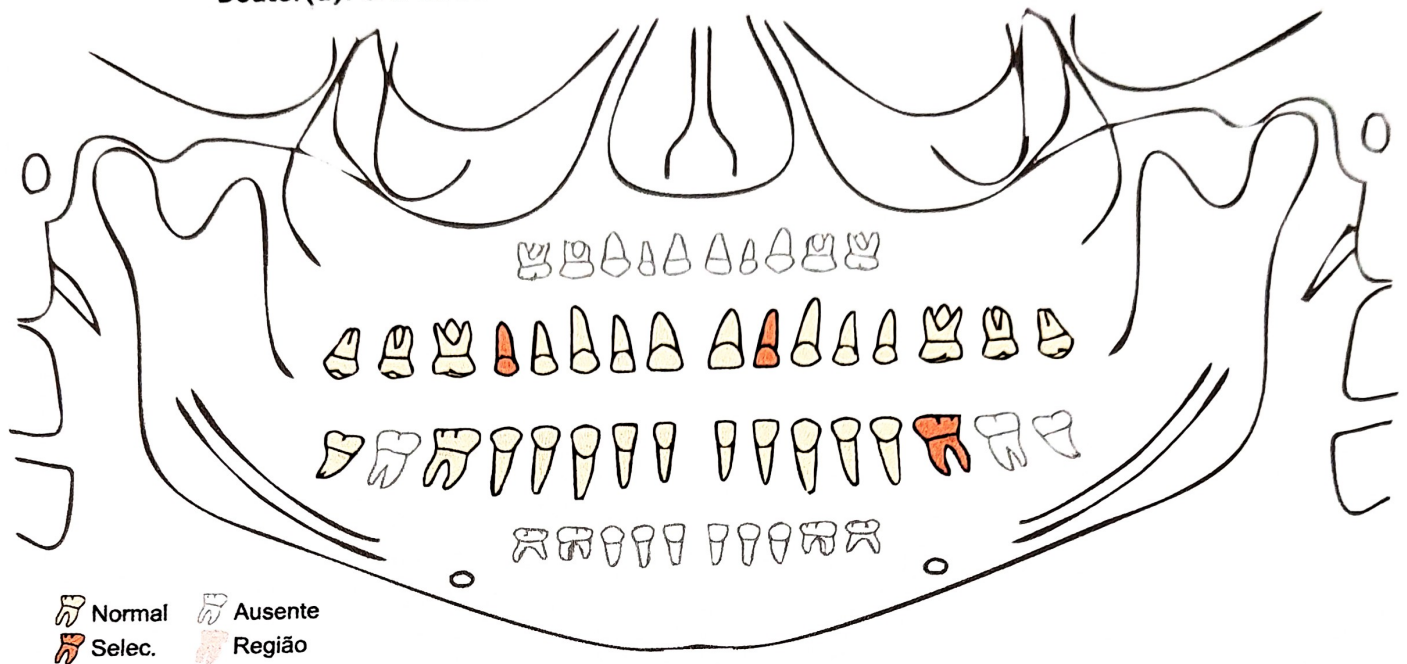

- Radiografia panorâmica.
- Dentição permanente.
- Dentes ausentes: 37; 38; 47.
- Dente 15: Imagem radiolúcida na coroa. Sugiro RX interproximal.
- Dente 22: Canal tratado (satisfatório).
- Dente 36: Canais tratados, imagem radiolúcida no ápice das raízes. Sugiro RX periapical e teste de vitalidade.
- Observar a proximidade do seio maxilar, com relação ao assoalho da maxila.
- Alongamento do processo estilóide E e D.

Dr. Cassio Jostes Santos Mello
Endodontista - Radiologista
CRM-47500

Paciente: Marco Antonio De Albuquerque Campos
Data Nasc.: 01/10/1984 Idade: 39a.9m.
Data Ex.: 17/07/2024
Doutor(a): Oral Center
Nº Pedido: 165613

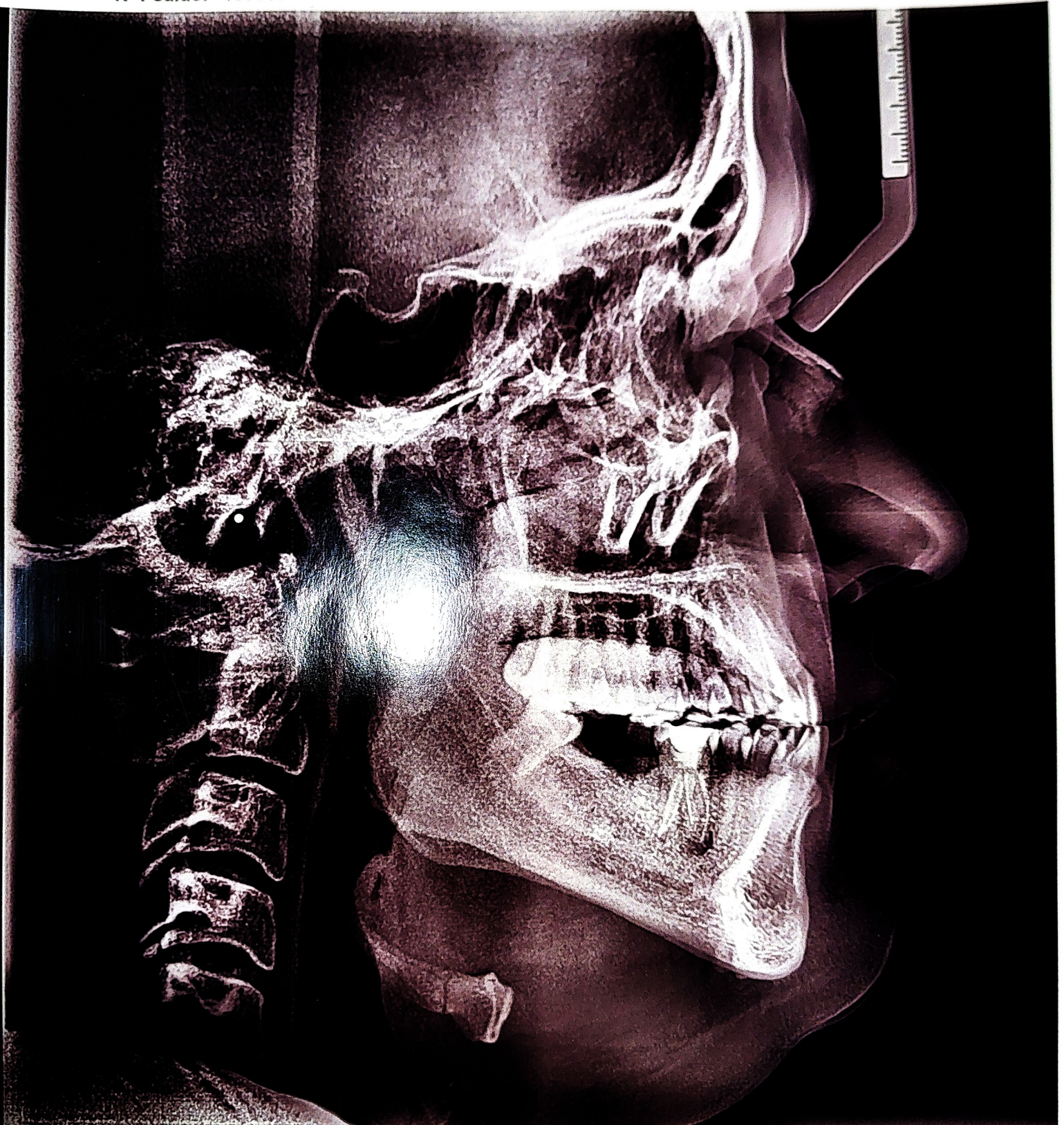

Cefalometria computadorizada
PADRÃO UNESP

Paciente: Marco Antonio De Albuquerque Campos
Doutor(a): Oral Center

Idade: 39 anos e 9 meses
Data: 17/07/2024

Sexo: Masculino



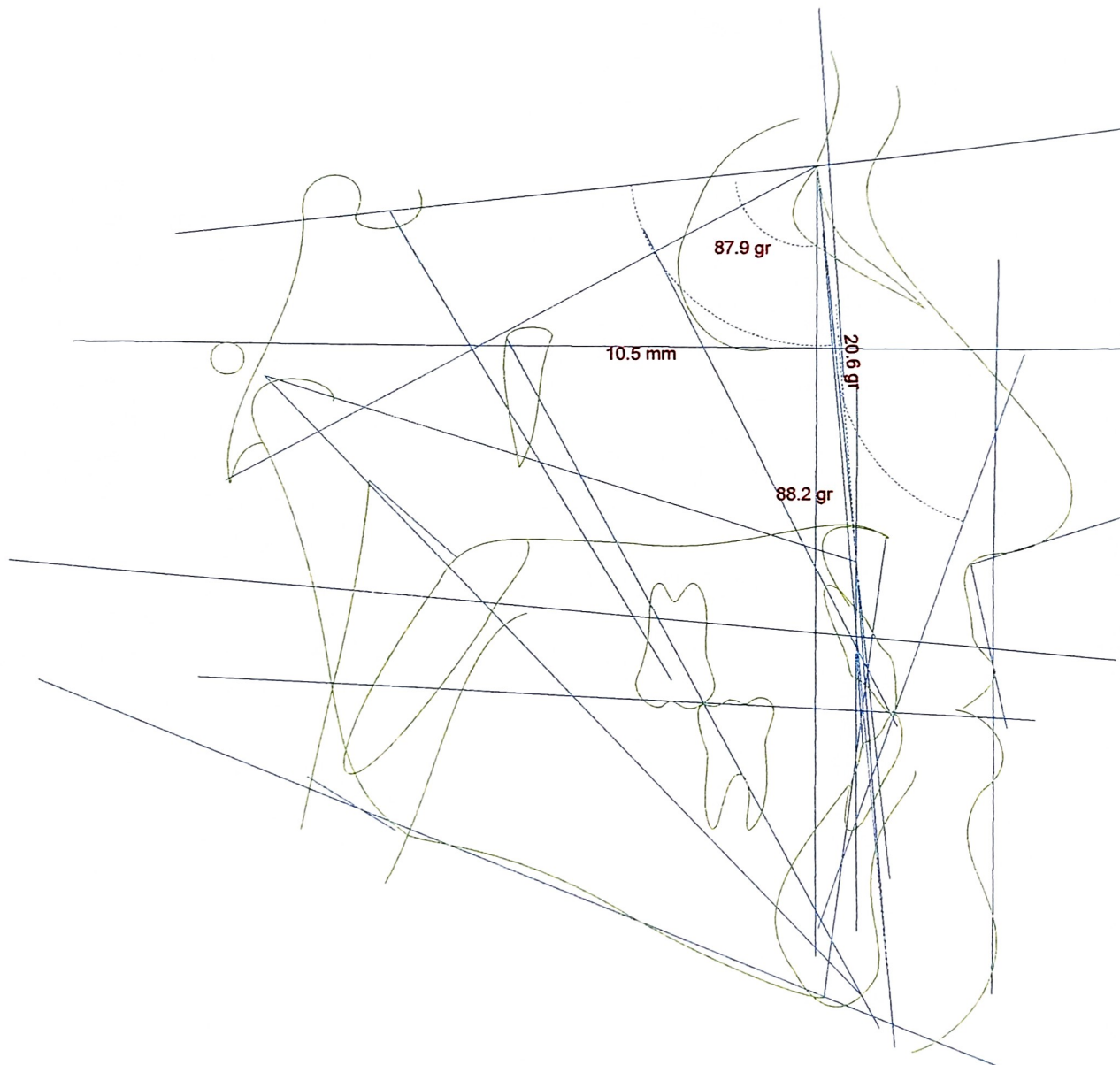

Cefalometria computadorizada
PADRÃO UNESP

Paciente: Marco Antonio De Albuquerque Campos
Doutor(a): Oral Center

Idade: 39 anos e 9 meses
Data: 17/07/2024

Sexo: Masculino

Fatores	Valor Obtido	Norma/Classif.	Desvios
Posição da maxila e mandíbula			
1 S-N.A	88.73 gr	82.00	
2 A-N Perpendicular	6.30 mm	1.10 ± 2.70	+
3 S-N.B	87.88 gr	80.00	
4 Pog-N Perpendicular	10.46 mm	0.30 ± 3.80	++
5 Prof. Facial (Po-Or).(N-Pog)	94.89 gr	89.97 ± 3.00	+
Relação maxilo- mandibular			
6 A-N.B	0.85 gr	2.00	
7 Wits	-4.71 mm	-0.10 ± 2.00	--
8 Co-A	95.46 mm	99.80 ± 6.00	
9 Co-Gn	134.16 mm	134.30 ± 6.80	
Análise vertical			
10 AFAI	74.19 mm	74.60 ± 5.00	
11 SN. GoMe	29.29 gr	32.00	
12 FMA	20.57 gr	25.00	
13 F.PP	1.23 gr	1.00 ± 3.50	
14 Eixo Facial	89.01 gr	90.00 ± 3.00	
15 SN.POcl	9.54 gr	14.00	
Análise do padrão dentário			
16 1.NA	20.74 gr	22.00	
17 1-NA	2.85 mm	4.00	
18 1.NB	23.64 gr	25.00	
19 1-NB	4.80 mm	4.00	
20 Pg-NB/1-NB	0.12 mm	0.00	
21 1.1	134.77 gr	131.00	
22 1\ -Stm	1.19 mm	2.50 ± 2.50	
23 IMPA	88.24 gr	87.00	
24 1.PP	115.20 gr	110.00	
Análise do perfil			
25 ângulo naso- labial	97.17 gr	104.40 ± 12.50	
26 H-Nariz	11.64 mm	10.00 ± 1.00	+
27 (Linha S)-Ls	-4.20 mm		

Cefalometria computadorizada
PADRÃO UNESP

Paciente: Marco Antonio De Albuquerque Campos
Doutor(a): Oral Center

Idade: 39 anos e 9 meses
Data: 17/07/2024

Sexo: Masculino

28	(Linha S)-Li	-0.07 mm	
29	ângulo Z	84.05 gr	78.00

Discrepância cefalométrica

30	TWEED	2.56	
31	Steiner	-5.37	
32	Linha A-Pog	4.20 mm	0.00
33	Linha I	-5.22 mm	0.00

Vias Aéreas

34	ad (ad-pm)	18.27 mm	4.00
35	am (bf-bl)	15.96 mm	12.00

Cefalometria computadorizada

Análise USP

Paciente: Marco Antonio De Albuquerque Campos
Doutor(a): Oral Center

Idade: 39 anos e 9 meses
Data: 17/07/2024

Sexo: Masculino



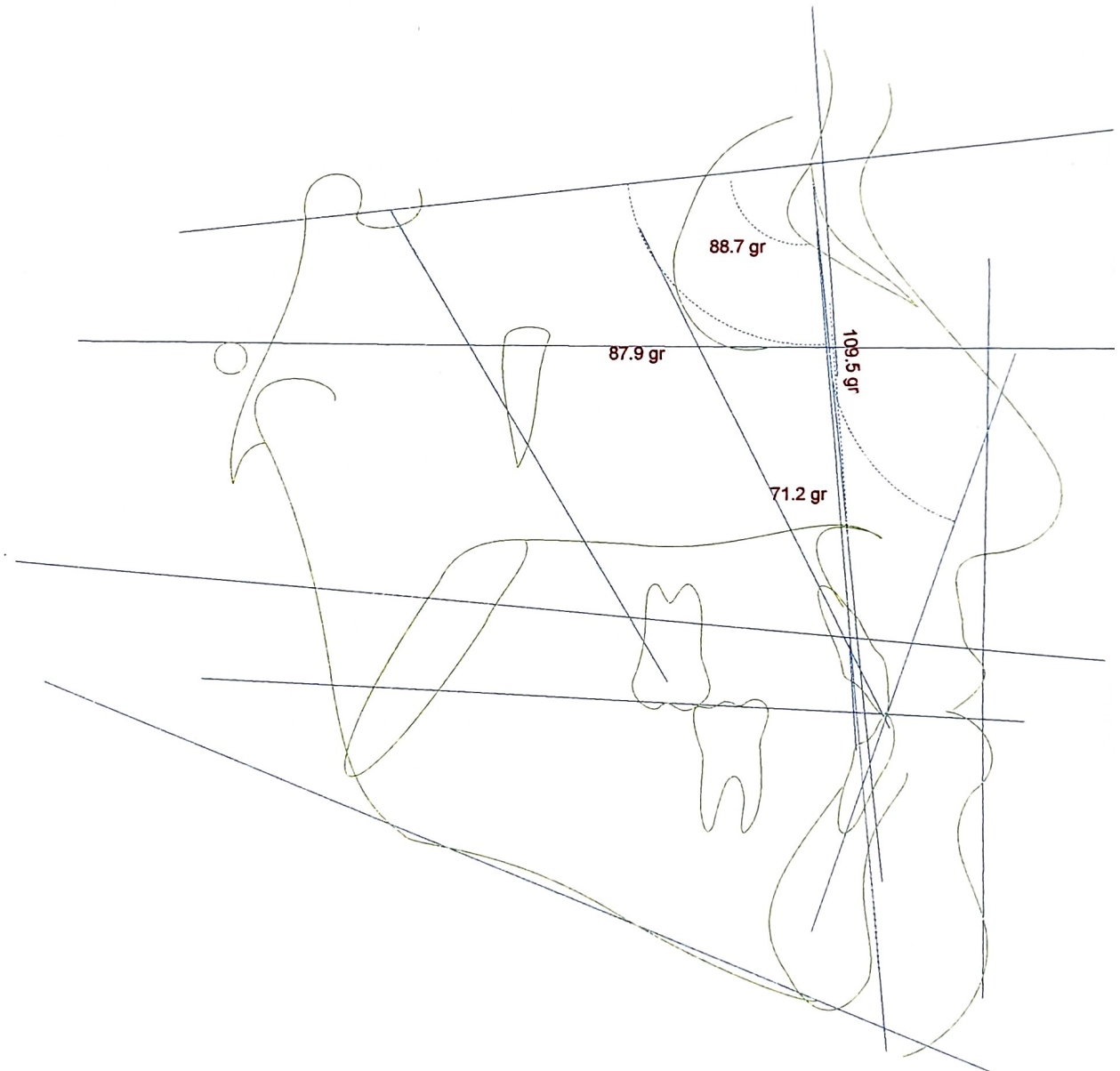

Cefalometria computadorizada

Análise USP

Paciente: Marco Antonio De Albuquerque Campos

Idade: 39 anos e 9 meses

Sexo: Masculino

Doutor(a): Oral Center

Data: 17/07/2024

Fatores	Valor Obtido	Norma/Classif.	Desvios
1 (N-Pog).(Po-Orb)	85.11 gr	88.00 ± 1.00	--
2 N-A.Pog	1.65 gr	0.00 ± 2.00	
3 S-N.A	88.73 gr	82.00	
4 S-N.B	87.88 gr	80.00	
5 A-N.B	0.85 gr	2.00	
6 S-N.D	84.52 gr	76.00	
7 S-N.Gn	66.68 gr	67.00	
8 S-N.Ocl	9.54 gr	14.00	
9 (S-N).(Go-Me)	29.29 gr	32.00	
10 (Go-Gn).Ocl	17.98 gr	18.00	
11 1./1	134.77 gr	131.00	
12 1/.NS	109.47 gr	103.00	
13 /1-Orbita	10.05 mm	5.00	
14 1/.NA	20.74 gr	22.00	
15 1/-NA	4.02 mm	4.00	
16 /1.NB	23.64 gr	25.00	
17 /1-NB	4.80 mm	4.00	
18 /1.NPog	4.72 mm	0.00	
19 H.(N-B)	5.37 gr	10.50 ± 1.50	---
20 H-Nariz	11.64 mm	10.00 ± 1.00	+
21 Pog-NB	0.12 mm	0.00	
22 Eminência Mentoniana	8.45 mm	7.00 ± 1.00	+
23 FMIA	71.20 gr	68.00	
24 FMA	22.34 gr	25.00	
25 IMPA	86.46 gr	87.00	
26 TPi	-6.44 mm	0.00	
27 /1-Linha I	-5.22 mm	0.00	

Cefalometria computadorizada
Análise USP

Paciente: Marco Antonio De Albuquerque Campos

Idade: 39 anos e 9 meses

Sexo: Masculino

Doutor(a): Oral Center

Data: 17/07/2024

28	(Go-Me).(V-T)	80.66 gr	72.00
29	F.(V-T)	77.00 gr	81.00
30	A-(V-T)	-9.64 mm	3.00
31	Iii-(V-T)	1.53 mm	6.00
32	H.(V-T)	12.46 gr	5.00
33	DC (Vigorito)	4.35 mm	0.00

2406



Planejamento Inicial de Tratamento Ortodôntico

Código Beneficiário: 00202510875100067301
 Beneficiário: mauro antonio de albuquerque campos
 Titular: mauro antonio de albuquerque campos
 Dentista: Giovanna Lopes medeiros CRO/UF: 149992

Dentição:	Permanente (X)	Mista ()	Decídua ()	
Classificação de Angle:	Classe I ()	Classe II ()	Divisão 1ª () Subdivisão Direita ()	Divisão 2ª () Subdivisão Esquerda ()
Relação Canina:	Direita I () II () III (X) Esquerda I () II () III (X)			
Linha Média:	Coincidente (X)	Desvio Superior:	Direita ()	Desvio Inferior: Direita ()
			Esquerda ()	Esquerda ()
Relação Transversal:	Normal ()	Cruzada (X)	Região	Anterior ()
				Posterior (X)
Overjet:	Normal (X)	Positivo ()	Acentuado ()	Normal ()
		Negativo ()	Moderado ()	Positivo ()
			Leve ()	Negativo (X)
Inclinação Dentária:	Superior	Alta ()	Baixa ()	Normal (X)
	Inferior	Alta ()	Baixa ()	Normal (X)
Maxila:	Protruída (X)	Retruída ()	Bem Posicionada Mandíbula ()	Protruída (X) Retruída ()
				Bem Posicionada ()
Apinhamento:	Sim ()	18 17 16 15 14 13 12 11	21 22 23 24 25 26 27 28	Diastemas Sim (X)
	Não (X)	48 47 46 45 44 43 42 41	31 32 33 34 35 36 37 38	Não ()
Reabsorção Óssea:	Sim ()	18 17 16 15 14 13 12 11	21 22 23 24 25 26 27 28	Radicular: Sim ()
	Não (X)	48 47 46 45 44 43 42 41	31 32 33 34 35 36 37 38	Não (X)
Discrepância de Modelos:	Superior (em mm)	Inferior (em mm):		
	0	0		
Dor ou Ruído Articular:	Direita ()	Dor Muscular	Direita ()	
	Esquerda ()		Esquerda ()	
Necessidade de Tratamento Complementar:	Não (X)	Sim () Fonoaudiologia ()	Otorrinolaringologia ()	Cirurgia Ortognática ()
			Implantes ()	Pré Protéticas ()

Queixa Principal do Paciente:

Plano de Tratamento: Preventiva () Interceptiva () Ortopédica () Corretiva (X)
 Aparatologia: Ortopédica Funcional () Fixa (X) Ortopédica Extra Oral () Removível ()
 Descrever Técnica: Alinhamento e nivelamento com aparatologia fixa com técnica de Roth e correção de classe através de elásticos intra-oral.

Exodontias: 18 17 16 15 14 13 12 11 21 22 23 24 25 26 27 28 48 47 46 45 44 43 42 41 31 32 33 34 35 36 37 38 Desgaste Inter proximal: 18 17 16 15 14 13 12 11 21 22 23 24 25 26 27 28 48 47 46 45 44 43 42 41 31 32 33 34 35 36 37 38
 Anclagem Superior (tipo): Inferior (tipo):
 Prognóstico Favorável (X) Desfavorável () Duvidoso ()
 Tempo Previsto para Finalização do Tratamento (em meses): 36
 Paciente Possui Aparelho Instalado Previamente? Não (X) Sim () Há quanto tempo?

Declaro conhecer e concordar com o tratamento proposto acima e autorizo a Odontolife a realizar auditoria dos serviços executados sempre que julgar necessário.
31/07/24 mauro antonio
 Data da Consulta Inicial Assinatura Beneficiário

Declaro que as informações descritas neste documento são verdadeiras e me responsabilizo integralmente por elas.
31/07/24 Giovanna Lopes
 Data Assinatura Profissional e Carimbo

Dra Giovanna Lopes
 Cirurgiã Dentista
 CRO-SP 149992

CNPJ: 42.193.517/0001-94
 Oral Center Itapetininga
 Coronel Afonso, 429 - Centro
 (15) 3271-0095 / 99837-790