

Código Beneficiário: 002 025 108 751 00227-07

Beneficiário: Isadora Carla Marinho Lima

Titular:

Dentista: Fernando Maria Pinheiro de Almeida CRO/UF: 22339 RR

Dentição:	Permanente ☒	Mista ()	Decídua ()
Classificação de Angle:	Classe I ()	Classe II ☒	Divisão 1ª ☒ Subdivisão Direita ☒ Divisão 2ª () Subdivisão Esquerda ()
Relação Canina:	Direita I () II () III ☒	Esquerda I ☒ II () III ()	
Linha Média:	Coincidente ()	Desvio Superior:	Direita ☒ Esquerda ()
Relação Transversal:	Normal ☒	Cruzada ()	Região Anterior () Unilateral () Bilateral () Posterior ()
Overjet:	Normal ☒	Positivo () Negativo ()	Acentuado () Moderado () Leve ()
Inclinação Dentária:	Superior Inferior	Alta () Alta ()	Baixa () Baixa ()
Maxila:	Protruída ()	Retruída ()	Bem Posicionada Mandíbula ☒ Protruída () Retruída () Bem Posicionada ☒
Apinhamento:	Sim ☒ Não ()	18 17 16 15 14 13 12 11 21 22 23 24 25 26 27 28 48 47 46 45 44 43 42 41 31 32 33 34 35 36 37 38	Diastemas Sim ☒ Não ()
Reabsorção Óssea:	Sim () Não ☒	18 17 16 15 14 13 12 11 21 22 23 24 25 26 27 28 48 47 46 45 44 43 42 41 31 32 33 34 35 36 37 38	Radicular: Sim () Não ☒
Discrepância de Modelos:	Superior (em mm)	—	Inferior (em mm): —
Dor ou Ruído Articular:	Direita () Esquerda ()	Dor Muscular	Direita () Esquerda ()
Necessidade de Tratamento Complementar:	Não ☒ Sim ()	Fonoaudiologia ()	Otorrinolaringologia () Cirurgia Ortognática ()

Queixa Principal do Paciente: "Tratamento" por conta de diastema.

Plano de Tratamento:	Preventiva ()	Interceptiva ()	Ortopédica ()	Corretiva ☒
Aparatologia:	Ortopédica Funcional ()	Fixa ☒	Ortopédica Extra Oral ()	Removível ()
Descrever Técnica:	<u>Alinhamento e nivelamento, stripping 42/41/31/32, elástico classe II, elástico de intercuspidação, fechamento de diastemas e finalização.</u>			
Exodontias:	18 17 16 15 14 13 12 11 21 22 23 24 25 26 27 28 48 47 46 45 44 43 42 41 31 32 33 34 35 36 37 38	Desgaste Inter proximal:	18 17 16 15 14 13 12 11 21 22 23 24 25 26 27 28 48 47 46 45 44 43 42 41 31 32 33 34 35 36 37 38	
Ancoragem Superior (tipo):	<u>tubo</u>		Inferior (tipo):	<u>tubo</u>
Prognóstico	Favorável ☒	Desfavorável ()	Duvidoso ()	
Tempo Previsto para Finalização do Tratamento (em meses):	<u>36 meses</u>			
Paciente Possui Aparelho Instalado Previamente?	Não ☒	Sim ()	Há quanto tempo?	

Declaro conhecer e concordar com o tratamento proposto acima e autorizo a OdontoLife a realizar auditoria dos serviços executados sempre que julgar necessário.

Data da Consulta Inicial

[Assinatura]
Assinatura Beneficiário

Declaro que as informações descritas neste formulário são verdadeiras e me responsabilizo integralmente por elas.

21.03.24
Data

[Assinatura]
Dr. Fernando M. A. de Almeida
Cirurgião Dentista
CRO/RR 22339



Identificação Rosana Carla Menarim Tiago

Nascimento: 30/11/1988

Idade: 35 a 03 m

Sexo: Feminino

Data: 20/02/2024

Profissão: do lar



Endereço

Rua: Dr. Jorge Xavier da Silva

Número: 1120

Bairro: Centro

Cidade: Castro

CEP:

Telefone: 99842-4524

Filiação

Pai: Nei Amilton Menarim

Mãe: Josane Kugler

Profissão:

Profissão:

Local de Trabalho

Telefone:

Local de Trabalho:

Telefone:

Cônjuge

Nome:

Profissão:

Atividades

Local de Trabalho:

Escola:

Curso:

Esporte/hobby:

Indicação:

Dr. (a) Fernanda M. P. de Almeida

HISTÓRIA MÉDICA O PACIENTE JÁ APRESENTOU:

- ☐ ASMA
- ☐ ANEMIA
- ☐ ALERGIA
- ☐ DOENÇAS SANGUÍNEAS
- ☐ DOENÇA ÓSSEA
- ☐ DIABETE
- ☐ EPILEPSIA
- ☐ PROBLEMAS ENDÓCRINOS
- ☐ PROBLEMAS EMOCIONAIS
- ☐ DOENÇAS DA INFÂNCIA

- ☐ DOENÇAS CARDÍACAS
- ☐ DISTÚRBIOS AUDITIVOS
- ☐ DISTÚRBIOS RESPIRATÓRIOS
- ☐ TRAUMATISMOS DA FACE OU CABEÇA
- ☐ HERPES
- ☐ HEPATITE
- ☐ FEBRE REUMÁTICA
- ☐ FRATURAS ÓSSEAS

INGERE D-ROGAS OU MEDICAMENTOS: _____ ANTICONCEPCIONAL: _____

ANOMALIAS DE NASCIMENTO: _____

ESTÁGIO DE DESENVOLVIMENTO ÓSSEO: _____ TIPO FÍSICO: _____ ALTURA: _____ PESO: _____

CIRURGIA ANTERIOR: _____

• SAUDE ATUAL : _____



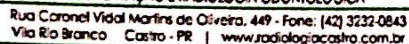

Data:20/02/2024





CENTRO RADIOLÓGICO DE CASTRO

DOCUMENTAÇÃO E RADIOLOGIA ODONTOLÓGICA

Rua Coronel Vidal Martins de Oliveira, 449 - Fone: (42) 3232-0843
Vila Rio Branco - Castro - PR | www.radiologiacastro.com.br

ANÁLISE DE MODELO Rosana Carla Menarim Tiago

Nascimento: 30/11/1988

Idade: 35a 3m

Data: 20/02/2024



DISCREPÂNCIA DE TAMANHO DENTÁRIO

SUPERIOR 12 = _____

6 = _____

INFERIOR 12 = _____

6 = _____

DISCREPÂNCIA POR SEGMENTOS

SUPERIOR

ESPAÇO PRESENTE	ESPAÇO REQUERIDO	D.M.
III _ III mm	21 _ I _ 12 mm	mm
6 _ 2 mm	5 4 3 mm	Mm
2 _ 6 mm	3 4 5 mm	Mm

INFERIOR

ESPAÇO PRESENTE	ESPAÇO REQUERIDO	D.M.
III _ III mm	21 _ I _ 12 mm	mm
6 _ 2 mm	5 4 3 mm	mm
2 _ 6 mm	3 4 5 mm	mm

INTERLANDI

SUPERIOR	INFERIOR
----------	----------

CLASSIFICAÇÃO		
REL. MOLAR DIREITO	MORDIDA CRUZADA	REL. DENTES/BASE ÓSSEA
REL. MOLAR ESQUERDO	LINHA MÉDIA SUP.	DIASTEMA SUP.
REL. CANINA DIREITA	LINHA MÉDIA INF.	DIASTEMA INF.
REL. CANINA ESQUERDA	CURVA DE SPEE	ASSIM. TRANSV.
SOBREMORDIDA HORIZ.	APINHAMENTO SUP.	ASSIM. ANTERO/POST.
SOBREMORDIDA VERT.	APINHAMENTO INF.	



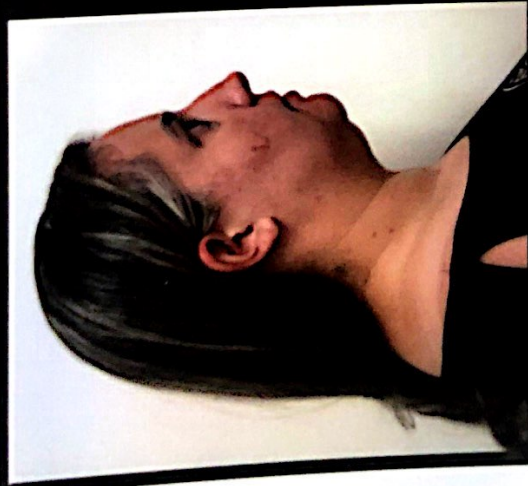

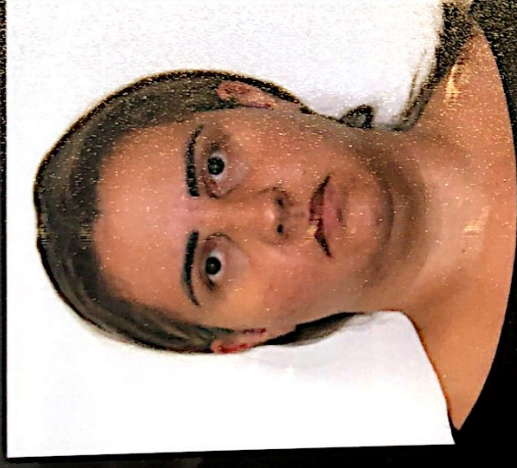

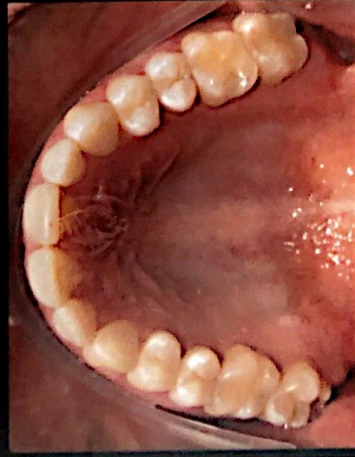

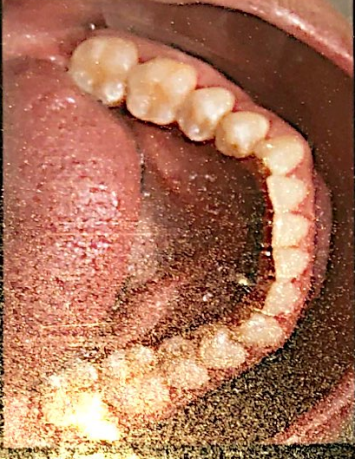

Rosana Carla Menarim Tiago

D.N.:30/11/1988



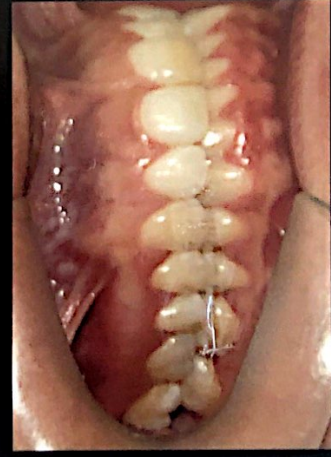

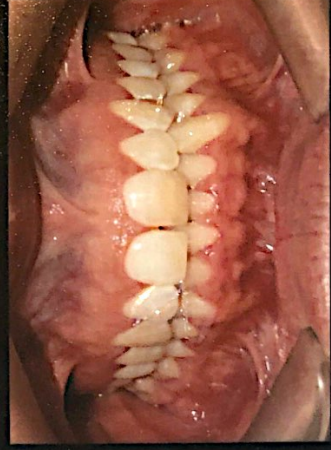

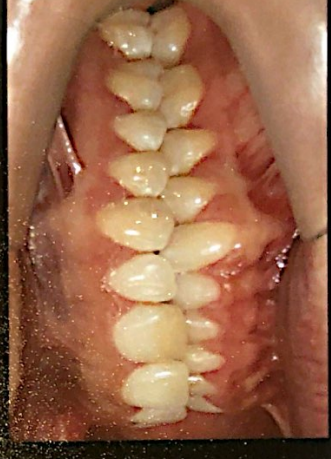

Dra. Fernanda M. P. de Almeida

Data:20/02/2024

Análise de Ricketts

Paciente: **Rosana Carla Menarim Tiago**

Atendimento: **21/02/2024**

Data Nascimento: **30/11/1988**

Idade: **35 a 3 m**

Sexo: **Feminino**

Indicação: **Centro Radiológico de Castro**

Registrado para: **LUCIANE F.S. IMBRONIZIO**

N.º série: 1798
<http://www.cdt.com.br>

Problemas Dentários	Obtido	Padrão	Desvio	Obs.
Relação Molar	-1,92 mm	-3,0 ± 3,0	1,08	Classe I
Relação dos Caninos	-0,76 mm	-2,0 ± 3,0	1,24	
Overjet	3,46 mm	2,5 ± 2,0	0,96	Normal
Overbite	3,46 mm	2,5 ± 2,0	0,96	Normal
Extrusão Incisivo Inferior	1,47 mm	1,25 ± 2,0	0,22	Normal
Ângulo Interincisivos	139,36 °	130,0 ± 6,0	9,36	Aumentado
Problemas Esqueléticos	Obtido	Padrão	Desvio	Obs.
Concavidade do ponto "A"	3,43 mm	0,3 ± 2,0	3,13	Classe II
Altura Facial Inferior	45,84 °	47,0 ± 4,0	-1,16	Normal
Problemas Dento - Esqueléticos	Obtido	Padrão	Desvio	Obs.
Posição 1º Molar Superior	21,27 mm	21,0 ± 3,0	0,27	
Protrusão do Incisivo Inferior (I1-APo)	1,44 mm	1,0 ± 2,0	0,44	Normal
Protrusão do Incisivo Superior	4,49 mm	3,5 ± 2,5	0,99	Normal
Inclinação do Incisivo Inferior	18,07 °	22,0 ± 4,0	-3,93	Normal
Inclinação do Incisivo Superior	22,56 °	28,0 ± 4,0	-5,44	Inclinação diminuída
Plano Oclusal ao Ramo (X)	-5,26 mm	-3,75 ± 3,0	-1,51	Tendência a classe III
Inclinação Plano Oclusal	23,77 °	19,3 ± 4,0	4,47	Alta
Problemas Estéticos	Obtido	Padrão	Desvio	Obs.
Posição labial inferior	-2,45 mm	-3,7 ± 2,0	1,25	Normal
Comprimento Labial Superior	26,23 mm	24,0 ± 2,0	2,23	Lábio longo
Comissura Labial / Pl. Oclusal	-2,89 mm	-2,65 ± 2,0	-0,24	Normal
Relação Crânio Facial	Obtido	Padrão	Desvio	Obs.
Profundidade Facial	89,25 °	89,64 ± 3,0	-0,39	Normal
Eixo Facial	86,02 °	90,0 ± 3,0	-3,98	Tendência dolicocefálico
Cone Facial	61,09 °	68,0 ± 3,5	-6,91	Tendência dolicocefálico
Profundidade da Maxila	92,73 °	90,0 ± 3,0	2,73	Normal
Altura Maxilar	57,84 °	56,6 ± 3,0	1,24	Normal
Altura Facial Total	63,80 °	60,0 ± 3,0	3,80	Dolicofacial
Plano Palatal	2,32 °	1,0 ± 3,5	1,32	Normal
Plano Mandibular	29,66 °	23,6 ± 4,0	6,06	Dolicofacial
Estruturas Internas	Obtido	Padrão	Desvio	Obs.
Deflexão Craniana	28,94 °	27,0 ± 3,0	1,94	Normal
Comp. Craniano Anterior	50,58 mm	55,0 ± 2,5	-4,42	Tendência a classe III maxilar
Altura Face Posterior	52,83 mm	61,8 ± 3,3	-8,97	Sugere crescimento vert. mand.
Posição do Ramo	78,42 °	76,0 ± 3,0	2,42	Normal
Posição do Póio (ATM)	-34,03 mm	-43,0 ± 2,2	8,97	Normal
Arco Mandibular	21,96 °	30,25 ± 4,0	-8,29	Mandíbula tipo dolicofacial
Compr. do Corpo Mandibular	64,68 mm	78,6 ± 2,7	-13,92	Sugere classe II mandibular
VERT	Obtido	Padrão	Desvio	Obs.
AFAI	0,29	0,0 ± 0,5	0,29	Meso
Eixo Facial	-1,33	0,0 ± 0,5	-1,33	Dólico
Profundidade Facial	-0,13	0,0 ± 0,5	-0,13	Meso
Plano Mandibular	-1,52	0,0 ± 0,5	-1,52	Dólico
Arco Mandibular	-2,07	0,0 ± 0,5	-2,07	Dólico severo
CÁLCULO DO VERT	-0,95	0,0 ± 0,5	-0,95	Dólico suave

Na análise de Ricketts está sendo utilizado o "Gônio construído (cefalométrico)" - Robert M. Ricketts, 1989.

CRC- CENTRO RADIOLOGICO DE CASTRO

Coronel Vidal Martins de Oliveira - 449 - CEP 84172-555 - CASTRO - PR

Telefone: (42)3232-0843

Homepage: www.radiologiacastro.com.br - email: crc-pr@hotmail.com

Análise de Ricketts

Paciente: Rosana Carla Menarim Tiago

Atendimento: 21/02/2024

Data Nascimento: 30/11/1988

Idade: 35 a 3 m

Sexo: Feminino

Indicação: Centro Radiológico de Castro

Registrado para: LUCIANE F.S. IMBRONIZIO

N.º série: 1796
<http://www.cdt.com.br>



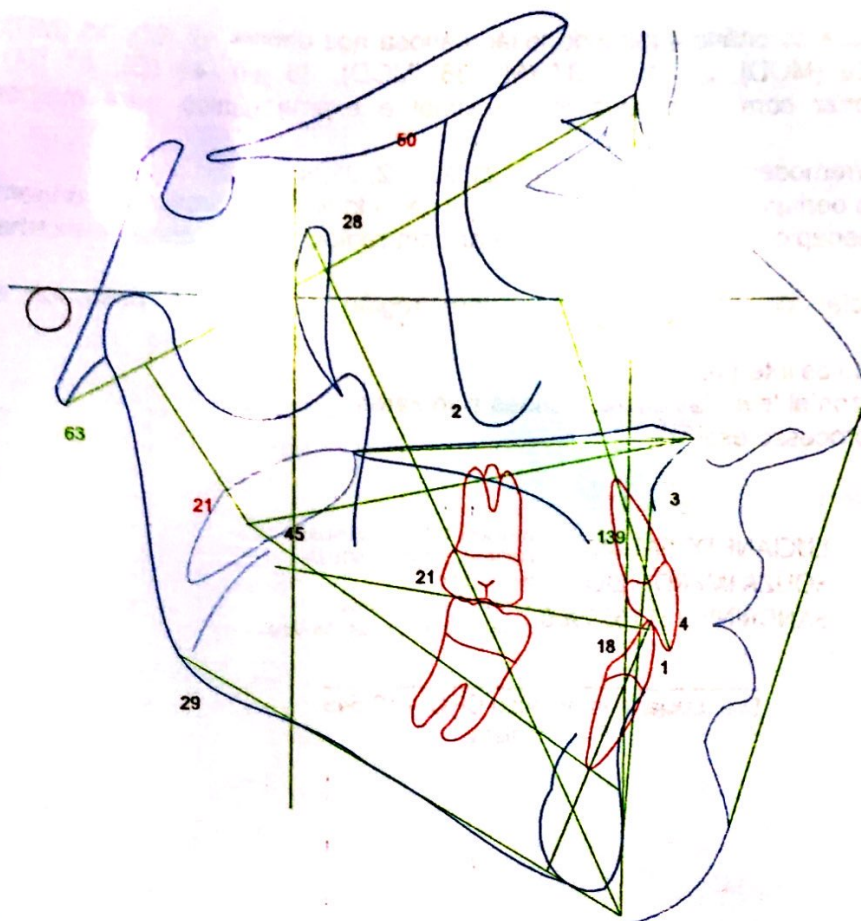

Na análise de Ricketts está sendo utilizado o "Gônio construído (cefalométrico)" - Robert M. Ricketts, 1989.

CRC- CENTRO RADIOLÓGICO DE CASTRO

Coronel Vidal Martins de Oliveira - 449 - CEP 84172-555 - CASTRO - PR

Telefone: (42)3232-0843

Homepage: www.radiologiacastro.com.br - email: crc-pr@hotmail.com

Nome: Rosana Carla Menarim Tiago
Data de nascimento: 30/11/1988
Data do exame: 20/02/2024
Idade: 35 anos

Interpretação radiográfica: Radiografia Panorâmica Dentária

As imagens radiográficas sugerem:

- Dentes ausentes: 18, 28, 38, 48.
- Desgaste incisal.
- Imagem radiolúcida coronária sugerindo lesão cariosa nos dentes 17 (M), 16 (MD), 15 (D), 25 (D), 26 (MOD), 27 (MD), 37 (M), 36 (MOD), 35 (D), 46 (D), 47 (M). Sugerimos relacionar com radiografia interproximal e exame clínico para melhor avaliação.
- Arredondamento/remodelação apical: 12, 11, 21, 22, 32, 31, 41, 42.
- Rarefação óssea periapical difusa no dente 21, sugerindo lesão periapical de origem pulpar (abscesso periapical). Sugerimos relacionar com radiografia periapical e exame clínico.
- Extensão alveolar dos seios maxilares para região de rebordo posterior e tuberosidade.
- Presença de cálculos interproximais.
- Reabsorção horizontal leve das cristas ósseas alveolares.
- Calcificação do processo estilóide.

LUCIANE DE FATIMA
SOUZA IMBRONIZIO

SANDRINI:01651629960

Assinado de forma digital por
LUCIANE DE FATIMA SOUZA
IMBRONIZIO

SANDRINI:01651629960

Dados: 2024.02.21 13:49:06 -03'00'

Dra. Luciane Imbronízio CRO – 12.549
Radiologista



Paciente: Rosana Carla Menarim Tiago

Data de nasc: 30-11-1988

Dr(a). Crc

Data do exame: 20-02-2024



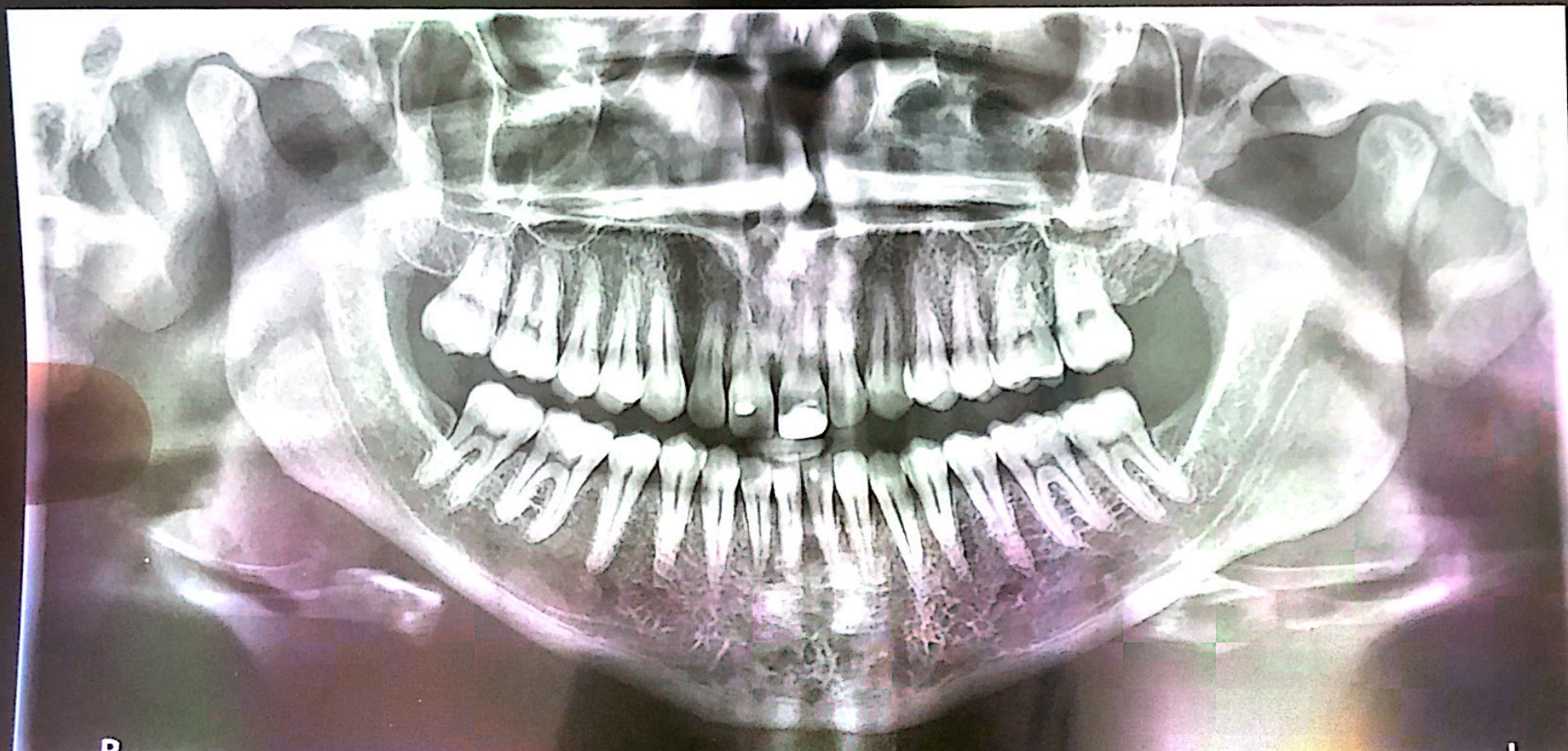

Paciente: Rosana Carla Menarim Tiago

Data de nasc: 30-11-1988

Dr(a).Crc

Data do exame: 20-02-2024



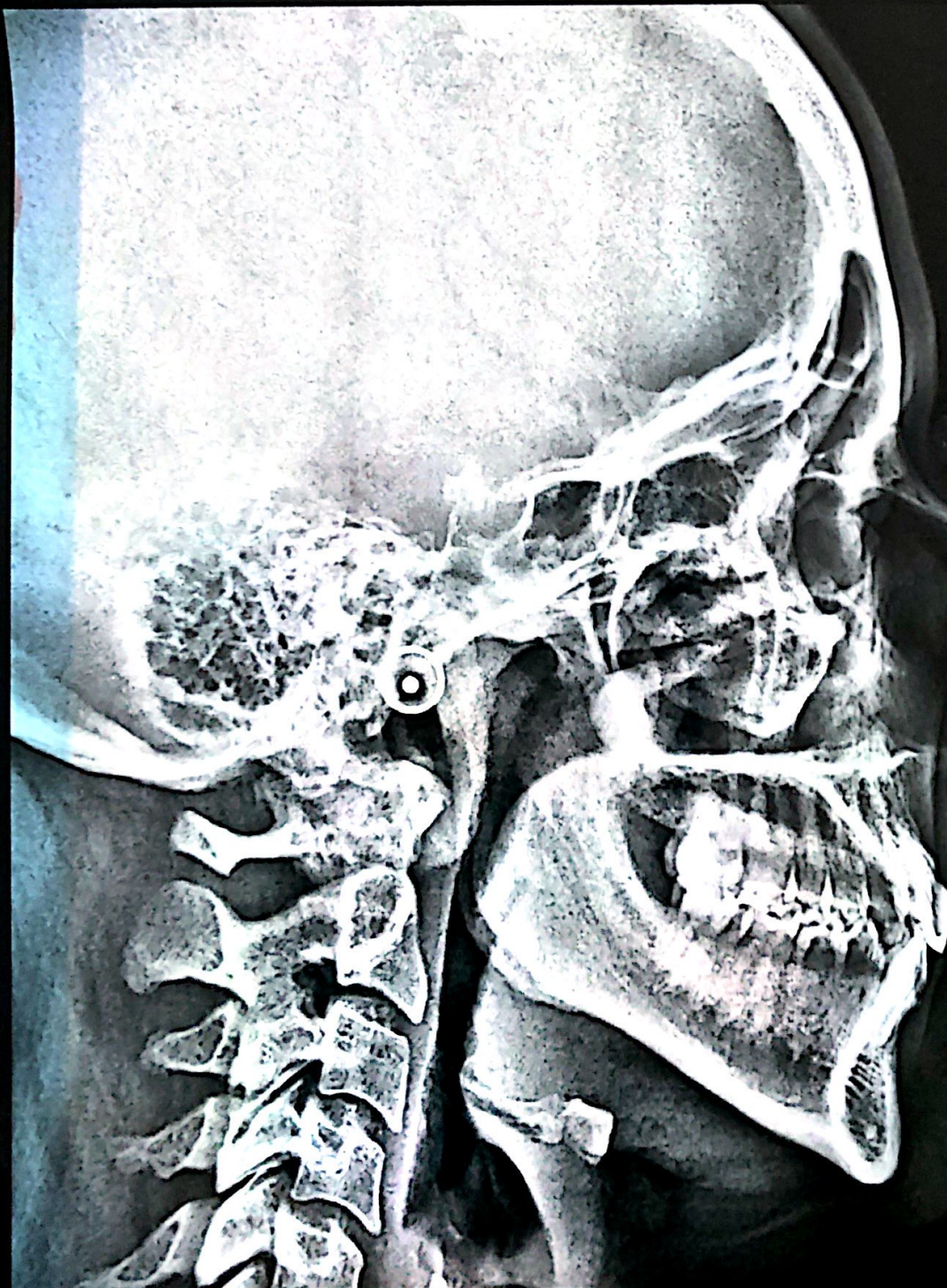

20-02-2024

87 KV

10,00 mA

10,00 s

26 mGy.cm²

Fi1



CENTRO RADIOLOGICO DE CASTRO
Radiologia Odontologica Digital
e Tomografia Computadorizada



Rosana Carla Menarim Tiago

Data: 20/02/2024

Dr. (a) Fernanda M. P. de Almeida





CENTRO RADIOLOGICO DE CASTRO

Radiologia Odontológica Digital
e Tomografia Computadorizada

